Paciente : SELMA REGINA DA SILVA
Data de Nascimento : 03.09.1973 (51a 6m)
Exame : 08.03.2025 Tel:
Ind : Dr(a) ANA CECILIA DIAS
RX : 148316



O exame Radiográfico é um auxiliar de diagnóstico não dispensando outros métodos de avaliação para um diagnóstico final.



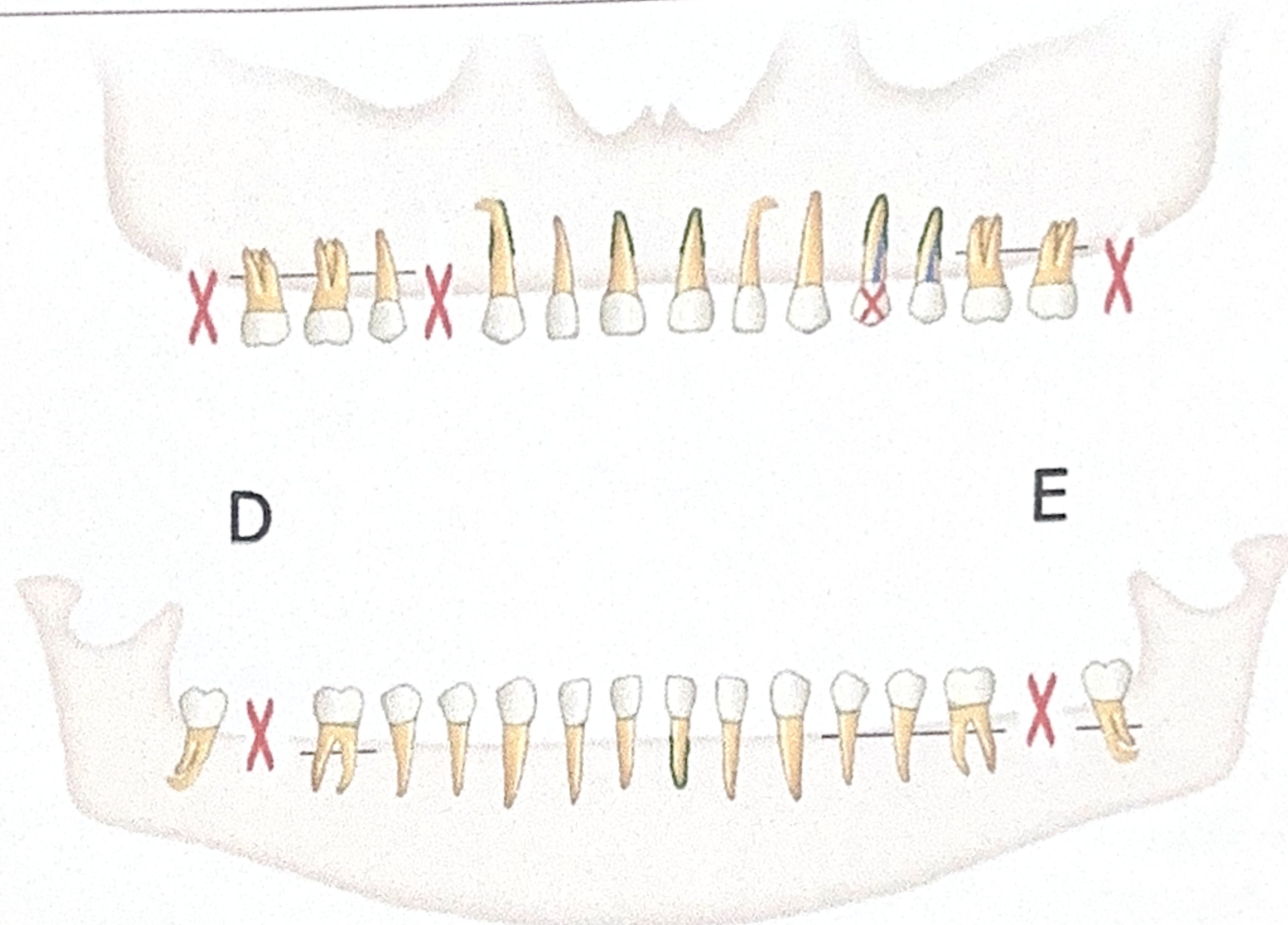

Diagnósticos

- Ausência Dental: Dente(s) 14, 18, 28, 37, 47
- Dente 17: Reabsorção Alveolar Horizontal
- Dente 16: Reabsorção Alveolar Horizontal
- Dente 15: Reabsorção Alveolar Horizontal
- Dente 13: Imagem radiolúcida na coroa por vestibular ou palatal (lingual), Aumento do espaço pericementário, Dilaceração Radicular
- Dente 12: Diastema/Falta de ponto de contato
- Dente 11: Diastema/Falta de ponto de contato, Aumento do espaço pericementário, Reabsorção Radicular Externa
- Dente 21: Diastema/Falta de ponto de contato, Aumento do espaço pericementário
- Dente 22: Diastema/Falta de ponto de contato, Dilaceração Radicular
- Dente 24: Raiz, Canal com falta de material obturador/parcialmente obturado, Aumento do espaço pericementário
- Dente 25: Canal com falta de material obturador/parcialmente obturado, Hipercementose, Aumento do espaço pericementário
- Dente 26: Reabsorção Alveolar Horizontal
- Dente 27: Reabsorção Alveolar Horizontal
- Dente 38: Reabsorção Alveolar Horizontal, Dilaceração Radicular, Inclinação mesial
- Dente 36: Reabsorção Alveolar Horizontal
- Dente 35: Reabsorção Alveolar Horizontal
- Dente 34: Reabsorção Alveolar Horizontal
- Dente 31: Aumento do espaço pericementário
- Dente 46: Reabsorção Alveolar Horizontal
- Dente 48: Inclinação mesial, Dilaceração Radicular

Observações

.

Dra. Carla I. Yamaguchi
Radiologista
CROSP 59157