

Nome: Ana Paula Lino de Almeida

Idade: 43a.1m.

Data: 05/08/2025

Indicação: Raquel Moreli Gois

Foto Extrabucal Frente



Foto Extrabucal Perfil

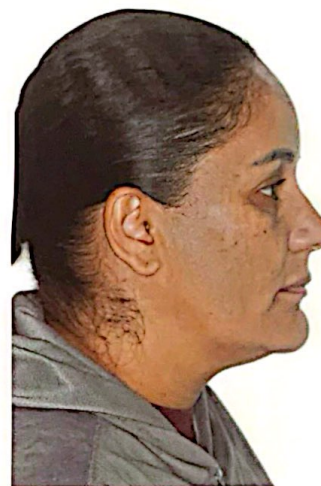

Foto Extrabucal Sorrindo



Foto Intrabucal Lado Direito



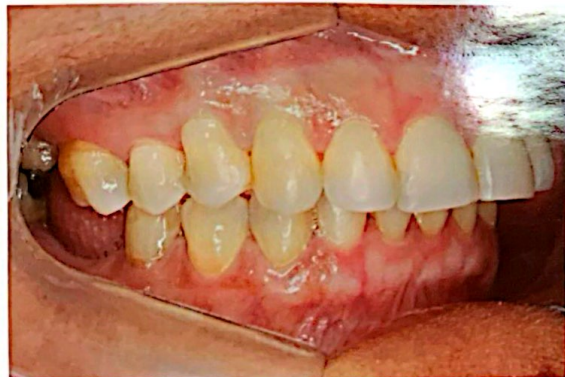

Foto Intra Bucal Frente



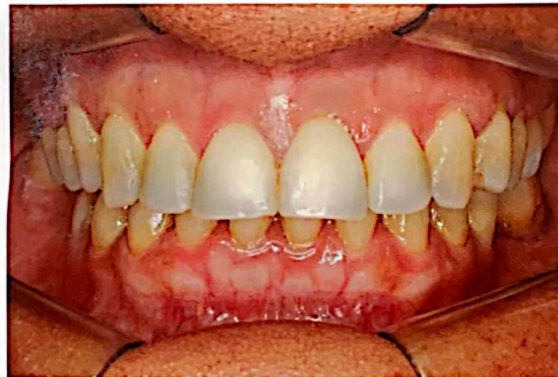

Foto Intrabucal Lado Esquerdo

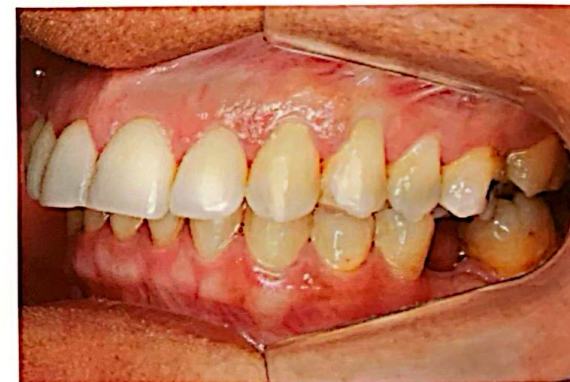

Foto Oclusal Superior



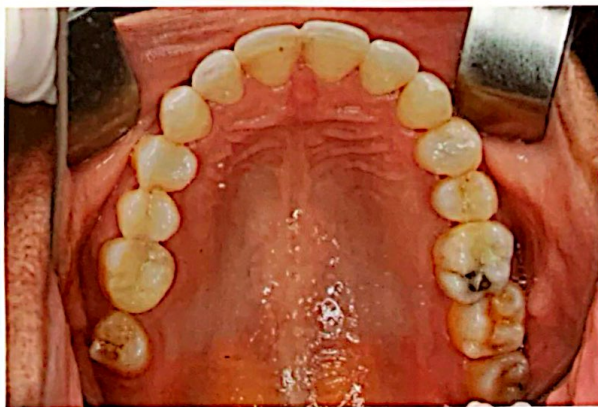

Panorâmica

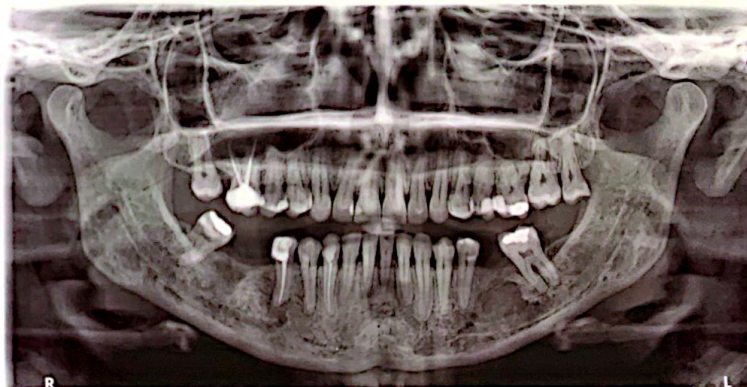

Foto Oclusal Inferior



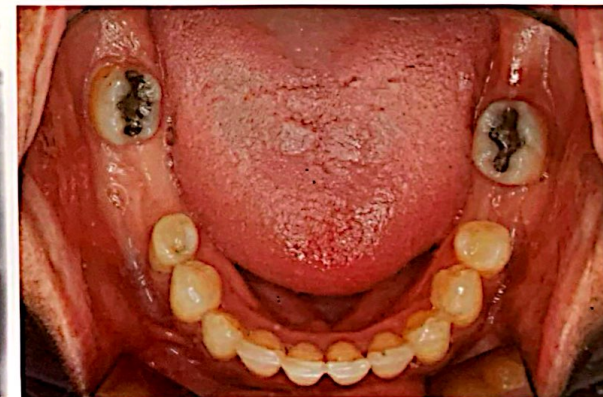

IDENTIFICAÇÃO



radiodoc
Radiologia Odontológica

Ana Paula Lino de Almeida

Nº ASSIS.254

Nasc.: 28/06/1982

Idade: 43a.1m.

Data: 05/08/2025

Sexo: Feminino

Contato: (18) 99764-9690

Endereço: Rua Valparaíso, 675

CEP: 19807-575

Bairro: Vila Progresso

Cidade: Assis

UF: SP

E-mail:

Dentista: Raquel Moreli Gois

Indicação: Raquel Moreli Gois

Obs.: _____

INFORMAÇÕES ORTODÔNTICAS

TRATAMENTO ORTODÔNTICO ANTERIOR

RAZÕES PARA O TRATAMENTO ORTODÔNTICO

GRAU DE MOTIVAÇÃO

HISTÓRIA MÉDICA

O Paciente já apresentou:

☐ ASMA

☐ ANEMIA

☐ ALERGIA

☐ DOENÇAS SANGÜÍNEAS

☐ DOENÇA ÓSSEA

☐ DIABETES

☐ EPILEPSIA

☐ PROBLEMAS ENDÓCRINOS

☐ PROBLEMAS EMOCIONAIS

☐ DOENÇAS DA INFÂNCIA

☐ DOENÇAS CARDÍACAS

☐ DISTÚRBIOS AUDITIVOS

☐ DISTÚRBIOS RESPIRATÓRIOS

☐ TRAUMATISMO DA FACE OU CABEÇA

☐ HERPES

☐ HEPATITE

☐ FEBRE REUMÁTICA

☐ FRATURAS ÓSSEAS

☐ _____

☐ _____

INGERE DROGAS OU MEDICAMENTOS : _____ ANTICONCEPCIONAL : _____

ANOMALIAS CONGÊNITAS : _____

ESTÁGIO DE DESENVOLVIMENTO ÓSSEO : _____ TIPO FÍSICO : _____ ALTURA : _____ PESO : _____

CIRURGIA ANTERIOR : _____

SAÚDE ATUAL : _____

Ana Paula Lino de Almeida

ESTRUTURAS FACIAIS	MAXILA	GENGIVA	SOBREMORDIDA HORIZ.
☐ SIMÉTRICA	☐ ORTOGNATA	☐ NORMAIS	☐ NORMAL
☐ ASSIMÉTRICA	☐ PROGNA TA	☐ GENGVITE	☐ ALTERADAmm
PERFIL	☐ RETROGNA TA	☐ PERIODONTITE	SOBREMORDIDA VERT.
☐ CONVEXO	MANDÍBULA	☐ PERDA ÓSSEA	☐ NORMAL
☐ RETO	☐ ORTOGNATA	DENTIÇÃO	☐ ALTERADAmm
☐ CÔNCAVO	☐ PROGNA TA	☐ DECIDUA	LINHA MEDIANA
	☐ RETROGNA TA	☐ MISTA	☐ NORMAL
PADRÃO MUSCULAR FACIAL		☐ PERMANENTE	☐ DESVIADA
☐ BRAQUICEFÁLICO	MUCOSA BUCAL	HIGIENE BUCAL	☐ MAXILA
☐ MESOCEFÁLICO	☐ NORMAL	☐ BOA	☐ MANDÍBULA
☐ DOLICOCEFÁLICO	☐ ALTERADA	☐ REGULAR	OCCLUSÃO
		☐ DEFICIENTE	☐ NORMAL
RESPIRAÇÃO	DEGLUTIÇÃO	SAÚDE DENTAL	☐ RELAÇÃO CÊNTRICA
☐ NASAL	☐ NORMAL	☐ BOA	☐ MÁX. INTERCUSPIDAÇÃO
☐ BUCAL	☐ CONTRAÇÃO M.M. PERIBUCAIS	☐ REGULAR	☐ LADO TRABALHO
☐ MISTA	☐ CONTRAÇÃO M.M. ELEVADORES	☐ DEFICIENTE	☐ LADO BALANCEO
☐ ALERGIAS RESPIRATÓRIAS			☐ PROTUSIVA
ADENOÍDE		RELACIONAMENTO MOLAR	MASTIGAÇÃO
☐ NORMAL	LÍNGUA	☐ CLASSE I	☐ NORMAL
☐ ALTERADA (ANORMAL) _	☐ NORMAL	☐ CLASSE II	☐ FRACA
FALA/DIÇÃO	☐ INTERPOS. NA DEGLUTIÇÃO	☐ CLASSE III	☐ FORTE
☐ NORMAL	☐ INTERPOS. EM REPOUSO		ATM
☐ DEFICIENTE	☐ HIPERTÔNICA	RELACIONAMENTO CANINO	☐ NORMAL
	☐ HIPOTÔNICA	☐ CLASSE I	☐ CREPTAÇÃO
LÁBIOS	HÁBITOS BUCAIS	☐ CLASSE II	☐ ESTALIDOS
☐ NORMAL	☐ SUÇÃO DE DEDO	☐ CLASSE III	☐ DESVIOS
☐ HIPOTÔNICO	☐ SUÇÃO DE LÁBIOS		☐ DOR
☐ HIPERTÔNICO	☐ CHUPE TA	MORDIDA CRUZADA	☐ TRISMO
☐ VOLUME ALTERADO	☐ ROER UNHAS (ONICOFAGIA)	☐ ANTERIOR	DIVERSOS
RELAÇÃO BILABIAL		☐ POSTERIOR BILATERAL	☐ AGENESIAS _
☐ NORMAL	AMÍGDA LAS	☐ POST. LADO DIRETO	☐ AFINHAMENTO _
☐ CLASSE II	☐ NORMAIS	☐ POST. LADO ESQUERDO	☐ DIASTEMA _
☐ CLASSE III	☐ ALTERADAS	☐ DENTE _	☐ AUSÊNCIAS DENTÁRIAS
			☐ FREIO LABIAL ALTER
			☐ PRÓTESE _
			☐ MANCHAS DENTAIS _
			☐ DISPLASIA _
			☐ TRAUMA TISMO _

Análise Cefalométrica de McNamara - Radiodoc

Paciente: Ana Paula Lino de Almeida
Doutor(a): Raquel Moreli Gois

Idade: 43 anos e 1 meses
Data: 05/08/2025

Sexo: Feminino





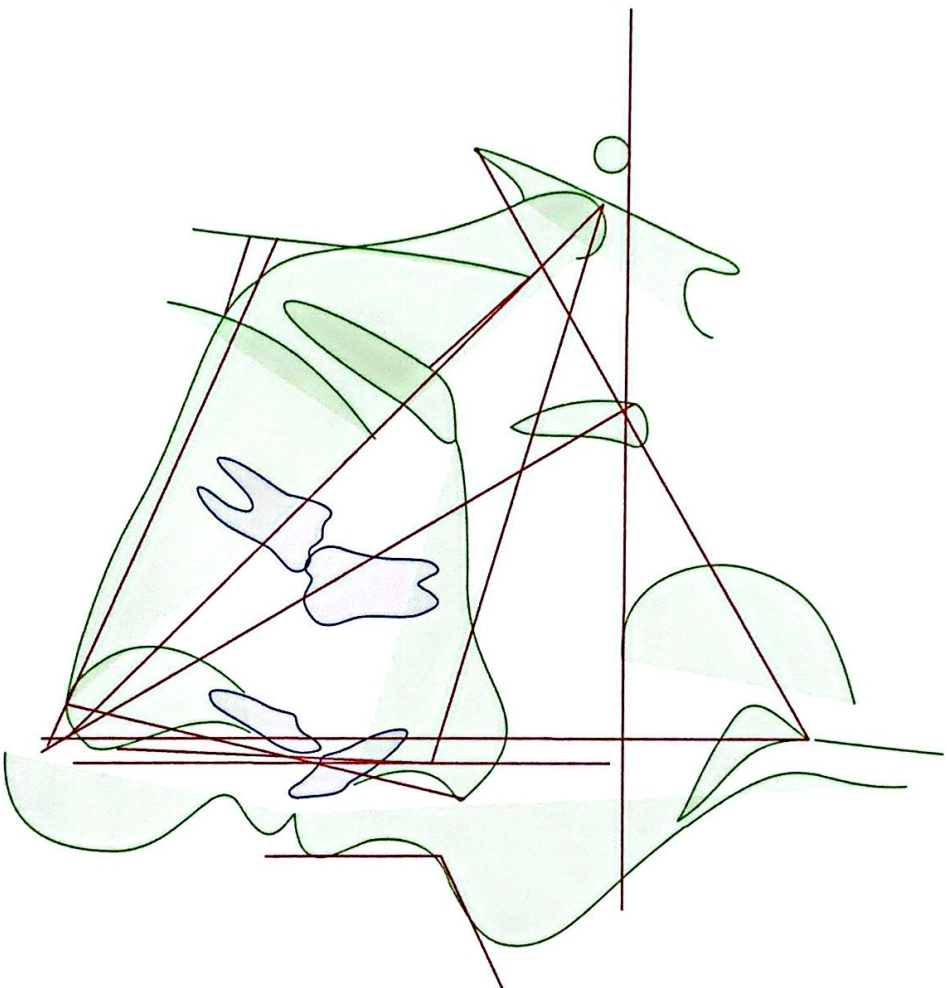

Análise Cefalométrica de McNamara - Radiodoc

Paciente: Ana Paula Lino de Almeida
Doutor(a): Raquel Moreli Gois

Idade: 43 anos e 1 meses
Data: 05/08/2025

Sexo: Feminino

Fatores	Valor obtido	Norma/Classif.	Desvios
RELAÇÃO DAS BASES ÓSSEAS COM A BASE DO CRÂNIO			
1 A-N perp	3.90 mm	1.00	
2 Pog-N Perp	1.71 mm	1.00 ± 3.00	
3 Co-A	87.45 mm	91.00 ± 4.30	
4 Co-Gn	111.39 mm	120.20 ± 5.30	-
5 Diferença Mx - Md	23.94	29.20 ± 3.30	-
6 Alt. Facial Ant. Inferior	60.47 mm	66.70 ± 4.10	-
PADRÃO DE CRESCIMENTO MANDIBULAR			
7 Ângulo do Eixo Facial	91.79 gr	90.00 ± 3.00	
8 Plan. Md	23.63 gr	26.00 ± 4.00	
RELAÇÃO DOS DENTES COM AS BASES ÓSSEAS			
9 1-Aperp	5.65 mm	5.00 ± 1.00	
10 1-Apog	-1.51 mm	2.00 ± 3.00	-
TECIDOS MOLES PERFIL E FARINGE			
11 Â Naso lab.	114.57 gr	105.00	
12 Naso faring	19.95 mm	0.00	
13 Oro faringe	12.01 mm	0.00	



Análise Cefalométrica de USP - Radiodoc;

Paciente: Ana Paula Lino de Almeida

Idade: 43 anos e 1 meses

Sexo: Feminino

Doutor(a): Raquel Moreli Gois

Data: 05/08/2025



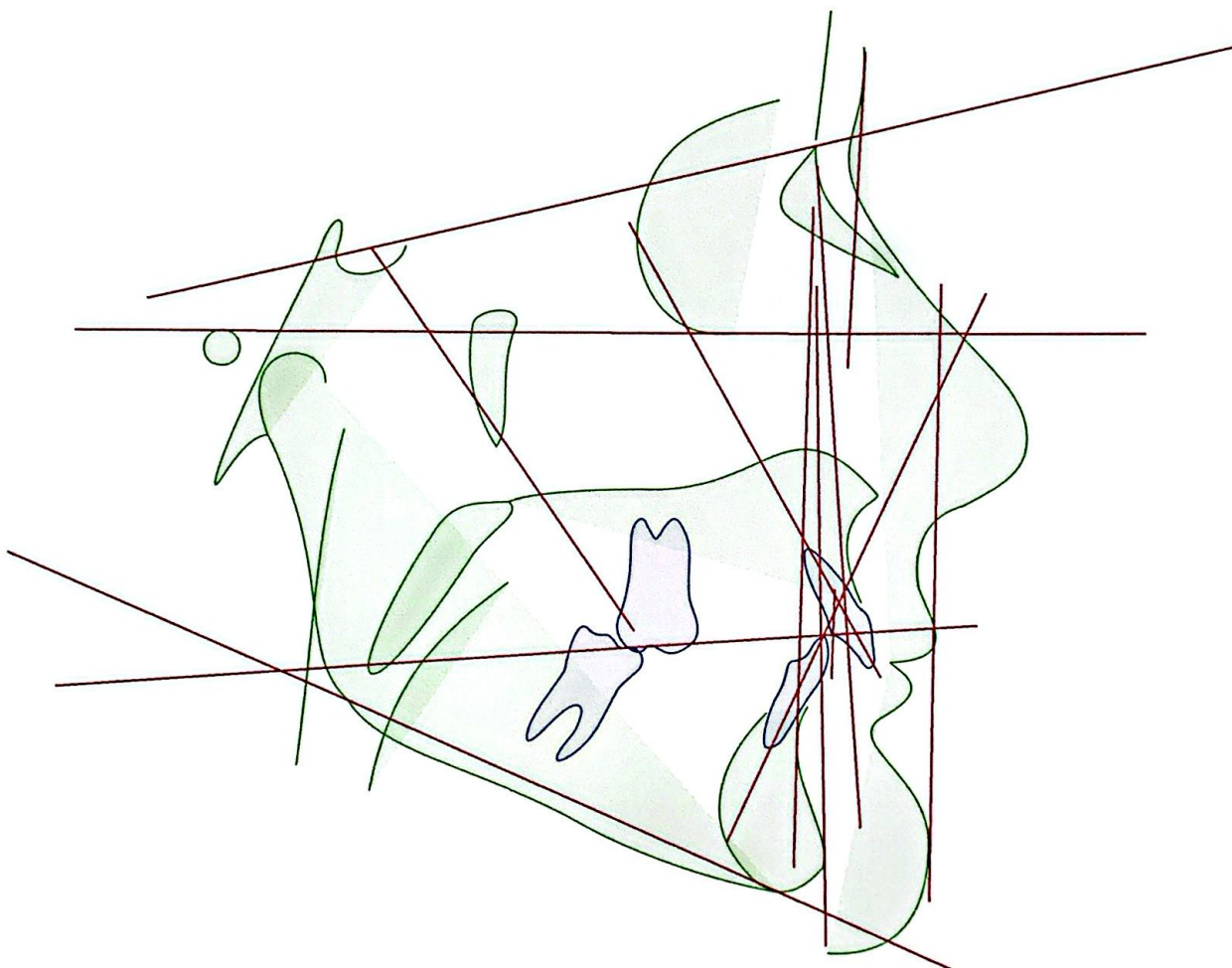

Paciente: Ana Paula Lino de Almeida

Idade: 43 anos e 1 meses

Sexo: Feminino

Doutor(a): Raquel Moreli Gois

Data: 05/08/2025

Fatores	Valor obtido	Norma/Classif.	Desvios
RELAÇÃO BASES ESQUELÉTICAS COM A BASE DO CRÂNIO			
1 N-A.Pog	6.71 gr	0.00 ± 2.00	+++
2 S-N.A	80.81 gr	82.00	
3 S-N.B	75.31 gr	80.00	
4 A-N.B	5.49 gr	2.00	
5 S-N.D	73.66 gr	76.00	
PADRÃO DE CRESCIMENTO MANDIBULAR			
6 S-N.Ocl	9.24 gr	14.00	
7 (S-N).(Go-Me)	36.83 gr	32.00	
8 S-N.Gn	68.43 gr	67.00	
RELAÇÃO DOS DENTES COM AS BASES APICAIS			
9 1/.NA	25.16 gr	22.00	
10 1/-NA	4.38 mm	4.00	
11 /1.NB	23.62 gr	25.00	
12 /1-NB	3.49 mm	4.00	
13 Pog-NB	4.36 mm	0.00	
14 /1-Linha I	1.34 mm	0.00	
15 1./1	125.73 gr	131.00	
AVALIAÇÃO DO PERFIL MOLE			
16 H.(N-B)	0.47 gr	10.50 ± 1.50	— (6)
17 H-Nariz	13.39 mm	10.00 ± 1.00	+++
TWEED			
18 FMIA	64.90 gr	68.00	
19 FMA	23.63 gr	25.00	
20 IMPA	91.47 gr	87.00	
21 TPi	2.40 mm	0.00	
VIGORITO			
22 (Go-Me).(V-T)	67.90 gr	72.00	
23 F.(V-T)	88.47 gr	81.00	
24 A-(V-T)	8.59 mm	3.00	
25 Iii-(V-T)	6.75 mm	6.00	
26 H.(V-T)	0.52 gr	5.00	
27 DC (Vigorito)	-1.95 mm	0.00	

Radiodoc

Laudo radiográfico - online



Paciente: Ana Paula Lino de Almeida
Nasc. [idade]: 28/06/1982 [43a. 1m]
Doutor(a): Raquel Moreli Gois

OS: ASSIS.25406
Sexo: Feminino
Data: 05/08/2025



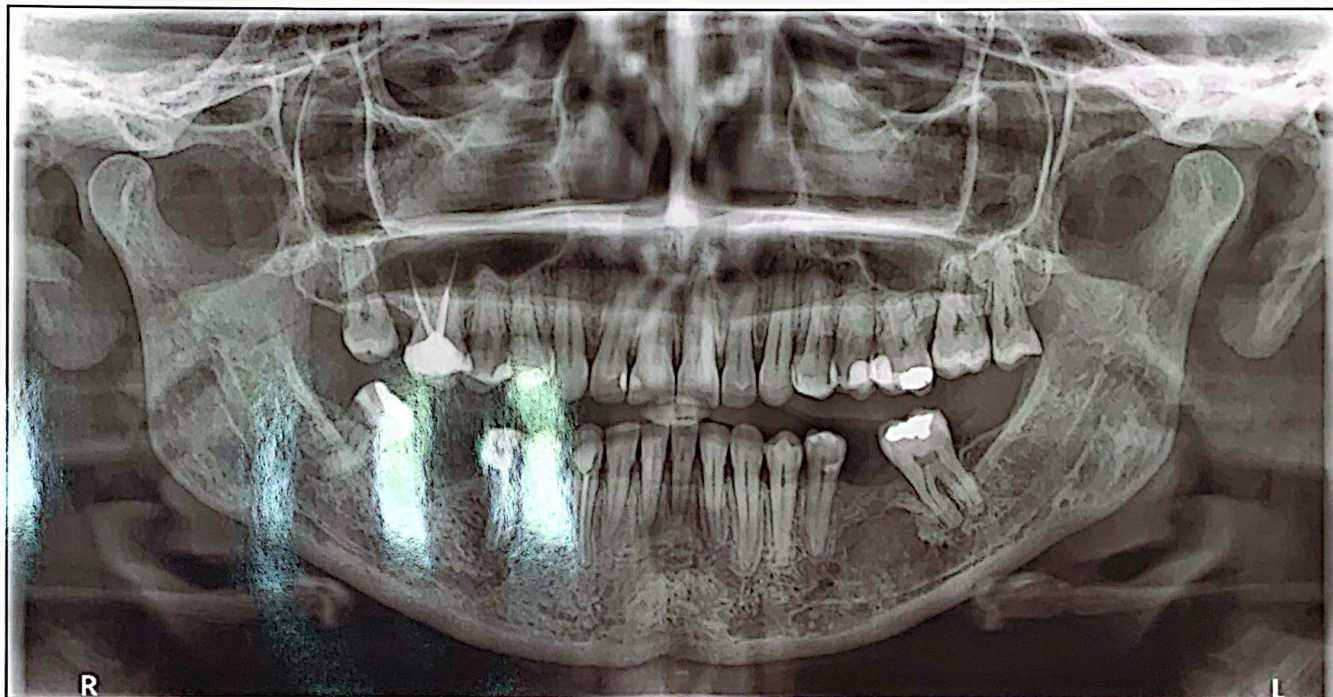

Exame radiográfico referente a radiografia Panorâmica com periapicais de Incisivos.

Este exame radiográfico é um auxiliar de diagnóstico, não podendo ser utilizado isoladamente. Correlacionar com os achados clínicos

Observa-se que na Radiografia Panorâmica, a região de Incisivos centrais inferiores com pouca nitidez, isto acontece devido o Padrão Facial do paciente

Ausência de elemento 17, 38, 36, 46, 47.

Restauração no(s) dente(s) 16, 15, 24, 25, 26, 37, 45, 48.

Conduto Obturado 16.

Imagem radiolúcida sob restauração, sugestiva de material radiolúcido ou cárie 15, 25, 26,

Conduto Obturado 16, 43, 45

Seio com aspecto radiográfico de normalidade direito e esquerdo, porém com extensão alveolar.

Côndilos mandibulares com forma e posição dentro dos limites de normalidade. Outras estruturas ósseas maxilo-mandibulares preservadas considerando as limitações da radiografia panorâmica

Solicitar Tomografia computadorizada de feixe cônico 36, 46, 47.


Dr. Francisco Pustiglione Samento
C.D. Radiologista - CRO-SP 38.509

radiodocexames.radiomemory.com.br

pag [1/1]



Paciente: Ana Paula Lino de Almeida
Data Ex.: 05/08/2025 Idade: 43a.1m.
Indicação: Raquel Moreli Gois

Acesse esse
exame online:

LOGIN: 1399
SENHA: B7od44UI



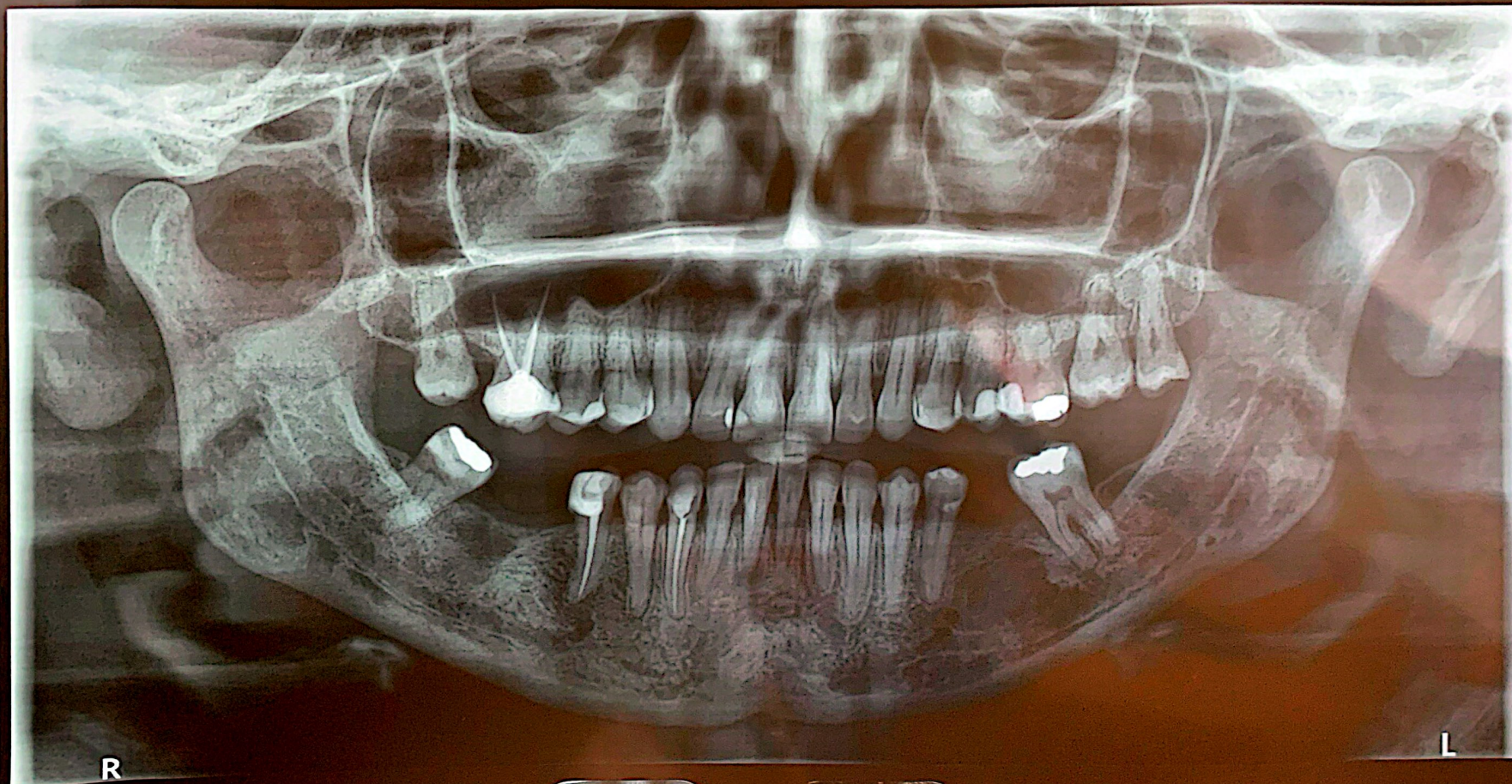

São Paulo Itaim Bibi - (11) 3078-3333
São Paulo Paulista - (11) 3167-3888
São Paulo Santana - (11) 2950-4000
São Paulo Tatuapé - (11) 2950-9450
São Paulo Jd. do Pinheiro - (11) 3014-8800

Assis - (18) 3324-5555
Paraguaçu Pta - (18) 3362-4444
Praia Grande - (13) 3016-0000
Santos - (13) 3016-0000
Bauru - (14) 3879-9100



Paciente: Ana Paula Lino de Almeida
Data Ex.: 05/08/2025 Idade: 43a.1m.
Indicação: Raquel Moreli Gois

Acesse esse
exame online:

LOGIN: 1399
SENHA: B7od44UI



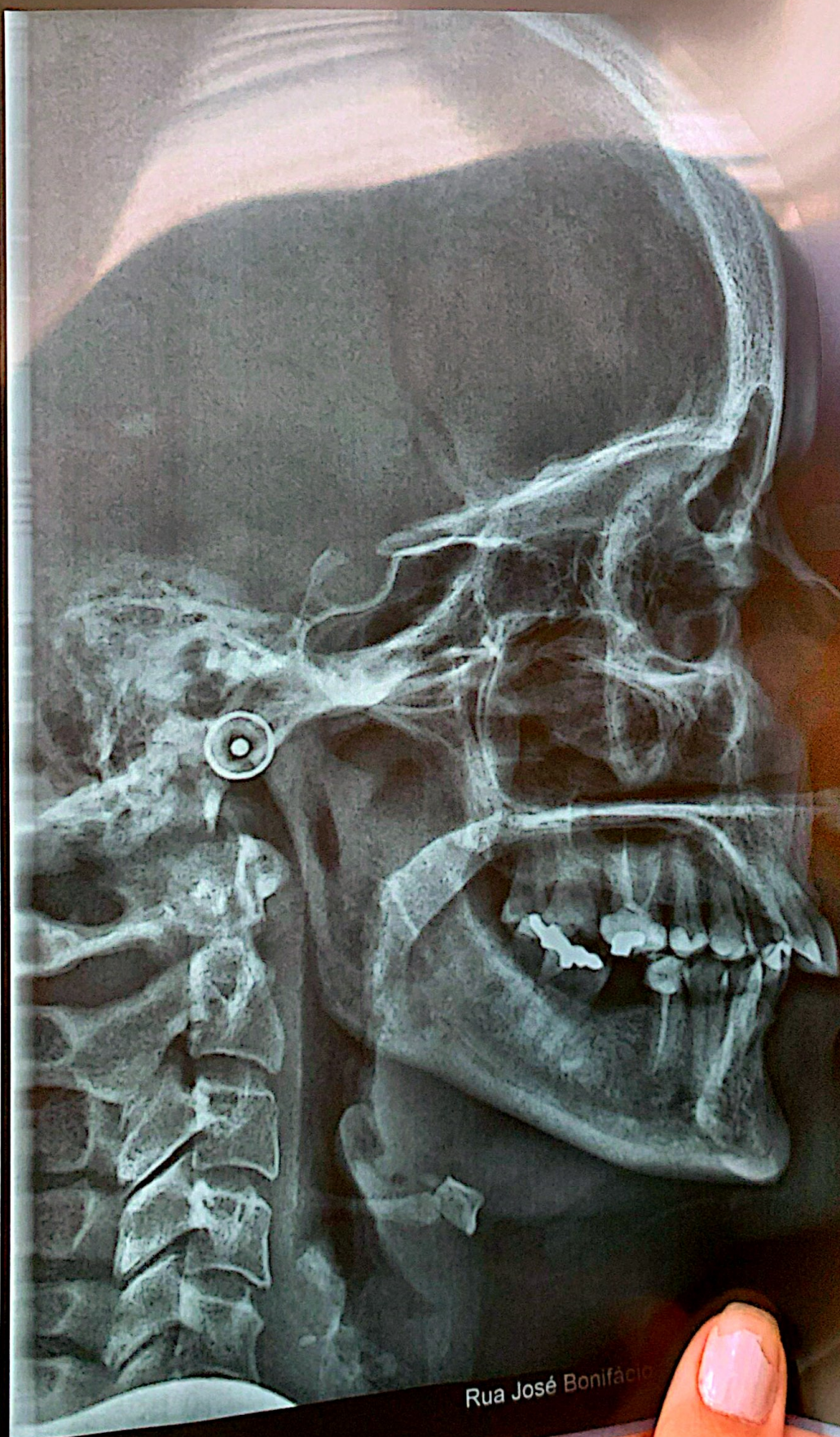

Rua José Bonifácio