

Paciente: **PAMELLA MIKAELLY SANTOS**  
Indicação: **Maria Eduarda Rodrigues CRO10717**

DN: 11/12/2008  
Exame: 11/07/2024 11:21



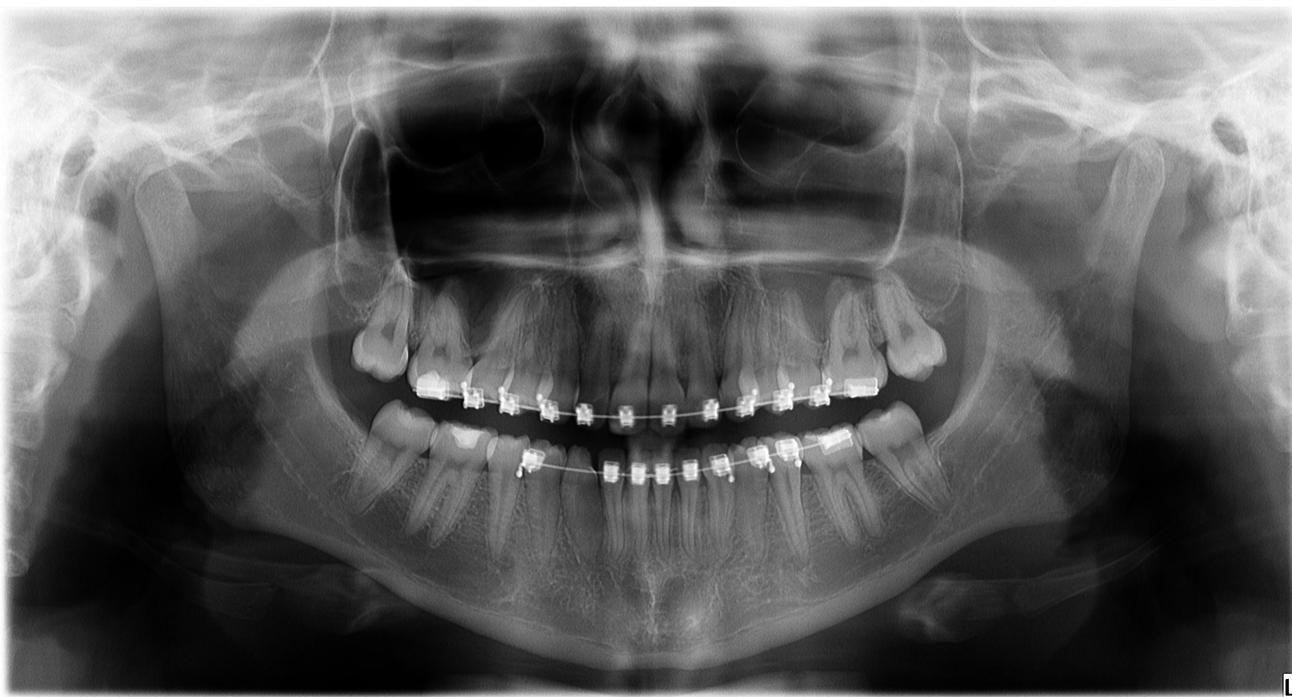

### RADIOGRAFIA PANORÂMICA

Imagen de maior densidade e formato semi-circular localizada no assoalho do seio maxilar esquerdo. Pseudocisto de retenção de muco? A critério do clínico, complementar com a técnica radiográfica de waters.

Conferir septo nasal através de radiografia P.A.

Cabeças da mandíbula não apresentam alterações ósseas significativas, nesta incidência.

Ramos ascendentes simétricos entre si, nesta incidência.

Osso basal mandibular dentro dos padrões de normalidade.

### MAXILA

-Osso alveolar apresenta-se conservado, nesta incidência.

-Dente(s) ausente(s): 18 e 28.

-Radiopacidades nas coroas de vários dentes compatíveis com braquetes ortodônticos.

-Comparativamente, observamos redução do comprimento radicular (terço apical) do(s) dente(s): 11, 21 e 22.

Reabsorção radicular externa? Sugere-se complementar com radiografias periapicais para melhor visualização/avaliação.

-Para melhor avaliação e diagnóstico de cáries, sugerimos exame clínico e radiografias interproximais de pré-molares e molares.

### MANDÍBULA

-Osso alveolar apresenta-se conservado, nesta incidência.

-Dente(s) ausente(s): 38 e 48.

-Giroversão do(s) dente(s): 43.

-Radiopacidade coronária compatível com material restaurador no(s) dente(s): 37 e 46.

Paciente: **PAMELLA MIKAELLY SANTOS**

Indicação: **Maria Eduarda Rodrigues CRO10717**

DN: 11/12/2008

Exame: 11/07/2024 11:21

-Radiopacidades nas coroas de vários dentes compatíveis com braquetes ortodônticos.

-Imagem radiolúcida sugestiva de material forrador/lesão cariosa abaixo do material restaurador no(s) dente(s): 46. Sugere-se exame clínico para melhor avaliação e diagnóstico.

-Sugere-se complementar com radiografia periapical para melhor visualização/avaliação da região de sínfise mandibular.

-Para melhor avaliação e diagnóstico de cáries, sugerimos exame clínico e radiografias interproximais de pré-molares e molares.



**Bárbara Moraes Monteiro de Oliveira**

RADIOLOGISTA

CRO: PE 12638