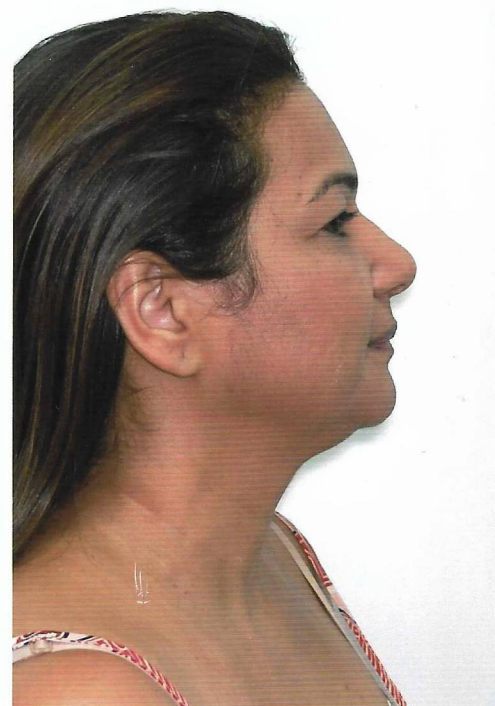
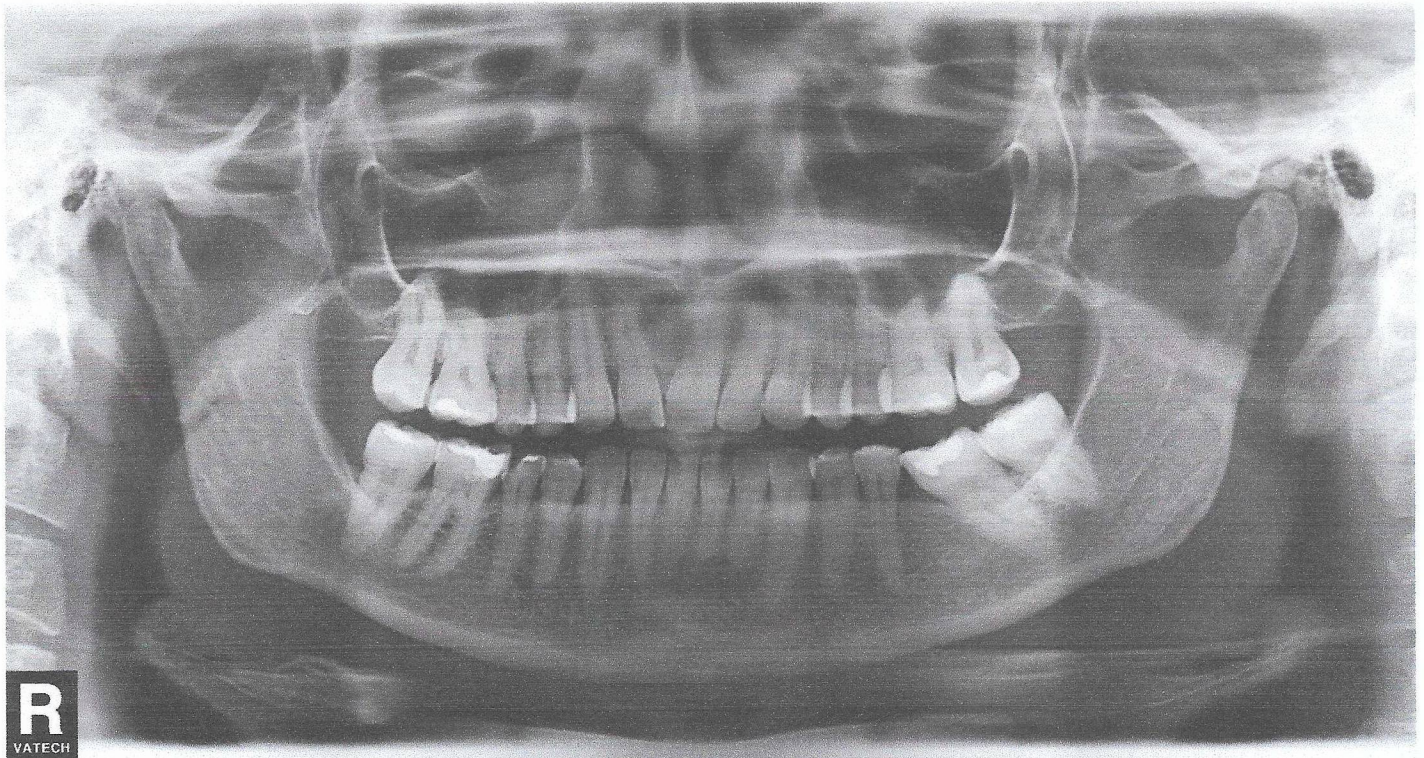
R
VATECH



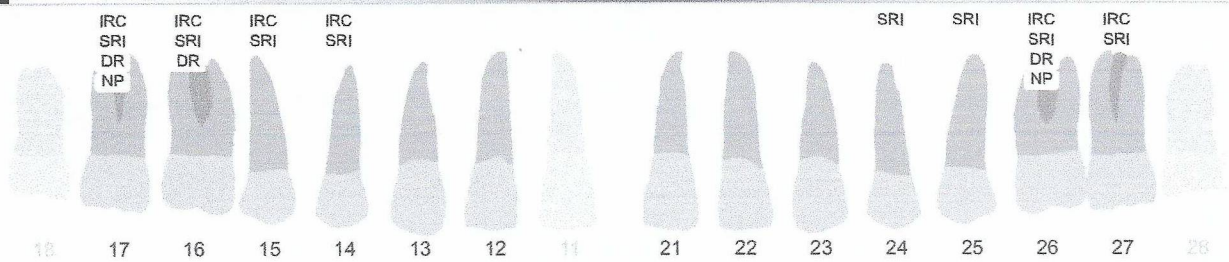

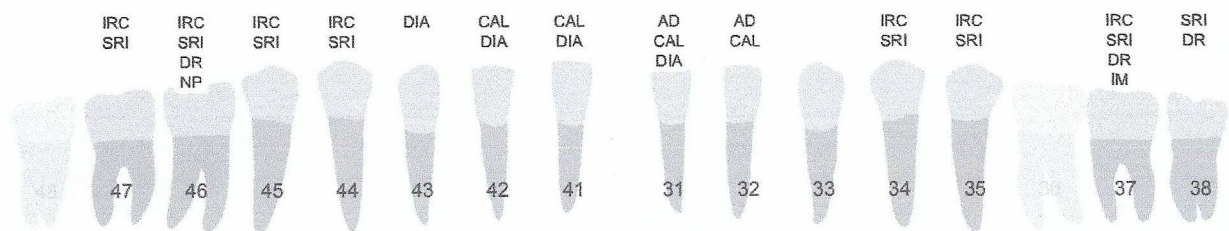

TIPO DE DENTIÇÃO

Dentição Permanente Elementos (5) ausentes 11 18 28 36 48

DETALHAMENTO DE ACHADOS

[AD] APINHAMENTO DENTAL 31 32

[CAL] CÁLCULO SALIVAR 32 31 41 42

[IRC] IMAGEM RADIOLÚCIDA NA COROA 14 15 16 17 26 27 34 35 37 44 45 46 47

[SRI] SUGERIMOS RAIO-X INTERPROXIMAL PARA MELHOR AVALIAÇÃO 14 15 16 17 24 25 26 27 34 35 37 38 44 45 46 47

[DR] DILACERAÇÃO RADICULAR (CURVATURA ACENTUADA NA RAIZ) 16 17 26 38 37 46

[IM] INCLINAÇÃO MESIAL 37

[DIA] DIASTEMA 31 41 42 43

[NP] NÓDULO PULPAR 46 17 26

REABSORÇÃO DA CRISTA ÓSSEA ALVEOLAR VERTICAL / HORIZONTAL

Fabiane Marques Rocha Cruz
CRO: 62829

Análise de Ricketts

Nome	Valor	Norma	Desvio	Classe
Campo I - Problemas Dentários				
1 Relação Molar (/6-6/)	0,323mm	-3mm $\pm$ 3mm	3,323mm	Classe II
2 Relação Canina (/3-3/)	0,651mm	-2mm $\pm$ 3mm	2,651mm	Classe I
3 Trespasse Horizontal (Iii-Iis)	2,399mm	2,5mm $\pm$ 2,5mm	-0,101mm	---
4 Trespasse Vertical (Iis-Iii)	-0,171mm	2,5mm $\pm$ 2,5mm	-2,671mm	---
5 Extrusão Incisiva Inferior (Iii-Ppd-Par)	-0,37mm	1,25mm $\pm$ 2mm	-1,62mm	---
6 1/.1 ((Ais-Iis).(Aii-Iii))	129,346°	130° $\pm$ 6°	-0,654°	---
Campo II - Problemas Esqueléticos				
7 Convexidade do Ponto A (A-N-Pog)	1,126mm	2mm $\pm$ 2mm	-0,874mm	Perfil reto
8 Altura Facial Inferior (Ena-Xi.Xi-Pm)	41,912°	45° $\pm$ 3°	-3,088°	---
Campo III - Dentadura em Relação ao Esqueleto				
9 Posição Molar Superior (D6/-PTVR Po-Or)	21,188mm	19mm $\pm$ 3mm	2,188mm	---
10 Protusão Incisivo Inferior (Iii-A-Pog)	2,286mm	2mm $\pm$ 2mm	0,286mm	---
11 Protusão Incisivo Superior (Iis-A-Pog)	4,686mm	3,5mm $\pm$ 2,5mm	1,186mm	Bom posicionamento
12 Inclinação Incisivo Inferior (A-Pog.Iii-Aii)	22,848°	22° $\pm$ 4°	0,848°	Bom posicionamento
13 Inclinação Incisivo Superior (A-Pog.Ais-Iis)	27,806°	28° $\pm$ 4°	-0,194°	---
14 Ramo Mandíbula - Xi (Xi-Ppd-PAR)	-5,525mm	-0,5mm $\pm$ 3mm	-5,025mm	---
15 Inclinação Plano Oclusal (Xi-Pm.Ppd-PAR)	26,513°	22,5° $\pm$ 4°	4,013°	---
Campo IV - Problemas Estéticos				
16 Profusão Labial Inferior (Li-Pn-Pog')	-2,07mm	-2mm $\pm$ 2mm	-0,07mm	Bom posicionamento
17 Comprimento Lábio Superior (Ena-Stm)	26,861mm	24mm $\pm$ 2mm	2,861mm	---
18 Comissura Labial (Stm-Ppd-PAR)	-4,285mm	-3,5mm $\pm$ 2mm	-0,785mm	---
Campo V - Relação Crânio-Facial				
19 Profundidade Facial ((Po-Or).(N-Pog))	89,497°	87° $\pm$ 3°	2,497°	Bom posicionamento
20 Ba-N.Gn-Ptm (Ba-N.Gn-Ptm)	87,633°	90° $\pm$ 3°	-2,367°	---
21 Cone Facial (Go-Me.N-pog)	67,535°	68° $\pm$ 3,5°	-0,465°	---
22 Profundidade de Maxila (A-N.Po-Or)	91,765°	90° $\pm$ 3°	1,765°	Bom posicionamento
23 Altura Maxilar (N-CF.A-CF)	54,231°	53° $\pm$ 3°	1,231°	---
24 Altura Facial Total (N-Ba.Ba-Pm)	54,327°	60° $\pm$ 3°	-5,673°	---
25 Plano Palatal ((Enp-Ena).(Po-Or))	4,077°	1° $\pm$ 3,5°	3,077°	---
26 Ângulo do Plano Mandibular (Po-Or.Go-Me)	21,962°	26° $\pm$ 4,5°	-4,038°	---
Campo VI - Estruturas Esqueléticas Internas				
27 Deflexão Craniana (Po-Or.Ba-N)	29,078°	27° $\pm$ 3°	2,078°	---
28 Comprimento Craniano Anterior (N-Ba-N-PTVR-Gn')	59,23mm	55mm $\pm$ 2,5mm	4,23mm	Grande
29 Altura da Face Posterior (CF-Go)	56,781mm	55mm $\pm$ 3,5mm	1,781mm	---
30 Posição do Ramo (Xi-CF.CF-Po)	85,734°	76° $\pm$ 3°	9,734°	---
31 Localização do Pório (Po-CF)	-35,03mm	-38,5mm $\pm$ 2mm	3,47mm	---
32 Arco Mandibular (Pm-Xi.Xi-Dc)	26,72°	26° $\pm$ 4°	0,72°	---
33 Comprimento do Corpo (Xi-Pm)	56,875mm	65mm $\pm$ 2,5mm	-8,125mm	---

Análise de Ricketts



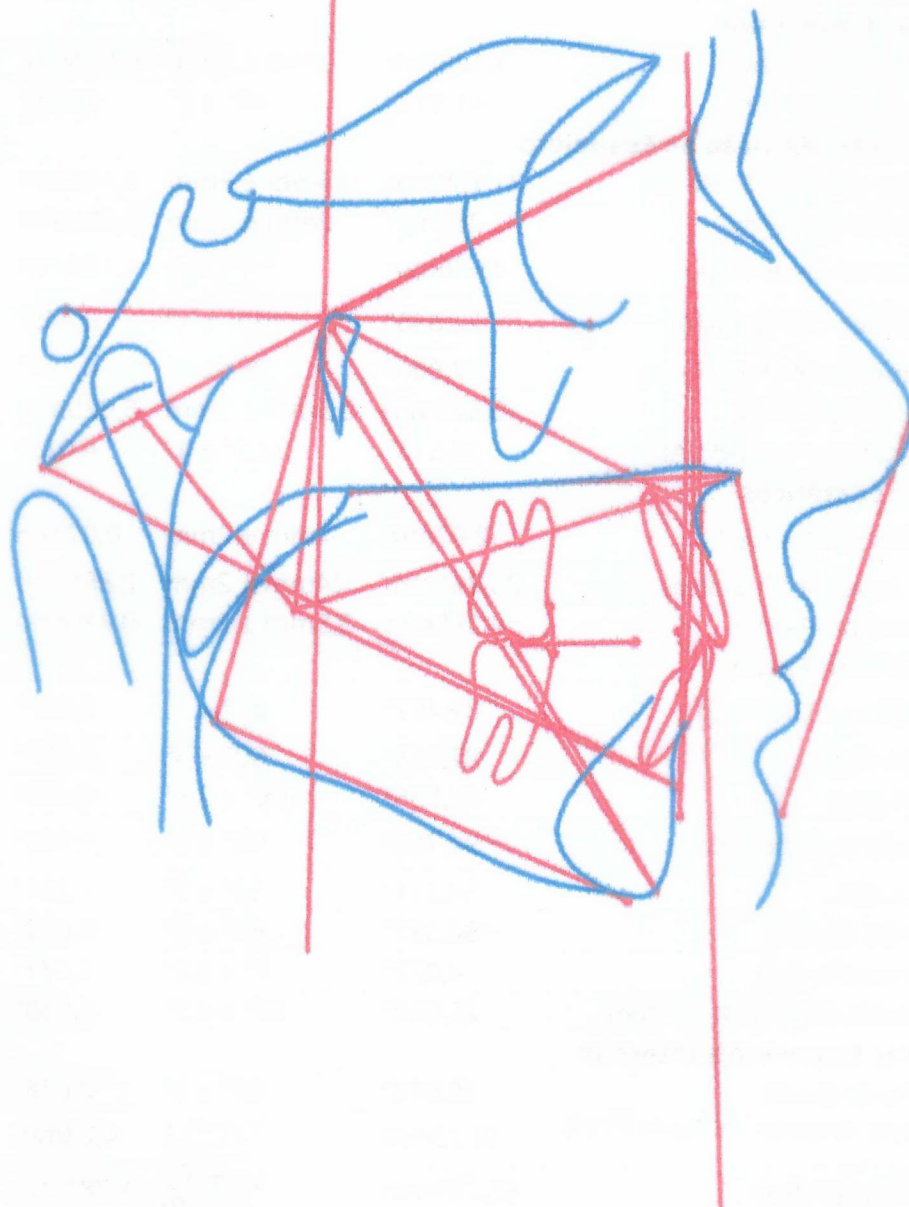

Análise Sintética

Análise de Ricketts

Cálculo de Vert: Mesofacial (0.43)

Relação Molar: Classe II

Relação Canina: Classe I

Convexidade do Ponto A: Perfil reto

Protusão Incisivo Superior: Bom posicionamento

Inclinação Incisivo Inferior: Bom posicionamento

Profusão Labial Inferior: Bom posicionamento

Profundidade Facial: Bom posicionamento

Profundidade de Maxila: Bom posicionamento

Comprimento Craniano Anterior: Grande

Análise McNamara

A-N Perpendicular: Retrusão maxilar

Prn.Sn-Ls: Bom ângulo

Pog-N Perpendicular: Retrusão mandibular

Sf1/-A Perpendicular: Retrusão incisiva

Protusão Incisivo Inferior: Bom posicionamento



PACIENTE: TANIA APARECIDA ROQUE RODRIGUES

IDADE: 49 GÊNERO: F

DR(A): Tainara Oliveira Figueiredo

DATA DO EXAME: 16/12/2019 15:30

OS:1022749



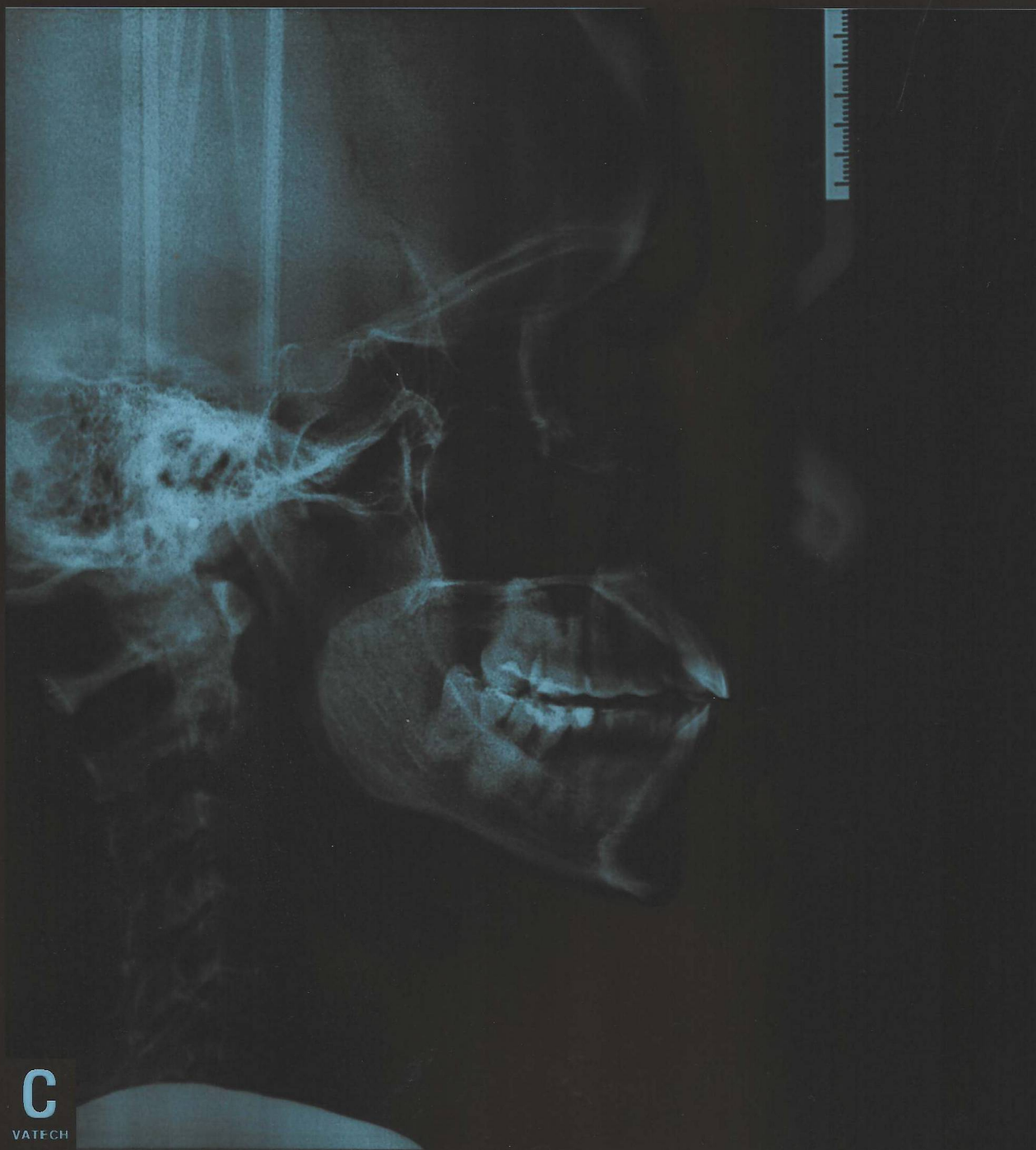

CROMABS- Centro de Radiologia Odontológica - Av. Ana Costa - 493, Conj. 15 - Santos - SP - Tel.: (13) 3284-4533

CROMAB2 - Centro de Radiologia Odontológica - Av. Ana Costa - 493 - Conj. 12 - Santos - SP - Tel.: (13) 3584-4233

AVTECH
R



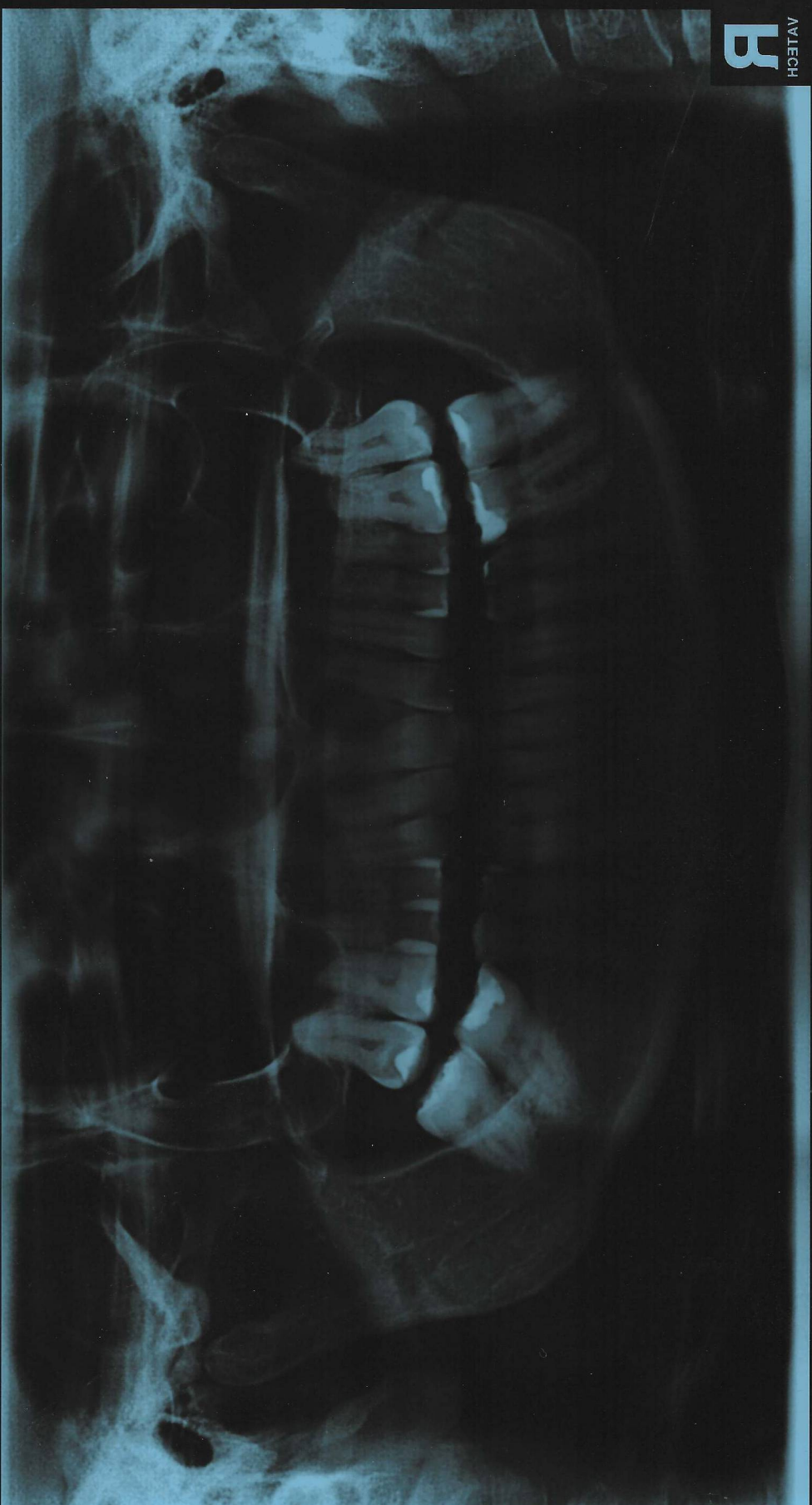

DATA DO EX.: 18/12/2018 12:30
DR(A): Tainara Oliveira Figueiredo
IDADE: 49 GÊNERO: F
TAINA APARECIDA RODRIGUES

