

Paciente: GABRIEL RABELLO

Idade: 15 **Sexo:** M

Solicitante: Dr(a) Guilherme Aguiar Assmann **Data de Realização:** 21/01/2026 16:30

Análise USP





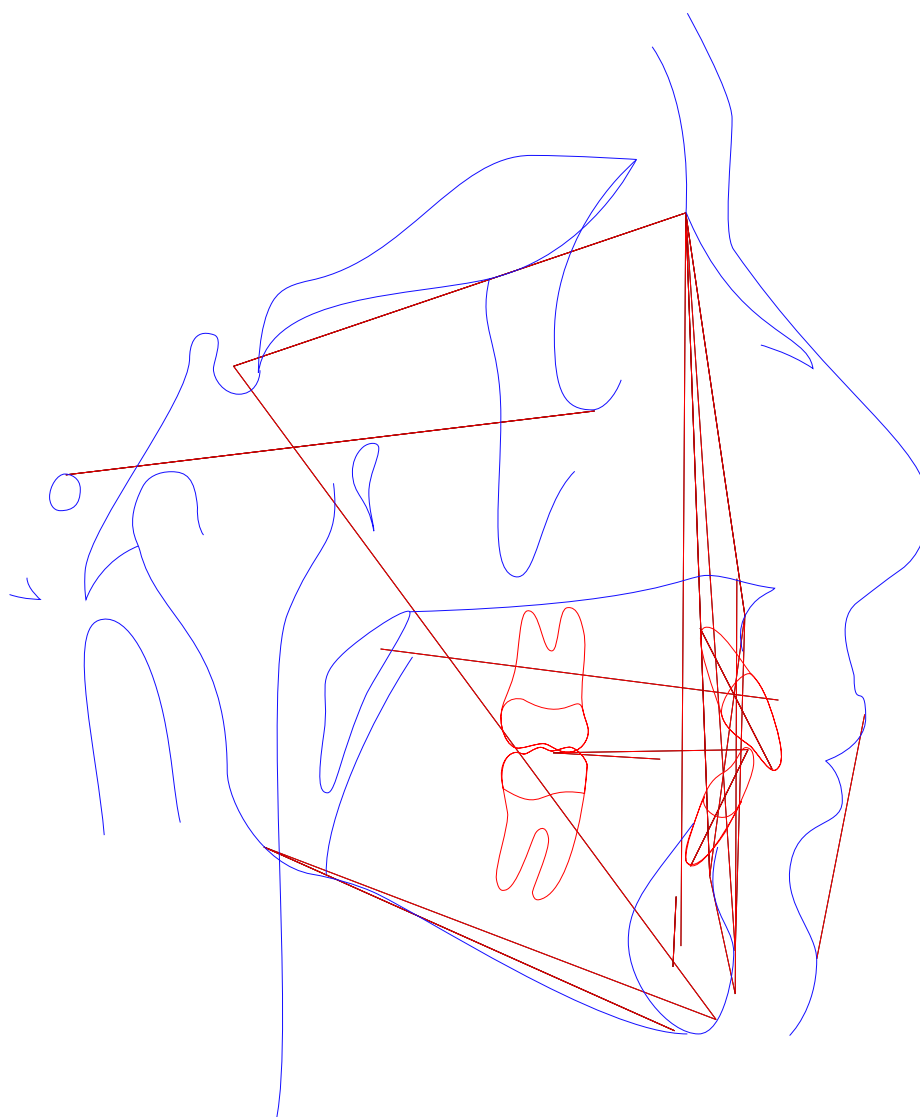

Paciente: GABRIEL RABELLO

Idade: 15 **Sexo:** M

Solicitante: Dr(a) Guilherme Aguiar Assmann **Data de Realização:** 21/01/2026 16:30

Análise USP

	Fator	Valor Obtido	Padrão	Desvio	Classe	Representação Gráfica
1	N-Pog.Po.Orb (N-Pog.Po.Orb)	86,948°	88 ± 1	-1,052	---	
2	NAP ((f)NA.APog)	9,989°	0 ± 2	9,989	Perfil convexo	
3	S-N.A (S-N.A)	79,615°	82 ± 2	-2,385	Retrusão maxiliar	
4	S-N.B (S-N.B)	73,332°	80 ± 2	-6,668	Retrusão mandibular	
5	A-N.B ((A-N).(N-B))	6,283°	2 ± 2	4,283	CI II esquelética	
6	S-N.D (S-N.D)	70,887°	76 ± 0	-5,113	---	
7	N-S.Gn (N-S.Gn)	72,296°	67 ± 0	5,296	---	
8	SN.Ocl (S-N.Ppd-iii)	17,799°	14 ± 0	3,799	---	
9	S-N.Go-Me (S-N.Go-Me)	42,845°	32 ± 0	10,845	---	
10	Go-Gn.Ocl (Go-Gn.Ocl)	17,472°	18 ± 0	-0,528	---	
11	1/.I1 ((Ais-lis).(Aii-iii))	126,666°	131 ± 0	-4,334	---	
12	1/.NS (1/.NS)	98,345°	103 ± 0	-4,655	---	
13	/1-Orbita (/1-Orbita)	0,718mm	5 ± 0	-4,282	---	
14	1/.NA (1/.NA)	18,731°	22 ± 5	-3,269	Bom posicionamento	
15	1/-NA (1/-NA)	0,654mm	4 ± 0	-3,346	bom posicionamento	
16	/1.NB ((iii-Aii).(N-B))	28,32°	25 ± 4	3,32	Bom posicionamento	
17	/1-NB (iii-(N-B))	6,103mm	4 ± 0	2,103	Incisivo superior protuído	
18	/1-NPog (iii-(N-Pog))	3,734mm	0 ± 0	3,734	---	
19	H.N-B (H.N-B)	13,164°	10,5 ± 1,5	2,664	---	
20	H-Nariz (Pn-LsPog')	2,709mm	10 ± 1	-7,291	---	
21	Pog-NB (Pog-(N-B))	3,25mm	---	-7,291	---	
22	Eminência Mentoniana (B-E-Go-Me)	10,195mm	7 ± 1	3,195	---	
23	FMIA ((Po-Or).(Aii-iii))	56,859°	68 ± 0	-11,141	---	
24	FMA ((Go-Me).(Po-Or))	30,998°	25 ± 0	5,998	---	



Paciente: GABRIEL RABELLO
Idade: 15 **Sexo:** M
Solicitante: Dr(a) Guilherme Aguiar Assmann **Data de Realização:** 21/01/2026 16:30

	Fator	Valor Obtido	Padrão	Desvio	Classe	Representação Gráfica
25	IMPA ((Me-Go),(Aii-lII))	92,143°	87 ± 0	5,143	---	



Paciente: GABRIEL RABELLO
Idade: 15 **Sexo:** M
Solicitante: Dr(a) Guilherme Aguiar Assmann **Data de Realização:** 21/01/2026 16:30

ANÁLISE SINTÉTICA

Análise USP

NAP:	Perfil convexo
S-N.A:	Retrusão maxiliar
S-N.B:	Retrusão mandinbular
A-N.B:	Cl II esquelética
1/.NA:	Bom posicionamento
1/-NA:	bom posicionamento
/1.NB:	Bom posicionamento
/1-NB:	Incisivo superior protuído





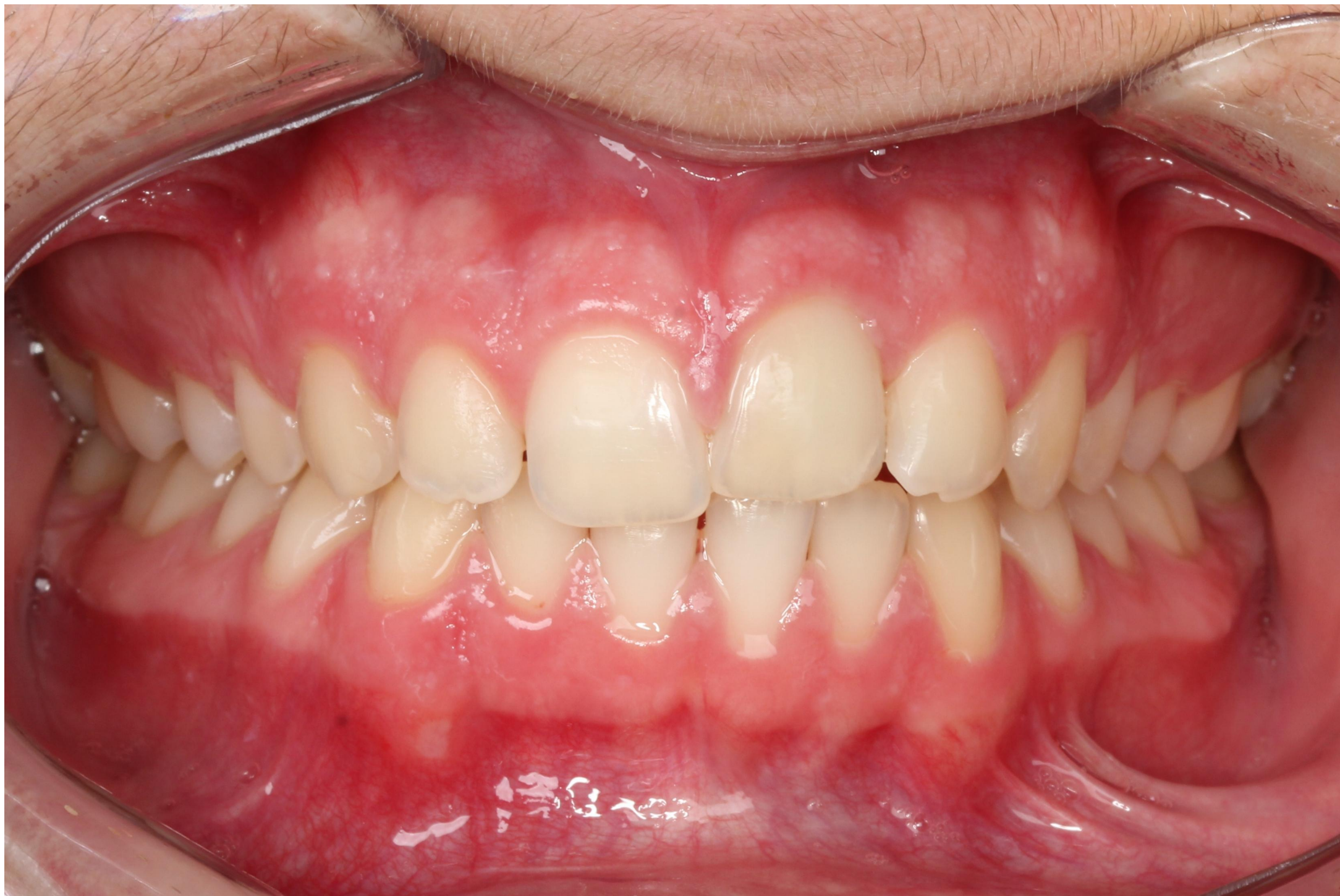

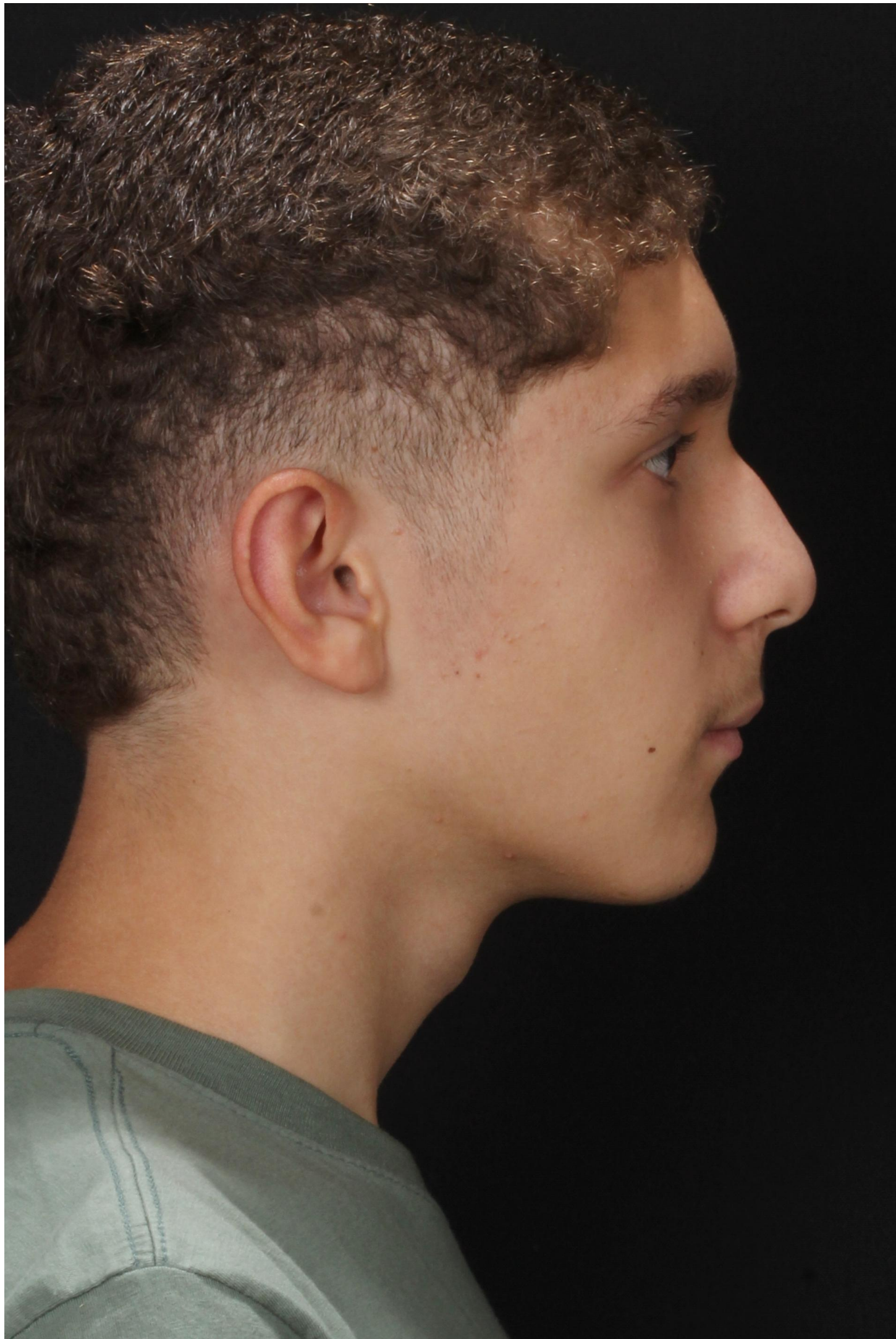

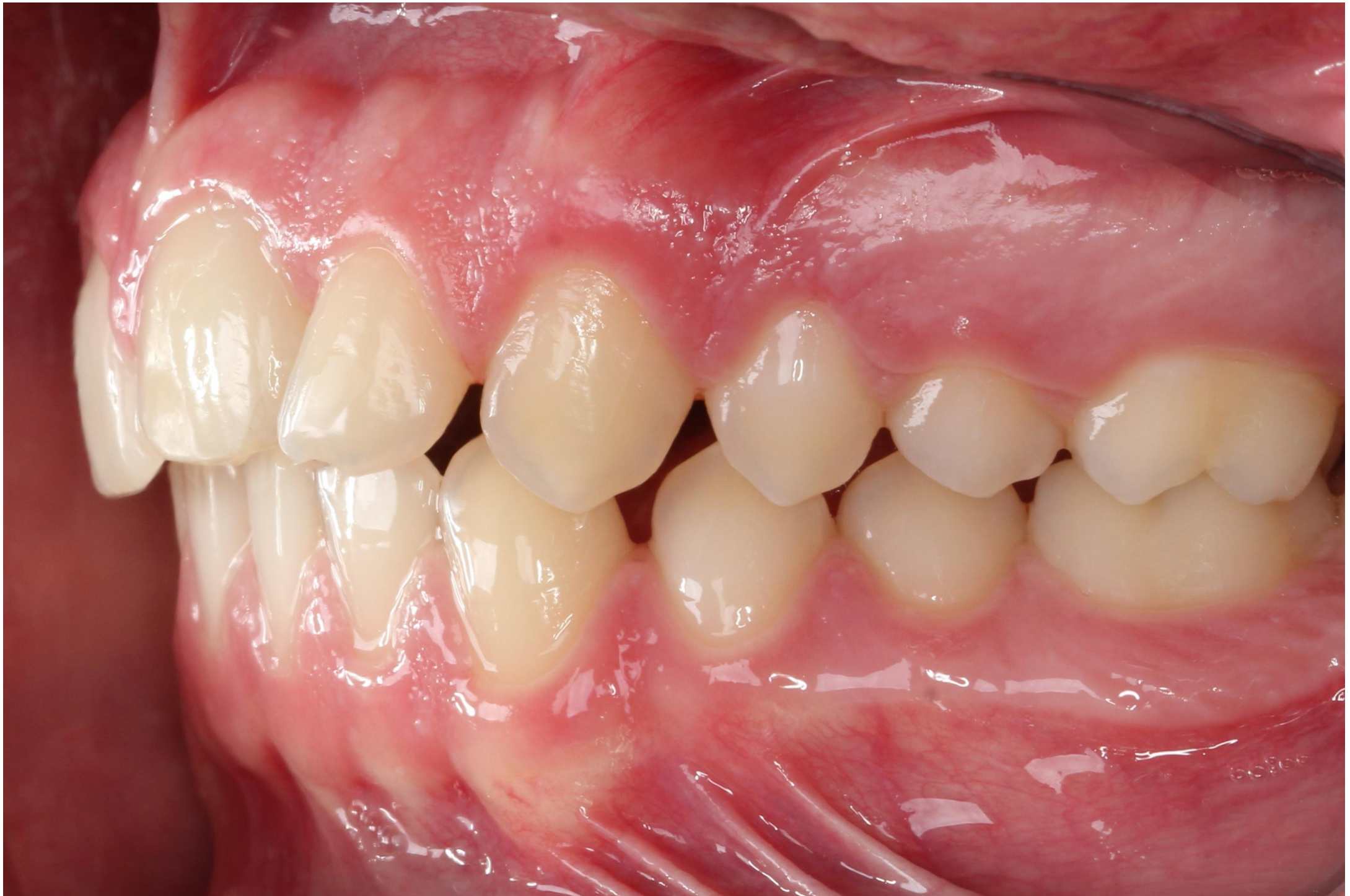

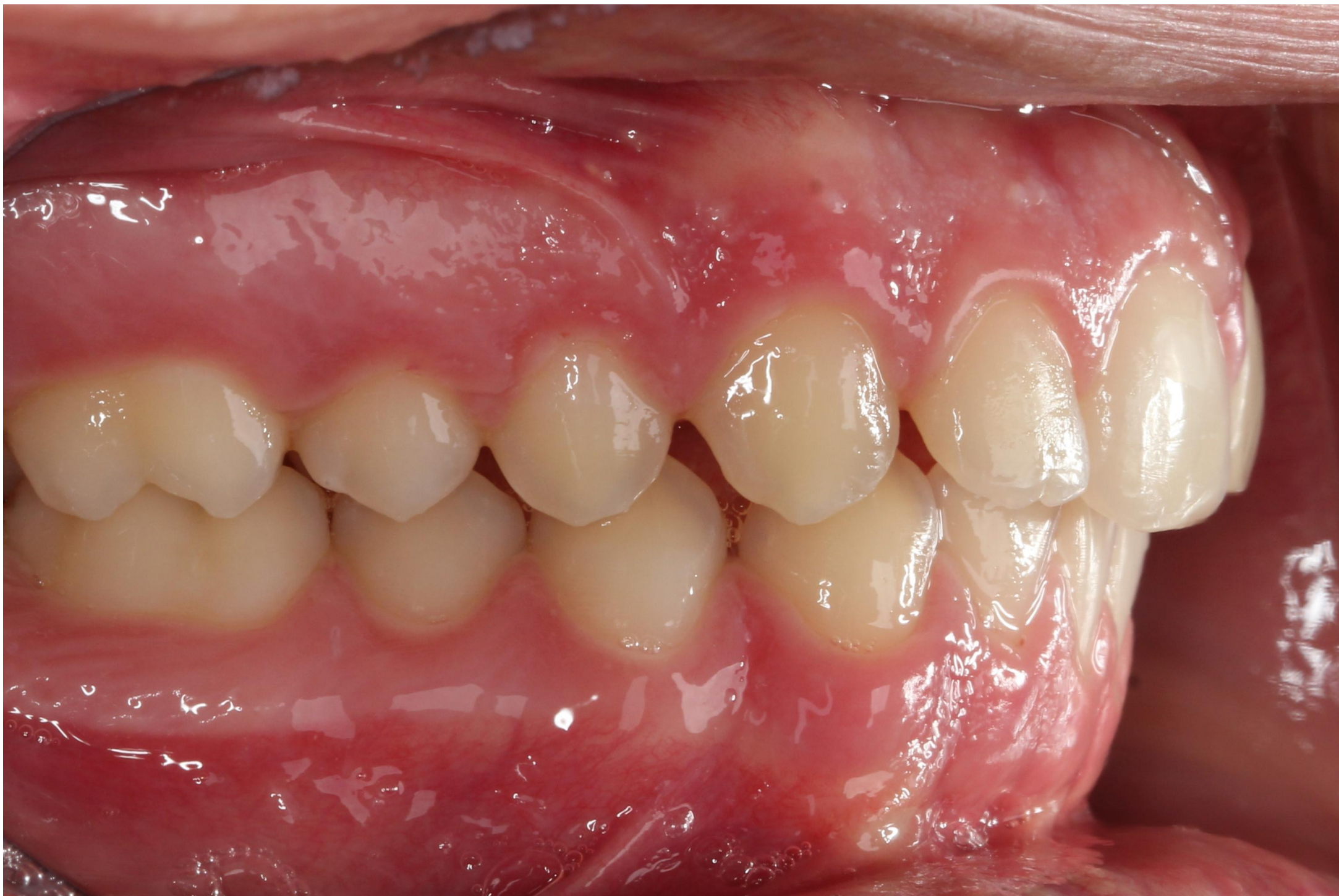

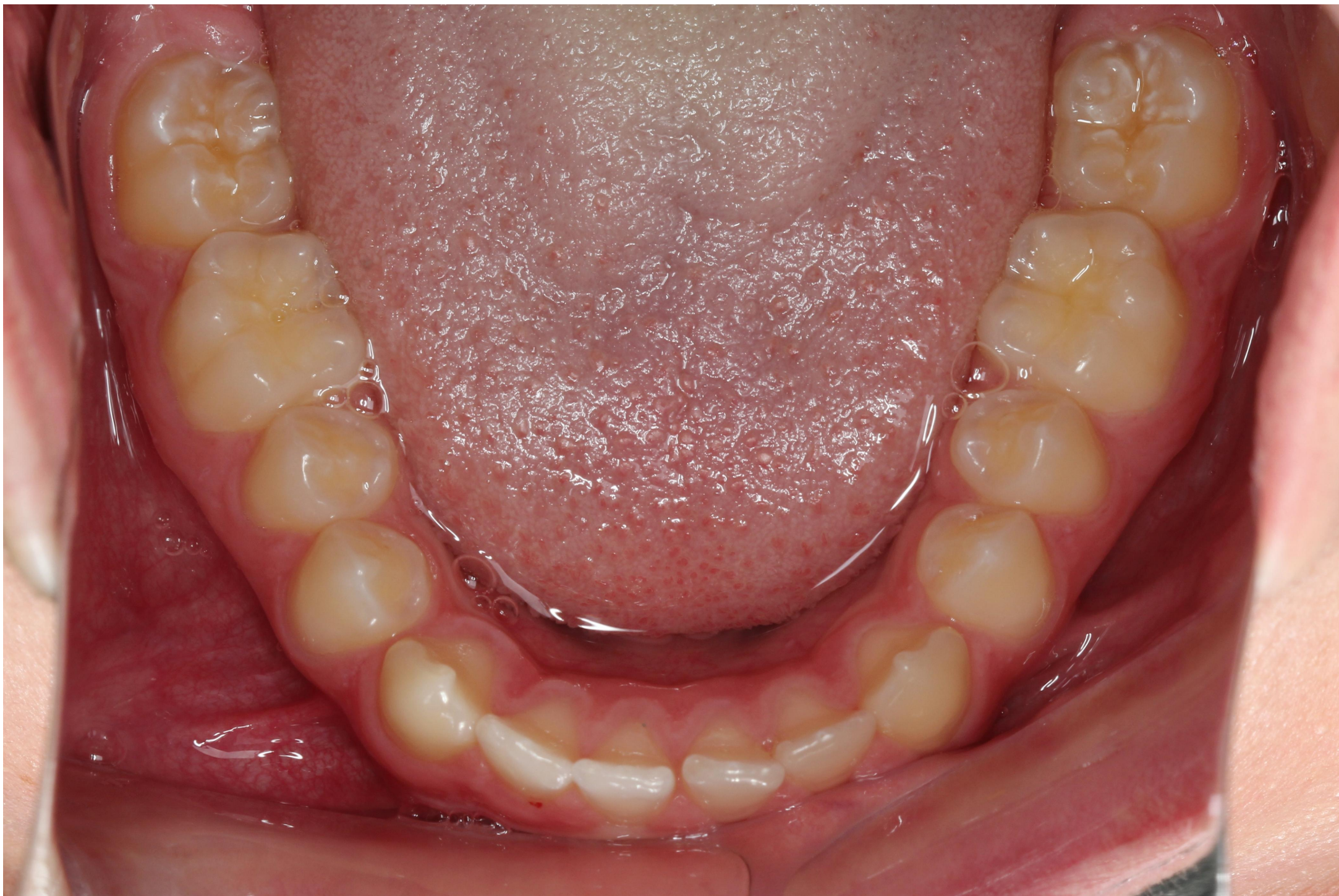

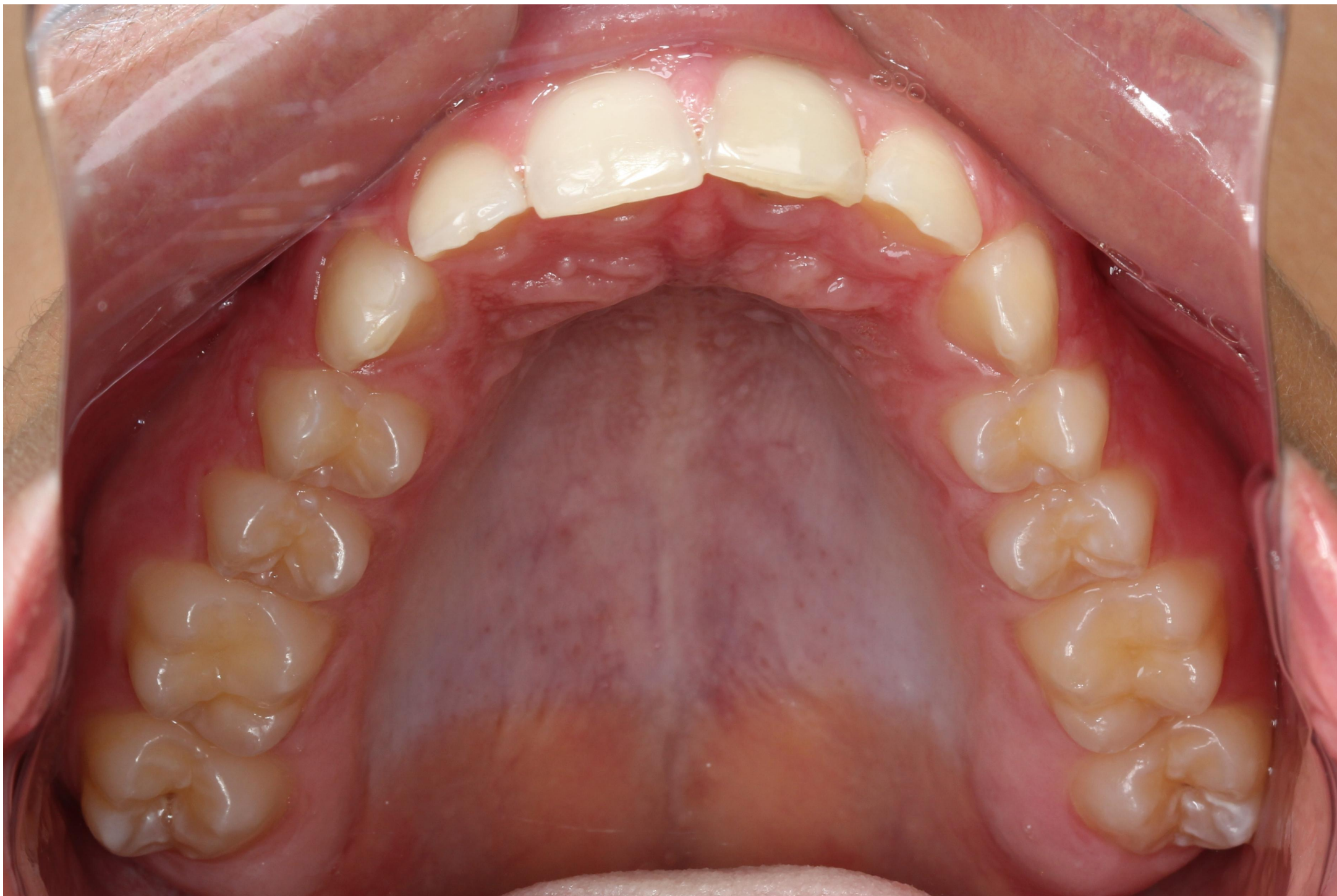

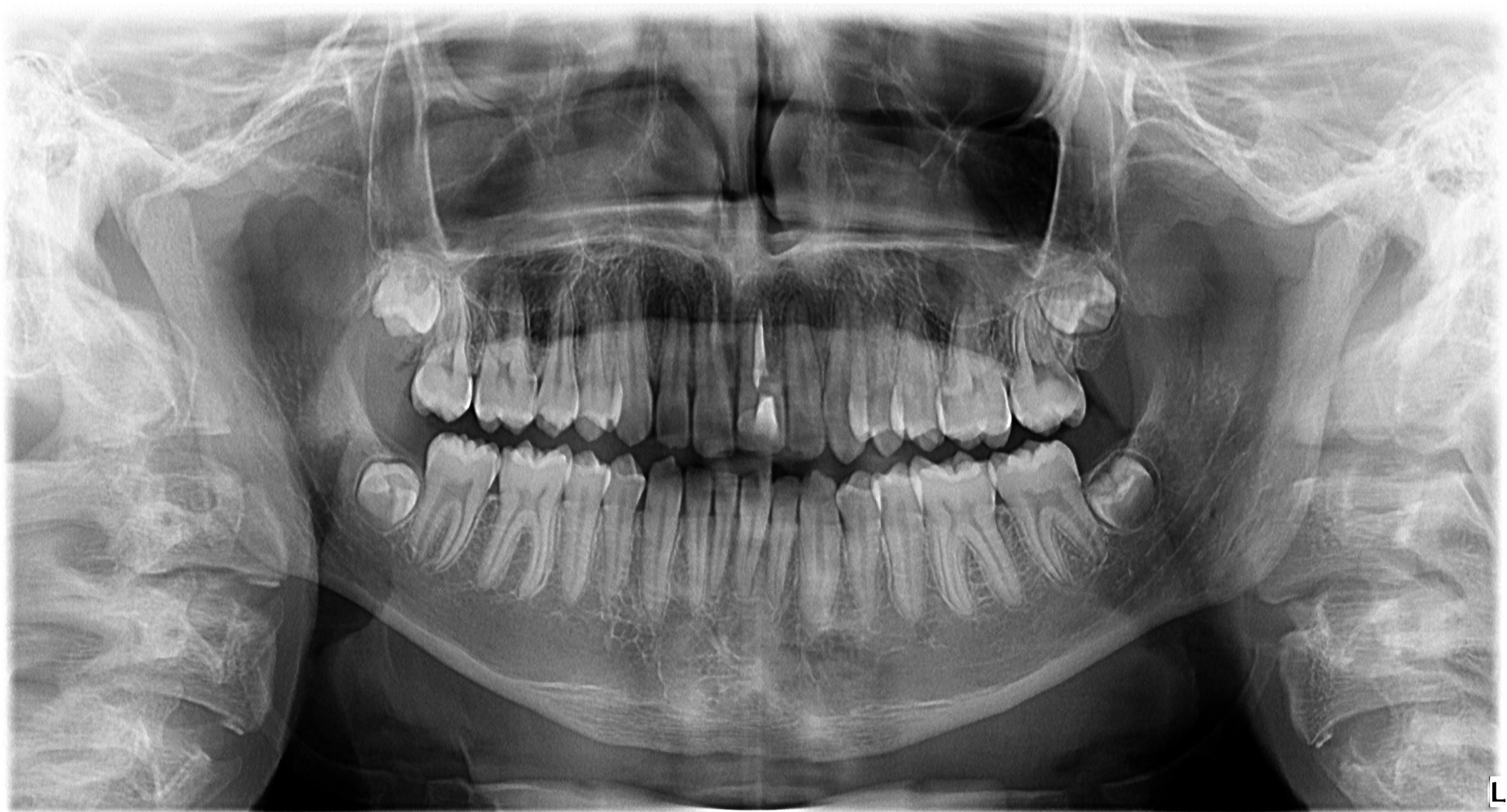

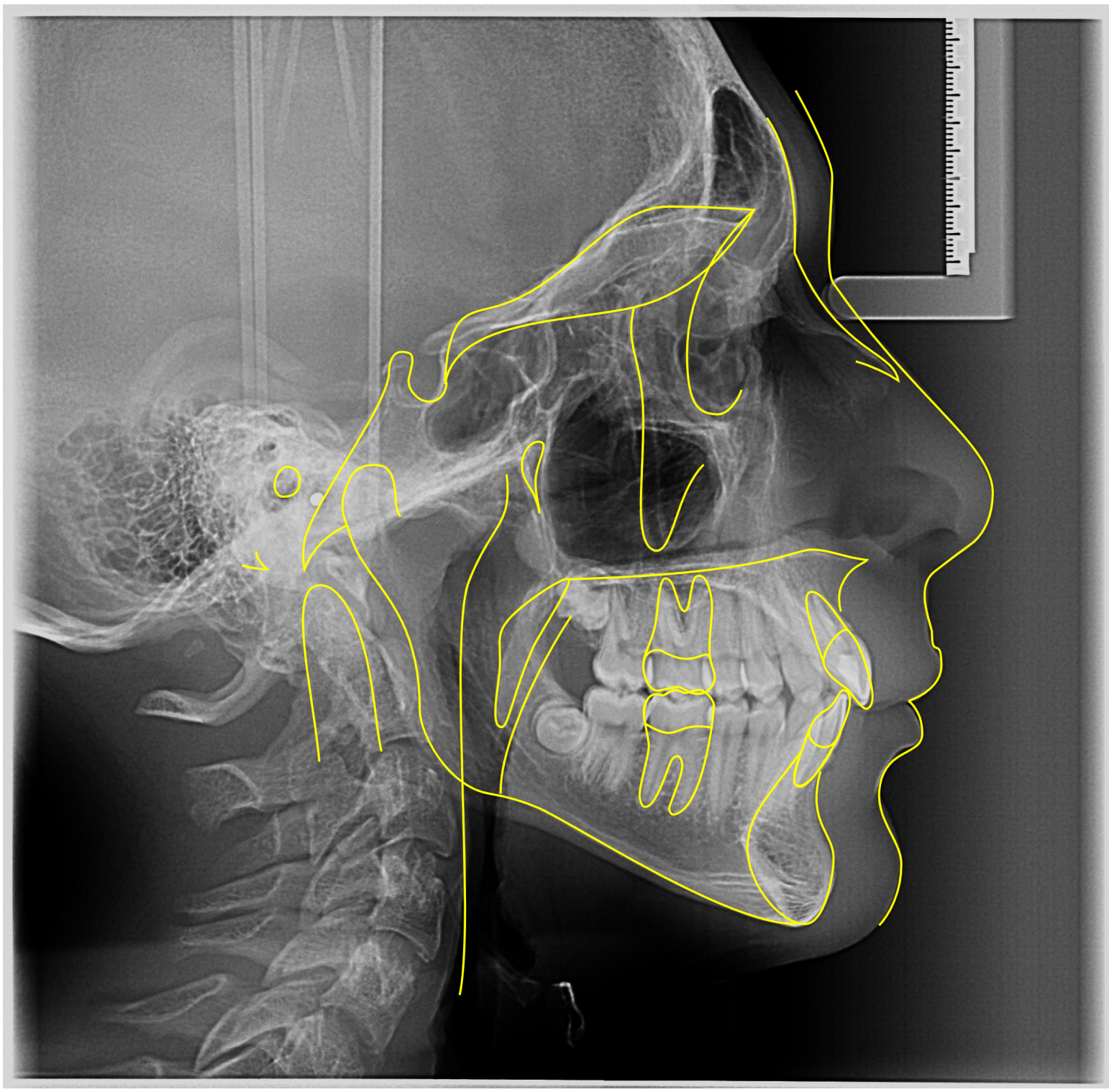

Planejamento Inicial de Tratamento Ortodôntico

Código Beneficiário: 002025 1157 9630 0004 605

Beneficiário: Gabriel Lobello

Titular: Antonio Carlos Lobello Junior

Dentista: Guilherme Assmann

CRO/UF: 22326-SC

Dentição:	Permanente (T)	Mista ()	Decídua ()				
Classificação de Angle:	Classe I ()	Classe II (T)	Divisão 1ª ()	Subdivisão Direita (X)	Classe III ()	Subdivisão Direita ()	
			Divisão 2ª (X)	Subdivisão Esquerda ()		Subdivisão Esquerda ()	
Relação Canina:	Direita I () II (T) III ()	Esquerda I (X) II () III ()					
Linha Média:	Coincidente ()	Desvio Superior:	Direita ()	Desvio Inferior:	Direita (X)	Esquerda ()	
			Esquerda ()		Esquerda ()		
Relação Transversal:	Normal (T)	Cruzada ()	Região	Anterior ()	Unilateral ()	Bilateral ()	
				Posterior ()			
Overjet:	Normal (T)	Positivo ()	Acentuado ()	Normal (X)	Positivo ()	Acentuado ()	
		Negativo ()	Moderado ()		Negativo ()	Moderado ()	
			Leve ()			Leve ()	
Inclinação Dentária:	Superior	Alta ()	Baixa ()	Normal (T)			
	Inferior	Alta ()	Baixa ()	Normal (X)			
Maxila:	Protruída ()	Retruída ()	Bem Posicionada Mandíbula ()	Protruída ()	Retruída (X)	Bem Posicionada ()	
Apinhamento:	Sim ()	18 17 16 15 14 13 12 11	21 22 23 24 25 26 27 28	Diastemas	Sim (T)	18 17 16 15 14-13-12 11	21 22-23 24 25 26 27 28
	Não (T)	48 47 46 45 44 43 42 41	31 32 33 34 35 36 37 38	:	Não ()	48 47 46 45 44 43-42 41	31 32-33 34 35 36 37 38
Reabsorção Ossea:	Sim ()	18 17 16 15 14 13 12 11	21 22 23 24 25 26 27 28	Radicular:	Sim ()	18 17 16 15 14 13 12 11	21 22 23 24 25 26 27 28
	Não (T)	48 47 46 45 44 43 42 41	31 32 33 34 35 36 37 38		Não (X)	48 47 46 45 44 43 42 41	31 32 33 34 35 36 37 38
Discrepância de Modelos:	Superior (em mm)		Inferior (em mm):				
Dor ou Ruído Articular:	Direita ()	Dor Muscular		Direita ()	Esquerda ()		
	Esquerda ()			Esquerda ()			
Necessidade de Tratamento Complementar:	Não (T)						
	Sim ()	Fonoaudiologia ()	Otorrinolaringologia ()	Cirurgia Ortognática ()	Implantes ()	Pré Protéticas ()	

Queixa Principal do Paciente: Dentes tortos

Plano de Tratamento: Preventiva () Interceptiva () Ortopédica () Corretiva (X)
 Aparatologia: Ortopédica Funcional () Fixa (X) Ortopédica Extra Oral () Removível ()
 Descrever Técnica: Alinhar, nivelar, fechar diastemas com elástico corrente corrigir classe II com elástico intermaxilar, retenção e contenção. Os gessos serão mantidos.

Exodontias: 18 17 16 15 14 13 12 11 21 22 23 24 25 26 27 28 48 47 46 45 44 43 42 41 31 32 33 34 35 36 37 38
 Desgaste Inter proximal: 18 17 16 15 14 13 12 11 21 22 23 24 25 26 27 28 48 47 46 45 44 43 42 41 31 32 33 34 35 36 37 38

Ancoragem Superior (tipo): Favorável (X) Desfavorável () Duvidoso ()
 Prognóstico: Favorável (X) Desfavorável () Duvidoso ()
 Tempo Previsto para Finalização do Tratamento (em meses): 34 meses
 Paciente Possui Aparelho Instalado: Não (T) Sim () Há quanto tempo?
 Previamente?

Declaro conhecer e concordar com o tratamento proposto acima e autorizo a OdontoLife a realizar auditoria dos serviços executados sempre que julgar necessário.

23/01/26
Data da Consulta Inicial

[Assinatura]
Assinatura Beneficiário

Declaro que as informações descritas neste documento são verdadeiras e me responsabilizo integralmente por elas.

23/01/26
Data

[Assinatura]
Assinatura Profissional e Carimbo

Dr. GUILHERME A. ASSMANN

Cirurgião-Dentista

CRO-SC 022326