



PG Radiodonto

Nº

IDENTIFICAÇÃO

Nome do Paciente: **Renan B. Cardoso**

Data: 25/2/2022

Data de Nascimento: 10/04/1998 Idade: 23a 10m

Sexo: M Atividade:

Contato: 42998313262

Residência: Sarandi

Nº: 64 Natural: PIRAI DO SUL

Bairro: Jd. Eldorado

Cidade: CARAMBEI

Pai: Gilson F. Cardoso

Local de Trabalho:

Atividade:

Mãe: Rute D. Brisola Cardoso

Local de Trabalho:

Atividade:

Indicação: Patricia G. Carneiro

Dentista: Patricia G. Carneiro

Escola:

Curso:

Horário:

Esporte/Hobby:

Dias:

Horário: 15:39:25

Obs.: _____

INFORMAÇÕES ORTODÔNTICAS

TRATAMENTO ORTODÔNTICO ANTERIOR _____

RAZÕES PARA O TRATAMENTO ORTODÔNTICO _____

GRAU DE MOTIVAÇÃO: _____

HISTÓRIA MÉDICA

O PACIENTE JÁ APRESENTOU:

- | | |
|---|--|
| ☐ ASMA | ☐ DOENÇAS CARDÍACAS |
| ☐ ANEMIA | ☐ DISTÚRBIOS AUDITIVOS |
| ☐ ALERGIA | ☐ DISTÚRBIOS RESPIRATÓRIOS |
| ☐ DOENÇAS SANGÜÍNEAS | ☐ TRAUMATISMO DA FACE OU CABEÇA |
| ☐ DOENÇA ÓSSEA | ☐ HERPES |
| ☐ DIABETE | ☐ HEPATITE |
| ☐ EPILEPSIA | ☐ FEBRE REUMÁTICA |
| ☐ PROBLEMAS ENDOCRINOS | ☐ FRATURAS ÓSSEAS |
| ☐ PROBLEMAS EMOCIONAIS | ☐ _____ |
| ☐ DOENÇAS DA INFÂNCIA | ☐ _____ |

INGERE DROGAS OU MEDICAMENTOS: _____ ANTICONCEPCIONAL: _____

ANOMALIAS DE NASCENÇA: _____

ESTÁGIO DE DESENVOLVIMENTO ÓSSEO: _____ TIPO FÍSICO: _____ ALTURA: _____ PESO: _____

CIRURGIA ANTERIOR: _____

SAÚDE ATUAL: _____



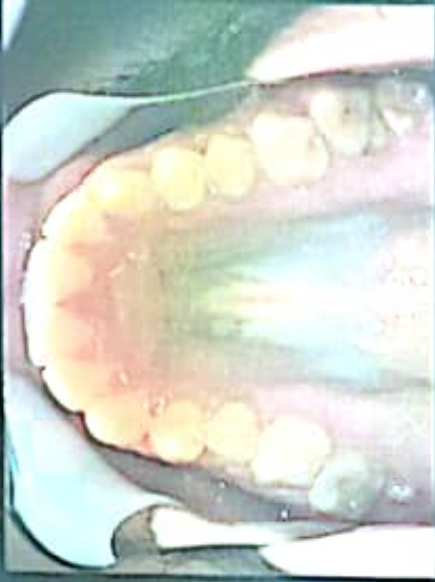

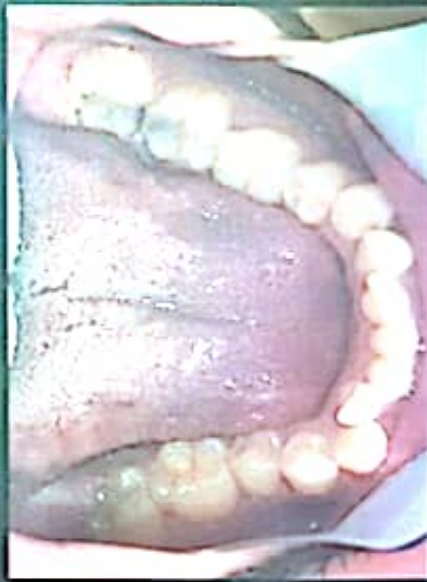

Renan B. Cardoso 25/02/2022

PG Radiodonto



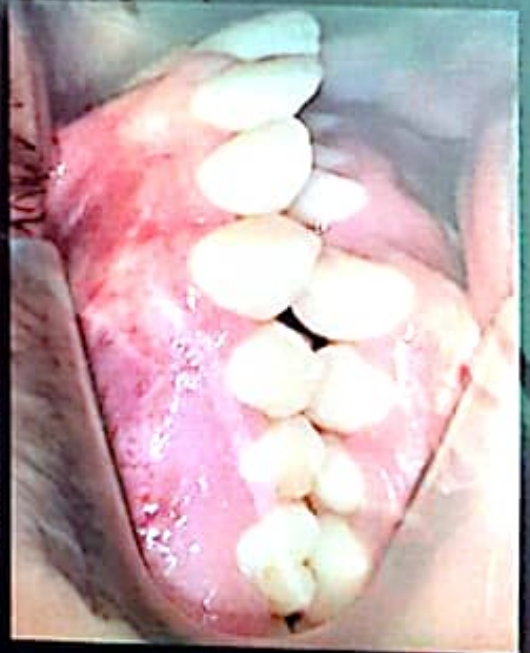

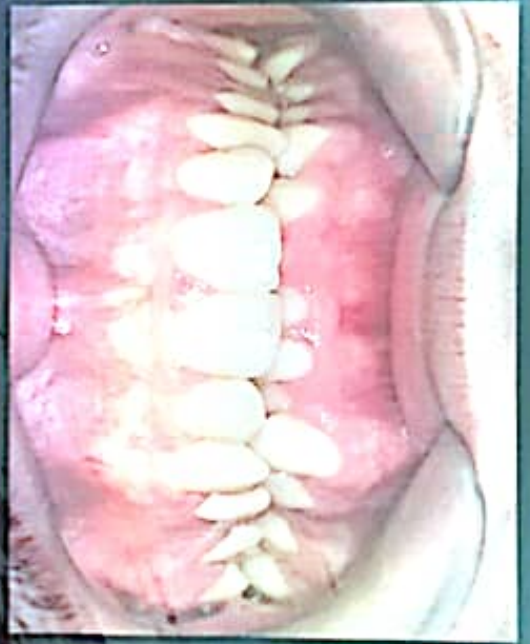

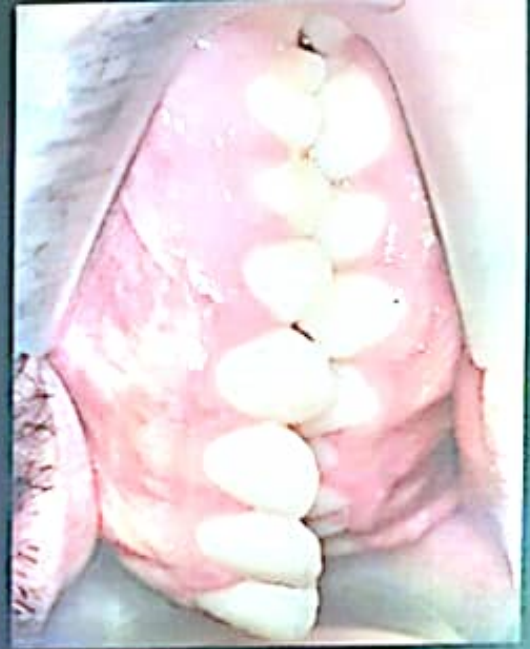

LAUDO RADIOGRÁFICO

PG RADIODONTO

TOMOGRAFIA - CONE BEAM

Paciente **RENAN B. CARDOSO**

Data :
25/02/2022

Hora : 15:41

Indicação **DRA. PATRICIA G. CARNEIRO**

Idade **23a 10m**



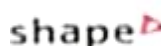

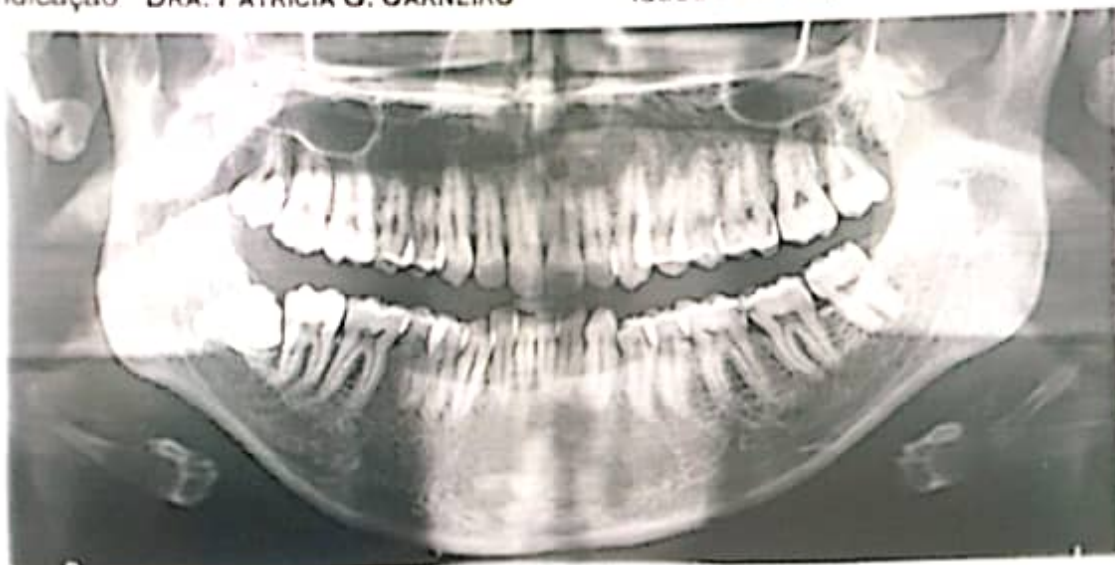

Tipo de incidência: Panorâmica

As imagens radiográficas sugerem ou tem aspecto de:

- Presença de todos os elementos dentários nas arcadas;
- Imagens radiolúcidas nas coroas dos dentes: 15, 26, 36, 37, 38 e 48, cáries e/ou restaurações plásticas, confirmar clinicamente ou interproximais;
- Presença de apinhamentos dentários;
- Retenção mesio-angular horizontal do 48;
- Não irrompido e impactado o 48;
- Giroversões dentárias presentes, verificar clinicamente;
- Diastemas entre os incisivos superiores e 12/13;
- Raízes fusionadas dos: 18, 28 e 48, confirmar clinicamente com periapicais;
- Textura óssea anatômica e fisiológica adjacente, dentro dos padrões da normalidade.

* A Radiografia panorâmica não é por si só, a mais apropriada para o diagnóstico de pequenas lesões por cáries, giroversões e outras lesões discretas.

"Somente o exame anatomo-patológico é soberano, é padrão ouro para definir diagnóstico"

Dr. Nivaldo N. da Silva
Radiologista

MATRIZ / TOMOGRAFIA CONE BEAM 3D RUA VISCONDE DE NACAR, 421, CENTRO - PONTA GROSSA-PR
DIGITAL / TOMOGRAFIA CONE BEAM 3D RUA JULIO DE CASTILHO, 805, CENTRO - PONTA GROSSA-PR
 Fones: (42) 3025-2913 - (42) 3234-2216 - PGRADIODONTO@PGRADIODONTO.COM.BR - WWW.PGRADIODONTO.COM.BR
WHEN YOU KNOW THE FACTS, YOUR DECISION IS EASY!

Análise de Ricketts

Paciente: **Renan B. Cardoso**
Atendimento: **25/02/2022** Data Nascimento: **10/04/1998**
Idade: **23 a 10 m** Sexo: **Masculino**
Indicação: **Drª. Patricia G. Carneiro**
Registrado para: **PG Radiodonto Radiologia Odontológica S/C Ltda**



N.º série: 12345
<http://www.cdt.com.br>



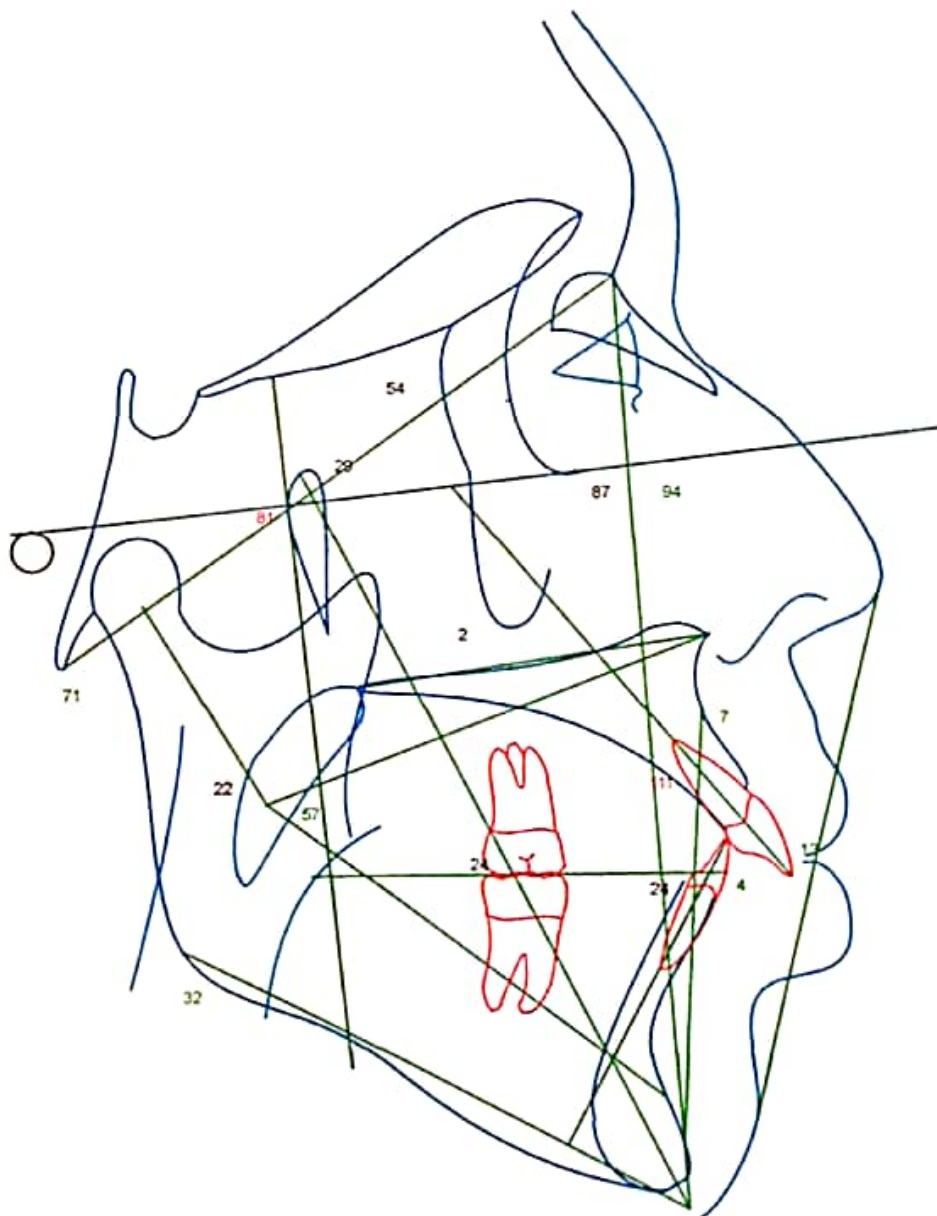

Na análise de Ricketts está sendo utilizado o "Gônio construído (cefalométrico)" - Robert M. Ricketts, 1

PG Radiodonto
R. Visconde de Nacar, 421 - CEP 84010620 - Ponta Grossa - PR
Telefone: (42) 3224-2216



PG Radiodonto

Análise de Ricketts

Paciente: Renan B. Cardoso

Atendimento: 25/02/2022

Data Nascimento: 10/04/1998

Idade: 23 a 10 m

Sexo: Masculino

Indicação: Drª. Patrícia G. Carneiro

Registrado para: PG Radiodonto Radiologia Odontológica S/C Ltda



Nº série 12345
http://www.cdt.com.br

Problemas Dentários

	Obtido	Padrão	Desvio	Obs
Relação Molar	0.49 mm	-3,0 ± 3,0	3.49	Classe II
Relação dos Caninos	-0.50 mm	-2,0 ± 3,0	1.50	
Overjet	9.33 mm	2,5 ± 2,0	6.83	Sobressalência
Overbite	4.61 mm	2,5 ± 2,0	2.11	Sobremordida
Extrusão Incisivo Inferior	5.32 mm	1,25 ± 2,0	4.07	Extrusão
Ângulo Interincisivos	111.51 °	130,0 ± 6,0	-18.49	Enxameado

Problemas Esqueléticos

	Obtido	Padrão	Desvio	Obs
Convergência do ponto "A"	7.81 mm	0,3 ± 2,0	7.51	Classe II
Altura Facial Inferior	57.16 °	47,0 ± 4,0	10.16	Mordida aberta esquelética

Problemas Dento - Esqueléticos

	Obtido	Padrão	Desvio	Obs
Posição 1º Molar Superior	24.39 mm	21,0 ± 3,0	3.39	
Protrusão do Incisivo Inferior (/I-APo)	4.36 mm	1,0 ± 2,0	3.36	Protrusão
Protrusão do Incisivo Superior	13.75 mm	3,5 ± 2,5	10.25	Protrusão
Inclinação do Incisivo Inferior	24.82 °	22,0 ± 4,0	2.82	Normal
Inclinação do Incisivo Superior	43.66 °	28,0 ± 4,0	15.66	Inclinação acentuada
Plano Oclusal ao Ramo (Xi)	-10.67 mm	-3,75 ± 3,0	-6.92	Tendência a classe III
Inclinação Plano Oclusal	33.84 °	19,3 ± 4,0	14.54	Acima

Problemas Estéticos

	Obtido	Padrão	Desvio	Obs
Posição labial inferior	5.82 mm	-3,7 ± 2,0	9.52	Protruído
Comprimento Labial Superior	34.75 mm	24,0 ± 2,0	10.75	Lábio longo
Comissura Labial / Pl. Oclusal	-3.66 mm	-2,65 ± 2,0	-1.01	Normal

Relação Crânio Facial

	Obtido	Padrão	Desvio	Obs
Profundidade Facial	87.47 °	89,64 ± 3,0	-2.17	Normal
Eixo Facial	81.77 °	90,0 ± 3,0	-8.23	Dolicocefálico
Cone Facial	59.78 °	68,0 ± 3,5	-8.24	Dolicocefálico
Profundidade da Maxila	94.39 °	90,0 ± 3,0	4.39	Maxila protruída
Altura Maxilar	61.50 °	66,6 ± 3,0	4.90	Aumentada
Altura Facial Total	71.57 °	60,0 ± 3,0	11.57	Dolicocefal
Plano Palatal	2.27 °	1,0 ± 3,5	1.27	Normal
Plano Mandibular	32.77 °	23,6 ± 4,0	9.17	Dolicocefal

Estruturas Internas

	Obtido	Padrão	Desvio	Obs
Deflexão Craniana	29.15 °	27,0 ± 3,0	2.15	Normal
Comp. Craniano Anterior	54.95 mm	55,0 ± 2,5	-0.05	Normal
Altura Face Posterior	67.33 mm	61,8 ± 3,3	5.53	Sugere crescimento horiz. mand
Posição do Ramo	79.43 °	76,0 ± 3,0	3.43	Anterior - tende a classe III
Posição do Pólo (ATM)	-37.14 mm	-43,0 ± 2,2	5.86	Normal
Arco Mandibular	22.43 °	30,25 ± 4,0	-7.82	Mandíbula tipo dolicocefal
Compr. do Corpo Mandibular	71.09 mm	78,6 ± 2,7	-7.51	Sugere classe II mandibular

VERT

	Obtido	Padrão	Desvio	Obs
AFAI	-2.54	0,0 ± 0,5	-2.54	Dólico severo
Eixo Facial	-2.74	0,0 ± 0,5	-2.74	Dólico severo
Profundidade Facial	-0.72	0,0 ± 0,5	-0.72	Dólico severo
Plano Mandibular	-2.29	0,0 ± 0,5	-2.29	Dólico severo
Arco Mandibular	-1.96	0,0 ± 0,5	-1.96	Dólico
CÁLCULO DO VERT	-2.05	0,0 ± 0,5	-2.05	Dólico severo

Na análise de Ricketts está sendo utilizado o "Gônio construído (cefalométrico)" - Robert M. Ricketts, 1989.

PG Radiodonto

R. Visconde de Nacar, 421 - CEP 84010620 - Ponta Grossa - PR

Telefone: (42) 3224-2216

Código Beneficiário: 00202540865700075801

Beneficiário: RENÂ BRISOLA CARDOSO

Titular:

Dentista: PATRICIA G. CARNEIRO

CRO/UF: 20624/PR

Dentição	Permanente ☒ Mista ()	Decidua ()
Classificação de Angle	Classe I () Classe II ☒ Divisão 1ª () Subdivisão Direita ()	Divisão 2ª () Subdivisão Esquerda () Classe III () Subdivisão Direita ()
Relação Canina	Direita I ☒ II () III () Esquerda I ☒ II () III ()	
Linha Média	Coincidente () Desvio Superior: Direita () Esquerda ()	Desvio Inferior: Direita () Esquerda ☒
Relação Transversal:	Normal ☒ Cruzada () Região: Anterior () Unilateral () Bilateral ()	Posterior ()
Overjet	Normal Positivo ☒ Negativo () Acentuado ☒ Moderado () Overbite: Normal () Positivo () Acentuado ()	Negativo ☒ Moderado ☒ Leve ()
Inclinação Dentária:	Superior Inferior Alta ☒ Alta () Baixa () Baixa () Normal ()	Normal ☒
Maxila:	Protruída ☒ Retruída () Bem Posicionada Mandibula ()	Protruída () Retruída ☒ Bem Posicionada ()
Apinhamento	Sim ☒ Não () 18 17 16 15 14 13 12 11 21 22 23 24 25 26 27 28 48 47 46 45 44 43 42 41 31 32 33 34 35 36 37 38	Diastemas Sim ☒ Não () 18 17 16 15 14 13 12 11 21 22 23 24 25 26 27 28 48 47 46 45 44 43 42 41 31 32 33 34 35 36 37 38
Reabsorção Óssea	Sim () Não ☒ 18 17 16 15 14 13 12 11 21 22 23 24 25 26 27 28 48 47 46 45 44 43 42 41 31 32 33 34 35 36 37 38	Radicular: Sim () Não ☒ 18 17 16 15 14 13 12 11 21 22 23 24 25 26 27 28 48 47 46 45 44 43 42 41 31 32 33 34 35 36 37 38
Discrepância de Modelos	Superior (em mm)	Inferior (em mm):
Dor ou Ruído Articular:	Direita () Esquerda ()	Dor Muscular Direita () Esquerda ()
Necessidade de Tratamento Complementar:	Não ☒ Sim () Fonoaudiologia () Otorrinolaringologia () Cirurgia Ortognática ()	Implantes () Pré Protéticas ()

Queixa Principal do Paciente:

DENTES TORTOS

Plano de Tratamento	Preventiva () Interceptiva () Ortopédica ()	Corretiva ☒
Aparatologia	Ortopédica Funcional () Fixa ()	Ortopédica Extra Oral () Removível ()
Descrever Técnica	<u>ALINHAMENTO E NIVELAMENTO DOS DENTES, EXTRAÇÃO DE CÍSPIS E CORREÇÃO DO APINHAMENTO.</u>	

Exodontias	18 17 16 15 14 13 12 11 21 22 23 24 25 26 27 28 48 47 46 45 44 43 42 41 31 32 33 34 35 36 37 38	Desgaste Inter proximal: 18 17 16 15 14 13 12 11 21 22 23 24 25 26 27 28 48 47 46 45 44 43 42 41 31 32 33 34 35 36 37 38
Ancoragem Superior (tipo)	Inferior (tipo)	
Prognóstico	Favorável ☒ Desfavorável ()	Duvidoso ()
Tempo Previsto para Finalização do Tratamento (em meses)	<u>30 meses.</u>	
Paciente Possui Aparelho Instalado Previamente?	Não ☒ Sim ()	Há quanto tempo?

Declaro conhecer e concordar com o tratamento proposto acima e autorizo a OdontoLife a realizar a auditoria dos serviços executados sempre que julgar necessário.

13/05/22
Data da Consulta Inicial

[Assinatura]
Assinatura Beneficiário

Declaro que as informações descritas neste documento são verdadeiras e me responsabilizo integralmente por elas.

13/05/22
Data

[Assinatura]
Assinatura Profissional e Carimbo

Patricia G. Carneiro
CRO 20624
CPF 018.112.869-17