

Sobreposição de imagens

Paciente: INDIAMARA FERNANDES DOS SANTOS

Idade: 23 anos e 9 meses

Sexo: Feminino

Doutor(a): ORALLEODONTO20

Data: 03/12/2022



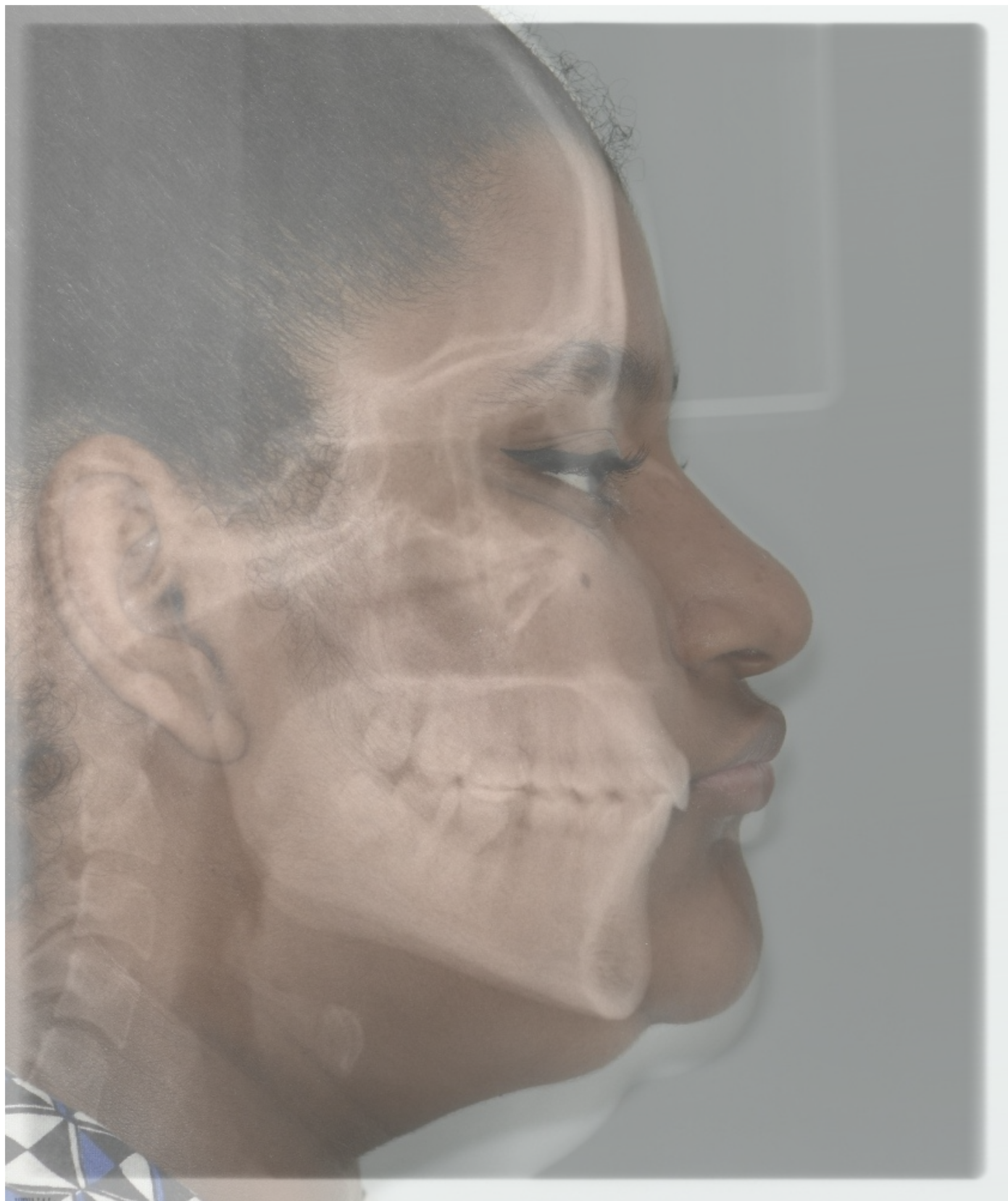

Análise USP

Paciente: INDIAMARA FERNANDES DOS SANTOS

Idade: 23 anos e 9 meses

Sexo: Feminino

Doutor(a): ORALLEODONTO20

Data: 03/12/2022



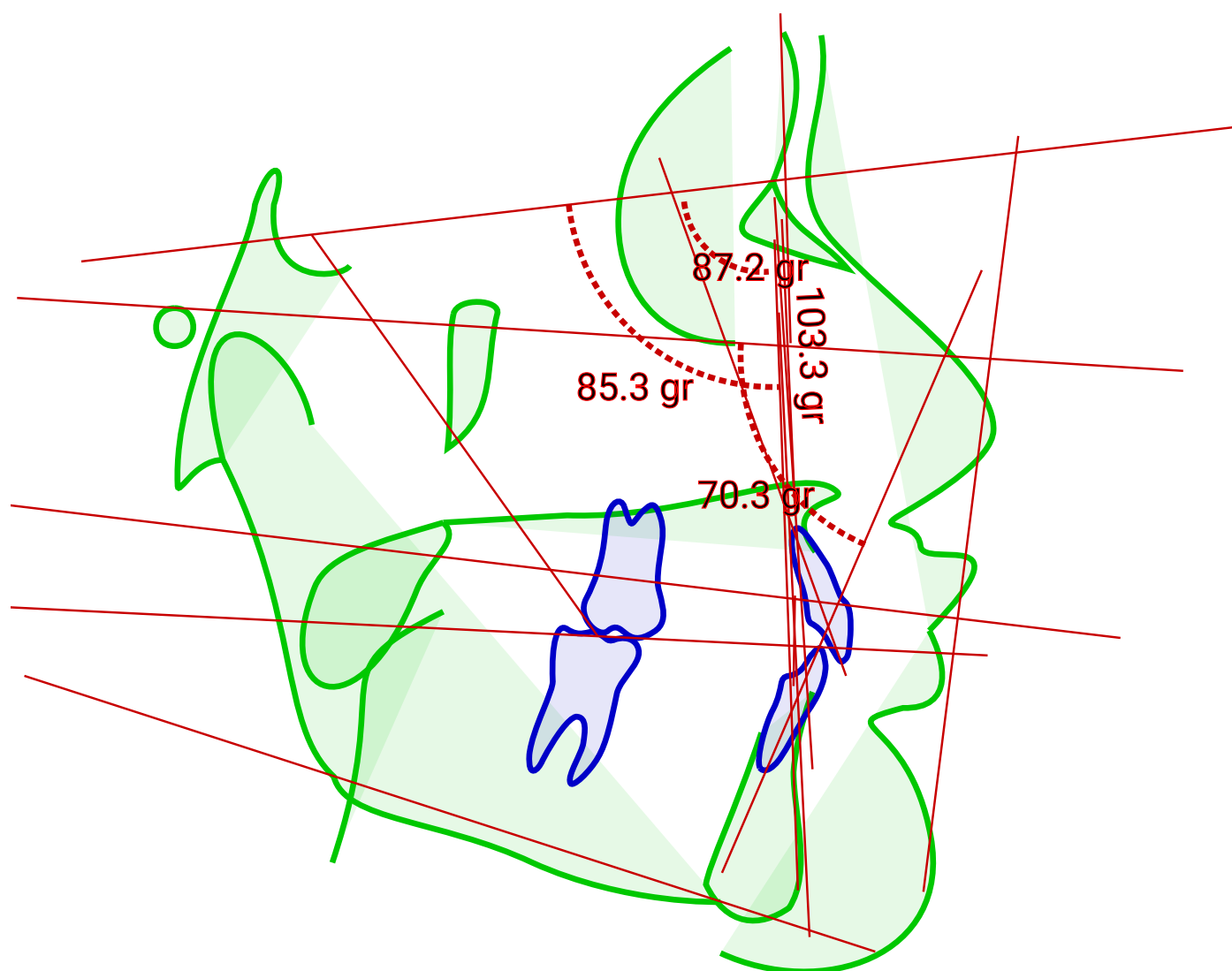

Análise USP

Paciente: INDIAMARA FERNANDES DOS SANTOS

Idade: 23 anos e 9 meses

Sexo: Feminino

Doutor(a): ORALLEODONTO20

Data: 03/12/2022

	Fatores	Valor obtido	Norma/Classif.	Desvios
1	(N-Pog).(Po-Orb)	83.62 gr	88.00 ± 1.00	----
2	N-A.Pog	2.06 gr	0.00 ± 2.00	+
3	S-N.A	87.15 gr	82.00	
4	S-N.B	85.30 gr	80.00	
5	A-N.B	1.85 gr	2.00	
6	S-N.D	82.03 gr	76.00	
7	S-N.Gn	61.29 gr	67.00	
8	S-N.Ocl	9.46 gr	14.00	
9	(S-N).(Go-Me)	24.66 gr	32.00	
10	(Go-Gn).Ocl	13.02 gr	18.00	
11	1/. /1	136.79 gr	131.00	
12	1/.NS	103.25 gr	103.00	
13	/1-Orbita	1.18 mm	5.00	
14	1/.NA	16.10 gr	22.00	
15	1/-NA	6.56 mm	4.00	
16	/1.NB	25.26 gr	25.00	
17	/1-NB	4.10 mm	4.00	
18	/1.NPog	3.20 mm	0.00	
19	H.(N-B)	9.10 gr	10.50 ± 1.50	
20	H-Nariz	1.60 mm	10.00 ± 1.00	---- (8)
21	Pog-NB	1.26 mm	0.00	
22	Eminência Mentoniana	4.22 mm	7.00 ± 1.00	--
23	FMIA	70.30 gr	68.00	
24	FMA	14.40 gr	25.00	
25	IMPA	95.30 gr	87.00	
26	TPi	-4.01 mm	0.00	
27	/1-Linha I	-3.40 mm	0.00	
28	(Go-Me).(V-T)	76.05 gr	72.00	
29	F.(V-T)	89.55 gr	81.00	
30	A-(V-T)	1.08 mm	3.00	
31	Iii-(V-T)	5.70 mm	6.00	
32	H.(V-T)	3.10 gr	5.00	
33	DC (Vigorito)	1.85 mm	0.00	

Diagnóstico Sumário

N-A.Pog: Perfil convexo

S-N.A: Protrusão maxilar

S-N.B: Protusão mandibular

A-N.B: Cl I esquelética

1/.NA: Inclinação Inferior

/1.NB: Bom posicionamento