

Análise de Ricketts

Paciente: **Clayton Roberto Costa**

Atendimento: **19/01/2026**

Data Nascimento: **03/03/1980**

Idade: **45 a 10 m**

Sexo: **Masculino**

Indicação: **Dr^a. Larissa Wiltemburg**

Registrado para: LUCIANE F.S.IMBRONIZIO

N.º série: 1796
<http://www.cdt.com.br>



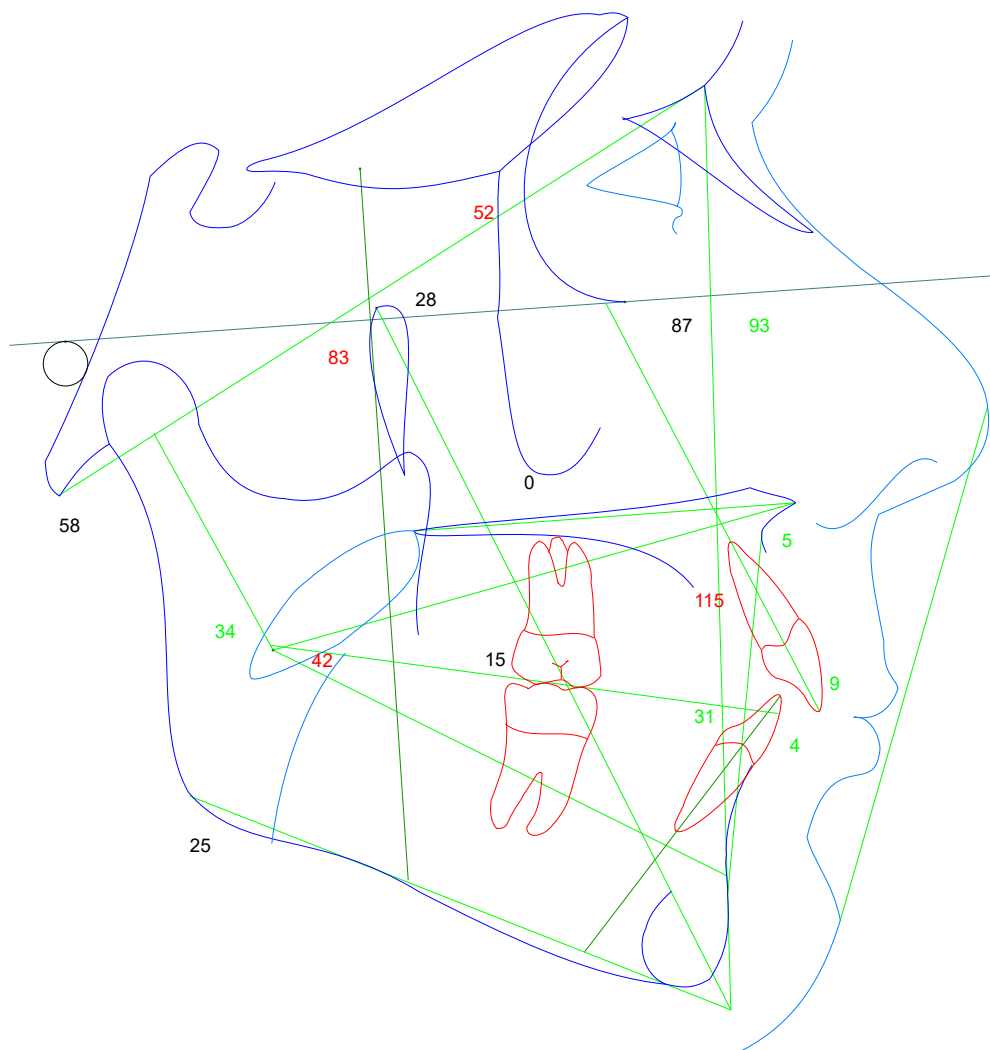

Na análise de Ricketts está sendo utilizado o "Gônio construído (cefalométrico)" - Robert M. Ricketts, 1989.

CRC- CENTRO RADIOLÓGICO DE CASTRO

Coronel Vidal Martins de Oliveira - 449 - CEP 84172-555 - CASTRO - PR

Telefone: (42)3232-0843

Homepage: www.radiologiacastro.com.br - email: crc-pr@hotmail.com