

Código Beneficiário: 002 025 108 751 00129603
Beneficiário: matheus Henrique Amaral Almeida
Titular: Sernando Mario Pinheiro de Almeida
Dentista: Sernando Mario Pinheiro de Almeida CRO/UF: 22339/PN

Dentição:	Permanente (X)	Mista ()	Decídua ()		
Classificação de Angle:	Classe I (X)	Classe II ()	Divisão 1ª ()	Subdivisão Direita ()	Classe III ()
			Divisão 2ª ()	Subdivisão Esquerda ()	Subdivisão Direita ()
Relação Canina:	Direita I (X) II () III ()	Esquerda I () II (X) III ()			
Linha Média:	Coincidente (X)	Desvio Superior:	Direita ()	Desvio Inferior:	Direita ()
			Esquerda ()		Esquerda ()
Relação Transversal:	Normal (X)	Cruzada ()	Região	Anterior ()	Unilateral ()
				Posterior ()	Bilateral ()
Overjet:	Normal (X)	Positivo ()	Acentuado ()	Normal ()	Positivo (X)
		Negativo ()	Moderado ()		Negativo ()
			Leve ()		Acentuado (X)
Inclinação Dentária:	Superior	Alta (X)	Baixa ()	Normal ()	
	Inferior	Alta ()	Baixa ()	Normal (X)	
Maxila:	Protruída ()	Retruída (X)	Bem Posicionada	Protruída ()	Retruída (X)
			Mandíbula ()		Bem Posicionada ()
Apinhamento:	Sim (X)	18 17 16 15 14 13 12 11 21 22 23 24 25 26 27 28	Diastemas	Sim ()	18 17 16 15 14 13 12 11 21 22 23 24 25 26 27 28
	Não ()	48 47 46 45 44 43 42 41 31 32 33 34 35 36 37 38	:	Não (X)	48 47 46 45 44 43 42 41 31 32 33 34 35 36 37 38
Reabsorção Ossea:	Sim ()	18 17 16 15 14 13 12 11 21 22 23 24 25 26 27 28	Radicular:	Sim ()	18 17 16 15 14 13 12 11 21 22 23 24 25 26 27 28
	Não (X)	48 47 46 45 44 43 42 41 31 32 33 34 35 36 37 38		Não (X)	48 47 46 45 44 43 42 41 31 32 33 34 35 36 37 38
Discrepância de Modelos:	Superior (em mm)	-	Inferior (em mm):	-	
Dor ou Ruído Articular:	Direita ()	Dor Muscular	Direita ()		
	Esquerda ()		Esquerda ()	-	
Necessidade de Tratamento Complementar:	Não (X)	Sim ()	Fonoaudiologia ()	Otorrinolaringologia ()	Cirurgia Ortognática ()
				Implantes ()	Pré Protéticas ()

Queixa Principal do Paciente: "Dente torto".

Plano de Tratamento:	Preventiva ()	Interceptiva ()	Ortopédica ()	Corretiva (X)
Aparatologia:	Ortopédica Funcional ()	Fixa (X)	Ortopédica Extra Oral ()	Removível ()
Descrever Técnica:	<u>Alinhamento maxilares, torque, elástico classe II, elástico intercuspidação e finalização</u>			

Exodontias: 18 17 16 15 14 13 12 11 | 21 22 23 24 25 26 27 28 Desgaste Inter proximal: 18 17 16 15 14 13 12 11 | 21 22 23 24 25 26 27 28
48 47 46 45 44 43 42 41 | 31 32 33 34 35 36 37 38 48 47 46 45 44 43 42 41 | 31 32 33 34 35 36 37 38

Ancoragem Superior (tipo):	<u>Tubo</u>	Inferior (tipo):	<u>Tubo</u>
Prognóstico	Favorável (X)	Desfavorável ()	Duvidoso ()
Tempo Previsto para Finalização do Tratamento (em meses):	<u>36 meses.</u>		
Paciente Possui Aparelho Instalado Previamente?	Não ()	Sim ()	Há quanto tempo?

Declaro conhecer e concordar com o tratamento proposto acima e autorizo a Odontolife a realizar auditoria dos serviços executados sempre que julgar necessário.

Data da Consulta Inicial

Assinatura Beneficiário

Declaro que as informações descritas neste documento são verdadeiras e me responsabilizo integralmente por elas.

Data

Assinatura Profissional

Dr. Fernando M. P. de Almeida
Cirurgião Dentista
CRO 22339



Identificação

Matheus Henrique Amaral Almeida



Nascimento: 28/07/2011

Idade: 13 a 3 m

Sexo: Masculino

Data: 11/11/2024

Profissão: estudante

Endereço

Rua: Maria das Graças Gama Carneiro

Número:

Bairro:

Cidade: Castro

CEP:

Telefone: 99138-9436

Filiação

Pai: Anderson Batistel

Mãe: Jaqueline Amaral Batistel

Profissão:

Profissão:

Local de Trabalho

Telefone:

Local de Trabalho:

Telefone:

Cônjuge

Nome:

Profissão:

Atividades

Local de Trabalho:

Escola:

Curso:

Esporte/hobby:

Indicação:

Dr. (a) Kanandha Teixeira Cruz

HISTÓRIA MÉDICA

O PACIENTE JÁ APRESENTOU:

- | | |
|---|---|
| ☐ ASMA | ☐ DOENÇAS CARDÍACAS |
| ☐ ANEMIA | ☐ DISTÚRBIOS AUDITIVOS |
| ☐ ALERGIA | ☐ DISTÚRBIOS RESPIRATÓRIOS |
| ☐ DOENÇAS SANGUÍNEAS | ☐ TRAUMATISMOS DA FACE OU CABEÇA |
| ☐ DOENÇA ÓSSEA | ☐ HERPES |
| ☐ DIABETE | ☐ HEPATITE |
| ☐ EPILEPSIA | ☐ FEBRE REUMÁTICA |
| ☐ PROBLEMAS ENDÓCRINOS | ☐ FRATURAS ÓSSEAS |
| ☐ PROBLEMAS EMOCIONAIS | |
| ☐ DOENÇAS DA INFÂNCIA | |

INGERE D-ROGAS OU MEDICAMENTOS: _____ ANTICONCEPCIONAL: _____

ANOMALIAS DE NASCIMENTO: _____ TIPO FÍSICO: _____ ALTURA: _____ PESO: _____

ESTÁGIO DE DESENVOLVIMENTO ÓSSEO: _____

CIRURGIA ANTERIOR: _____

SAÚDE ATUAL: _____



CENTRO RADIOLÓGICO DE CASTRO

DOCUMENTAÇÃO E RADIOLOGIA ODONTOLÓGICA

Rua Coronel Vidal Martins de Oliveira, 449 - Fone: (42) 3232 0843
Via Rio Branco - Castro - PR | www.radiologiacastro.com.br

FICHA CLÍNICA Matheus Henrique Amaral Almeida

Nascimento: 28/07/2011

Idade: 13 a 3 m

Data: 11/11/2024



CONTROLE

- | | |
|---|--|
| ☐ PLACA DENTAL | ☐ CRESCIMENTO/DESENVOLVIMENTO |
| ☐ CÁRIE _____ | ☐ ATM |
| ☐ PERIODONTAL | ☐ HÁBITOS BUCAIS |
| ☐ _____ | ☐ _____ |
| ☐ APLIC. TÓPICA FLÚOR | ☐ DEGLUTIÇÃO ATÍPICA |
| ☐ REABSORÇÃO RADICULAR | ☐ INTERPOSIÇÃO DE LÍNGUA |
| ☐ RELAÇÃO MOLAR/CANINO | ☐ RESPIRADOR BUCAL |
| ☐ SOBREMORDIDA HORIZ/VERT. | ☐ FONOAUDIOLOGIA |
| ☐ MORDIDA CRUZADA | ☐ EXTRANUMERÁRIOS |
| ☐ PERÍMETRO DO ARCO | ☐ ERUPÇÃO RETARDADA |
| ☐ FOTOS _____ | ☐ _____ |
| ☐ SLIDES _____ | ☐ _____ |
| ☐ RADIOGRÁFICO _____ | ☐ _____ |

CLÍNICO

- | | | |
|---|--|--------------------------------|
| ☐ BC _____ | ☐ PLA _____ | M _____ m.m. |
| ☐ CD _____ | ☐ ORTOPEDIA _____ | ☐ _____ |
| ☐ XP _____ | ☐ DISJUNÇÃO PALATAL _____ | ☐ _____ |
| ☐ AEB (____) GR ____ H | ☐ DC _____ m.m. | ☐ _____ |
- OBS.: _____

DATA	PROCEDIMENTO	PRÓXIMA CONSULTA



ANÁLISE DE MODELO Matheus Henrique Amaral Almeida

Nascimento: 28/07/2011

Idade: 13 a 3m

Data: 11/11/2024



DISCREPÂNCIA DE TAMANHO DENTÁRIO

SUPERIOR 12 = _____

6 = _____

INFERIOR 12 = _____

6 = _____

DISCREPÂNCIA POR SEGMENTOS

SUPERIOR

ESPAÇO PRESENTE	ESPAÇO REQUERIDO	D.M.
III _ III mm	21 _ I _ 12 mm	mm
6 _ 2 mm	5 4 3 mm	Mm
2 _ 6 mm	3 4 5 mm	Mm

INFERIOR

ESPAÇO PRESENTE	ESPAÇO REQUERIDO	D.M.
III _ III mm	21 _ I _ 12 mm	mm
6 _ 2 mm	5 4 3 mm	mm
2 _ 6 mm	3 4 5 mm	mm

INTERLANDI

SUPERIOR INFERIOR

CLASSIFICAÇÃO		
REL. MOLAR DIREITO	MORDIDA CRUZADA	REL. DENTES/BASE ÓSSEA
REL. MOLAR ESQUERDO	LINHA MÉDIA SUP.	DIASTEMA SUP.
REL. CANINA DIREITA	LINHA MÉDIA INF.	DIASTEMA INF.
REL. CANINA ESQUERDA	CURVA DE SPEE	ASSIM. TRANSV.
SOBREMORDIDA HORIZ.	APINHAMENTO SUP.	ASSIM. ANTERO/POST.
SOBREMORDIDA VERT.	APINHAMENTO INF.	



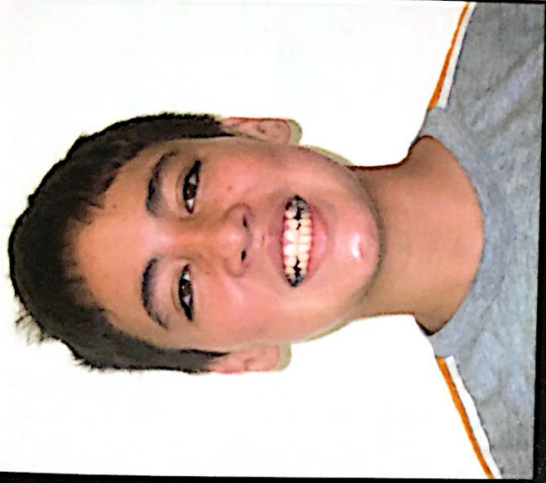

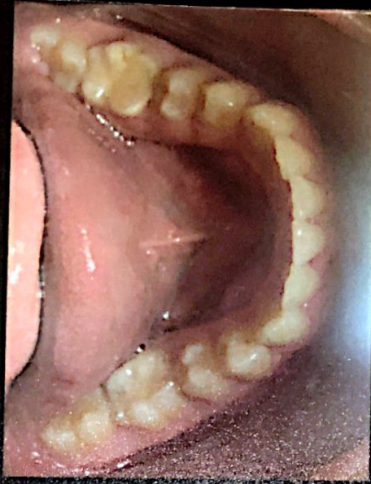

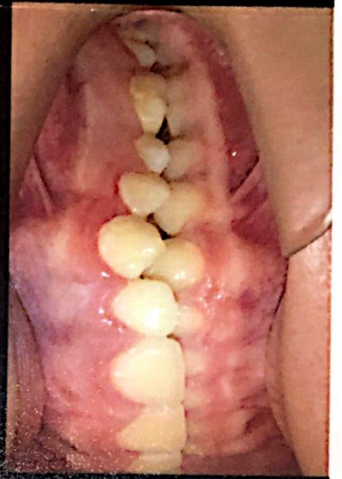

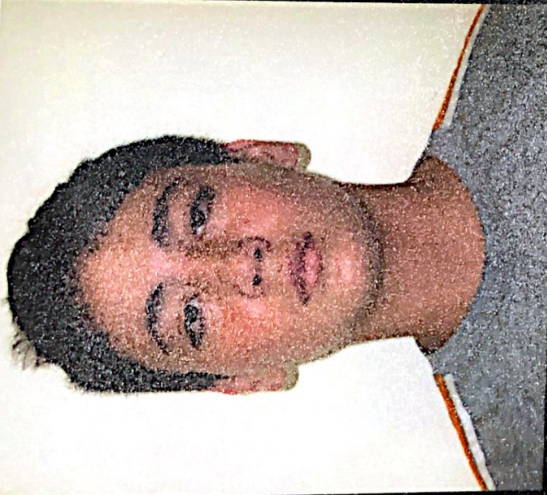

Matheus Henrique de Almeida
D.N: 28/01/2004



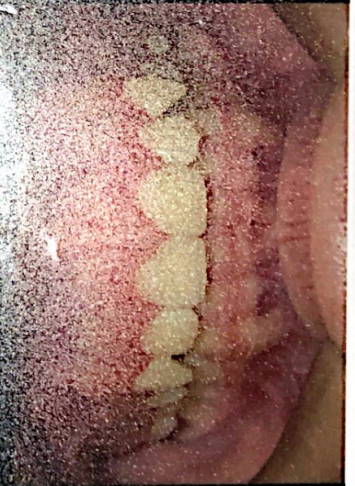

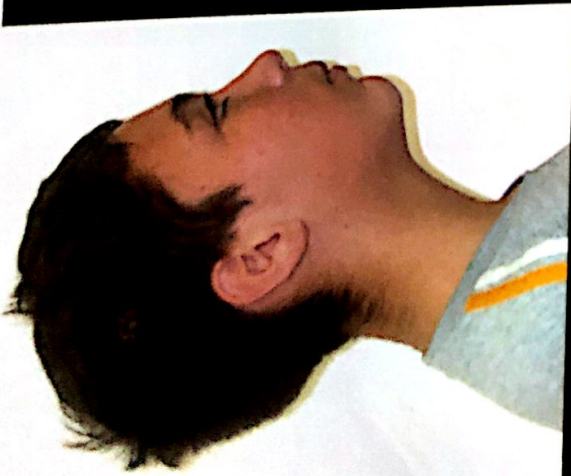

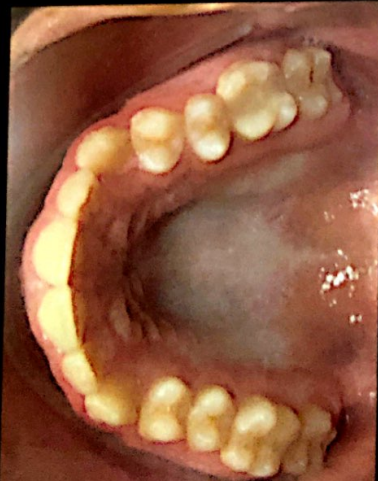

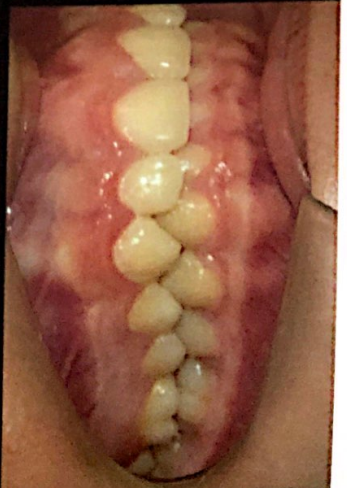

Paciente: **Matheus Henrique Amaral Almeida**

Atendimento: **13/11/2024**

Data Nascimento: **28/07/2011**

Idade: **13 a 4 m**

Sexo: **Masculino**

Indicação: **Drª. Kanandha Teixeira Cruz**

Registrado para: **LUCIANE F.S. IMBRONIZIO**

N.º série: 1796
<http://www.cdt.com.br>

PADRÃO CEFÁLICO

	Obtido	Padrão	Desvio	Obs.
SNGoGn (< entre SN e GoGn)	34,39 °	32,0	2,39	Dólco
SNPLO (< entre SN e PLO)	11,10 °	14,0	-2,90	Braqui
FMA	29,01 °	25,0	4,01	Dólco
SNGn (Y) - (< entre SN e SGN)	73,20 °	67,0	6,20	Dólco
(S-N) - (Go-Gn)	34,39 °	31,5 ± 4,6	2,89	
(S-N) - (Go-ME)	36,35 °	32,0 ± 3	4,35	

RELAÇÃO MAXILA / MANDÍBULA

	Obtido	Padrão	Desvio	Obs.
SNA (< entre SN e NA)	80,24 °	82,0	-1,76	Maxila retruída
SNB (< entre SN e NB)	75,75 °	80,0	-4,25	Mandíbula retruída
ANB (< entre A e B)	4,49 °	2,0	2,49	Classe II
SND (< entre SN e ND)	72,02 °	76,0	-3,98	Mandíbula retruída

DENTES RELAÇÃO MAXILA / MANDÍBULA

	Obtido	Padrão	Desvio	Obs.
1NA° (< entre 1 e NA)	14,27 °	22,0	-7,73	Incisivos sup. verticalizados
1NA (mm) - (Distância entre 1a NA)	2,01 mm	4,0	-1,99	Retrusão
1NB° (< entre 1 e NB)	25,68 °	25,0	0,68	Normal
1NB (mm) - (Distância entre 1a NB)	4,92 mm	4,0	0,92	Normal
1/1 (< entre 1 e 1)	135,56 °	131,0	4,56	Aberto
IMPA (< entre 1 e GoMe)	93,58 °	87,0	6,58	Incisivos inf. vestibularizados

PERFIL ÓSSEO E MOLE

	Obtido	Padrão	Desvio	Obs.
F10 (Osso Nasal Pd FK)	21,24 °	22,5 ± 7,5	-1,26	Mesiorrínico
H-Nariz (Linha P mole à Pta Nariz)	0,00 mm	10,0 ± 1,0	-10,00	Convêxo
NAP (< entre NA e APog)	8,88 °	0,0	8,88	Convêxo
PogNB (Distância entre Pog a NB)	0,84 mm			Qto maior, maior fica c/ crescimento

Paciente: Matheus Henrique Amaral Almeida

Atendimento: 13/11/2024

Data Nascimento: 28/07/2011

Idade: 13 a 4 m

Sexo: Masculino

Indicação: Dr^a. Kanandha Teixeira Cruz

Registrado para: LUCIANE F.S. IMBRONIZIO

N.º série: 1796
<http://www.cdt.com.br>



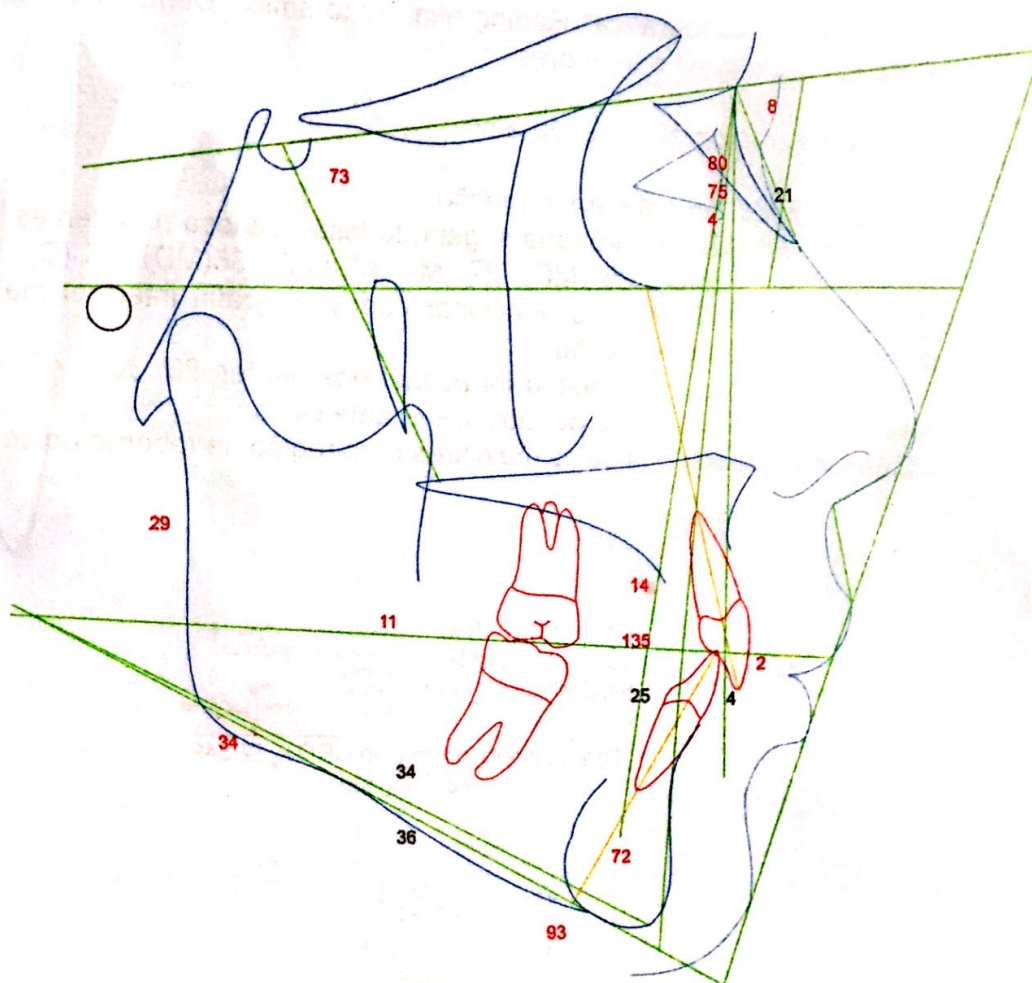

CRC- CENTRO RADIOLÓGICO DE CASTRO
Coronel Vidal Martins de Oliveira - 449 - CEP 84172-555 - CASTRO - PR
Telefone: (42)3232-0843
Homepage: www.radiologiacastro.com.br - email: crc-pr@hotmail.com

Nome: Matheus Henrique Amaral Almeida
Data de Nascimento: 28/07/2011
Data do exame: 11/11/2024
Idade: 13 anos
Indicação: Dra. Kanandha Teixeira Cruz

Interpretação radiográfica: Radiografia Panorâmica Dentária e Periapical de Incisivos Superiores e Inferiores

As imagens radiográficas sugerem:

- Dentes 18, 28, 38 e 48 em formação.
- Imagem radiolúcida coronária sugerindo lesão cariosa nos dentes 16 (M), 15 (D), 24 (D), 25 (MD), 26 (MD), 27 (M), 37 (OM), 36(MD), 35 (D), 45 (D), 46 (MD), 47 (OM). Sugerimos relacionar com radiografia interproximal e exame clínico para melhor avaliação.
- Material obturador radiopaco intracanal nos dentes 26, 36 e 46. Sugerimos relacionar com radiografia periapical e exame clínico.
- Extensão alveolar dos seios maxilares para região de rebordo posterior.

LUCIANE DE FATIMA
SOUZA IMBRONIZIO
SANDRINI:0165162996
0
Assinado de forma digital por
LUCIANE DE FATIMA SOUZA
IMBRONIZIO
SANDRINI:01651629960
Dados: 2024.11.12 08:42:08 -03'00'
Dra. Luciane Imbronízio CRO – 12.549
Radiologista

Paciente: Matheus Henrique Amaral Almeida

Data de nasc: 28-07-2011 00:00:00

Dr(a).Kanandha T. Cruz

Data do exame: 11-11-2024
14:17:42



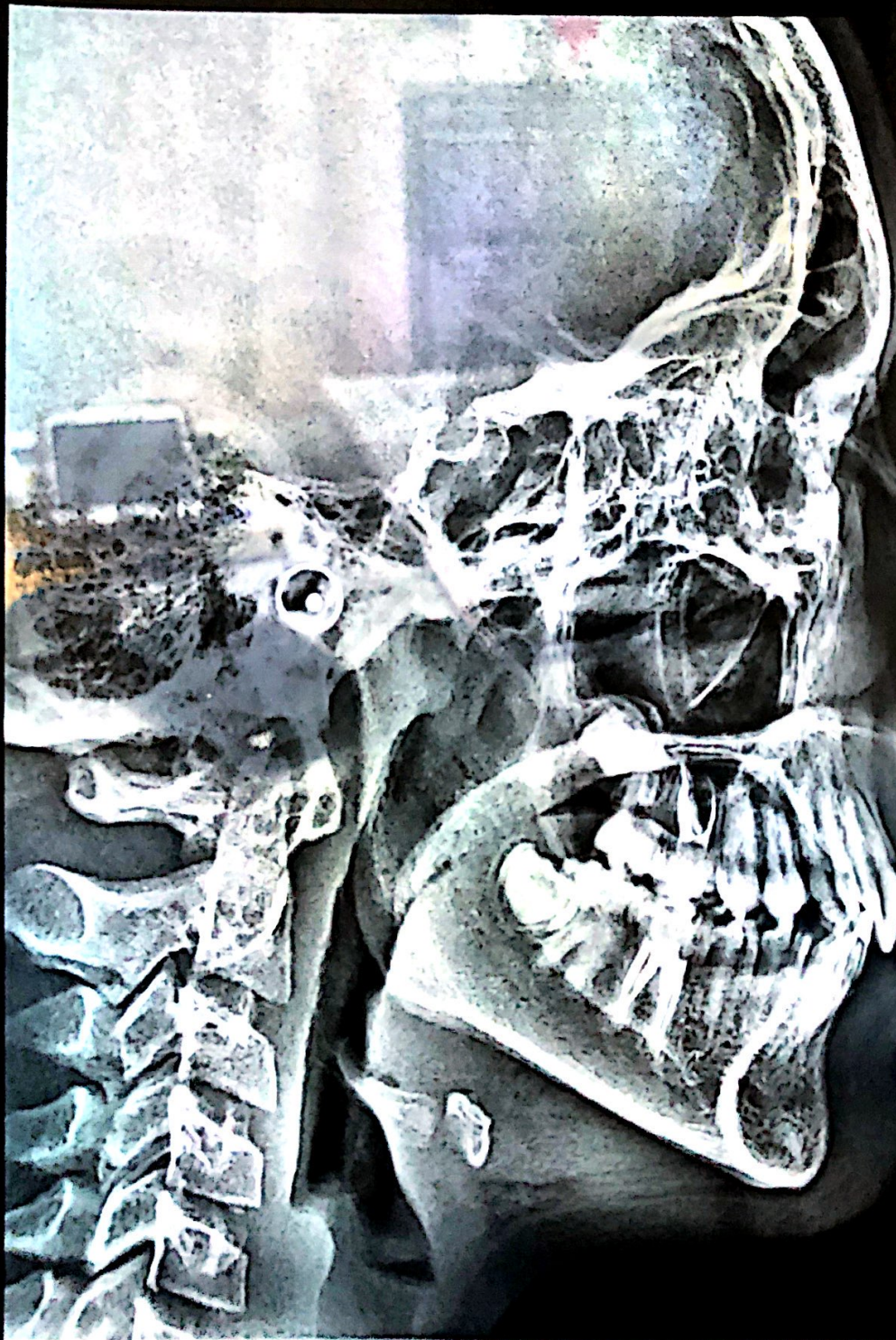

11-11-2024 14:17:87 KV

10,00 mA

10,00 s

26 mGy.cm²

Fi1



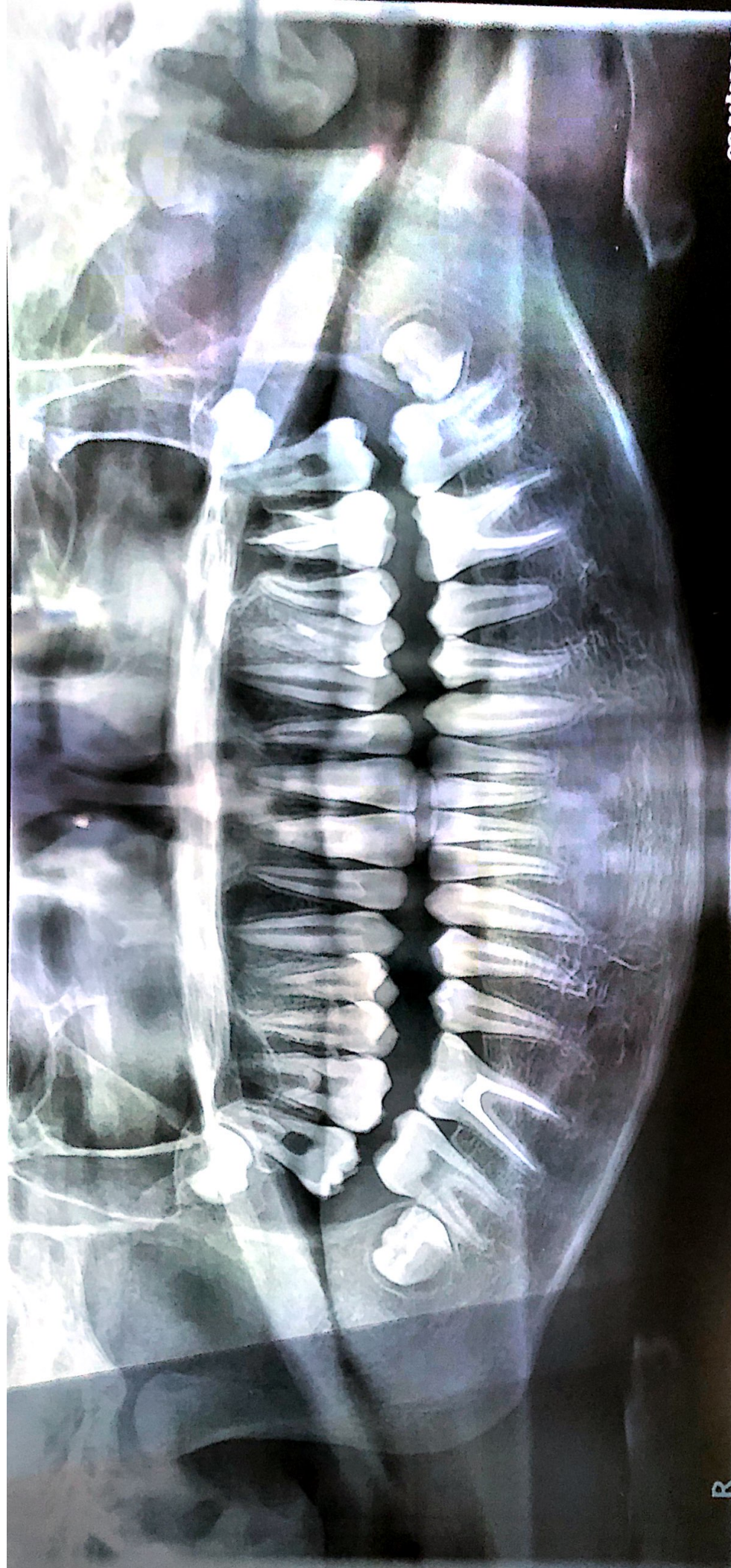

R

4:27hs

CS 8105SC 31

Data do exame: 11/11/24

Rua Coronel Vidal Martins de Oliveira - 449 - Vila Rio Branco - Castro Pr
Telefone/ WhatsApp: (42) 3232-0843 - e-mail: crc-pr@hotmail.com



Matheus Henrique Amaral Almeida

Data: 11/11/2024

Dr. (a) Kanandha Teixeira Cruz

