

Pan Digital - Grajau

Laudo radiográfico - online



Paciente: MARCO ANTONIO ARAUJO DOS SANTOS

Nasc. [idade]: 26/01/2001 [22a. 8m]

Doutor(a): DRA DAYANE KELLY S. LIMA

OS: 40278

Sexo: Masculino

Data: 02/10/2023



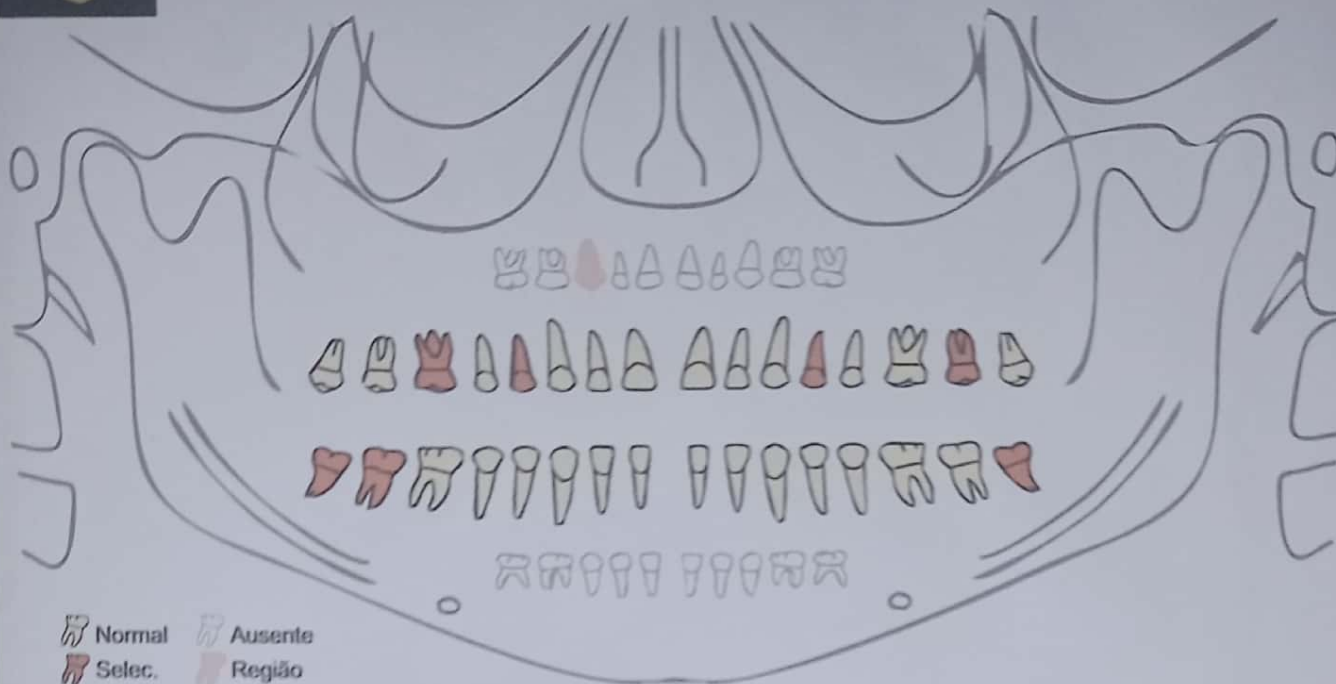

- Dentição permanente.
- Dentes 38 e 48. Distoangulados.
- Imagem Radiopaca / Material Restaurador: 16,27 e 47.
- Imagem Radiolúcida na coroa: 47. Recomendamos radiografia periapical para melhor análise.
- Dilaceração Radicular: 38 e 48.
- Giroversão do elemento 24, na incidência realizada.
- Padrão ósseo dentro da normalidade.
- Seio maxilar (extensão alveolar). Velamento parcial bilateral.
- Os exames por imagem são complementares e não dispensam a criteriosa avaliação clínica.
- Laudo referente ao exame de radiografia panorâmica.

Laudo liberado por Dra. Camila Almeida Ruis CROSP: 147053

Dra. Camila Ruis
Cirurgiã Dentista CROSP 147053

pandigital.radiomemory.com.br

pag [1/1]