Paciente: Aline Eckert de Jesus Cardoso
Doutor(a): LUX VITA SAÚDE

Idade: 24a 7m
Data: 30/08/2021 08:09:47

Sexo:F

Análise de Ricketts

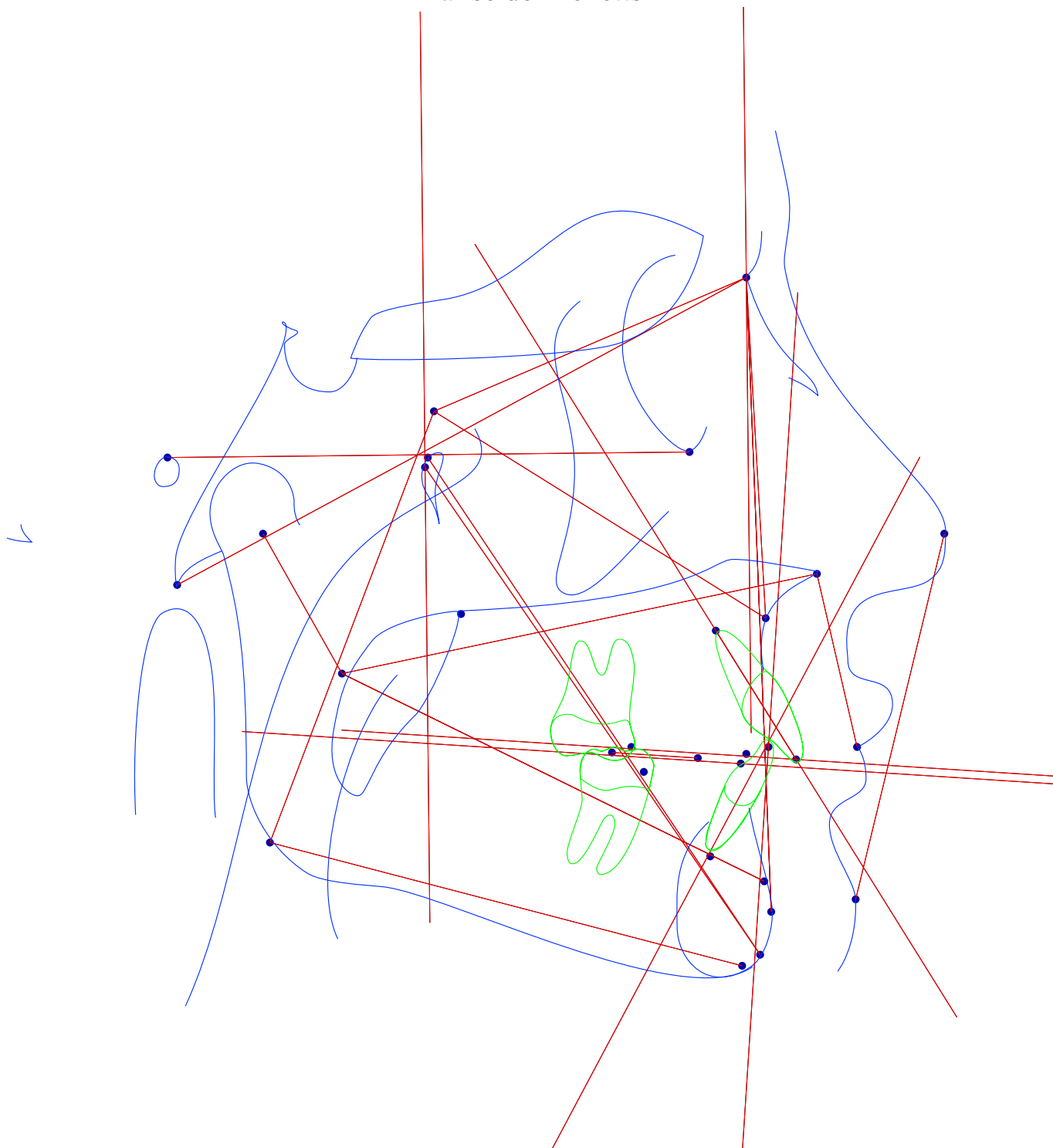

Paciente: Aline Eckert de Jesus Cardoso
Doutor(a): LUX VITA SAÚDE

Idade: 24a 7m
Data: 30/08/2021 08:09:47

Sexo:F

Análise de Ricketts

	Fator	Valor Obtido	Padrão	Desvio	Classe	Representação Gráfica
Campo I - Problemas Dentários						
1	Relação Molar (/6-6/)	-2,466mm	-3 ± 3	0,534	Classe I	
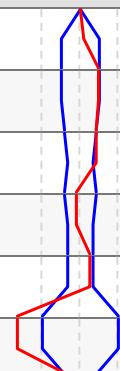

2	Relação Canina (/3-3/)	0,861mm	-2 ± 3	2,861	Classe I	
3	Trespasse Horizontal (Iii-lis)	4,995mm	2,5 ± 2,5	2,495	---	
4	Trespasse Vertical (Iis-Iii)	1,871mm	2,5 ± 2,5	-0,629	---	
5	Extrusão Incisiva Inferior (Iii-Ppd-Par)	2,74mm	1,25 ± 2	1,49	---	
6	1/.1 ((Ais-lis).(Aii-iii))	120,053°	130 ± 6	-9,947	---	
Campo II - Problemas Esqueléticos						
7	Convexidade do Ponto A (A-N-Pog)	1,053mm	2 ± 2	-0,947	Perfil reto	
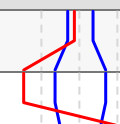

8	Altura Facial Inferior (Ena-Xi.Xi-Pm)	38,043°	47 ± 4	-8,957	Braquifacial	
Campo III - Dentadura em Relação ao Esqueleto						
9	Posição Molar Superior (D6/-PTVR Po-Or)	31,239mm	19 ± 3	12,239	---	
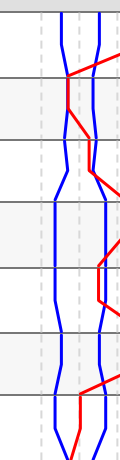

10	Protusão Incisivo Inferior (Iii-A-Pog)	0,06mm	2 ± 2	-1,94	Bom posicionamento	
11	Protusão Incisivo Superior (Iis-A-Pog)	4,882mm	3,5 ± 2,5	1,382	Bom posicionamento	
12	Inclinação Incisivo Inferior (A-Pog.Iii-Aii)	29,078°	22 ± 4	7,078	Vestibularizado	
13	Inclinação Incisivo Superior (A-Pog.Ais-lis)	30,869°	28 ± 4	2,869	Bom posicionamento	
14	Ramo Mandibula - Xi (Xi-Ppd-PAR)	10,781mm	-0,5 ± 3	11,281	---	
15	Inclinação Plano Oclusal (Xi-Pm.Ppd-PAR)	22,497°	22,5 ± 4	-0,003	---	
Campo IV - Problemas Estéticos						
16	Protusão Labial Inferior (Li-Pn-Pog')	-3,502mm	-2 ± 2	-1,502	Bom posicionamento	
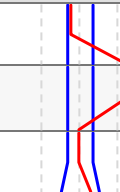

17	Comprimento Lábio Superior (Ena-Stm)	31,208mm	24 ± 2	7,208	---	
18	Comissura Labial (Stm-Ppd-PAR)	-3,742mm	-3,5 ± 2	-0,242	---	
Campo V - Relação Crânio-Facial						
19	Profundidade Facial ((Po-Or).(N-Pog))	91,643°	90 ± 3	1,643	Bom posicionamento	
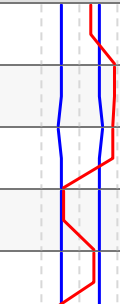

20	Ângulo do Eixo Facial (Ba-N.Gn-Ptm)	95,388°	90 ± 3	5,388	---	
21	Cone Facial (Go-Me.N-pog)	73,122°	68 ± 3,5	5,122	---	
22	Profundidade de Maxila (A-N.Po-Or)	87,351°	90 ± 3	-2,649	Bom posicionamento	
23	Altura Maxilar (N-CF.A-CF)	55,133°	53 ± 3	2,133	---	

Cefalometria computadorizada

Paciente: Aline Eckert de Jesus Cardoso
Doutor(a): LUX VITA SAÚDE

Idade: 24a 7m
Data: 30/08/2021 08:09:47

Sexo:F

	Fator	Valor Obtido	Padrão	Desvio	Classe	Representação Gráfica
24	Altura Facial Total (N-Ba.Ba-Pm)	55,156°	60 ± 3	-4,844	---	
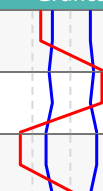

25	Plano Palatal ((f)(Enp-Ena).(Po-Or))	5,83°	1 ± 3,5	4,83	---	
26	Ângulo do Plano Mandibular (Po-Or.Go-Me)	15,236°	23,3 ± 4	-8,064	---	
	Campo VI - Estruturas Esqueléticas Internas					
27	Deflexão Craniana (Po-Or.Ba-N)	27,768°	27 ± 3	0,768	---	
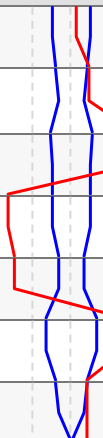

28	Comprimento Craniano Anterior (N-Ba-N-PTVR-Gn')	65,372mm	62,6 ± 2,5	2,772	Grande	
29	Altura da Face Posterior (CF-Go)	81,029mm	62,6 ± 3,3	18,429	---	
30	Posição do Ramo (Xi-CF.CF-Po)	60,823°	76 ± 3	-15,177	---	
31	Localização do Pório (Po-CF)	-47,502mm	-38,5 ± 2	-9,002	---	
32	Arco Mandibular (Pm-Xi.Xi-Dc)	34,373°	26 ± 4	8,373	---	
33	Comprimento do Corpo (Xi-Pm)	82,664mm	80,2 ± 2,5	2,464	---	
	Outros					
34	(Enp-Ena).(Po-Or) ((Enp-Ena).(Po-Or))	5,83°	---	2,464	---	
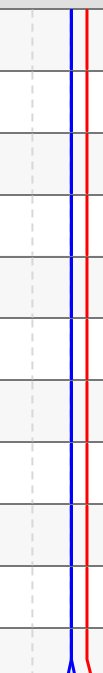

35	Enp-(Po-Or) (Enp-(Po-Or))	-28,028mm	---	2,464	---	
36	Ena-(Po-Or) (Ena-(Po-Or))	-21,638mm	---	2,464	---	
37	/I-Stm (/I-Stm)	2,873mm	---	2,464	---	
38	(A-N).(N Po-Or) ((A-N).(N Po-Or))	12,31°	---	2,464	---	
39	Plano Oclusal (Plano Oclusal)	0mm	---	2,464	---	
40	Pog-N.Po-Or (Pog-N.Po-Or)	91,643°	---	2,464	---	
41	Longo eixo incisivo inferior (Aii-lII)	0,416mm	---	2,464	---	
42	Longo eixo incisivo superior (Ais-lis)	0mm	---	2,464	---	
43	Incisivo Superior . NA ((Ais-lis).(N-A))	28,693°	---	2,464	---	
44	Inclinação Incisivo Inferior ((Go-Me).(Aii-lII))	76,631°	---	2,464	---	

Paciente: Aline Eckert de Jesus Cardoso
Doutor(a): LUX VITA SAÚDE

Idade: 24a 7m
Data: 30/08/2021 08:09:47

Sexo:F

Análise USP



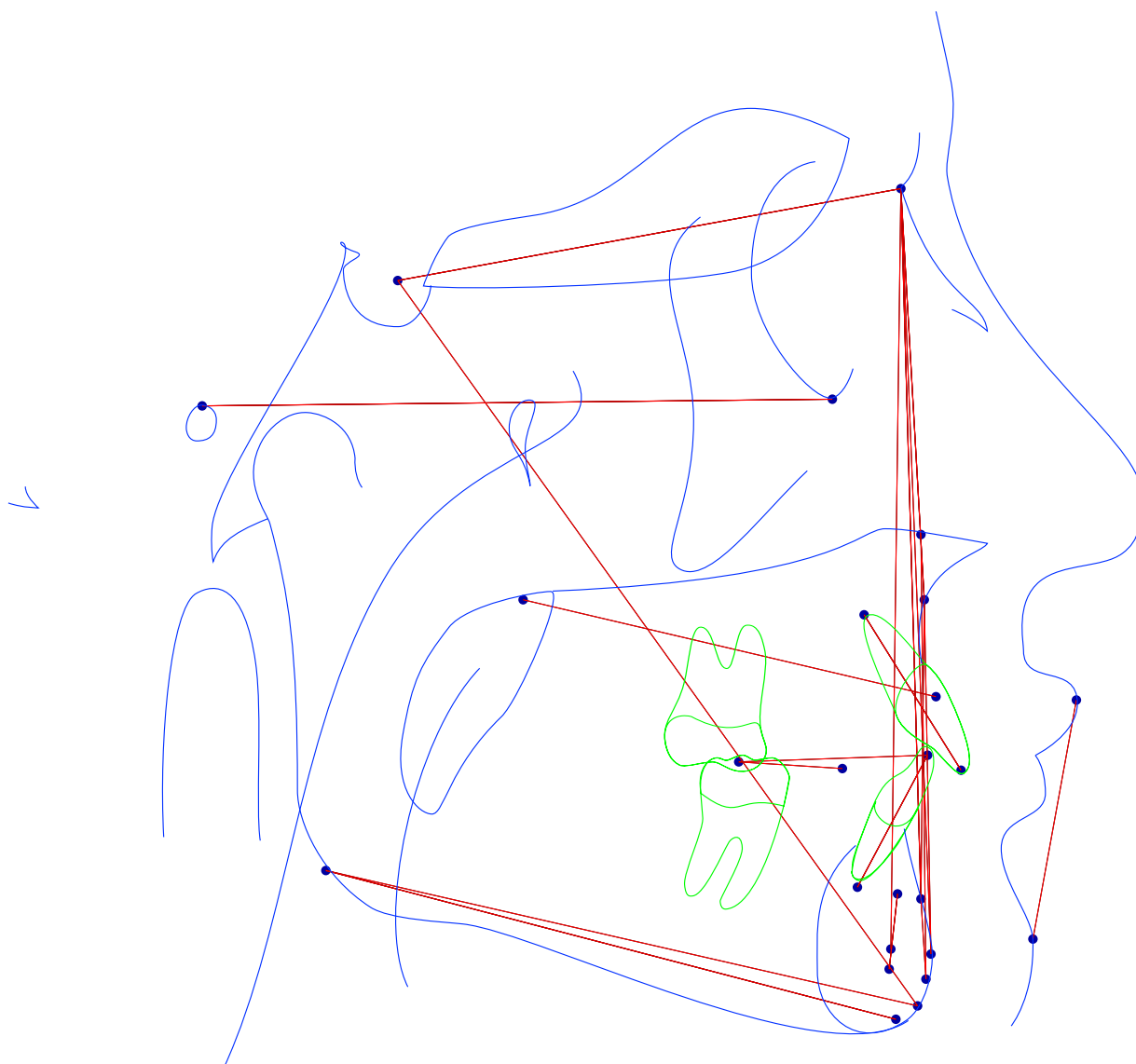

Cefalometria computadorizada

Paciente: Aline Eckert de Jesus Cardoso
Doutor(a): LUX VITA SAÚDE

Idade: 24a 7m
Data: 30/08/2021 08:09:47

Sexo:F

Análise USP

	Fator	Valor Obtido	Padrão	Desvio	Classe	Representação Gráfica
1	N-Pog.Po.Orb (N-Pog.Po.Orb)	91,643°	88 ± 1	3,643	---	
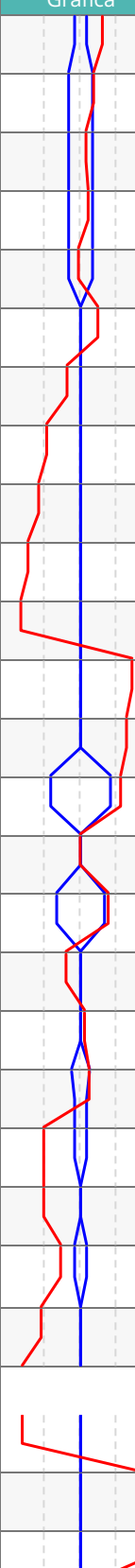

2	NAP ((f)NA.APog)	2,176°	0 ± 2	2,176	Perfil convexo	
3	S-N.A (S-N.A)	82,902°	82 ± 2	0,902	Bom posicionamento	
4	S-N.B (S-N.B)	81,262°	80 ± 2	1,262	Bom posicionamento	
5	A-N.B ((A-N).(N-B))	1,64°	2 ± 2	-0,36	Cl I esquelética	
6	S-N.D (S-N.D)	78,889°	76 ± 0	2,889	---	
7	S-N.GN (S-N.GN)	64,73°	67 ± 0	-2,27	---	
8	Ocl.SN (Ocl.SN)	8,328°	14 ± 0	-5,672	---	
9	S-N.Go-Me (S-N.Go-Me)	24,983°	32 ± 0	-7,017	---	
10	Go-Gn.Ocl (Go-Gn.Ocl)	9,197°	18 ± 0	-8,803	---	
11	1/.1 ((Ais-lis).(Aii-lii))	120,053°	131 ± 0	-10,947	---	
12	1/.NS (1/.NS)	111,595°	103 ± 0	8,595	---	
13	/1-Orbita (/1-Orbita)	12,681mm	5 ± 0	7,681	---	
14	1/.NA (1/.NA)	28,693°	22 ± 5	6,693	Incisivo superior vestibularizado	
15	1/-NA (1/-NA)	3,932mm	4 ± 0	-0,068	bom posicionamento	
16	/1.NB ((lii-Aii).(N-B))	29,614°	25 ± 4	4,614	Incisivo inferior vestibularizado	
17	/1-NB (lii-(N-B))	1,563mm	4 ± 0	-2,437	Bom posicionamento	
18	/1-NPog (lii-(N-Pog))	0,651mm	0 ± 0	0,651	---	
19	H.N-B (H.N-B)	11,922°	10,5 ± 1,5	1,422	---	
20	H-Nariz (Unicamp) (Pn-LsPog')	3,829mm	10 ± 1	-6,171	---	
21	Pog-NB (Pog-(N-B))	1,232mm	---	-6,171	---	
22	Eminência Mentoniana (B-E-Go-Me)	3,654mm	7 ± 1	-3,346	---	
23	FMIA ((Po-Or).(Aii-lii))	61,395°	68 ± 0	-6,605	---	
24	FMA ((Go-Me).(Po-Or))	15,236°	25 ± 0	-9,764	---	
25	IMPA ((Me-Go).(Aii-lii))	103,369°	87 ± 0	16,369	---	
26	TPi (TPi)	-9,478mm	---	16,369	---	

Cefalometria computadorizada

Paciente: Aline Eckert de Jesus Cardoso
Doutor(a): LUX VITA SAÚDE

Idade: 24a 7m
Data: 30/08/2021 08:09:47

Sexo:F

	Fator	Valor Obtido	Padrão	Desvio	Classe	Representação Gráfica
	Grupo					
27	/1-Linha I (Ili-P'E)	-0,611mm	0 ± 0	-0,611	---	
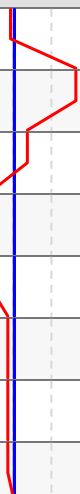

28	Go-Me.V-T (Go-Me.V-T)	81,712°	72 ± 0	9,712	---	
29	F.V-T (F.V-T)	83,052°	81 ± 0	2,052	---	
30	A-V-T (A-V-T)	-0,859mm	3 ± 0	-3,859	---	
31	Ili-V-T (Ili-V-T)	2,122mm	6 ± 0	-3,878	---	
32	H.V-T (H.V-T)	3,965°	5 ± 0	-1,035	---	
33	NA.APog (NA.APog)	2,176°	---	-1,035	---	
34	Convexidade do Ponto A (A-N-Pog)	1,053mm	---	-1,035	---	



Cefalometria computadorizada

Paciente: Aline Eckert de Jesus Cardoso
Doutor(a): LUX VITA SAÚDE

Idade: 24a 7m
Data: 30/08/2021 08:09:47

Sexo:F

ANÁLISE SINTÉTICA

Análise de Ricketts

Cálculo de Vert:	Braquifacial (1.74)
Relação Molar:	Classe I
Relação Canina:	Classe I
Convexidade do Ponto A:	Perfil reto
Altura Facial Inferior:	Braquifacial
Protusão Incisivo Inferior:	Bom posicionamento
Protusão Incisivo Superior:	Bom posicionamento
Inclinação Incisivo Inferior:	Vestibularizado
Inclinação Incisivo Superior:	Bom posicionamento
Protusão Labial Inferior:	Bom posicionamento
Profundidade Facial:	Bom posicionamento
Profundidade de Maxila:	Bom posicionamento
Comprimento Craniano Anterior:	Grande

Análise USP

NAP:	Perfil convexo
S-N.A:	Bom posicionamento
S-N.B:	Bom posicionamento
A-N.B:	Cl I esquelética
1/.NA:	Incisivo superior vestibularizado
1/-NA:	bom posicionamento
/1.NB:	Incisivo inferior vestibularizado
/1-NB:	Bom posicionamento