

PACIENTE: WILLIAM PEREIRA DIAS

DATA NASC: 17/10/1976

Dr (a): MARTHA LUCIA DOS SANTOS BATISTA

DATA DO EXAME: 07/10/2025

EXAME: Série Periapical Completa

ASPECTOS OBSERVADOS:

- Densidade óssea compatível com a faixa etária.
- Trabeculado ósseo com padrão normal.
- Dentes com tratamento endodôntico 13, 23, 36 e 47.
- Ausência de áreas radiolúcidas periapicais compatíveis com lesão inflamatória crônica.
- Dentes ausentes 14, 15, 16, 17, 18, 24, 25, 26, 27, 28, 37, 38
- Presença de implantes dentários 14, 15, 16, 24, 25, 26 e 37.
- Implantes bem posicionados, paralelos entre si e com adequada adaptação óssea.
- Ausência de radiolucidez peri-implantar significativa.
- Crista óssea preservada nas áreas avaliadas.
- Componentes protéticos (pilares e coroas) bem adaptados, sem falhas aparentes na interface coroa/implante.
- Presença de restaurações metálicas e/ou resinosas em bom estado radiográfico.
- Ausência de lesões cariosas interproximais evidentes nas áreas avaliadas.

➤ **Conclusão Radiográfica**

- Reabilitação protética com múltiplos implantes em bom estado de preservação óssea.
- Tratamentos endodônticos adequados nos dentes 13, 23, 36 e 47.
- Ausência dos elementos dentários 14, 15, 16, 17, 18, 24, 25, 26, 27, 28, 37 e 38.
- Estrutura óssea e periodontal dentro dos padrões de normalidade radiográfica.
- Exame de boa qualidade técnica, com contraste e nitidez adequados.

Atenciosamente;



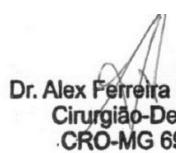

Dr. Alex Ferreira De Souza
Cirurgião-Dentista
CRO-MG 69540



Rua Freitas De Oliveira N° 288 - Sala 03 - 1º andar Centro Ibirité - MG Cep 32400-185



(31) 3521-0564



(31)98270-9813