

* implante 47! / remodelar 48?



Planejamento Inicial de Tratamento Ortodôntico

Código Beneficiário: _____

Beneficiário: William Cavalcanti

Titular: _____

Dentista: Sarah C. Romero

CRO/UF: 20.827/SC

Dentição:	Permanente (x)	Mista ()	Decídua ()
Classificação de Angle:	Classe I (x)	Classe II ()	Classe III ()
Relação Canina:	Direita I (x) II () III ()	Esquerda I (x) II () III ()	
Linha Média:	Coincidente (x)	Desvio Superior:	Desvio Inferior:
Relação Transversal:	Normal (x)	Cruzada ()	Região Anterior () Posterior ()
Overjet:	Normal (x)	Positivo ()	Acentuado ()
Inclinação Dentária:	Superior	Alta ()	Baixa ()
Maxila:	Protruída ()	Retruida ()	Bem Posicionada Mandíbula (x)
Apinhamento:	Sim (x)	Não ()	Diastemas
Reabsorção Óssea:	Sim ()	Não (x)	Radicular:
Discrepância de Modelos:	Superior (em mm)	Inferior (em mm):	
Dor ou Ruído Articular:	Direita ()	Esquerda ()	
Necessidade de Tratamento Complementar:	Não (x)	Sim ()	

Queixa Principal do Paciente:

Corrigir dentes inferiores e mordida

Plano de Tratamento:	Preventiva ()	Interceptiva ()	Ortopédica ()	Corretiva ()
Aparatologia:	Ortopédica Funcional ()	Fixa ()	Ortopédica Extra Oral ()	Removível ()
Descrever Técnica:	<u>Alinhamento, nivelamento, correção de mordida profundo, levantes de mordida, desgastes interproximais, fechamento de diastemas.</u>			

Exodontias:	<u>18 17 16 15 14 13 12 11 21 22 23 24 25 26 27 28</u>	Desgaste Inter proximal:	<u>18 17 16 15 14 13 12 11 21 22 23 24 25 26 27 28</u>
Ancoragem Superior (tipo):		Inferior (tipo):	
Prognóstico	Favorável (x)	Desfavorável ()	Duvidoso ()
Tempo Previsto para Finalização do Tratamento (em meses):	<u>36 meses</u>		
Paciente Possui Aparelho Instalado Previamente?	Não (x)	Sim ()	Há quanto tempo?

Declaro conhecer e concordar com o tratamento proposto acima e autorizo a OdontoLife a realizar auditoria dos serviços executados sempre que julgar necessário.

Declaro que as informações descritas neste documento são verdadeiras e me responsabilizo integralmente por elas.

Data da Consulta Inicial

Assinatura Beneficiário

02/12/2024

Data

Dra. Sarah C. Romero
Cirurgiã - Dentista
CRO - 20.827



Fotografia Frontal



Fotografia Perfil



Fotografia Sorriso



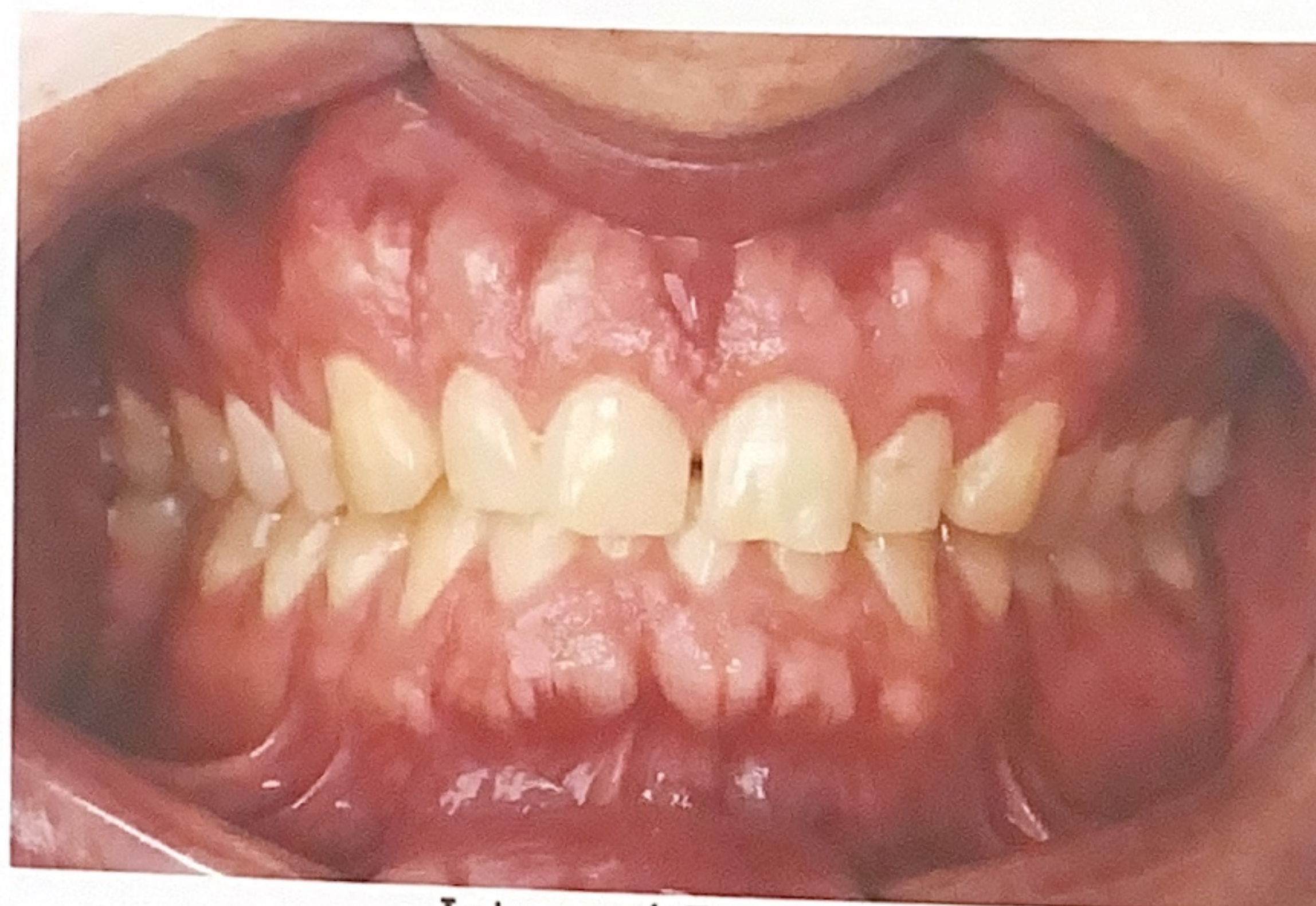

Intraoral Frontal



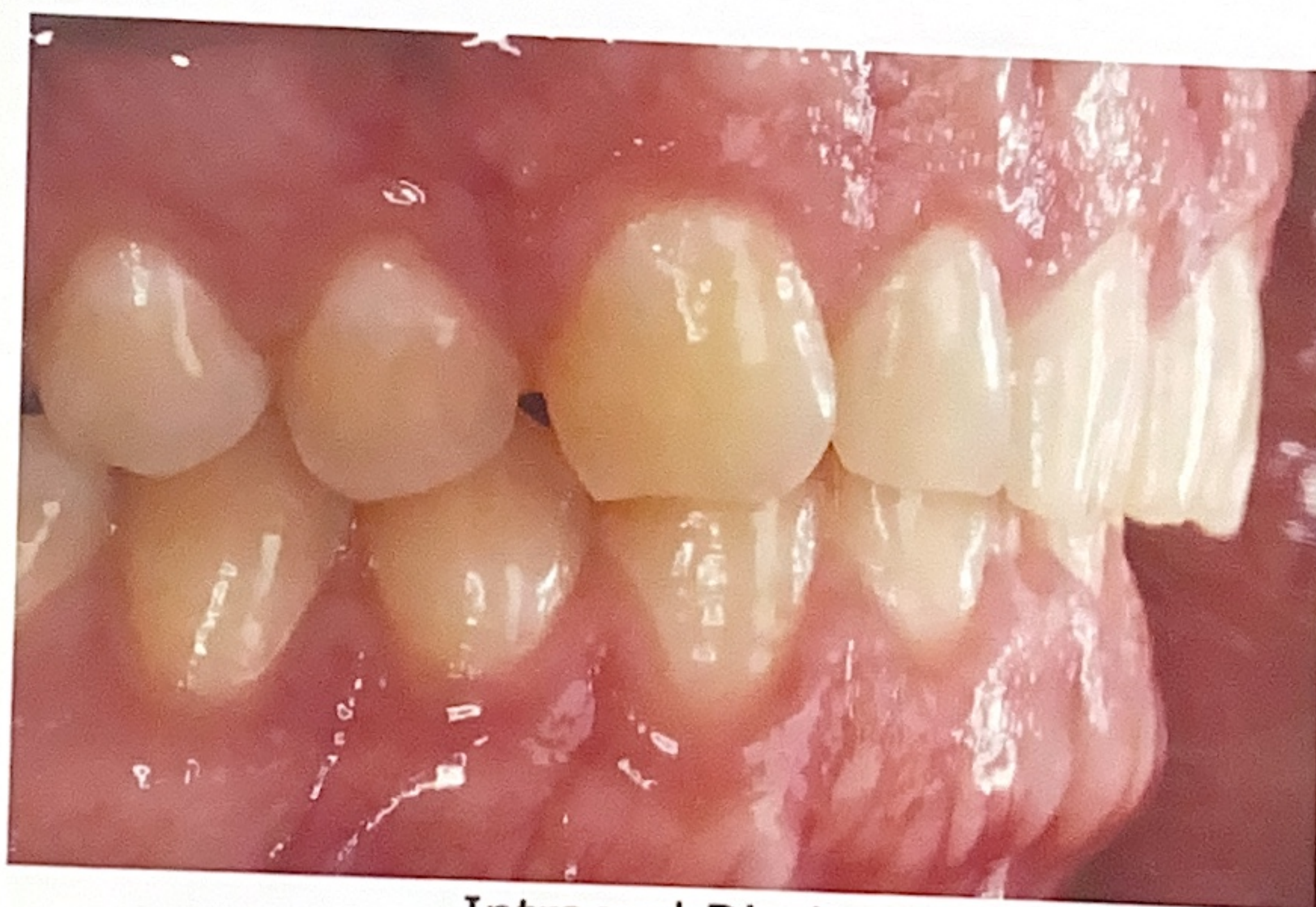

Intraoral Direita



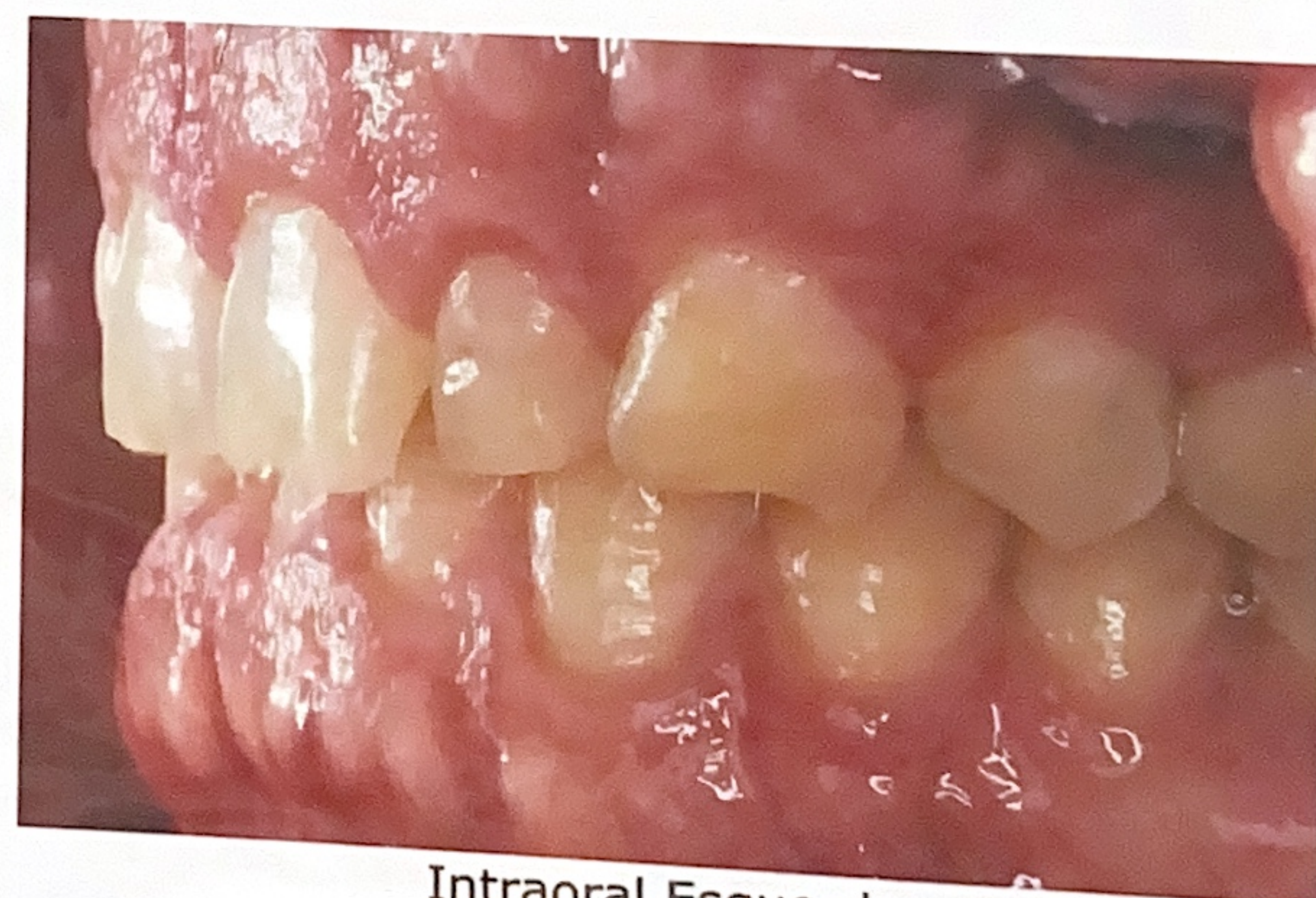

Intraoral Esquerda



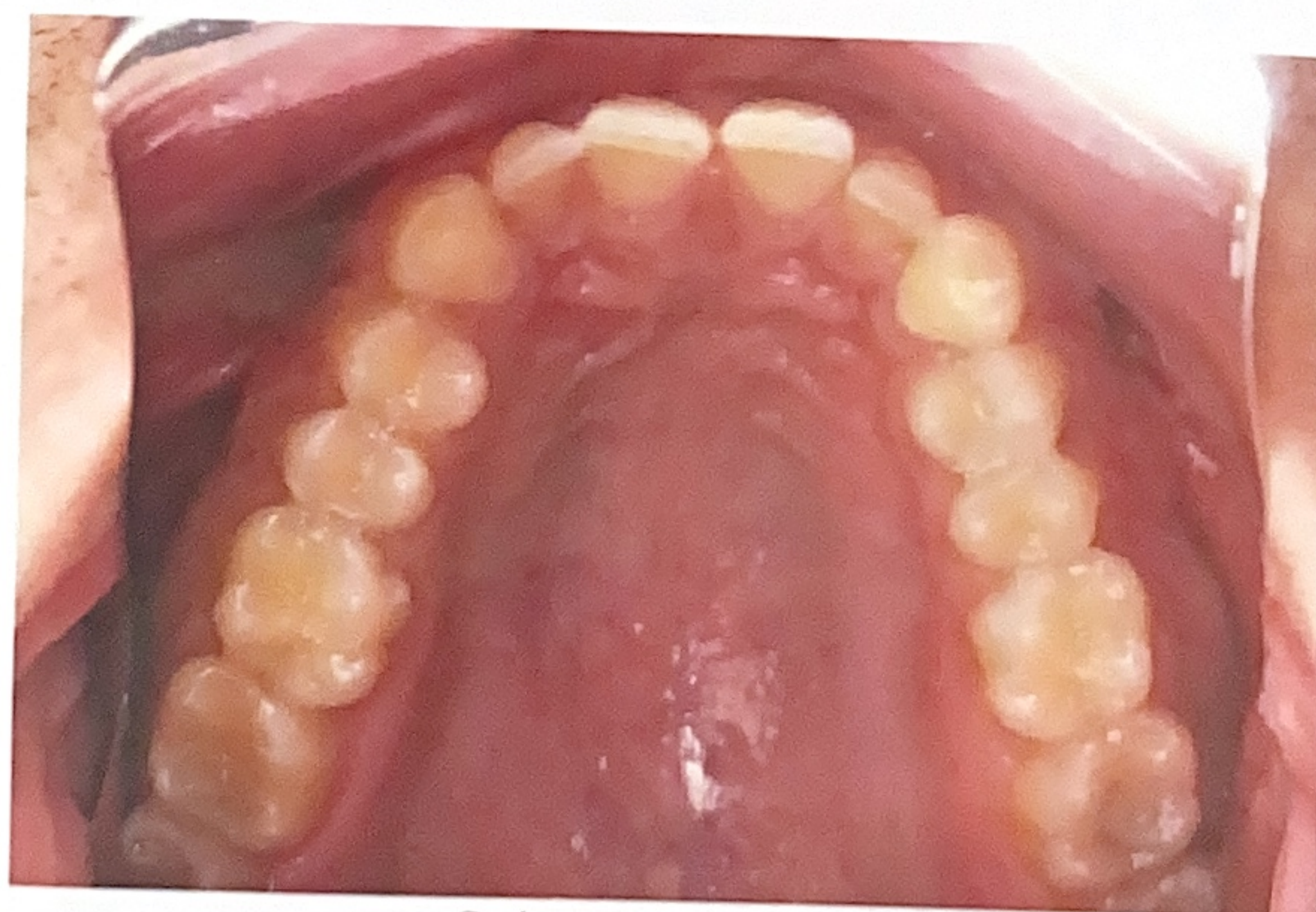

Oclusal Superior



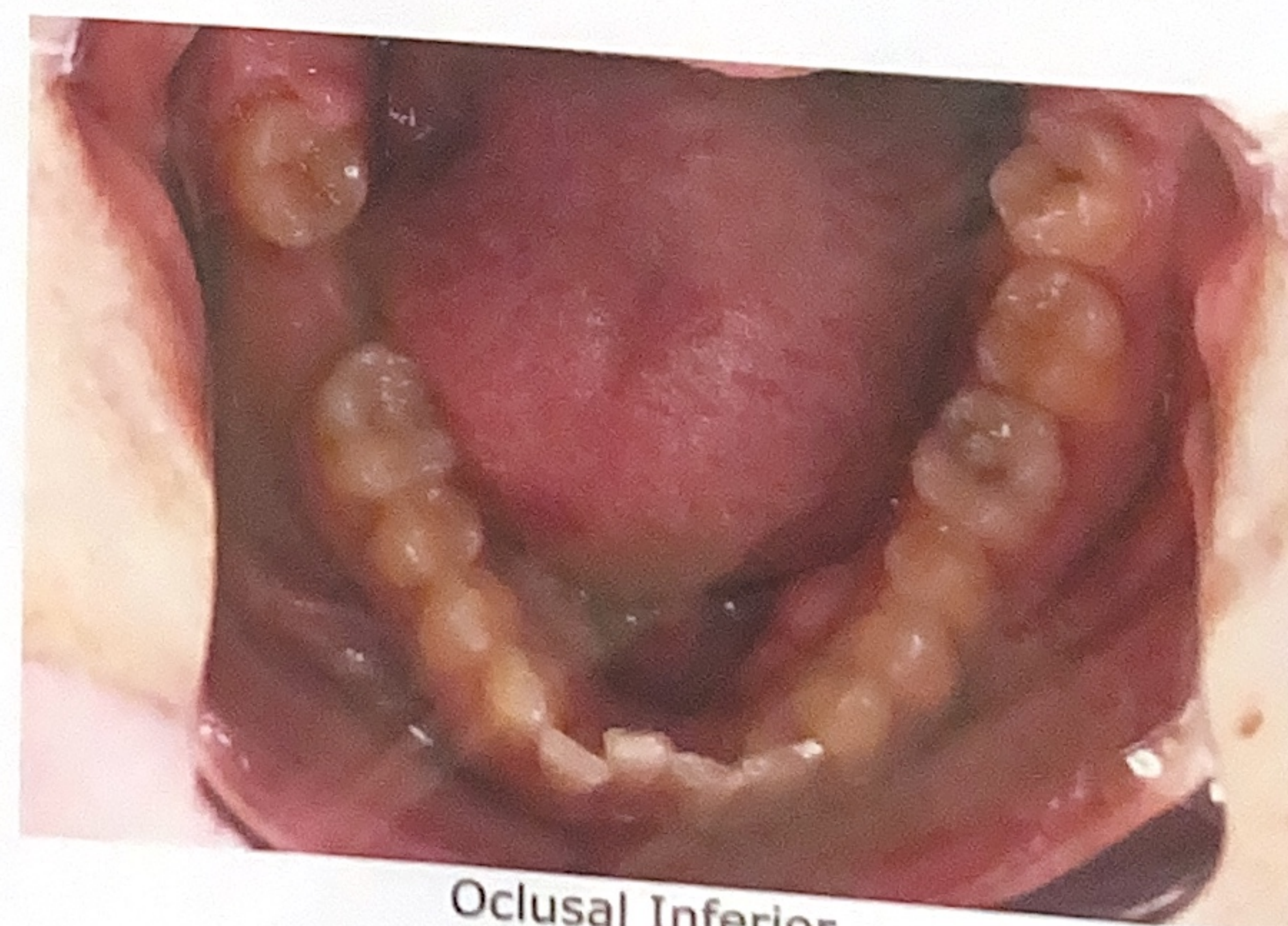

Oclusal Inferior

Solicitante: Dr(a) Sarah C. Honorato **Data de Realização:** 13/11/2024 14:30

[illegible]

Paciente: WILLIAN CARVALHO

Idade: 29 Sexo: M

Solicitante: Dr(a) Sarah C. Honorato Data de Realização: 13/11/2024 14:30

Análise Tweed

	Fator	Valor Obtido	Padrão	Desvio	Classe	Representação Gráfica
1	FMA ((Go-Me).(Po-Or))	25,899°	25 ± 0	0,899	---	
2	FMIA ((Po-Or).(Aii-lil))	66,971°	68 ± 0	-1,029	---	
3	Ângulo Z (Po-Or.Li-Pog')	69,772°	78 ± 0	-8,228	---	
4	17/1 ((Ais-lis).(Aii-lil))	142,825°	135 ± 0	7,825	---	
5	Pog-N.Po-Or (Pog-N.Po-Or)	85,327°	88 ± 0	-2,673	Bom alinhamento	
6	Ena-Me (Ena-Me)	63,148mm	66,5 ± 15	-3,352	---	
7	IMPA ((Me-Go).(Aii-lil))	87,13°	87 ± 0	0,13	Bom posicionamento	
8	A-B Ocl (A-B Ocl)	3,641mm	0 ± 0	3,641	Classe II	
9	Labio Superior (Sf1/-Ls)	14,48mm	---	3,641	---	
10	Mento Total (Pog'-(N-B))	12,902mm	---	3,641	---	
11	A-N.B ((A-N).(N-B))	2,953°	2 ± 2	0,953	---	
12	S-N.A (S-N.A)	82,475°	82 ± 0	0,475	Bom posicionamento	
13	S-N.B (S-N.B)	79,522°	80 ± 0	-0,478	Retrusão mandibular	
14	SN.Ocl (S-N.Ppd-lil)	9,369°	14 ± 0	-4,631	---	
15	DC Tweed ((f)DCTweed)	-0,823mm	0 ± 0	-0,823	---	

Paciente: WILLIAN CARVALHO

Idade: 29 Sexo: M

Solicitante: Dr(a) Sarah C. Honorato Data de Realização: 13/11/2024 14:30

Análise USP

	Fator	Valor Obtido	Padrão	Desvio	Classe	Representação Gráfica
1	N-Pog.Po.Orb (N-Pog.Po.Orb)	85,327°	88 ± 1	-2,673	---	
2	NAP ((f)NA.APog)	3,616°	0 ± 2	3,616	Perfil convexo	
3	S-N.A (S-N.A)	82,475°	82 ± 2	0,475	Bom posicionamento	
4	S-N.B (S-N.B)	79,522°	80 ± 2	-0,478	Bom posicionamento	
5	A-N.B ((A-N).(N-B))	2,953°	2 ± 2	0,953	Cl I esquelética	
6	S-N.D (S-N.D)	77,443°	76 ± 0	1,443	---	
7	N-S.Gn (N-S.Gn)	66,276°	67 ± 0	-0,724	---	
8	SN.Ocl (S-N.Ppd-lII)	9,369°	14 ± 0	-4,631	---	
9	S-N.Go-Me (S-N.Go-Me)	30,456°	32 ± 0	-1,544	---	
10	Go-Gn.Ocl (Go-Gn.Ocl)	18,076°	18 ± 0	0,076	---	
11	1/.1 ((Ais-lis).(Aii-lII))	142,825°	131 ± 0	11,825	---	
12	1/.NS (1/.NS)	99,589°	103 ± 0	-3,411	---	
13	/1-Orbita (/1-Orbita)	-1,689mm	5 ± 0	-6,689	---	
14	1/.NA (1/.NA)	17,113°	22 ± 5	-4,887	Bom posicionamento	
15	1/-NA (1/-NA)	1,09mm	4 ± 0	-2,91	bom posicionamento	
16	/1.NB ((lII-Aii).(N-B))	17,109°	25 ± 4	-7,891	Incisivo superior lingualizado	
17	/1-NB (lII-(N-B))	1,705mm	4 ± 0	-2,295	Bom posicionamento	
18	/1-NPog (lII-(N-Pog))	0,072mm	0 ± 0	0,072	---	
19	H.N-B (H.N-B)	12,439°	10,5 ± 1,5	1,939	---	
20	H-Nariz (Pn-LsPog')	9,91mm	10 ± 1	-0,09	---	
21	Pog-NB (Pog-(N-B))	2,275mm	---	-0,09	---	
22	Eminência Mentoniana (B-E-Go-Me)	5,541mm	7 ± 1	-1,459	---	
23	FMIA ((Po-Or).(Aii-lII))	66,971°	68 ± 0	-1,029	---	
24	FMA ((Go-Me).(Po-Or))	25,899°	25 ± 0	0,899	---	

Paciente: WILLIAN CARVALHO

Idade: 29 Sexo: M

Solicitante: Dr(a) Sarah C. Honorato Data de Realização: 13/11/2024 14:30

Fator	Valor Obtido	Padrão	Desvio	Classe	Representação Gráfica
25 IMPA ((Me-Go),(Aii-iii))	87,13°	87 ± 0	0,13	---	
26 TPI (TPI)	-6,045mm	---	0,13	---	
Grupo					
27 /1-Linha I (Iii-P'E)	-0,038mm	0 ± 0	-0,038	---	
28 Go-Me.V-T (Go-Me.V-T)	71,949°	72 ± 0	-0,051	---	
29 F.V-T (F.V-T)	82,152°	81 ± 0	1,152	---	
30 A-V-T (A-V-T)	5,159mm	3 ± 0	2,159	---	
31 Iii-V-T (Iii-V-T)	4,687mm	6 ± 0	-1,313	---	
32 H.V-T (H.V-T)	10,512°	5 ± 0	5,512	---	
33 NA.APog (NA.APog)	3,616°	---	5,512	---	
34 Convexidade do Ponto A (A-N-Pog)	1,644mm	---	5,512	---	



contraste

radiologia odontológica

WILLIAN CARVALHO

Data de Nascimento: 23/04/1995

Idade: 29 anos

Data do Exame: 13/11/2024 14:30

Dr(a) Sarah C. Honorato



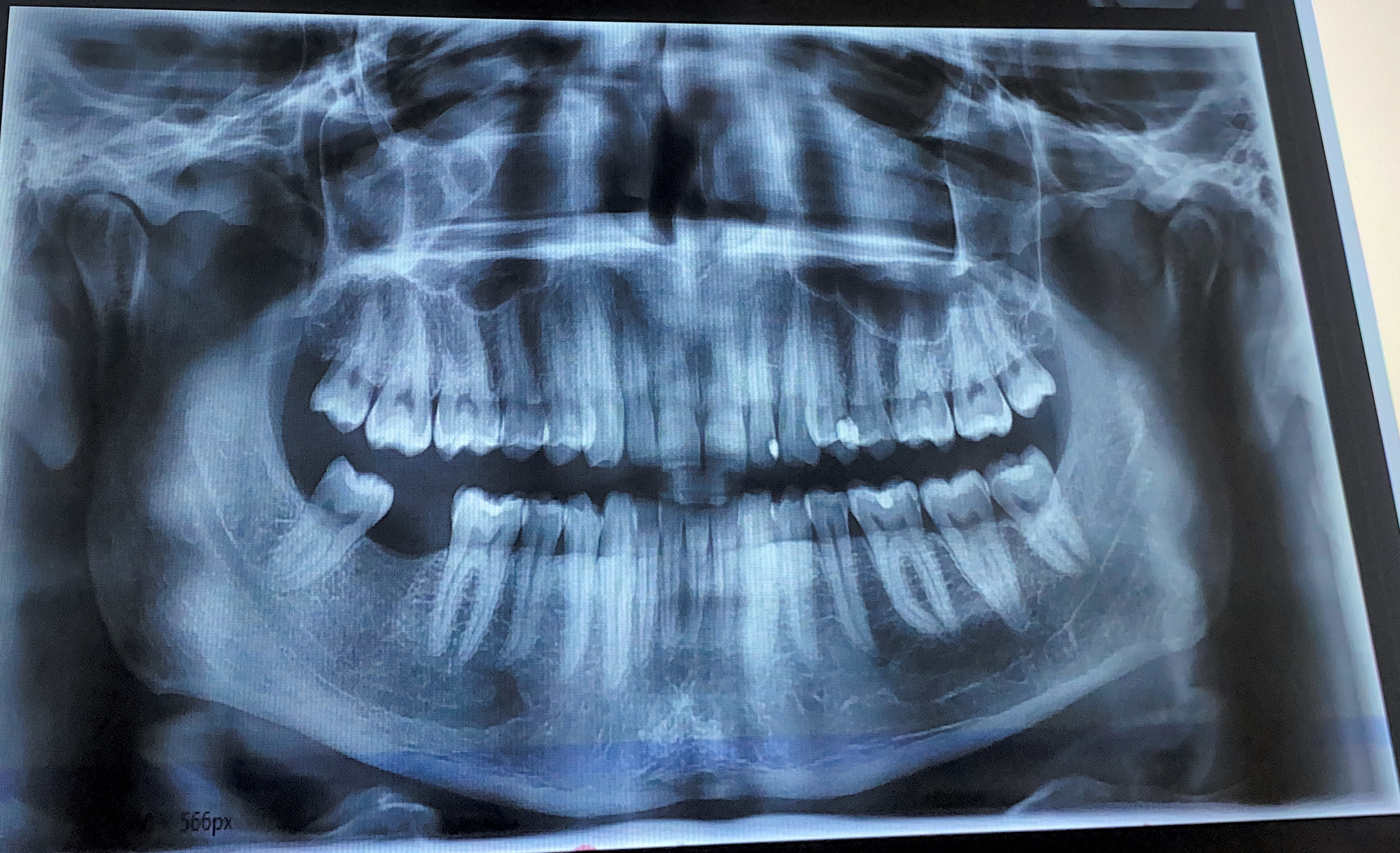

566px