

Paciente: JANAINA DE OLIVEIRA PEREIRA

Idade: 33 **Sexo:** F

Solicitante: Dr(a) Thais Braz A. P. de Souza **Data de Realização:** 25/10/2025 09:36

Análise USP





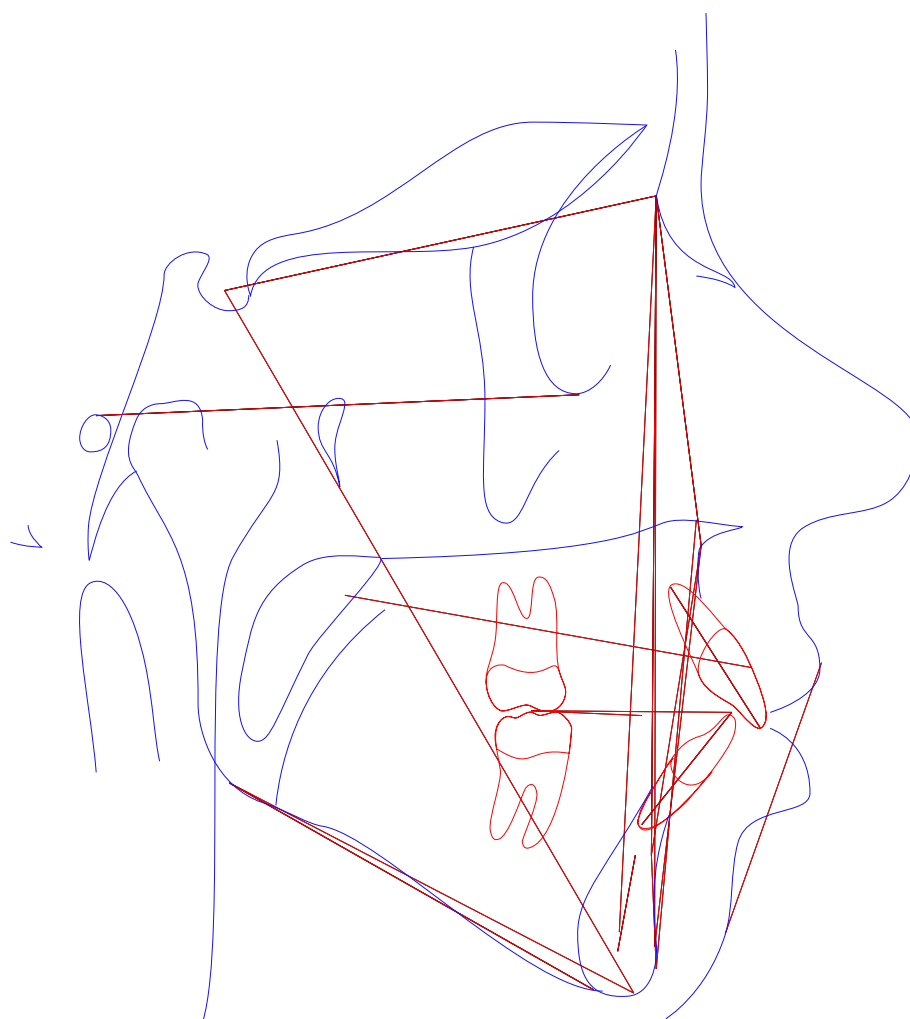

Paciente: JANAINA DE OLIVEIRA PEREIRA

Idade: 33 **Sexo:** F

Solicitante: Dr(a) Thais Braz A. P. de Souza **Data de Realização:** 25/10/2025 09:36

Análise USP

	Fator	Valor Obtido	Padrão	Desvio	Classe	Representação Gráfica
1	N-Pog.Po.Orb (N-Pog.Po.Orb)	87,405°	88 ± 1	-0,595	---	
2	NAP ((f)NA.APog)	13,936°	0 ± 2	13,936	Perfil convexo	
3	S-N.A (S-N.A)	84,948°	82 ± 2	2,948	Protrusão maxilar	
4	S-N.B (S-N.B)	77,211°	80 ± 2	-2,789	Retrusão mandibular	
5	A-N.B ((A-N).(N-B))	7,737°	2 ± 2	5,737	Cl II esquelética	
6	S-N.D (S-N.D)	74,761°	76 ± 0	-1,239	---	
7	N-S.Gn (N-S.Gn)	72,163°	67 ± 0	5,163	---	
8	SN.Ocl (S-N.Ppd-lij)	12,829°	14 ± 0	-1,171	---	
9	S-N.Go-Me (S-N.Go-Me)	41,98°	32 ± 0	9,98	---	
10	Go-Gn.Ocl (Go-Gn.Ocl)	24,978°	18 ± 0	6,978	---	
11	1/.1 ((Ais-lis).(Aii-lii))	108,869°	131 ± 0	-22,131	---	
12	1/.NS (1/.NS)	110,1°	103 ± 0	7,1	---	
13	/1-Orbita (/1-Orbita)	3,684mm	5 ± 0	-1,316	---	
14	1/.NA (1/.NA)	25,152°	22 ± 5	3,152	Bom posicionamento	
15	1/-NA (1/-NA)	5,001mm	4 ± 0	1,001	Incisivo superior protuído	
16	/1.NB ((lii-Aii).(N-B))	38,242°	25 ± 4	13,242	Incisivo superior vestibularizado	
17	/1-NB (lii-(N-B))	11,129mm	4 ± 0	7,129	Incisivo superior protuído	
18	/1-NPog (lii-(N-Pog))	10,754mm	0 ± 0	10,754	---	
19	H.N-B (H.N-B)	19,128°	10,5 ± 1,5	8,628	---	
20	H-Nariz (Pn-LsPog')	2,613mm	10 ± 1	-7,387	---	
21	Pog-NB (Pog-(N-B))	0,545mm	---	-7,387	---	
22	Eminência Mentoniana (B-E-Go-Me)	8,499mm	7 ± 1	1,499	---	
23	FMIA ((Po-Or).(Aii-lii))	48,867°	68 ± 0	-19,133	---	
24	FMA ((Go-Me).(Po-Or))	32,082°	25 ± 0	7,082	---	



Paciente: JANAINA DE OLIVEIRA PEREIRA

Idade: 33 **Sexo:** F

Solicitante: Dr(a) Thais Braz A. P. de Souza **Data de Realização:** 25/10/2025 09:36

	Fator	Valor Obtido	Padrão	Desvio	Classe	Representação Gráfica
25	IMPA ((Me-Go).(Aii-Iii))	99,051°	87 ± 0	12,051	---	
26	TPi (TPi)	-0,739mm	---	12,051	---	
Grupo						
27	/1-Linha I (Iii-P'E)	-7,348mm	0 ± 0	-7,348	---	
28	Go-Me.V-T (Go-Me.V-T)	70,78°	72 ± 0	-1,22	---	
29	F.V-T (F.V-T)	77,138°	81 ± 0	-3,862	---	
30	A-V-T (A-V-T)	1,246mm	3 ± 0	-1,754	---	
31	Iii-V-T (Iii-V-T)	9,69mm	6 ± 0	3,69	---	
32	H.V-T (H.V-T)	9,158°	5 ± 0	4,158	---	
33	NA.APog (NA.APog)	13,936°	---	4,158	---	
34	Convexidade do Ponto A (A-N-Pog)	6,42mm	---	4,158	---	



Paciente: JANAINA DE OLIVEIRA PEREIRA
Idade: 33 **Sexo:** F
Solicitante: Dr(a) Thais Braz A. P. de Souza **Data de Realização:** 25/10/2025 09:36

ANÁLISE SINTÉTICA

Análise USP

NAP:	Perfil convexo
S-N.A:	Protrusão maxilar
S-N.B:	Retrusão mandibular
A-N.B:	Cl II esquelética
1/.NA:	Bom posicionamento
1/-NA:	Incisivo superior protuído
/1.NB:	Incisivo superior vestibularizado
/1-NB:	Incisivo superior protuído