N°: **3645** Data do pedido: **01/08/2024**

Paciente: **Rosana Cristina Ramos** Sexo: **Feminino**

Idade: **40a 10m** 04/09/1983 Indicação: **Dra. Beatriz D. S. Campos**

Tipo de análise:

# McNamara

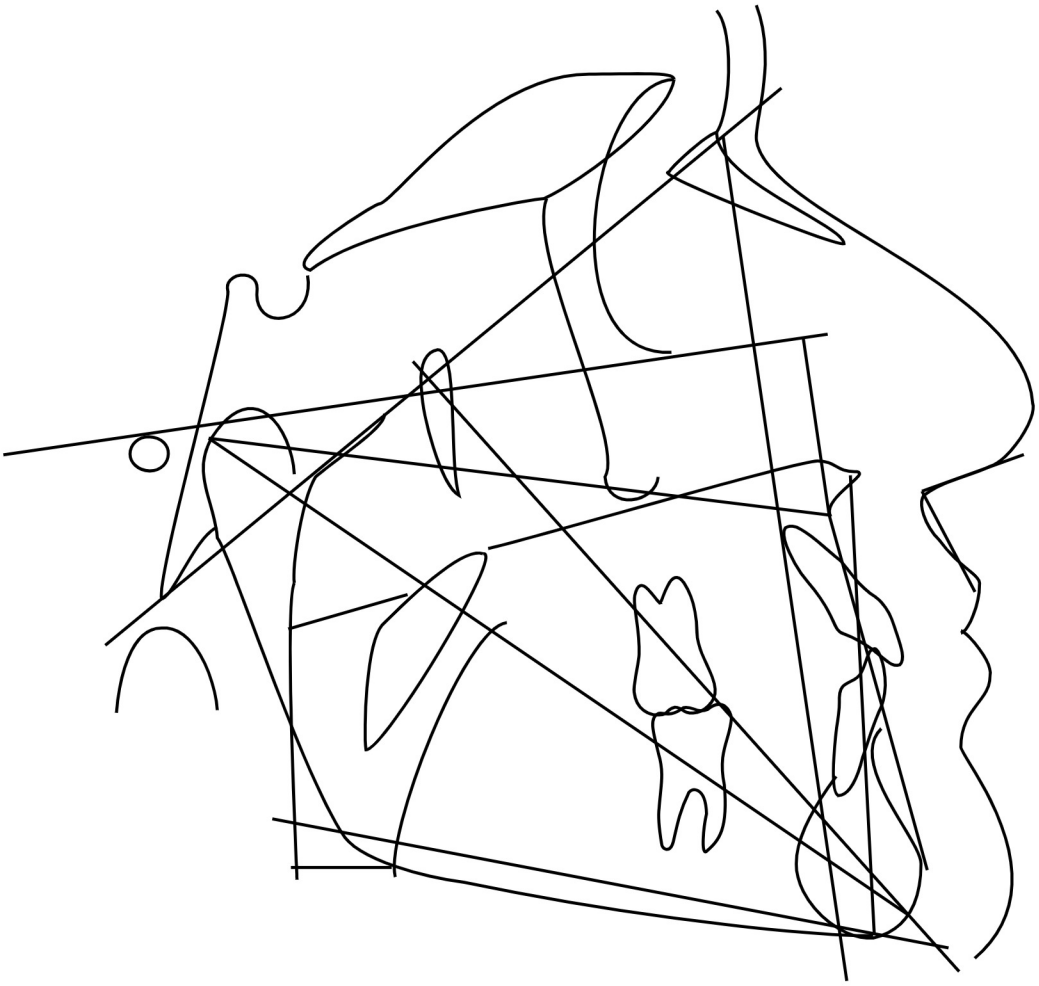

X-Imagem

N°: **3645** Data do pedido: **01/08/2024**

Paciente: **Rosana Cristina Ramos** Sexo: **Feminino**

Idade: **40a 10m** 04/09/1983 Indicação: **Dra. Beatriz D. S. Campos**

Tipo de análise: **McNamara**

| # | Descrição | Valor | Padrão | Desvios/Classificação |
|---|---|---|---|---|
| | **Maxila x Base do Crânio** | | | |
| 1 | A-N Perpendicular | 6.616 mm | 1.1 ± 2.7 | ++ |
| 2 | Prn.(Sn-Ls) | 82.023 gr | 104.4 ± 12.5 | - |
| | **Maxila x Mandíbula** | | | |
| 3 | Co-Gn | 112.009 mm | 134.3 ± 6.8 | - - - |
| 4 | Co-A | 82.666 mm | 99.8 ± 6.0 | - - |
| 5 | Diferença Maxila/Mandíbula | 29.343 | 34.5 ± 4.0 | - |
| 6 | ENA-Me | -60.71 mm | 74.6 ± 5.0 | - - - - - |
| 7 | (Po-Or).(Go-Me) | 19.136 gr | 21.3 ± 3.9 | |
| 8 | (Ba-N).(Ptm-Gn) | 92.333 gr | 90.0 ± 3.0 | |
| | **Mandíbula x Base do Crânio** | | | |
| 9 | Pog-N Perpendicular | 12.649 mm | -0.3 ± 3.8 | +++ |
| | **Dentes** | | | |
| 10 | Sf1/-A Perpendicular | 6.447 mm | 5.3 ± 2.0 | |
| 11 | Iii-(A-Pog) | 0.835 mm | 2.3 ± 2.4 | |
| | **Vias Aéreas** | | | |
| 12 | Nfa-Nfp | 16.421 mm | 17.4 ± 4.3 | |
| 13 | Bfa-Bfp | 13.323 mm | 13.5 ± 4.3 | |

Tipo de análise: **McNamara**

| Fator | Diagnóstico |
|---|---|
| A-N Perpendicular | Protrusão maxilar |
| Prn.(Sn-Ls) | Naso-labial fechado |
| Pog-N Perpendicular | Protusão mandibular |
| Sf1/-A Perpendicular | Bom posicionamento |
| Iii-(A-Pog) | Bom posicionamento |

N°: **3645** Data do pedido: **01/08/2024**

Paciente: **Rosana Cristina Ramos** Sexo: **Feminino**

Idade: **40a 10m** 04/09/1983 Indicação: **Dra. Beatriz D. S. Campos**

Tipo de análise:

# USP

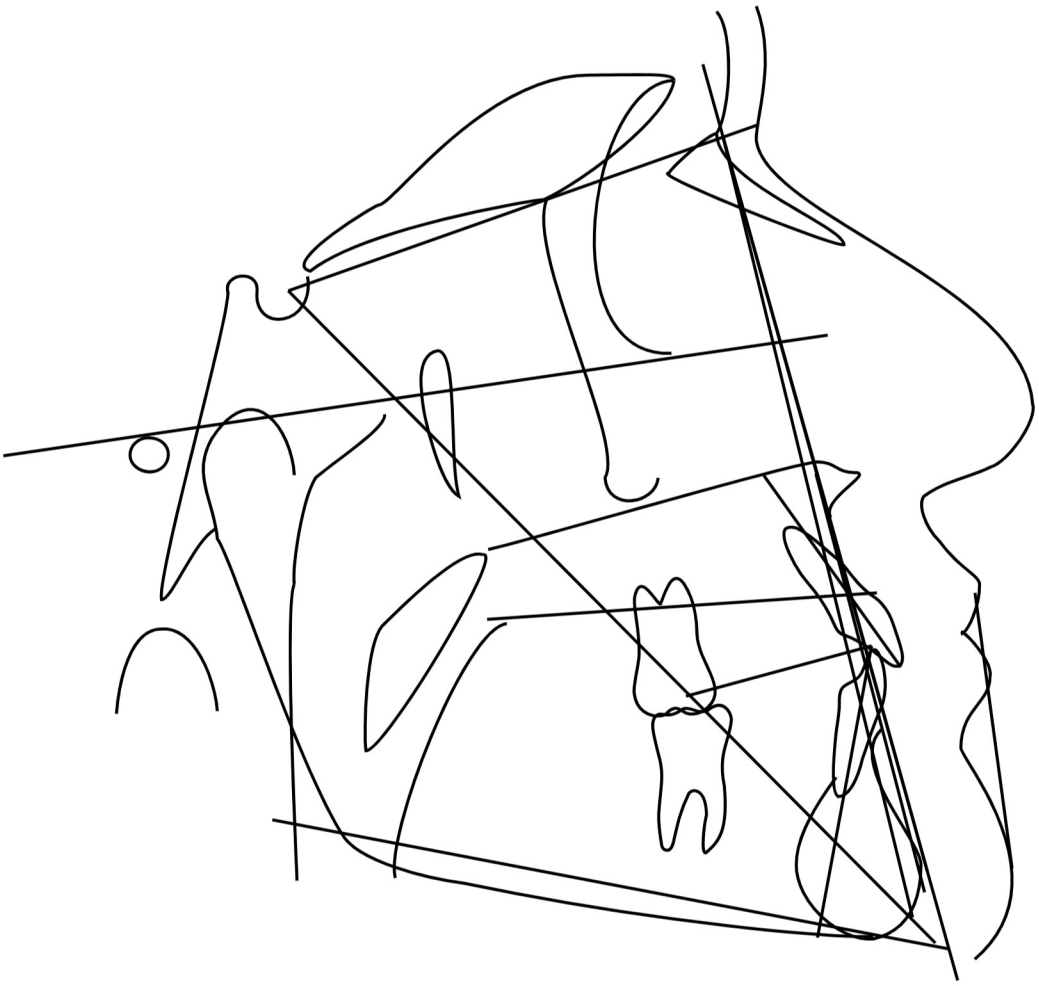

X-Imagem

N°: **3645** Data do pedido: **01/08/2024**

Paciente: **Rosana Cristina Ramos** Sexo: **Feminino**

Idade: **40a 10m** 04/09/1983 Indicação: **Dra. Beatriz D. S. Campos**

Tipo de análise: **USP**

| # | Descrição | Valor | Padrão | Desvios/Classificação |
|---|---|---|---|---|
| | **Campo I** | | | |
| 1 | (N-Pog).(Po-Orb) | 97.212 gr | 88.0 ± 1.0 | +++++ |
| 2 | N-A.Pog | 0.192 gr | 0.0 ± 2.0 | |
| 3 | S-N.A | 86.165 gr | 82.0 ± 2.0 | ++ |
| 4 | S-N.B | 84.177 gr | 80.0 ± 2.0 | ++ |
| 5 | A-N.B | 1.987 gr | 2.0 ± 2.0 | |
| 6 | S-N.D | 81.406 gr | 76.0 | |
| | **Campo II** | | | |
| 7 | S-N.Gn | 64.701 gr | 67.0 | |
| 8 | S-N.Ocl | 4.289 gr | 14.0 | |
| 9 | (S-N).(Go-Me) | 30.275 gr | 32.0 | |
| 10 | (Go-Gn).Ocl | 23.496 gr | 18.0 | |
| | **Campo III** | | | |
| 11 | Ângulo Interincisivo | 133.955 gr | 131.0 | |
| 12 | 1/.NS | 106.08 gr | 103.0 | |
| 13 | 1/-Órbita | -0.122 mm | 5.0 | |
| 14 | 1/.NA | 19.915 gr | 22.0 ± 5.0 | |
| 15 | 1/-NA | 4.609 mm | 4.0 | |
| 16 | /1.NB | 24.142 gr | 25.0 ± 4.0 | |
| 17 | /1-NB | 3.205 mm | 4.0 | |
| 18 | /1-NPog | 0.888 mm | 0.0 | |
| | **Campo IV** | | | |
| 19 | H.(N-B) | 5.976 gr | 10.5 ± 1.5 | - - - |
| 20 | H-Nariz | 10.711 mm | 10.0 ± 1.0 | |
| 21 | Pog-NB | 3.331 mm | - | |
| 22 | Eminência Mentoniana | 9.221 mm | 7.0 ± 1.0 | ++ |
| | **Campo V** | | | |
| 23 | FMIA | 71.175 gr | 68.0 | |
| 24 | FMA | 19.136 gr | 25.0 | |
| 25 | IMPA | 89.689 gr | 87.0 | |
| 26 | TPi | -4.014 mm | - | |
| | **Campo VI** | | | |
| 27 | /1-Linha I | -1.402 mm | 0.0 | |
| 28 | (Go-Me).(V-T) | 72.558 gr | 72.0 | |
| 29 | F.(V-T) | 88.306 gr | 81.0 | |
| 30 | A-(V-T) | 0.98 mm | 3.0 | |
| 31 | Iii-(V-T) | 4.568 mm | 6.0 | |
| 32 | H.(V-T) | 1.035 gr | 5.0 | |
| 33 | Discrepância Cefalométrica - Vigorito | -7.459 | - | |

N°: **3645** Data do pedido: **01/08/2024**

Paciente: **Rosana Cristina Ramos** Sexo: **Feminino**

Idade: **40a 10m** 04/09/1983 Indicação: **Dra. Beatriz D. S. Campos**

Tipo de análise: **USP**

| Fator | Diagnóstico |
|---|---|
| N-A.Pog | Perfil reto |
| S-N.A | Protusão maxilar |
| S-N.B | Protusão mandibular |
| A-N.B | Classe I esquelética |
| 1/.NA | Bom posicionamento |
| /1.NB | Bom posicionamento |