

Código Beneficiário: 00202510875100369301

Beneficiário: Faucaas Davi Koepes

Titular: 1

Dentista: Gerardo Mario Pinheiro de Almeida

CRO/UF: 22339 PR

Dentição:	Permanente ()	Mista (X)	Decídua ()		
Classificação de Angle:	Classe I (X)	Classe II ()	Divisão 1ª ()	Subdivisão Direita ()	Classe III ()
			Divisão 2ª ()	Subdivisão Esquerda ()	Subdivisão Esquerda ()
Relação Canina:	Direita I () II () III ()	Esquerda I () II () III ()	-		
Linha Média:	Coincidente (X)	Desvio Superior:	Direita ()	Desvio Inferior:	Direita ()
			Esquerda ()		Esquerda ()
Relação Transversal:	Normal (X)	Cruzada ()	Região	Anterior ()	Unilateral ()
				Posterior ()	Bilateral ()
Overjet:	Normal (X)	Positivo ()	Acentuado ()	Normal ()	Positivo ()
		Negativo ()	Moderado ()		Negativo ()
			Leve ()		Acentuado (X)
					Moderado ()
					Leve ()
Inclinação Dentária:	Superior	Alta (X)	Baixa ()	Normal ()	
	Inferior	Alta (X)	Baixa ()	Normal ()	
Maxila:	Protruída ()	Retruida ()	Bem Posicionada	Protruída (X)	Retruida ()
			(X)		Bem Posicionada ()
Apinhamento:	Sim (X)	18 17 16 15 14 13 12 11	21 22 23 24 25 26 27 28	Diastemas	Sim ()
	Não ()	48 47 46 45 44 43 42 41	31 32 33 34 35 36 37 38		Não (X)
Reabsorção Óssea:	Sim ()	18 17 16 15 14 13 12 11	21 22 23 24 25 26 27 28	Radicular:	Sim ()
	Não (X)	48 47 46 45 44 43 42 41	31 32 33 34 35 36 37 38		Não (X)
Discrepância de Modelos:	Superior (em mm)			Inferior (em mm):	
Dor ou Ruído Articular:	Direita ()	Dor Muscular	Direita ()		
	Esquerda ()		Esquerda ()		
Necessidade de Tratamento Complementar:	Não (X)	Sim ()	Fonoaudiologia ()	Otorrinolaringologia ()	Cirurgia Ortognática ()
				Implantes ()	Pré Protéticas ()

Queixa Principal do Paciente:

"mordida funda e dentes tortos!"

Plano de Tratamento: Preventiva () Interceptiva () Ortopédica () Corretiva (X)

Aparatologia: Ortopédica Funcional () Fixa (X) Ortopédica Extra Oral () Removível ()

Descrever Técnica: Alinhamento e nivelamento no sistema 4x2, até a erigência completa dos demais elementos dentários; e dar sequência no tratamento.

Exodontias:

18	17	16	15	14	13	12	11	21	22	23	24	25	26	27	28
48	47	46	45	44	43	42	41	31	32	33	34	35	36	37	38

Desgaste Inter proximal:

18	17	16	15	14	13	12	11	21	22	23	24	25	26	27	28
48	47	46	45	44	43	42	41	31	32	33	34	35	36	37	38

Ancoragem Superior (tipo): tubo Inferior (tipo): tubo

Prognóstico Favorável (X) Desfavorável () Duvidoso ()

Tempo Previsto para Finalização do Tratamento (em meses): 24 meses.

Paciente Possui Aparelho Instalado Previamente? Não (X) Sim () Há quanto tempo?

Declaro conhecer e concordar com o tratamento proposto acima e autorizo a Odontolife a realizar auditoria dos serviços executados sempre que julgar necessário.

Data da Consulta Inicial

Declaro que as informações descritas neste documento são verdadeiras e me responsabilizo integralmente por elas.

Data

Assinatura Profissional

Dr. Gerardo Mario Pinheiro de Almeida
Cirurgião Dentista
CRO 22.339



Identificação

Lucas Davi Lopes

Nascimento: 25/04/2017

Idade: 7 a 6 m

Sexo: Masculino

Data: 22/11/2024

Profissão: estudante



Endereço

Rua: Paraguai

Número: 167

Bairro: Rosario

Cidade: Castro

CEP:

Telefone: 99803-2303

Filiação

Pai: Adilson Antonio Lopes

Mãe: Vitoria da Silva Lopes

Profissão:

Prof:

Local de Trabalho

Telefone:

Local:

Telef:

Cônjuge

Nome:

Profissão:

Atividades

Local de Trabalho:

Escola:

Curso:

Esporte/hobby:

Indicação:

Dr. (a) Kanandha Teixeira Cruz

HISTÓRIA MÉDICA

O PACIENTE JÁ APRESENTOU:

- ☐ ASMA
- ☐ ANEMIA
- ☐ ALERGIA
- ☐ DOENÇAS SANGUÍNEAS
- ☐ DOENÇA ÓSSEA
- ☐ DIABETE
- ☐ EPILEPSIA
- ☐ PROBLEMAS ENDÓCRINOS
- ☐ PROBLEMAS EMOCIONAIS
- ☐ DOENÇAS DA INFÂNCIA

- ☐ DOENÇAS CARDÍACAS
- ☐ DISTÚRBIOS AUDITIVOS
- ☐ DISTÚRBIOS RESPIRATÓRIOS
- ☐ TRAUMATISMOS DA FACE OU CABEÇA
- ☐ HERPES
- ☐ HEPATITE
- ☐ FEBRE REUMÁTICA
- ☐ FRATURAS ÓSSEAS

INGERE D-ROGAS OU MEDICAMENTOS: _____ ANTICONCEPCIONAL: _____

ANOMALIAS DE NASCIMENTO: _____ TIPO FÍSICO: _____ ALTURA: _____ PESO: _____

ESTÁGIO DE DESENVOLVIMENTO ÓSSEO: _____

CIRURGIA ANTERIOR: _____

SAÚDE ATUAL: _____



CENTRO RADIOLOGICO DE CASTRO

DOCUMENTAÇÃO E RADIOLOGIA ODONTOLÓGICA

Rua Coronel Vidal Martins de Oliveira, 449 - Fone: (42) 3232-0843
Via Rio Branco - Castro - PR | www.radiologiacastro.com.br

FICHA CLÍNICA

Lucas Davi Lopes

Nascimento: 25/04/2017

Idade: 7 a 6 m

Data: 22/11/2024



CONTROLE

☐ PLACA DENTAL

☐ CÁRIE _____

☐ PERIODONTAL

☐ APLIC. TÓPICA FLUÓR

☐ REABSORÇÃO RADICULAR

☐ RELAÇÃO MOLAR/CANINO

☐ SOBREMORDIDA HORIZ/VERT.

☐ MORDIDA CRUZADA

☐ PERÍMETRO DO ARCO

☐ FOTOS _____

☐ SLIDES _____

☐ RADIOGRÁFICO _____

☐ CRESCIMENTO/DESENVOLVIMENTO

☐ ATM

☐ HÁBITOS BUCAIS

☐

☐ DEGLUTIÇÃO ATÍPICA

☐ INTERPOSIÇÃO DE LÍNGUA

☐ RESPIRADOR BUCAL

☐ FONOAUDIOLOGIA

☐ EXTRANUMERÁRIOS

☐ ERUPÇÃO RETARDADA

☐

☐

☐

CLÍNICO

☐ BC _____

☐ CD _____

☐ XP _____

☐ AEB () GR H

☐ PLA _____ m.m.

☐ ORTOPEDIA _____

☐ DISJUNÇÃO PALATAL _____

☐ DC _____ m.m.

DM _____ m.m.

☐

☐

☐

OBS.: _____

PRÓXIMA
CONSULTA



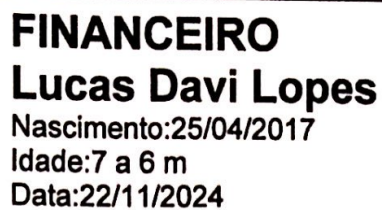

PAGAMENTO INICIAL R\$: _____
 PAGAMENTO MENSAL R\$: _____ C/REAJUSTE

CONTENÇÃO: _____

DE ACORDO

[illegible]



ANÁLISE DE MODELO

Lucas Davi Lopes

Nascimento: 25/04/2017

Idade: 7 a 6 m

Data: 22/11/2024



DISCREPÂNCIA DE TAMANHO DENTÁRIO

SUPERIOR 12 = _____

6 = _____

INFERIOR 12 = _____

6 = _____

DISCREPÂNCIA POR SEGMENTOS

SUPERIOR

ESPAÇO PRESENTE	ESPAÇO REQUERIDO	D.M.
III _ iii mm	21 _ I _ 12 mm	mm
6 _ 2 mm	5 4 3 mm	Mm
2 _ 6 mm	3 4 5 mm	Mm

INFERIOR

ESPAÇO PRESENTE	ESPAÇO REQUERIDO	D.M.
III _ III mm	21 _ I _ 12 mm	mm
6 _ 2 mm	5 4 3 mm	mm
2 _ 6 mm	3 4 5 mm	mm

INTERLANDI

SUPERIOR INFERIOR

CLASSIFICAÇÃO		
REL. MOLAR DIREITO	MORDIDA CRUZADA	REL. DENTES/BASE ÓSSEA
REL. MOLAR ESQUERDO	LINHA MÉDIA SUP.	DIATEMA SUP.
REL. CANINA DIREITA	LINHA MÉDIA INF.	DIATEMA INF.
REL. CANINA ESQUERDA	CURVA DE SPEE	ASSIM. TRANSV.
SOBREMORDIDA HORIZ.	APINHAMENTO SUP.	ASSIM. ANTERO/POST.
SOBREMORDIDA VERT.	APINHAMENTO INF.	



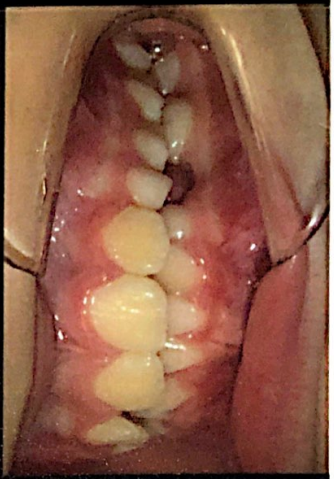

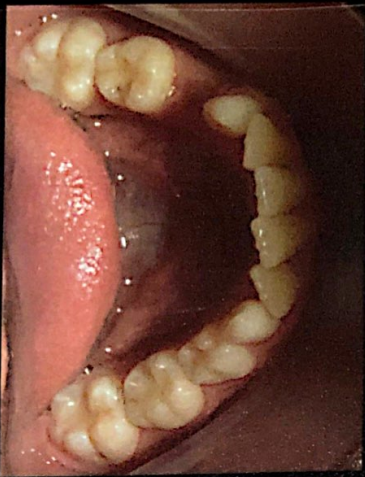

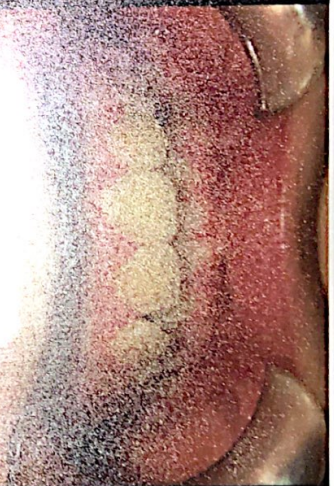

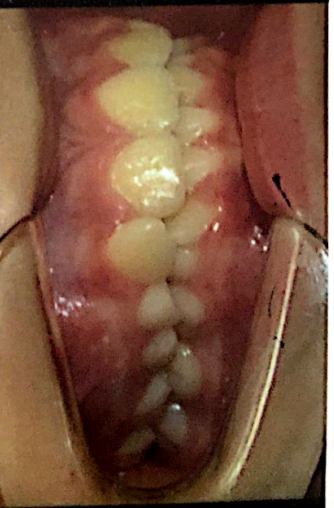

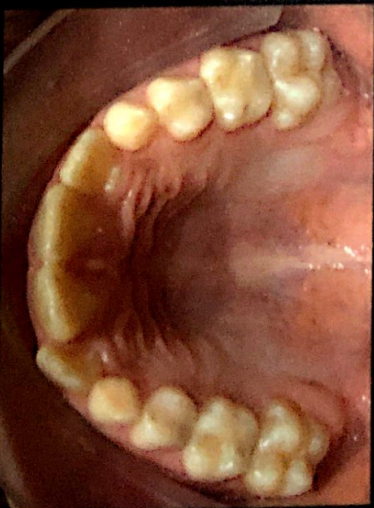

Paciente: **Lucas Davi Lopes**

Atendimento: **26/11/2024**

Data Nascimento: **25/04/2017**

Idade: **7 a 7 m**

Sexo: **Masculino**

Indicação: **Drª. Kanandha Teixeira Cruz**

Registrado para: **LUCIANE F.S. IMBRONIZIO**

N.º série: 1796
<http://www.cdt.com.br>

PADRÃO CEFÁLICO	Obtido	Padrão	Desvio	Obs.
SNGoGn (< entre SN e GoGn)	28,25 °	32,0	-3,75	Braqui
SNPLO (< entre SN e PLO)	9,20 °	14,0	-4,80	Braqui
FMA	23,73 °	25,0	-1,27	Braqui
SNGn (Y) - (< entre SN e SGn)	63,61 °	67,0	-3,39	Braqui
(S-N) . (Go-Gn)	28,25 °	31,5 ± 4,6	-3,25	
(S-N) . (Go-ME)	30,76 °	32,0 ± 3	-1,24	

RELAÇÃO MAXILA / MANDÍBULA	Obtido	Padrão	Desvio	Obs.
SNA (< entre SN e NA)	82,46 °	82,0	0,46	Normal
SNB (< entre SN e NB)	81,14 °	80,0	1,14	Mandíbula protruída
ANB (< entre A e B)	1,32 °	2,0	-0,68	Normal
SND (< entre SN e ND)	79,43 °	76,0	3,43	Mandíbula protruída

DENTES RELAÇÃO MAXILA / MANDÍBULA	Obtido	Padrão	Desvio	Obs.
1NA° (< entre 1 e NA)	26,67 °	22,0	4,67	Incisivos sup. vestibularizados
1NA (mm) - (Distância entre 1a NA)	4,19 mm	4,0	0,19	Normal
1NB° (< entre 1 e NB)	18,76 °	25,0	-6,24	Incisivos inf. verticalizados
1NB (mm) - (Distância entre 1a NB)	2,17 mm	4,0	-1,83	Retrusão
1/1 (< entre 1 e 1)	133,24 °	131,0	2,24	Aberto
IMPA (< entre 1 e GoMe)	86,86 °	87,0	-0,14	Normal

PERFIL ÓSSEO E MOLE	Obtido	Padrão	Desvio	Obs.
F10 (Osso Nasal Pd FK)	28,44 °	22,5 ± 7,5	5,94	Mesiorrínico
H-Nariz (Linha P mole à Pta Nariz)	-0,43 mm	10,0 ± 1,0	-10,43	Convexo
NAP (< entre NA e APog)	-0,37 °	0,0	-0,37	Normal
PogNB (Distância entre Pog a NB)	2,30 mm			Qto maior, maior fica c/ crescimento

CRC- CENTRO RADIOLÓGICO DE CASTRO
Coronel Vidal Martins de Oliveira - 449 - CEP 84172-555 - CASTRO - PR
Telefone: (42)3232-0843
Homepage: www.radiologiacastro.com.br - email: crc-pr@hotmail.com

Paciente: **Lucas Davi Lopes**

Atendimento: **26/11/2024**

Data Nascimento: **25/04/2017**

Idade: **7 a 7 m**

Sexo: **Masculino**

Indicação: **Drª. Kanandha Teixeira Cruz**

Registrado para: **LUCIANE F.S. IMBRONIZIO**

N.º série: 1796
<http://www.cdl.com.br>



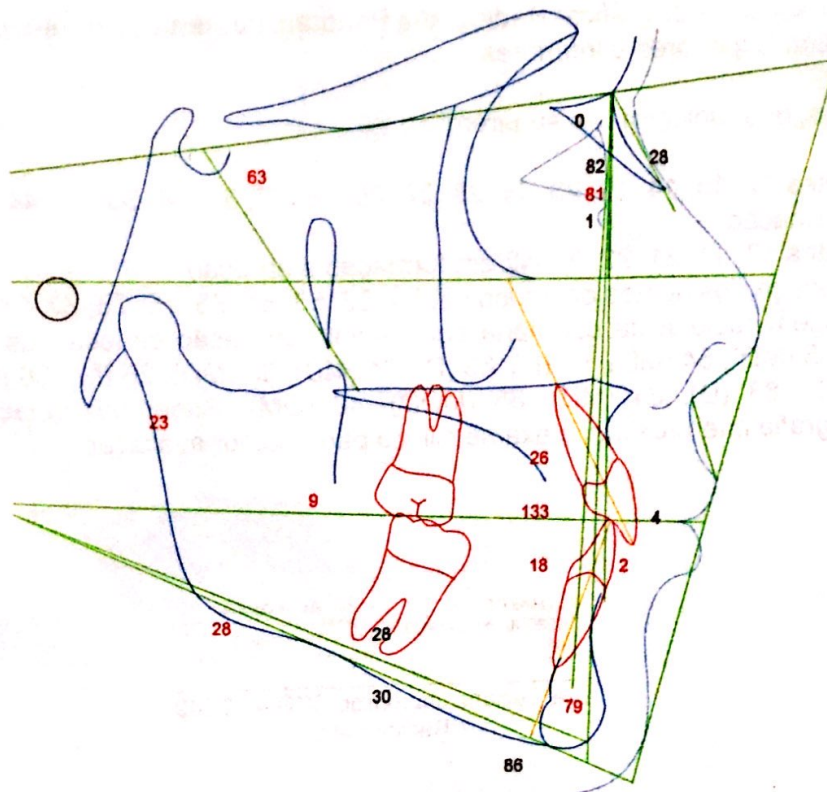

CRC- CENTRO RADIOLÓGICO DE CASTRO
Coronel Vidal Martins de Oliveira - 449 - CEP 84172-555 - CASTRO - PR
Telefone: (42)3232-0843
Homepage: www.radiologiacastro.com.br - email: crc-pr@hotmail.com

Nome: Lucas Davi Lopes
Data de Nascimento: 25/04/2017
Data do exame: 22/11/2024
Idade: 7 anos
Indicação: Dra. Kanandha Teixeira Cruz

Interpretação radiográfica: Radiografia Panorâmica Dentária e Periapical de Incisivos Superiores e Inferiores

As imagens radiográficas sugerem:

- Dentes 17, 15, 14, 13, 23, 24, 25, 27, 28, 38, 37, 35, 34, 33, 43, 44, 45, 47, 48 em formação.
- Dentes 12, 11, 21, 22, 32, 42 em formação e erupção.
- Presença dos dentes decíduos 55, 54, 53, 63, 64, 65, 75, 73, 83, 84, 85.
- Imagem radiolúcida coronária compatível com lesão cariosa nos dentes 16 (M), 55 (MD), 54 (MD), 53 (D), 63 (D), 64 (MD), 65 (MD), 26 (M), 36 (M), 75 (D), 73 (D), 83 (D), 84 (MD), 85 (MOD), 46 (OM). Sugerimos relacionar com radiografia interproximal e exame clínico para melhor avaliação.

LUCIANE F S
IMBRONIZIO:11527966000
106

Assinado de forma digital por
LUCIANE F S
IMBRONIZIO:11527966000106
Dados: 2024.11.25 09:06:19 -03'00'

Dra. Luciane Imbronízio CRO – 12.549
Radiologista

O laudo radiográfico é um auxílio diagnóstico; não dispensa, portanto, o



Paciente: Lucas Davi Lopes

Data de nasc: 25-04-2017 00:00:00

Dr(a).Kanandha Teixeira Cruz

Data do exame: 22-11-2024



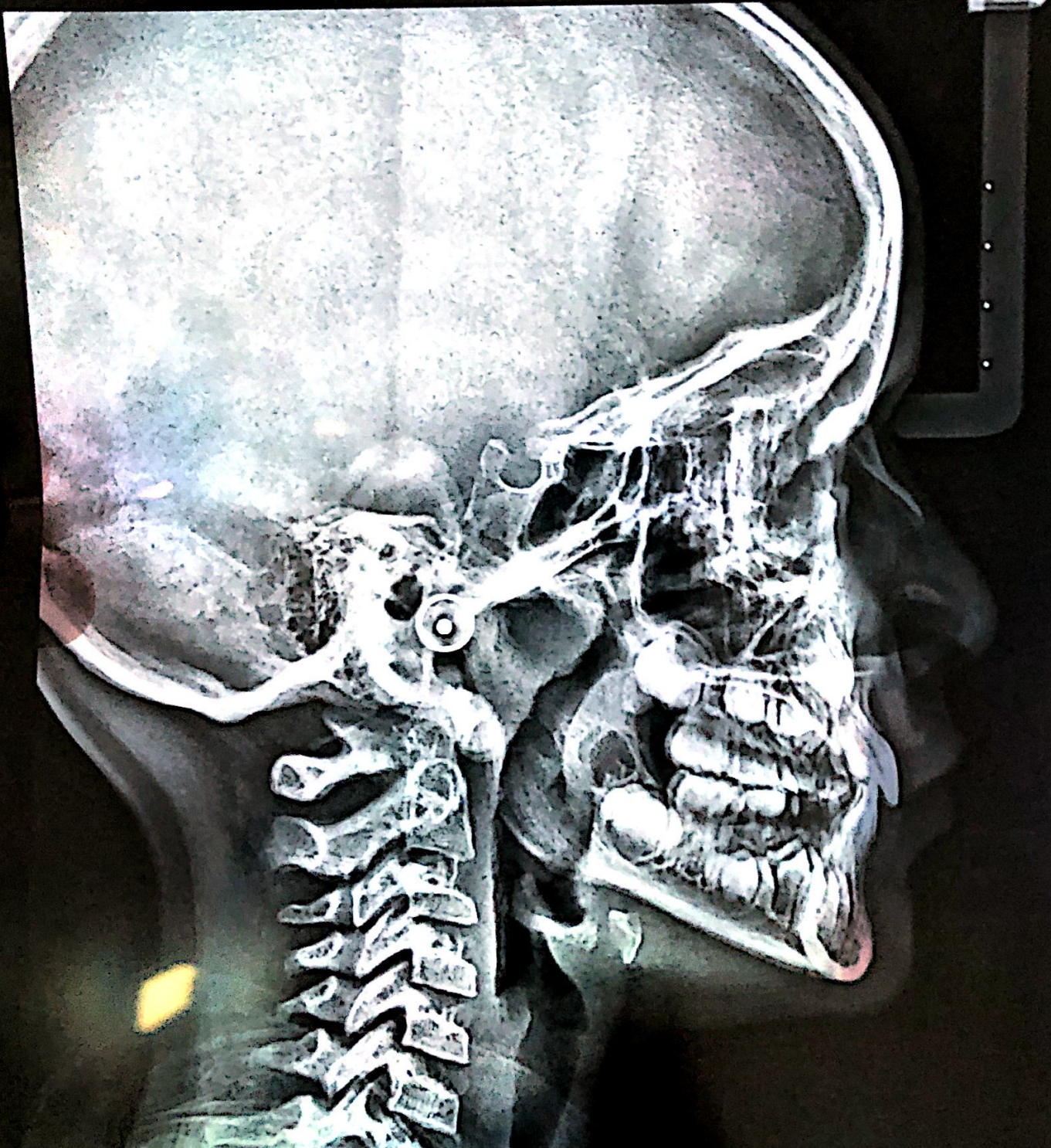

22-11-2024 16:27:87 KV

10,00 mA

10,00 s

26 mGy.cm²

Fi1



Paciente: Lucas Davi Lopes
Data de nasc: 25/04/17 7anos
Dr.(a): Kanandha T. Cruz



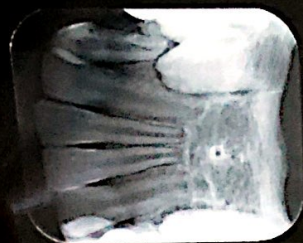

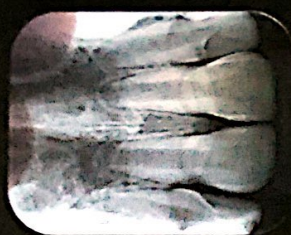

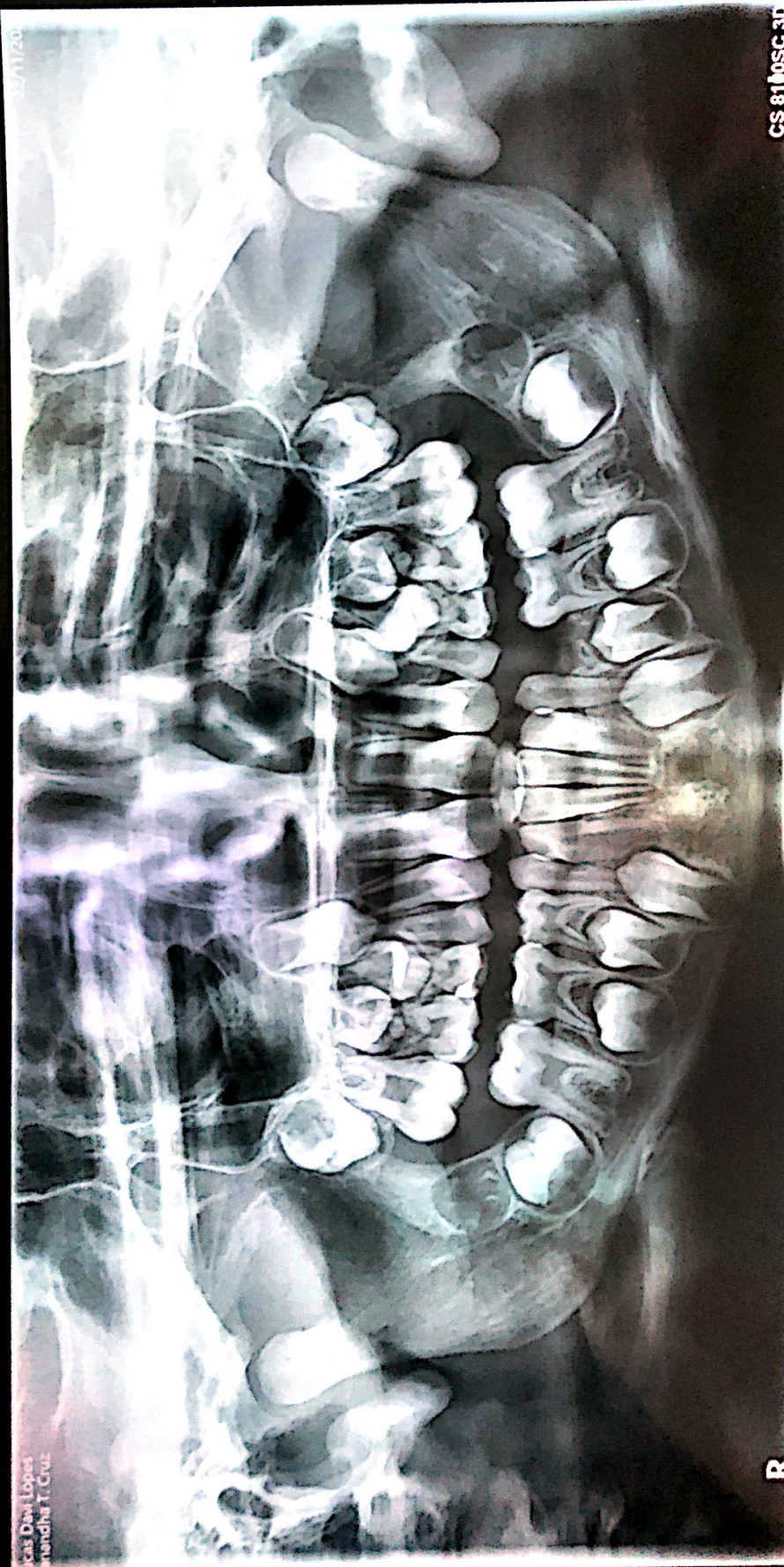

Lucas Davi Lopes
Kanandha T. Cruz

R

CS 8105SC 3D

Data do exame: 22/11/24

17:25hs

Rua Coronel Vidal Martins de Oliveira - 449 - Vila Rio Branco - Castro Pr
Telefone/ WhatsApp: (42) 3232-0843 - e-mail: crc-pr@hotmail.com



Lucas Davi Lopes

Data:22/11/2024

Dr. (a) Kanandha Teixeira Cruz

