Nome do paciente: EVELIN KAROLINE
SANTOS DE OLIVEIRA
Idade do paciente: 17a 3m
Indicação: Laís Bernardi

Data do pedido: 23/09/2024
Número: 46723

Tipo de análise:

Ricketts



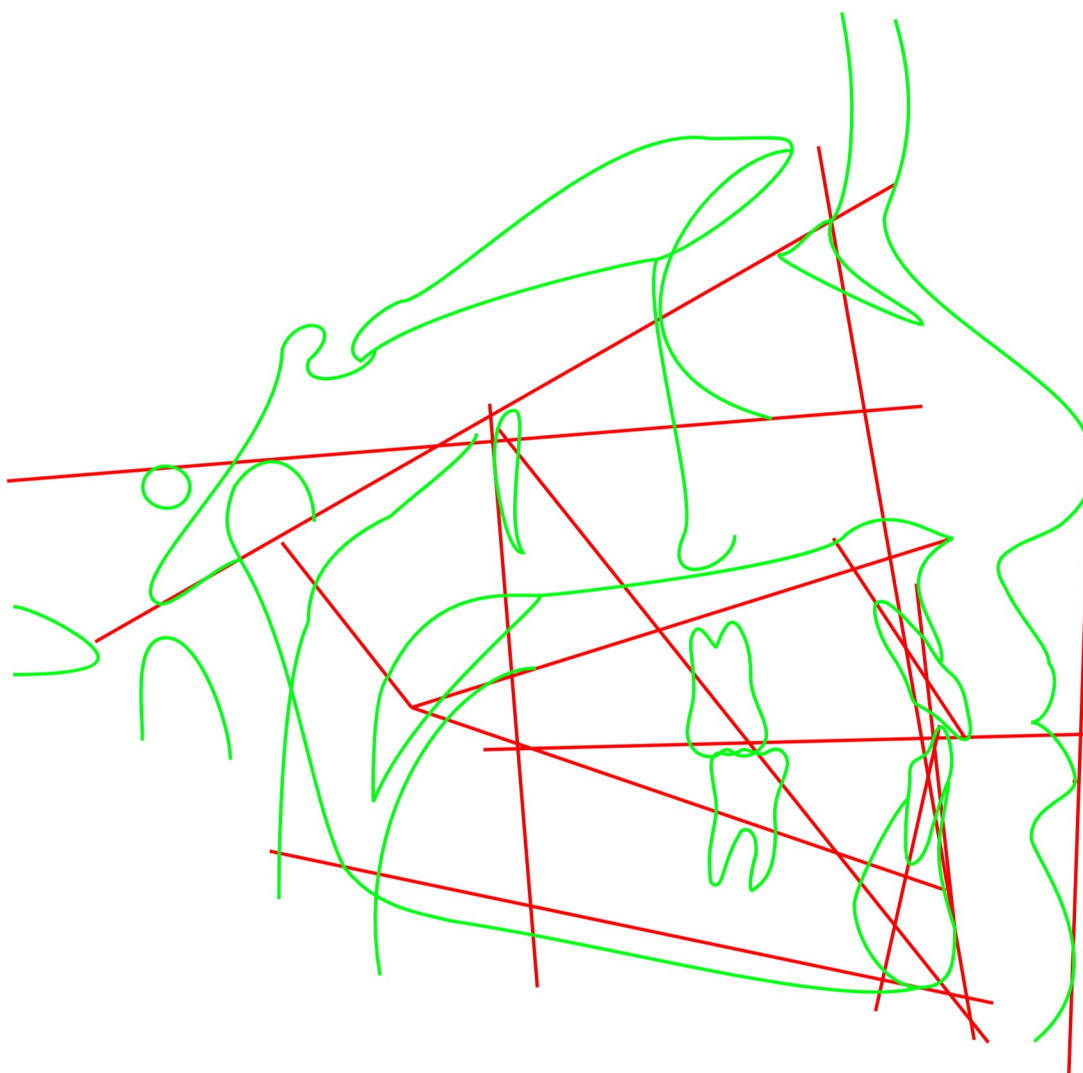

Nome do paciente: EVELIN KAROLINE
SANTOS DE OLIVEIRA
Idade do paciente: 17a 3m
Indicação: Laís Bernardi

Data do pedido: 23/09/2024
Número: 46723

Tipo de análise: Ricketts

#	Descrição	Valor	Padrão	Desvios/Classificação
Campo I - Problemas Dentários				
1	Relação Molar	-2.62 mm	-3.0 ± 3.0	
2	Relação Canina	-0.44 mm	-2.0 ± 3.0	
3	Trespasse Horizontal do Incisivo (Overjet)	3.476 mm	2.5 ± 2.5	
4	Trespasse Vertical do Incisivo (Overbite)	2.052 mm	2.5 ± 2.0	
5	Extrusão do Incisivo Inferior	1.702 mm	1.25 ± 2.0	
6	Ângulo Interincisivo	133.926 gr	130.0 ± 6.0	
Campo II - Problemas Esqueléticos				
7	Convexidade no Ponto A	2.815 mm	0.5 ± 2.0	+
8	Altura Facial Inferior	36.274 gr	45.0 ± 4.0	--
Campo III - Problemas Dento-Esqueléticos				
9	Posição do Molar Superior	22.422 mm	17.0 ± 3.0	+
10	Protusão do Incisivo Inferior	1.012 mm	1.0 ± 2.3	
11	Protusão do Incisivo Superior	4.3 mm	3.5 ± 2.3	
12	Inclinação do Incisivo Inferior	19.015 gr	22.0 ± 4.0	
13	Inclinação do Incisivo Superior	27.059 gr	28.0 ± 4.0	
14	Distância Xi - Plano Oclusal	-5.817 mm	-2.5 ± 3.0	-
15	Inclinação do Plano Oclusal	20.363 gr	20.0 ± 4.0	
Campo IV - Problemas Estéticos				
16	Protusão Labial Inferior	-0.844 mm	-1.0 ± 2.0	
17	Comprimento Labial Superior	26.465 mm	24.0 ± 2.0	+
18	Comissura Labial/Plano Oclusal	-1.768 mm	-3.0 ± 2.0	
Campo V - Relação Crânio Facial				
19	Profundidade Facial	95.222 gr	88.15 ± 3.1	++
20	Ângulo do Eixo Facial	98.825 gr	90.0 ± 3.5	++
21	Cone Facial	68.245 gr	68.0 ± 4.0	
22	Profundidade Maxilar	98.495 gr	90.0 ± 3.0	++
23	Altura Maxilar	51.675 gr	53.0 ± 3.0	
24	Altura Facial Total	48.674 gr	60.0 ± 3.0	---
25	Inclinação do Plano Palatino	3.215 gr	1.0 ± 3.5	
26	Ângulo do Plano Mandibular	16.533 gr	24.3 ± 4.5	-
Campo VI - Estruturas Internas				
27	Deflexão Craniana	25.111 gr	27.0 ± 3.0	
28	Comprimento Craniano Anterior	52.203 mm	59.9 ± 2.5	---
29	Altura Facial Posterior	59.602 mm	54.8 ± 3.3	+
30	Posição do Ramo	68.384 gr	76.0 ± 3.0	--
31	Localização do Pório	44.431 mm	41.5 ± 2.2	+
32	Ângulo do Arco Mandibular	32.926 gr	28.5 ± 4.0	+
33	Comprimento do Corpo	74.649 mm	73.0 ± 2.7	

VERT: 2.192 => Braqui Severo

Nome do paciente: EVELIN KAROLINE
SANTOS DE OLIVEIRA
Idade do paciente: 17a 3m
Indicação: Laís Bernardi

Data do pedido: 23/09/2024
Número: 46723

Tipo de análise: Ricketts

Fator	Diagnóstico
Relação Molar	Classe I
Relação Canina	Classe I
Trespasse Horizontal do Incisivo (Overjet)	Overjet ideal
Trespasse Vertical do Incisivo (Overbite)	Overbite ideal
Extrusão do Incisivo Inferior	Overbite ideal
Ângulo Interincisivo	Mesofacial
Convexidade no Ponto A	Perfil convexo
Altura Facial Inferior	Braquifacial
Posição do Molar Superior	Mesializado
Protusão do Incisivo Inferior	Posição normal do incisivo inferior
Protusão do Incisivo Superior	Posição normal do incisivo superior
Inclinação do Incisivo Inferior	Posição normal do incisivo inferior
Inclinação do Incisivo Superior	Posição normal do incisivo superior
Distância Xi - Plano Oclusal	Abaixo do Xi
Inclinação do Plano Oclusal	Posição ideal
Protusão Labial Inferior	Lábio normal
Comprimento Labial Superior	Lábio superior longo
Comissura Labial/Plano Oclusal	Sorriso normal
Profundidade Facial	Protusão mandibular
Ângulo do Eixo Facial	Protusão mandibular
Cone Facial	Mesofacial
Profundidade Maxilar	Protusão da maxila
Altura Maxilar	Bom posicionamento
Altura Facial Total	Braquifacial
Inclinação do Plano Palatino	Normal
Ângulo do Plano Mandibular	Braquifacial
Deflexão Craniana	Classe I
Comprimento Craniano Anterior	Pequeno
Altura Facial Posterior	Braquifacial
Posição do Ramo	Classe II
Localização do Pório	Acima da norma
Ângulo do Arco Mandibular	Braquifacial
Comprimento do Corpo	Classe I