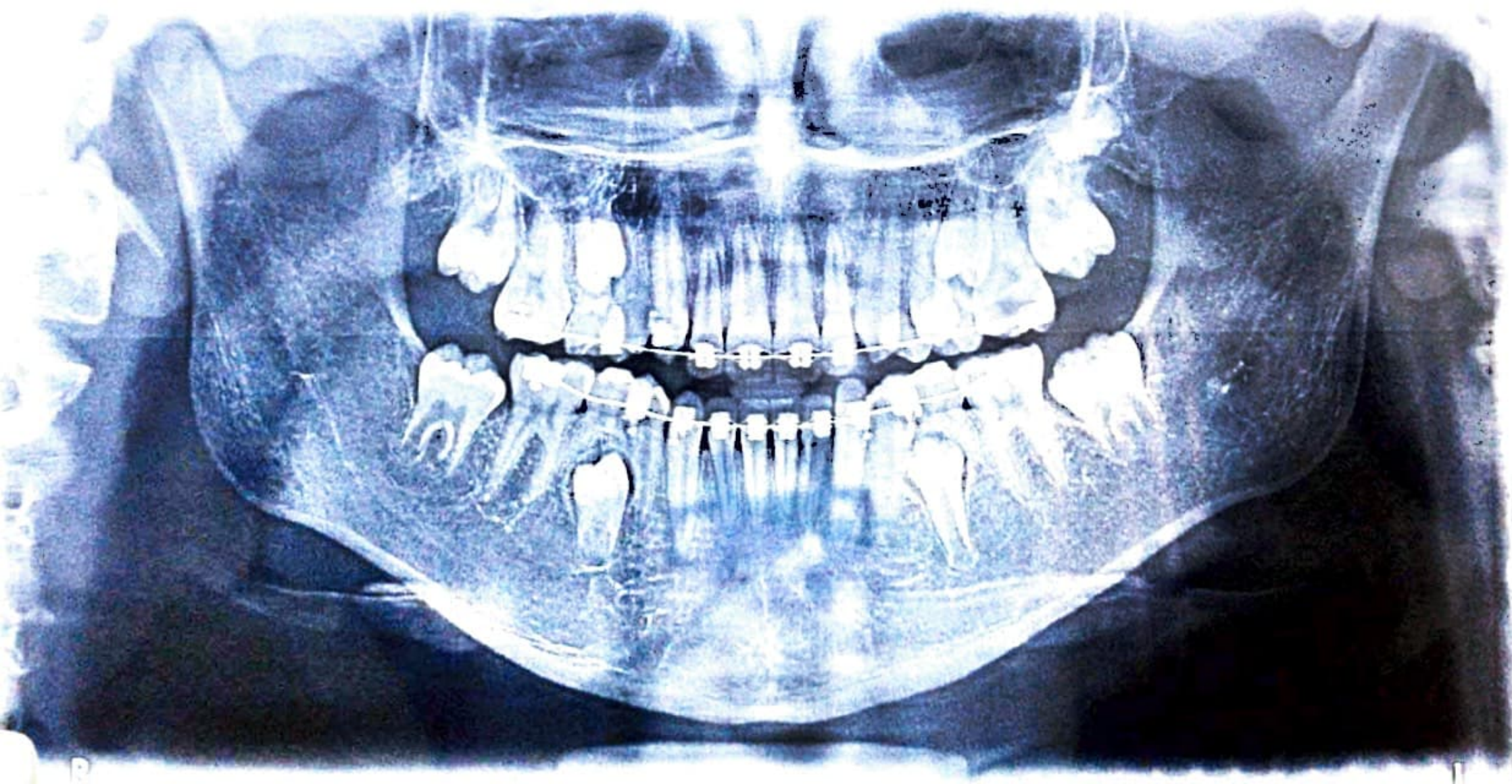




Paciente: NICOLE FREIRE DA FONSECA

N.: 11/07/2009 Idade: 12a 5m Data: 23/12/2021

(a). JESSICA MENDONÇA



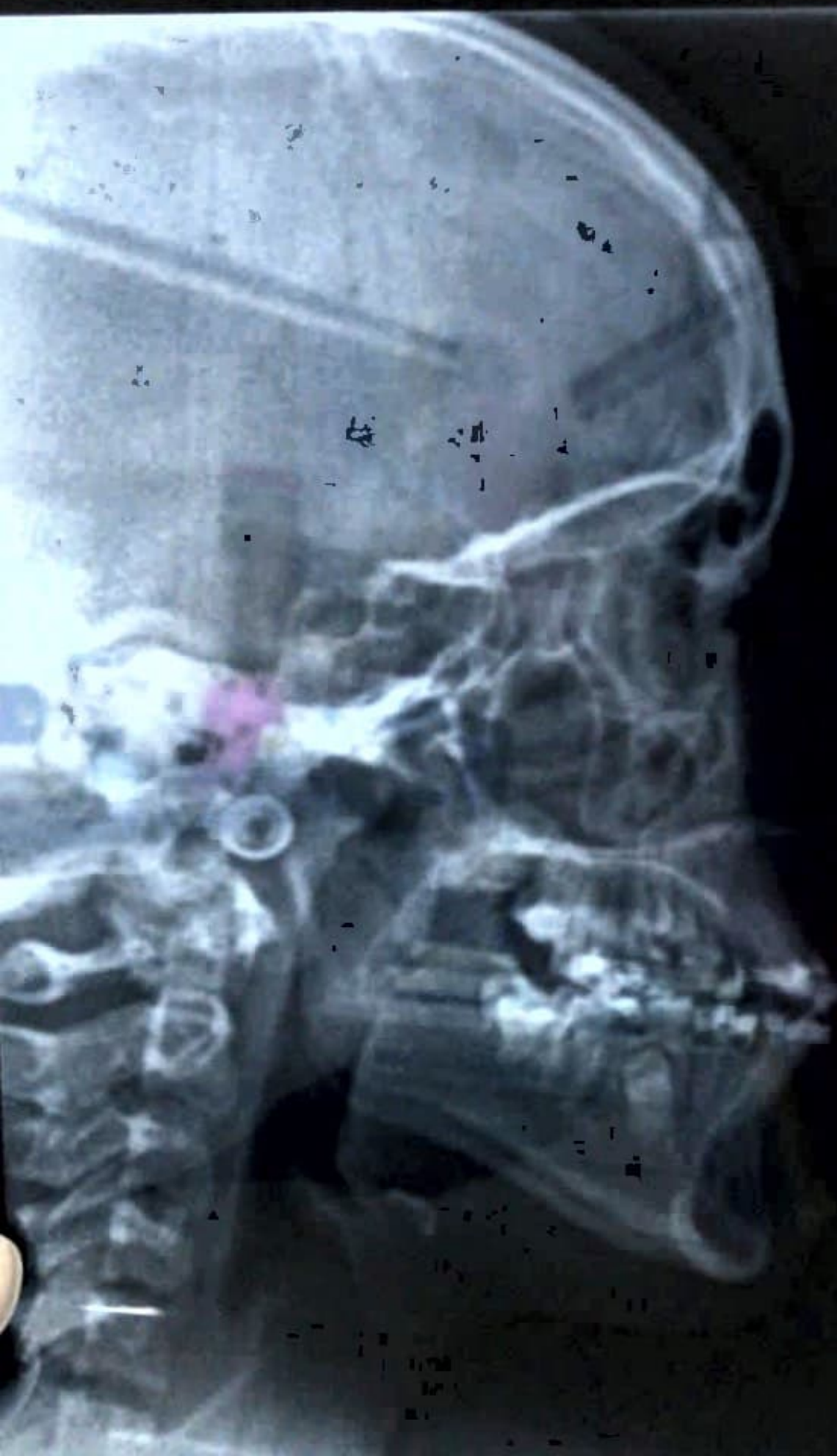

LAUDO RADIOGRÁFICO

No exame radiográfico solicitado observou-se:

Contornos dos assoalhos das orbitas direita e esquerda sem alteração significativa.

Seios maxilares bem desenvolvidos e normoareados.

Conchas nasais inferiores com contornos e tamanho dentro da normalidade.

Septo nasal íntegro e sem desvio significativo.

Ausência de fraturas ósseas.

Côndilos, processos coronóides, tubérculos e eminências articulares íntegros e com radiopacidade normal.

Presença de aparelho ortodôntico fixo nas arcadas superior e inferior.

Paciente apresenta dentição mista com os elementos dentários 17, 15, 24, 25, 27, 28, 37, 35, 45 e 47 em formação.

Elementos dentários deciduos 55, 64, 65, 75 e 85 com rizólise fisiológica.

Ausência dos elementos dentários 18, 38 e 48.

Ausência de imagem radiopaca compatível com raiz residual ou resto radicular.

Imagem radiopaca compatível com material restaurador sobreposta aos elementos dentários 75 e 85.

Ausência de imagem radiolúcida compatível reabsorção radicular patológica.

Roberto Maciel
Cirurgião Dentista
Radiologista
CRO-AM 4831

Paciente **NICOLE FREIRE DA FONSECA**

Sexo **Feminino**

Idade **12a 5m 11/07/2009**

Indicação **JESSICA MENDONÇA**

Tipo de análise

USP





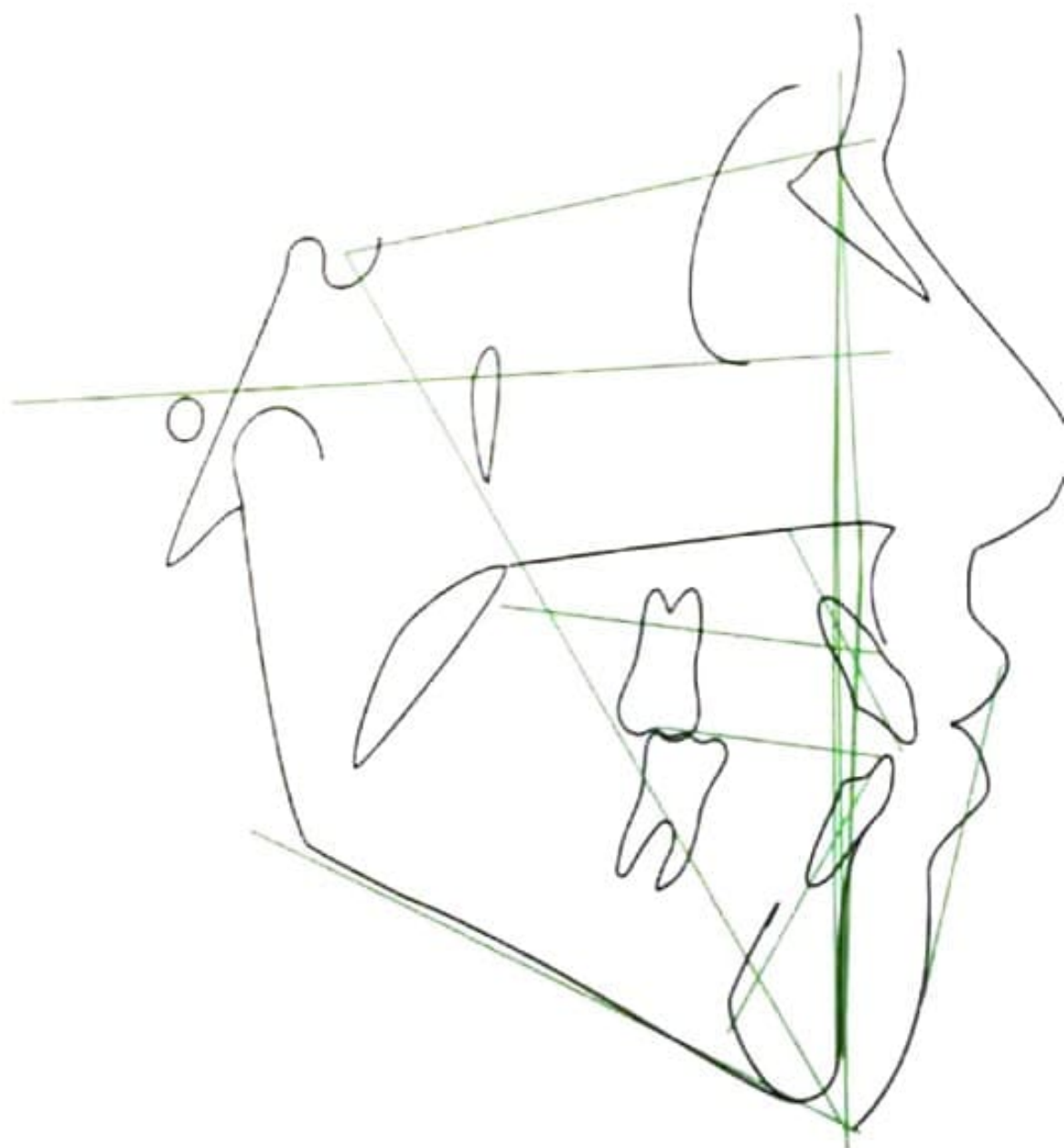

Paciente: NICOLE FREIRE DA FONSECA

Sexo: Feminino

Idade: 12a 5m 11/07/2009

Indicação: JESSICA MENDONÇA

Tipo de análise: USP

#	Descrição	Valor	Padrão	Desvios/Classificação
Campo I				
1	(N-Pog) (Po-Orb)	89.831 gr	88.0 ± 1.0	+
2	N-A.Pog	6.338 gr	0.0 ± 2.0	+++
3	S-N.A	84.257 gr	82.0 ± 2.0	+
4	S-N.B	80.525 gr	80.0 ± 2.0	
5	A-N.B	3.732 gr	2.0 ± 2.0	
6	S-N.D	77.688 gr	76.0	
Campo II				
7	S-N.Gn	69.1 gr	67.0	
8	S-N.Ocl	19.173 gr	14.0	
9	(S-N) (Go-Me)	36.612 gr	32.0	
10	(Go-Gn) Ocl	15.842 gr	18.0	
Campo III				
11	Ângulo Interincisivo	121.941 gr	131.0	
12	1/ NS	107.664 gr	103.0	
13	1/-Órbita	4.566 mm	5.0	
14	1/ NA	23.407 gr	22.0 ± 5.0	
15	1/-NA	4.538 mm	4.0	
16	1/ NB	30.92 gr	25.0 ± 4.0	+
17	1/-NB	6.178 mm	4.0	
18	1/-NPog	5.411 mm	0.0	
Campo IV				
19	H (N-B)	14.72 gr	10.5 ± 1.5	++
20	H-Nariz	1.408 mm	10.0 ± 1.0	-----
21	Pog-NB	1.092 mm	-	
22	Eminência Mentoniana	9.067 mm	7.0 ± 1.0	++
Campo V				
23	FMIA	58.357 gr	68.0	
24	FMA	27.861 gr	25.0	
25	IMPA	93.783 gr	87.0	
26	TPi	-3.333 mm	-	
Campo VI				
27	1/-Linha I	-3.827 mm	0.0	
28	(Go-Me) (V-T)	68.997 gr	72.0	
29	F (V-T)	83.143 gr	81.0	
30	A-(V-T)	3.333 mm	3.0	
31	li-(V-T)	8.276 mm	6.0	
32	H (V-T)	8.586 gr	5.0	
33	Discrepância Cefalométrica - Vigorito	-13.999	-	

Paciente: NICOLE FREIRE DA FONSECA

Sexo: Feminino

Idade: 12a 5m 11/07/2009

Indicação: JESSICA MENDONÇA

Tipo de análise: USP

Fator	Diagnóstico
N-A.Pog	Perfil Convexo
S-N.A	Protusão maxilar
S-N.B	Bom posicionamento
A-N.B	Classe I esquelética
1/.NA	Bom posicionamento
/1.NB	Inclinação superior

Paciente: NICOLE FREIRE DA FONSECA

Sexo: Feminino

Idade: 12a 5m 11/07/2009

Indicação: JESSICA MENDONÇA

Orta: JESSICA MENDONÇA





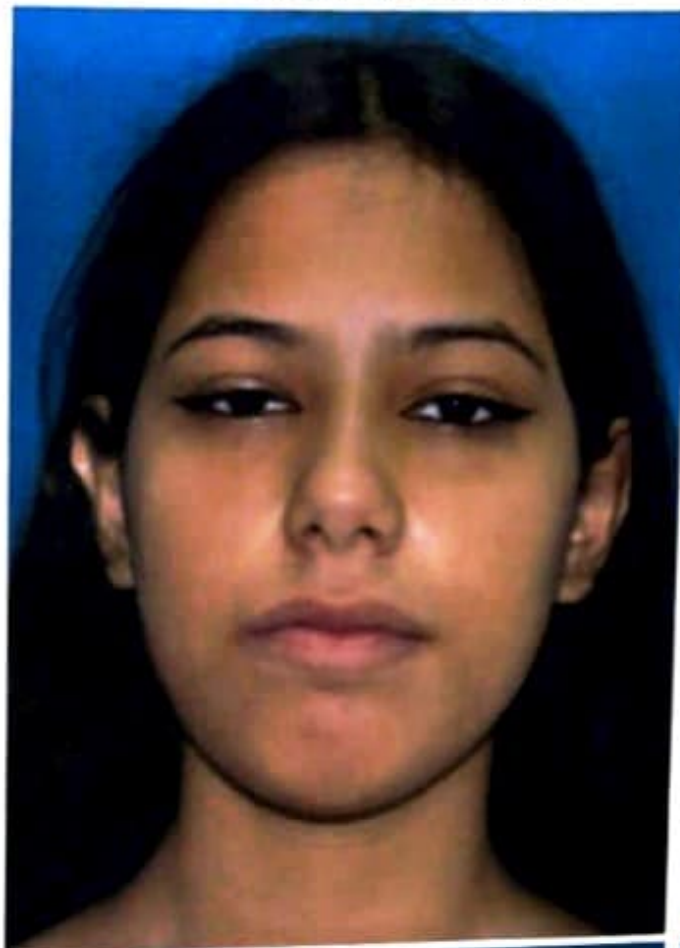

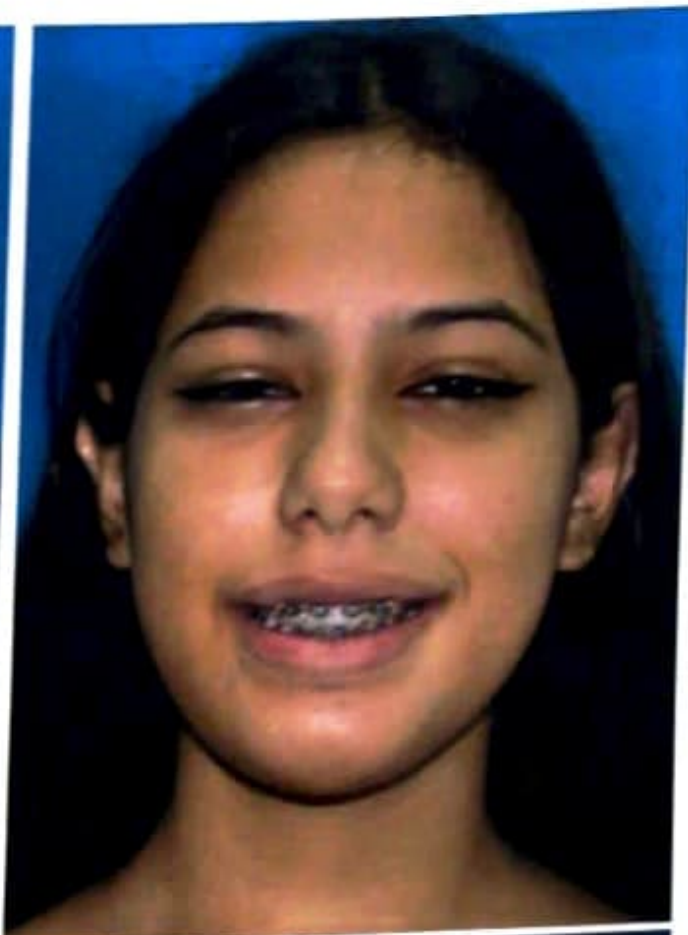

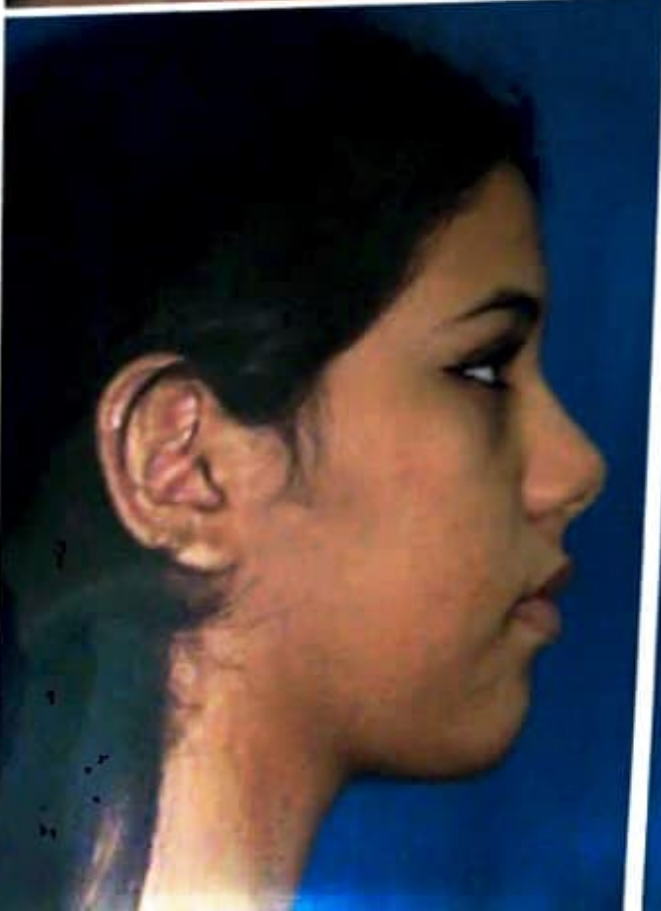

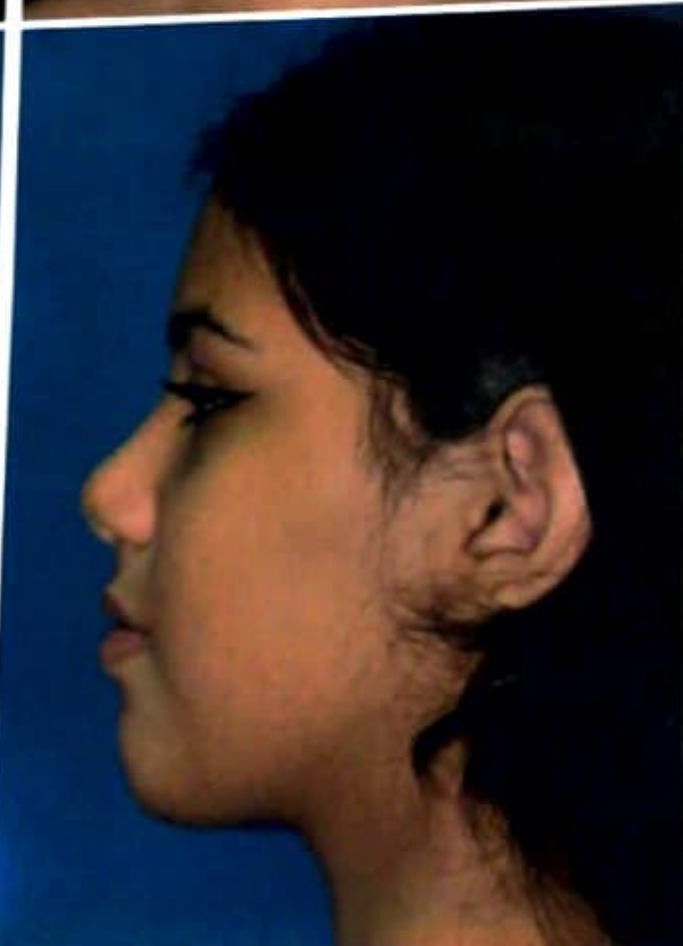

Nº 97183

Data do pedido 23/12/2021

Paciente NICOLE FREIRE DA FONSECA

Sexo Feminino

Idade: 12a 5m 11/07/2009

Indicação JESSICA MENDONÇA

Dr(a): JESSICA MENDONÇA



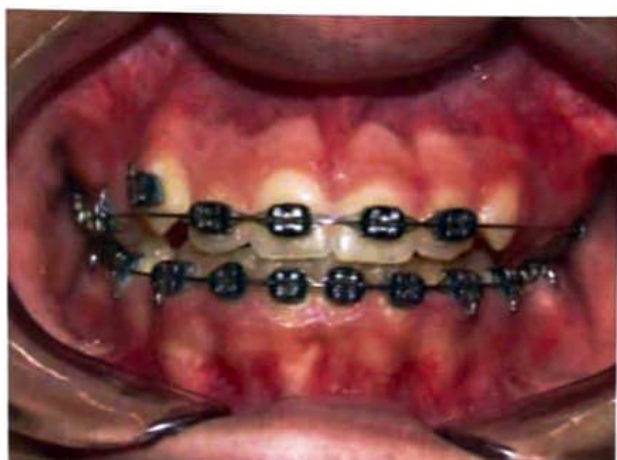

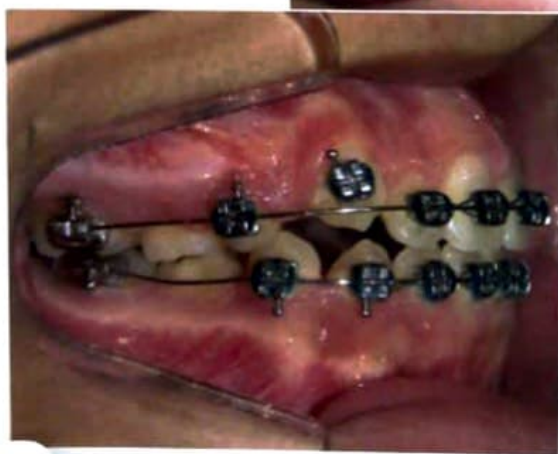

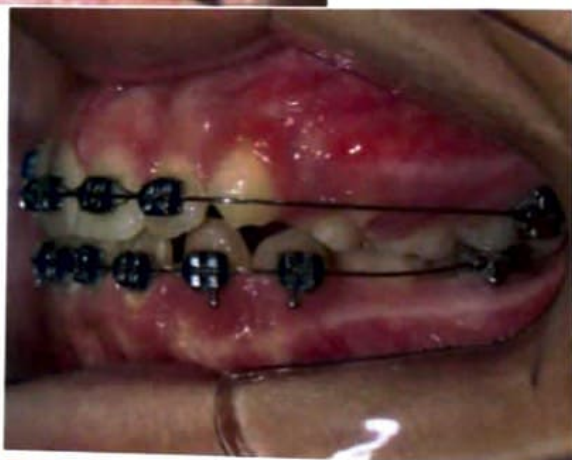

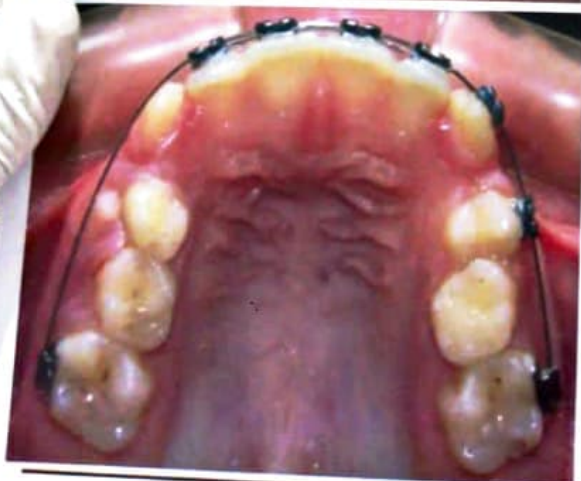

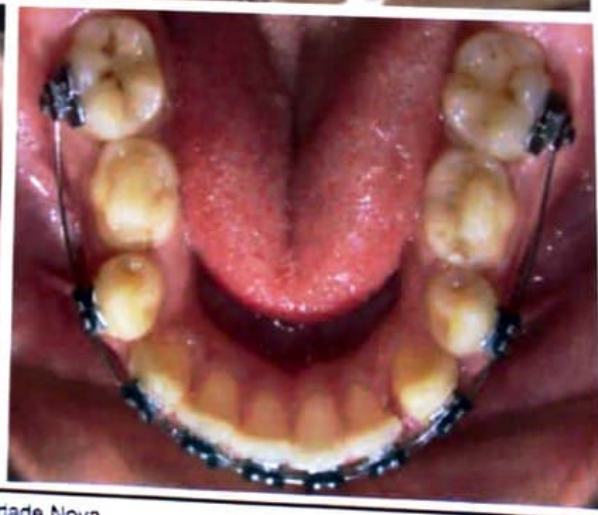

Cimo - Cidade Nova

7-8354