

Cefalometria computadorizada
Análise USP

Paciente: SOFIA GOBBI

Idade: 8 anos e 8 meses

Sexo: Feminino

Doutor(a): DRA ANDREA FERRARI

Data: 16/05/2019

	Fatores	Valor Obtido	Norma/Classif.	Desvios
1	(N-Pog).(Po-Orb)	83.03 gr	88.00 ± 1.00	----
2	N-A.Pog	6.80 gr	0.00 ± 2.00	+++
3	S-N.A	85.17 gr	82.00	
4	S-N.B	82.68 gr	80.00	
5	A-N.B	2.48 gr	2.00	
6	S-N.D	78.89 gr	76.00	
7	S-N.Gn	68.07 gr	67.00	
8	S-N.Ocl	17.76 gr	14.00	
9	(S-N).(Go-Me)	33.56 gr	32.00	
10	(Go-Gn).Ocl	13.96 gr	18.00	
11	1./1	140.80 gr	131.00	
12	1./NS	94.86 gr	103.00	
13	/1-Orbita	-7.52 mm	5.00	
14	1./NA	9.69 gr	22.00	
15	1/-NA	2.31 mm	4.00	
16	/1.NB	27.02 gr	25.00	
17	/1-NB	0.54 mm	4.00	
18	/1.NPog	0.79 mm	0.00	
19	H.(N-B)	15.11 gr	10.50 ± 1.50	+++
20	H-Nariz	1.80 mm	10.00 ± 1.00	-----
21	Pog-NB	-0.32 mm	0.00	
22	Eminência Mentoniana	5.01 mm	7.00 ± 1.00	-
23	FMIA	70.16 gr	68.00	
24	FMA	19.06 gr	25.00	
25	IMPA	90.78 gr	87.00	
26	TPi	-1.70 mm	0.00	
27	/1-Linha I	-0.84 mm	0.00	



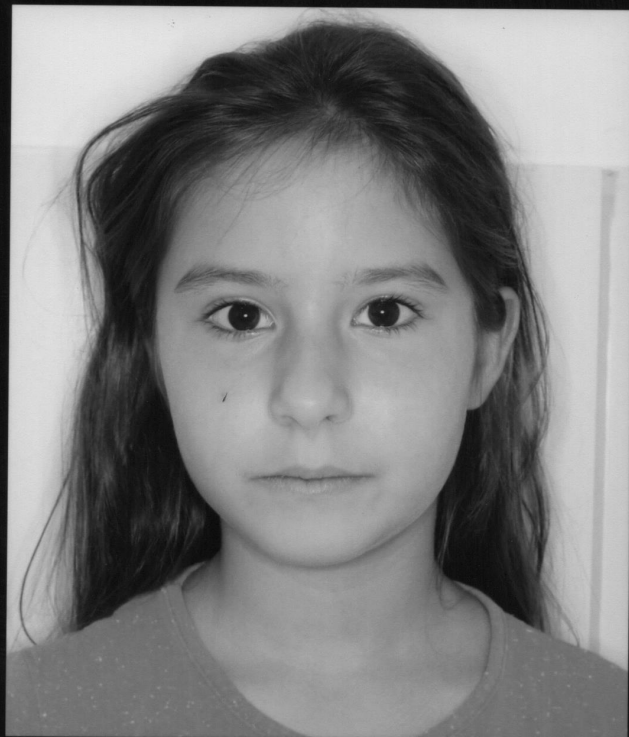

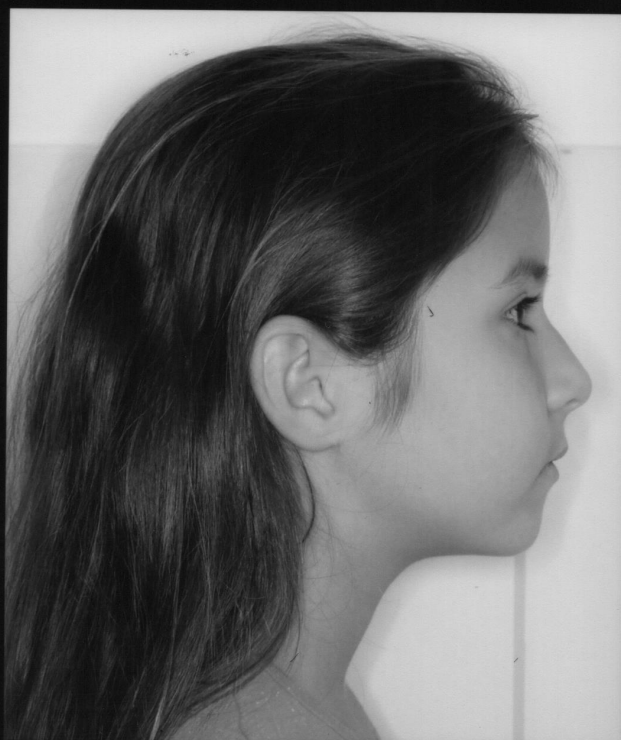

Planejamento Inicial de Tratamento Ortodôntico

Código Beneficiário: 002 025 206 60 700000 603

Beneficiário: Sofia Gabbi

Titular: Ricardo Augusto Gabbi

Dentista: Leonora Ariz Rodriguez S. Thiago

CRO/UF: 56-10.476

Dentição:	Permanente ()	Mista (X)	Decídua ()
Classificação de Angle:	Classe I (X)	Classe II ()	Divisão 1ª () Subdivisão Direita () Divisão 2ª () Subdivisão Esquerda ()
Relação Canina:	Direita I (X) II () III ()	Esquerda I (X) II () III ()	Classe III () Subdivisão Direita () Subdivisão Esquerda ()
Linha Média:	Coincidente (X)	Desvio Superior:	Direita () Esquerda ()
Relação Transversal:	Normal (X)	Cruzada ()	Região Anterior () Posterior ()
Overjet:	Normal (X)	Positivo () Negativo ()	Acentuado () Moderado () Leve ()
Inclinação Dentária:	Superior Inferior	Alta () Alta ()	Baixa () Baixa ()
Maxila:	Protruída ()	Retruída ()	Bem Posicionada Mandíbula (X)
Apinhamento:	Sim (X)	18 17 16 15 14 13 12 11 21 22 23 24 25 26 27 28	Diastemas Sim (X)
Reabsorção Óssea:	Sim ()	18 17 16 15 14 13 12 11 21 22 23 24 25 26 27 28	Radicular: Sim ()
Discrepância de Modelos:	Superior (em mm)	Inferior (em mm):	
Dor ou Ruído Articular:	Direita () Esquerda ()	Dor Muscular	Direita () Esquerda ()
Necessidade de Tratamento Complementar:	Não (X)	Sim () Fonoaudiologia () Otorrinolaringologia () Cirurgia Ortognática ()	Implantes () Pré Protéticas ()

Queixa Principal do Paciente: "Dentes tortos e um dente para trás"

Plano de Tratamento: Preventiva () Interceptiva () Ortopédica () Corretiva (X)
Aparatologia: Ortopédica Funcional () Fixa (X) Ortopédica Extra Oral () Removível ()
Descrever Técnica: Uso do aparelho auto ligado e técnica D-Graeme

Exodontias: 18 17 16 15 14 13 12 11 21 22 23 24 25 26 27 28 48 47 46 45 44 43 42 41 31 32 33 34 35 36 37 38 Desgaste Inter proximal: 18 17 16 15 14 13 12 11 21 22 23 24 25 26 27 28 48 47 46 45 44 43 42 41 31 32 33 34 35 36 37 38

Ancoragem Superior (tipo): Favorável (X) Desfavorável () Duvidoso () Inferior (tipo):
Prognóstico: Favorável (X) Desfavorável () Duvidoso ()
Tempo Previsto para Finalização do Tratamento (em meses): 48 meses
Paciente Possui Aparelho Instalado Previamente? Não (X) Sim () Há quanto tempo?

Declaro conhecer e concordar com o tratamento proposto acima e autorizo a Odontolife a realizar auditoria dos serviços executados sempre que julgar necessário.

Data da Consulta Inicial

Assinatura Beneficiário

Declaro que as informações descritas neste documento são verdadeiras e me responsabilizo integralmente por elas.

Data

Assinatura Profissional e Carimbo



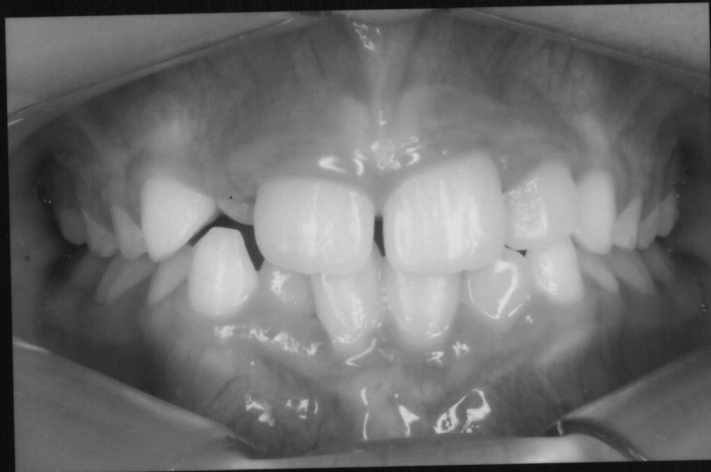

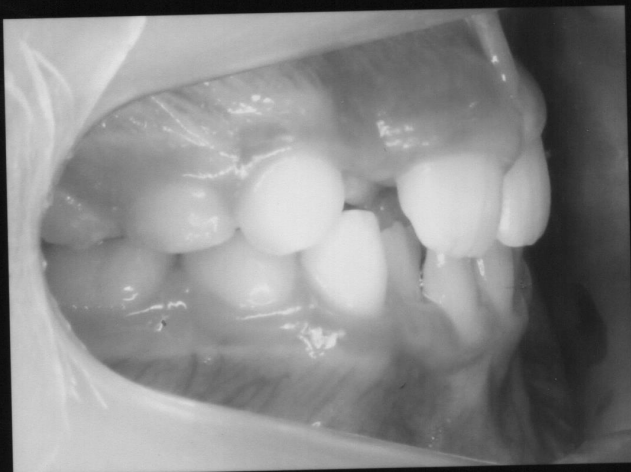

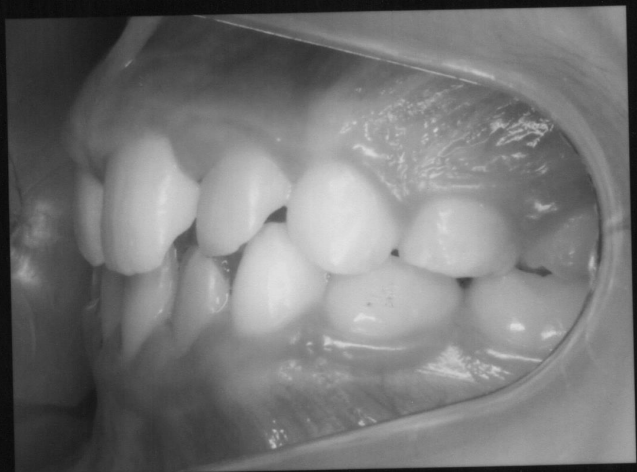

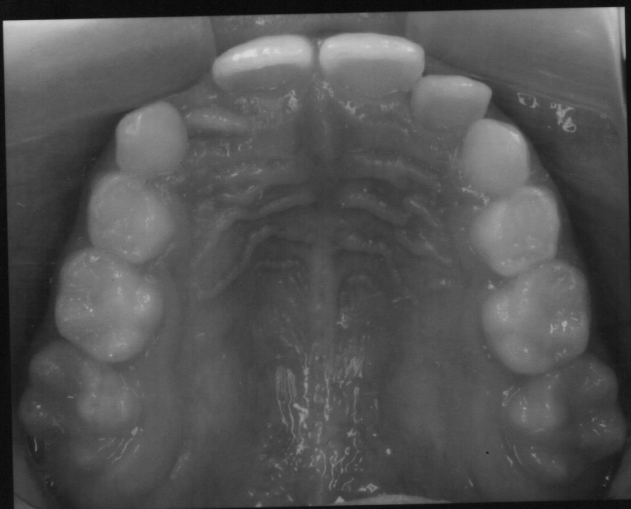

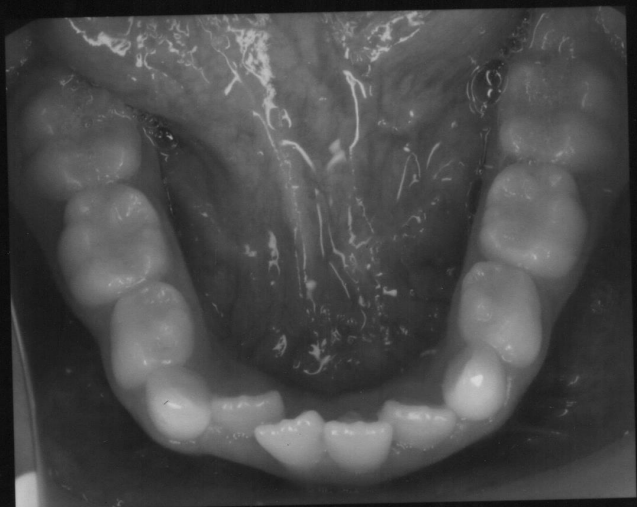

Nome do paciente: Sofia Gobbi
Idade: 8 anos 8 meses
Indicação: Dra Andrea Ferrari
Data do exame: 14/05/19



Laudo Radiográfico

- Dentes Permanentes em número normal.
- Permanece(m) na arcada o(s) dente(s): 55,54,53,63,64,65,75,74,73,83,84,85.
- Não se observa manifestação radiográfica dos terceiros molares até o presente momento.
- Espaço para o correto posicionamento do(s) dente(s) encontra-se radiograficamente reduzido. Confirmar clinicamente.
- Imagem radiolúcida sugestiva de cárie nos dentes: 46/O. Recomenda-se exame clínico para melhor análise.
- Sugerem-se radiografias interproximais/ou periapicais para melhor avaliação de cárie.
- Periapíces com aspecto de normalidade.
- Cristas ósseas alveolares preservadas.
- Cabeças da mandíbula apresentam aspecto normal, na imagem da radiografia panorâmica.
- Seios maxilares dentro dos padrões de normalidade.
- Observar a mineralização parcial bilateral do ligamento estilo hioideo.
- Espaço naso-faríngeo preservado

Ponto – X Radiologia Odontológica
CRO/SC: 761

"Todo exame radiográfico deve ser correlacionado com a avaliação clínica do paciente, sem a qual a interpretação é apenas relativa, tendo valor como exame complementar, não definitivo".

Ponto-X

RADIOLOGIA ODONTOLÓGICA



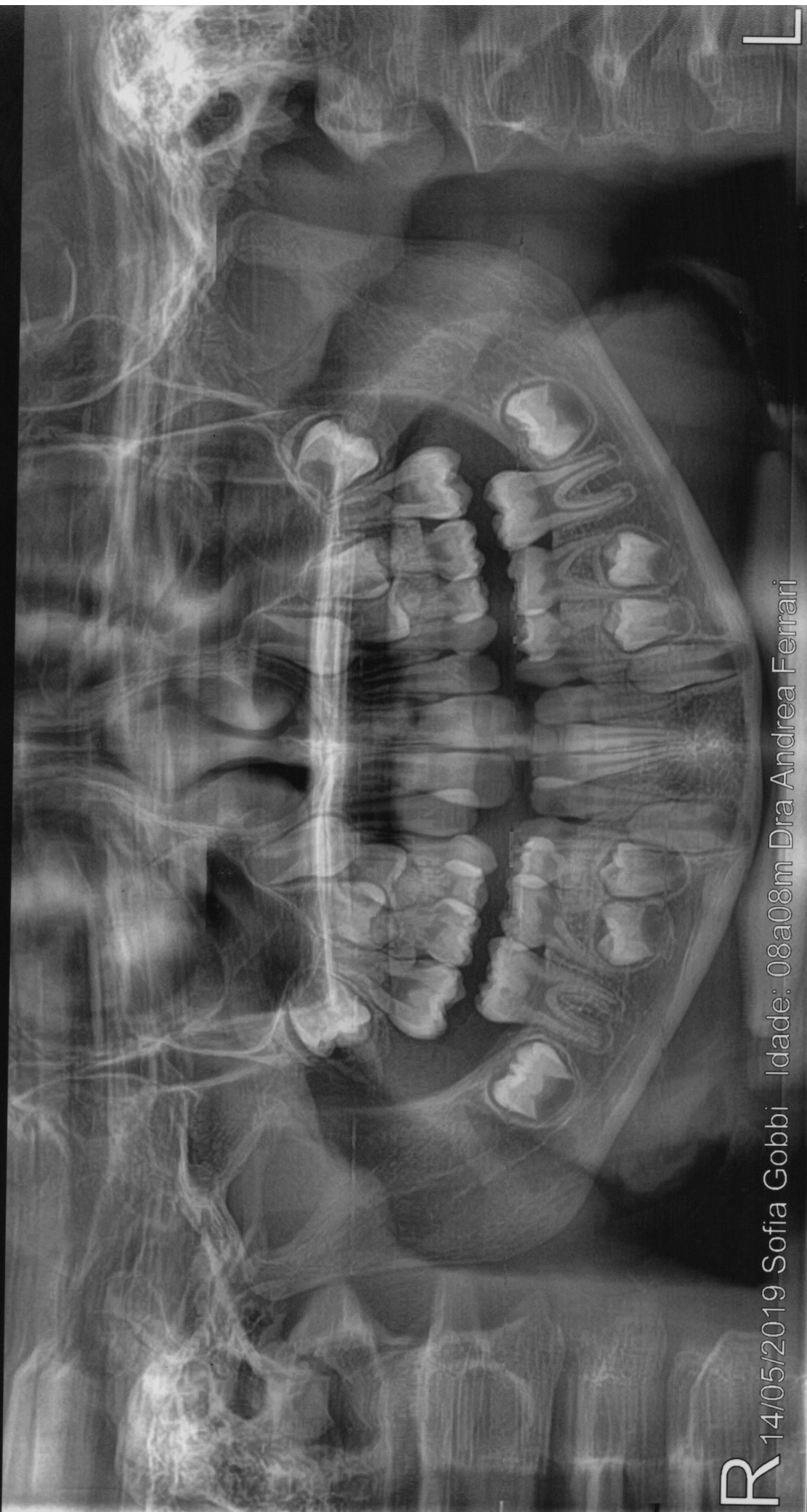

R 14/05/2019 Sofia Gobbi Idade: 08a08m Dra Andrea Ferrari



Ponto-X
RADIOLOGIA ODONTOLÓGICA



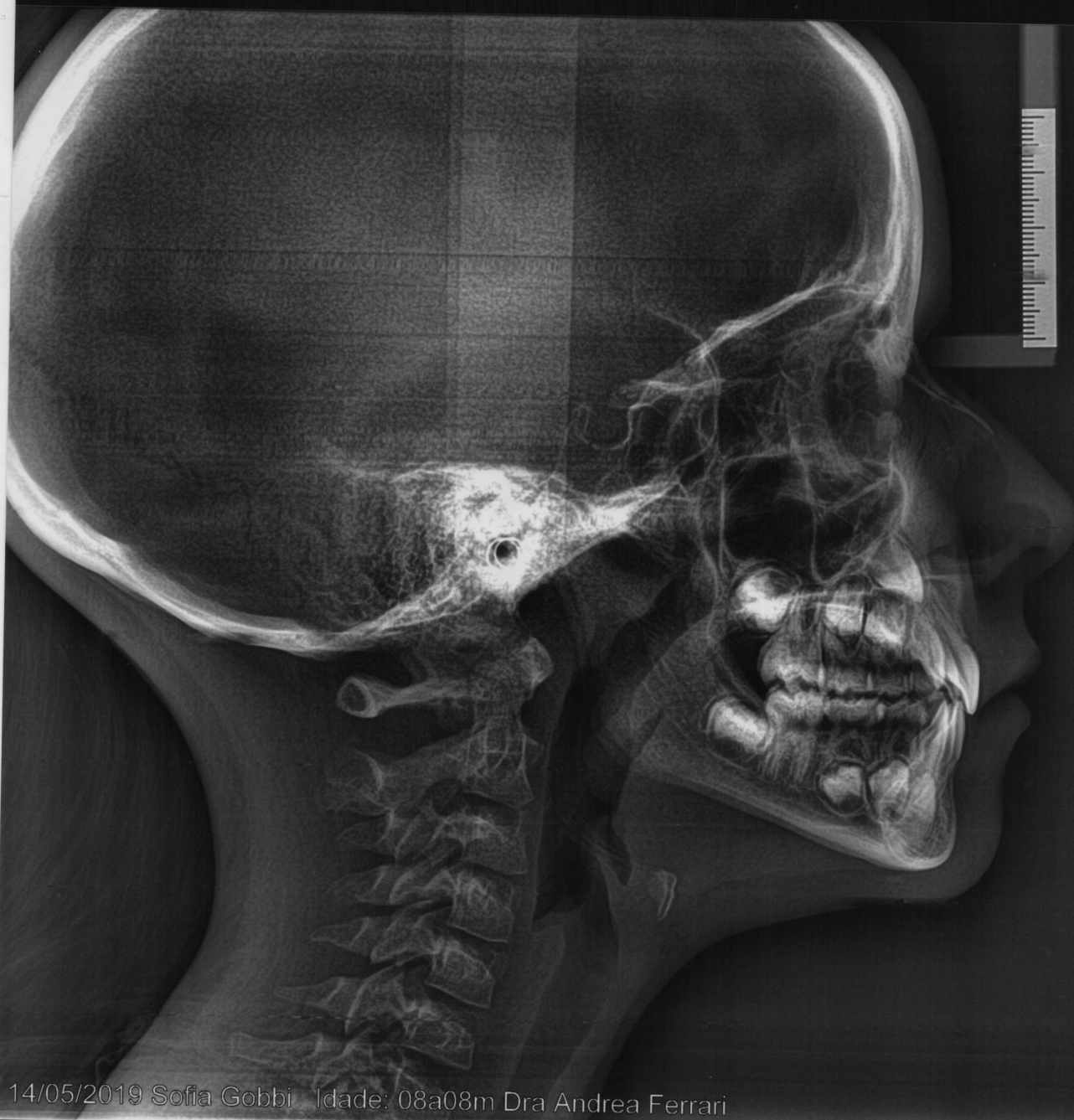

14/05/2019 Sofia Gobbi Idade: 08a08m Dra Andrea Ferrari

Cefalometria computadorizada
Análise USP

Paciente: SOFIA GOBBI
Doutor(a): DRA ANDREA FERRARI

Idade: 8 anos e 8 meses
Data: 16/05/2019

Sexo: Feminino



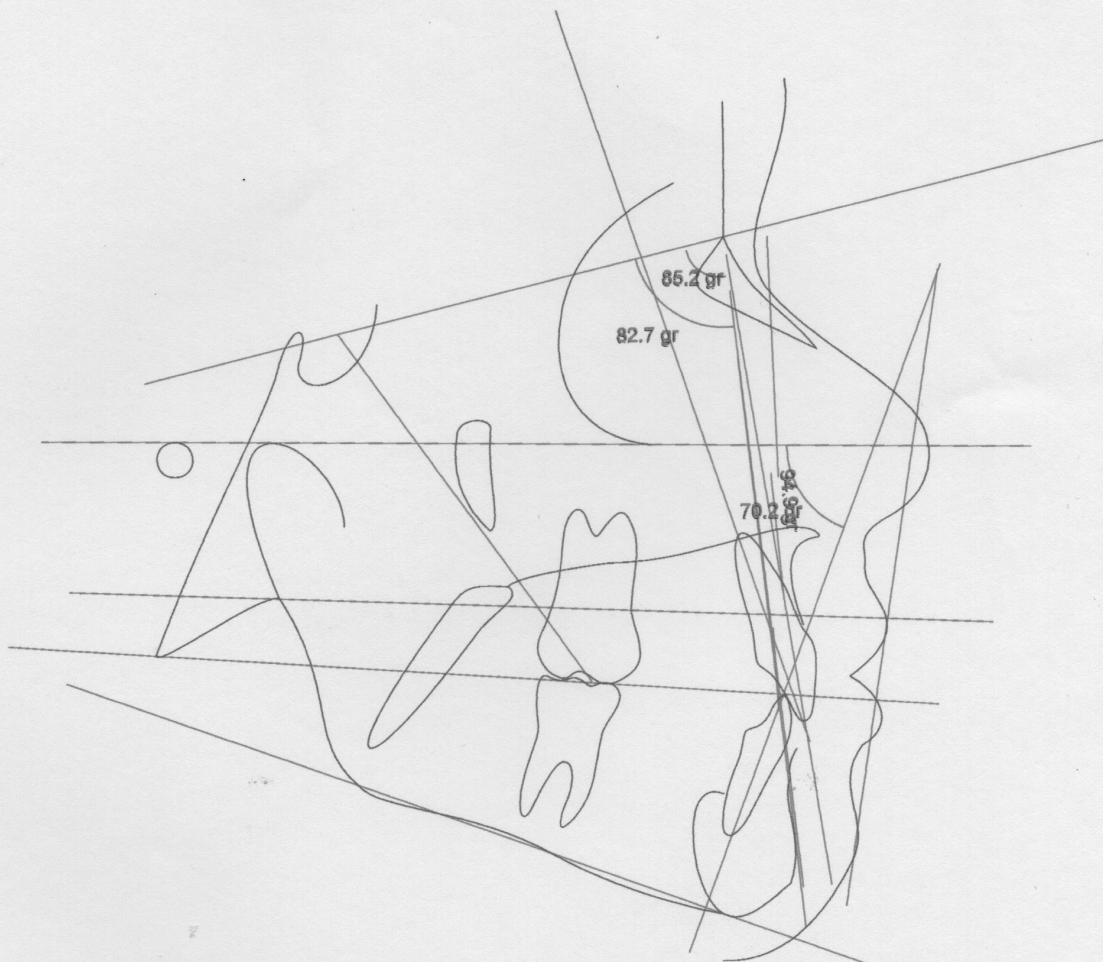

Cefalometria computadorizada
Análise USP

Paciente: SOFIA GOBBI

Idade: 8 anos e 8 meses

Sexo: Feminino

Doutor(a): DRA ANDREA FERRARI

Data: 16/05/2019

28	(Go-Me).(V-T)	74.84 gr	72.00
29	F.(V-T)	86.11 gr	81.00
30	A-(V-T)	1.01 mm	3.00
31	lii-(V-T)	1.98 mm	6.00
32	H.(V-T)	4.03 gr	5.00
33	DC (Vigorito)	-1.77 mm	0.00