

Planejamento Inicial de Tratamento Ortodôntico

Código Beneficiário: 002 025 010 8751 00437404

Beneficiário: Rebeca Negreki Morgan

Titular:

Dentista: Fernando Maria Ribeiro de Almeida

CRO/UF: 22339 PR

Dentição:	Permanente ☒	Mista ()	Decídua ()
Classificação de Angle:	Classe I ()	Classe II ()	Divisão 1ª () Subdivisão Direita () Divisão 2ª () Subdivisão Esquerda ()
Relação Canina:	Direita I ☒ II () III ()	Esquerda I () II () III ☒	
Linha Média:	Coincidente ☒	Desvio Superior:	Direita () Esquerda ()
Relação Transversal:	Normal ()	Cruzada ☒	Região Anterior ☒ Unilateral ☒ Bilateral () Posterior () <i>apenas 22</i>
Overjet:	Normal	Positivo () Negativo ()	Acentuado () Moderado () Leve ()
Inclinação Dentária:	Superior	Alta ☒	Baixa () Normal ()
Maxila:	Protruída ()	Retruída ()	Bem Posicionada Mandíbula ☒
Apinhamento:	Sim ☒ 18 17 16 15 14 13 12 11 21 22 23 24 25 26 27 28 Não () 48 47 46 45 44 43 42 41 31 32 33 34 35 36 37 38	Diastemas	Sim () 18 17 16 15 14 13 12 11 21 22 23 24 25 26 27 28 Não ☒ 48 47 46 45 44 43 42 41 31 32 33 34 35 36 37 38
Reabsorção Óssea:	Sim () 18 17 16 15 14 13 12 11 21 22 23 24 25 26 27 28 Não ☒ 48 47 46 45 44 43 42 41 31 32 33 34 35 36 37 38	Radicular:	Sim () 18 17 16 15 14 13 12 11 21 22 23 24 25 26 27 28 Não ☒ 48 47 46 45 44 43 42 41 31 32 33 34 35 36 37 38
Discrepância de Modelos:	Superior (em mm)	Inferior (em mm):	
Dor ou Ruído Articular:	Direita () Esquerda ()	Dor Muscular	Direita () Esquerda ()
Necessidade de Tratamento Complementar:	Não ☒	Sim () Fonoaudiologia () Otorrinolaringologia () Cirurgia Ortognática ()	Implantes () Pré Protéticas ()

Queixa Principal do Paciente: "Dentes tortos";

Plano de Tratamento:	Preventiva ()	Interceptiva ()	Ortopédica ()	Corretiva ☒
Aparatologia:	Ortopédica Funcional ()	Fixa ☒	Ortopédica Extra Oral ()	Removível ()
Descrever Técnica:	Alinhamento e expansão dental, alívio de mordida, após stripping incisivos inferiores e alinhamento com controle de vestibularização inferior, nivelamento, elásticos classe III e II, torques, intrínsecos e finais.			
Exodontias:	18 17 16 15 14 13 12 11 21 22 23 24 25 26 27 28 48 47 46 45 44 43 42 41 31 32 33 34 35 36 37 38	Desgaste Inter proximal:	18 17 16 15 14 13 12 11 21 22 23 24 25 26 27 28 48 47 46 45 44 43 42 41 31 32 33 34 35 36 37 38	
Ancoragem Superior (tipo):	Tubo	Inferior (tipo):	Tubo	
Prognóstico	Favorável ☒	Desfavorável ()	Duvidoso ()	
Tempo Previsto para Finalização do Tratamento (em meses):	36 meses			
Paciente Possui Aparelho Instalado Previamente?	Não ☒	Sim ()	Há quanto tempo?	

Declaro conhecer e concordar com o tratamento proposto acima e autorizo a Odontolife a realizar auditoria dos serviços executados sempre que julgar necessário.

Data da Consulta Inicial

Assinatura Beneficiário

Declaro que as informações descritas neste documento são verdadeiras e me responsabilizo integralmente por elas.

25/11/25

Data

Assinatura Profissional do Dentista
Fernando M. P. de Almeida
CRO/PR 22.339

CENTRO RADIOLOGICO DE CASTRO

Radiologia Odonologica Digital
e Tomografia Computadorizada



Rebecca Negoceki Morgan

Data:13/11/2025

Dr. (a)

Nome: Rebeca Negoceki Morgan
Data de Nascimento: 15/01/2012
Data do exame: 11/09/2025
Idade: 13 anos
Indicação: Dra. Janaina Blum Santos

Interpretação radiográfica: Radiografia Panorâmica Dentária

As imagens radiográficas sugerem:

- Dentes 18, 28, 38 e 48 em formação.
- Dente 27 apresenta-se semi-incluso, distoangulado, em íntimo contato com o assoalho do seio maxilar. Sugerimos relacionar com tomografia computadorizada da região.
- Imagem radiolúcida coronária sugerindo lesão cáriosa nos dentes 16 (M), 15 (D). Sugerimos relacionar com radiografia interproximal e exame clínico para melhor avaliação.
- Extensão alveolar dos seios maxilares para região de rebordo posterior.

LUCIANE DE FATIMA
SOUZA IMBRONIZIO
SANDRINI:01651629960

Assinado de forma digital por
LUCIANE DE FATIMA SOUZA
IMBRONIZIO SANDRINI:01651629960
Dados: 2025.09.12 14:03:08 -03'00'

Dra. Luciane Imbronízio CRO – 12.549
Radiologista

Análise de Ricketts



Paciente: **Rebecca Negoceki Morgan**

Atendimento: **12/09/2025**

Data Nascimento: **15/01/2012**

Idade: **13 a 8 m**

Sexo: **Feminino**

Indicação: **Dr^a. Janaina B. Santos**

Registrado para: **LUCIANE F.S.IMBRONIZIO**

N.º série: 1796
http://www.cdt.com.br

Problemas Dentários	Obtido	Padrão	Desvio	Obs.
Relação Molar	-2,69 mm	-3,0 ± 3,0	0,31	Classe I
Relação dos Caninos	0,76 mm	-2,0 ± 3,0	2,76	
Overjet	2,16 mm	2,5 ± 2,0	-0,34	Normal
Overbite	1,07 mm	2,5 ± 2,0	-1,43	Normal
Extrusão Incisivo Inferior	3,96 mm	1,25 ± 2,0	2,71	Extrusão
Ângulo Interincisivos	121,77 °	130,0 ± 6,0	-8,23	Diminuído
Problemas Esqueléticos	Obtido	Padrão	Desvio	Obs.
Convexidade do ponto "A"	0,77 mm	0,97 ± 2,0	-0,20	Classe I
Altura Facial Inferior	48,60 °	47,0 ± 4,0	1,60	Normal
Problemas Dento - Esqueléticos	Obtido	Padrão	Desvio	Obs.
Posição 1º Molar Superior	16,05 mm	16,67 ± 3,0	-0,62	
Protrusão do Incisivo Inferior (/1-APo)	4,20 mm	1,0 ± 2,0	3,20	Protrusão
Protrusão do Incisivo Superior	6,11 mm	3,5 ± 2,5	2,61	Protrusão
Inclinação do Incisivo Inferior	25,61 °	22,0 ± 4,0	3,61	Normal
Inclinação do Incisivo Superior	32,62 °	28,0 ± 4,0	4,62	Inclinação acentuada
Plano Oclusal ao Ramo (Xi)	3,72 mm	-2,08 ± 3,0	5,80	Tendência a classe II
Inclinação Plano Oclusal	18,78 °	20,3 ± 4,0	-1,52	Normal
Problemas Estéticos	Obtido	Padrão	Desvio	Obs.
Posição labial inferior	-0,80 mm	-3,03 ± 2,0	2,23	Protruído
Comprimento Labial Superior	26,64 mm	24,0 ± 2,0	2,64	Lábio longo
Comissura Labial / Pl. Oclusal	-4,77 mm	-2,98 ± 2,0	-1,79	Normal
Relação Crânio Facial	Obtido	Padrão	Desvio	Obs.
Profundidade Facial	89,27 °	88,54 ± 3,0	0,73	Normal
Eixo Facial	84,63 °	90,0 ± 3,0	-5,37	Tendência dolicocefálico
Cone Facial	65,23 °	68,0 ± 3,5	-2,77	Normal
Profundidade da Maxila	90,06 °	90,0 ± 3,0	0,06	Normal
Altura Maxilar	59,35 °	55,27 ± 3,0	4,08	Aumentada
Altura Facial Total	62,77 °	60,0 ± 3,0	2,77	Normal
Plano Palatal	5,51 °	1,0 ± 3,5	4,51	Sugere mordida aberta esquelética
Plano Mandibular	25,50 °	24,6 ± 4,0	0,90	Normal
Estruturas Internas	Obtido	Padrão	Desvio	Obs.
Deflexão Craniana	31,47 °	27,0 ± 3,0	4,47	Tendência a classe III mandibular
Comp. Craniano Anterior	52,61 mm	55,0 ± 2,5	-2,39	Normal
Altura Face Posterior	56,17 mm	59,13 ± 3,3	-2,96	Normal
Posição do Ramo	79,25 °	76,0 ± 3,0	3,25	Anterior - tende a classe III
Posição do Pório (ATM)	-31,86 mm	-41,33 ± 2,2	9,47	Normal
Arco Mandibular	32,80 °	28,58 ± 4,0	4,22	Mandíbula tipo braquifacial
Compr. do Corpo Mandibular	63,56 mm	73,27 ± 2,7	-9,71	Sugere classe II mandibular
VERT	Obtido	Padrão	Desvio	Obs.
AFAI	-0,40	0,0 ± 0,5	-0,40	Meso
Eixo Facial	-1,79	0,0 ± 0,5	-1,79	Dólico
Profundidade Facial	0,24	0,0 ± 0,5	0,24	Meso
Plano Mandibular	-0,22	0,0 ± 0,5	-0,22	Meso
Arco Mandibular	1,05	0,0 ± 0,5	1,05	Braqui
CÁLCULO DO VERT	-0,22	0,0 ± 0,5	-0,22	Meso

Na análise de Ricketts está sendo utilizado o "Gônio construído (cefalométrico)" - Robert M. Ricketts, 1989.

CRC- CENTRO RADIOLOGICO DE CASTRO

Coronel Vidal Martins de Oliveira - 449 - CEP 84172-555 - CASTRO - PR

Telefone: (42)3232-0843

Homepage: www.radiologiacastro.com.br - email: crc-pr@hotmail.com

Rebecca Negoceki Morgan
JanaAna Blum Santos

11/09/2025



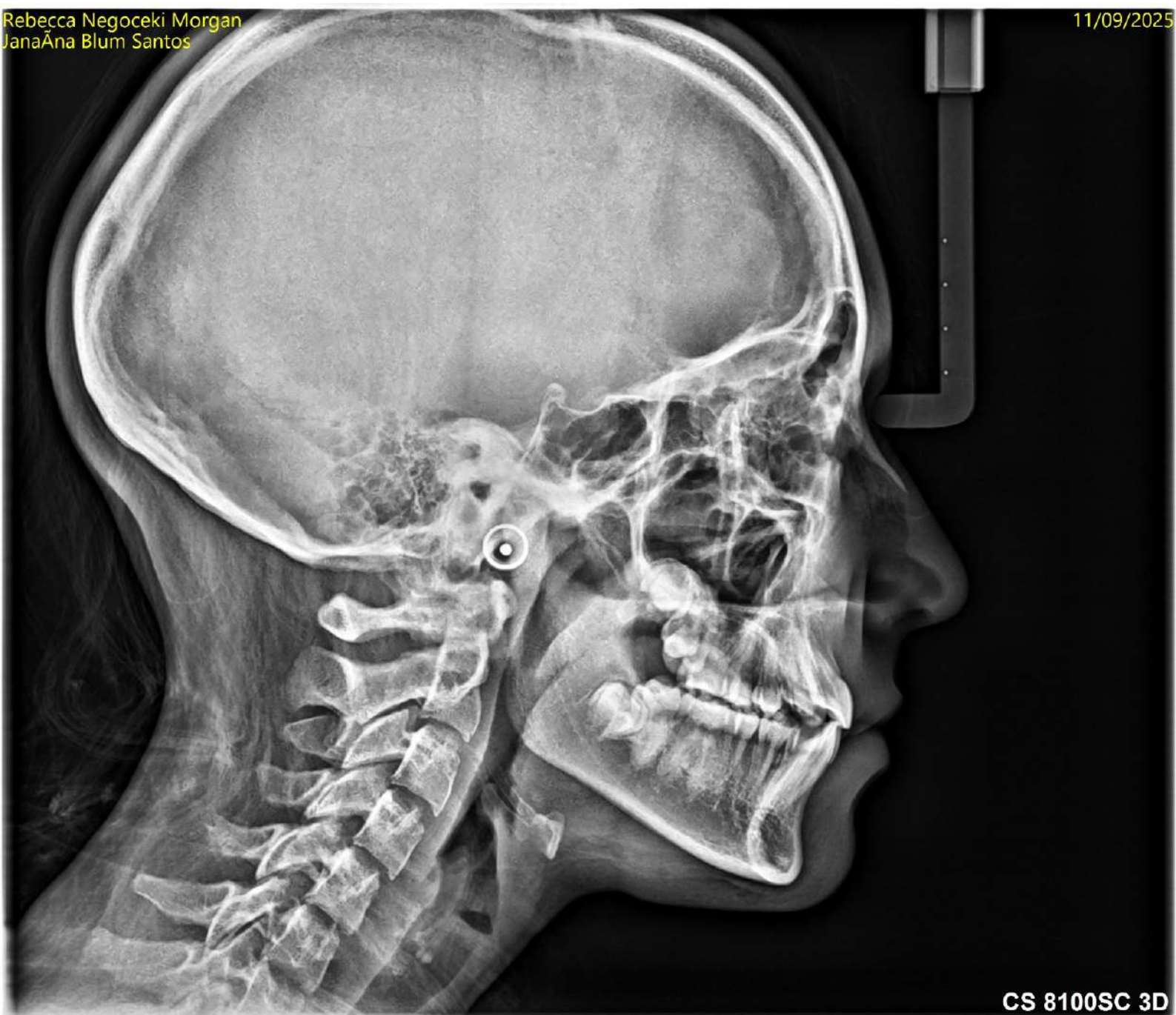

CS 8100SC 3D



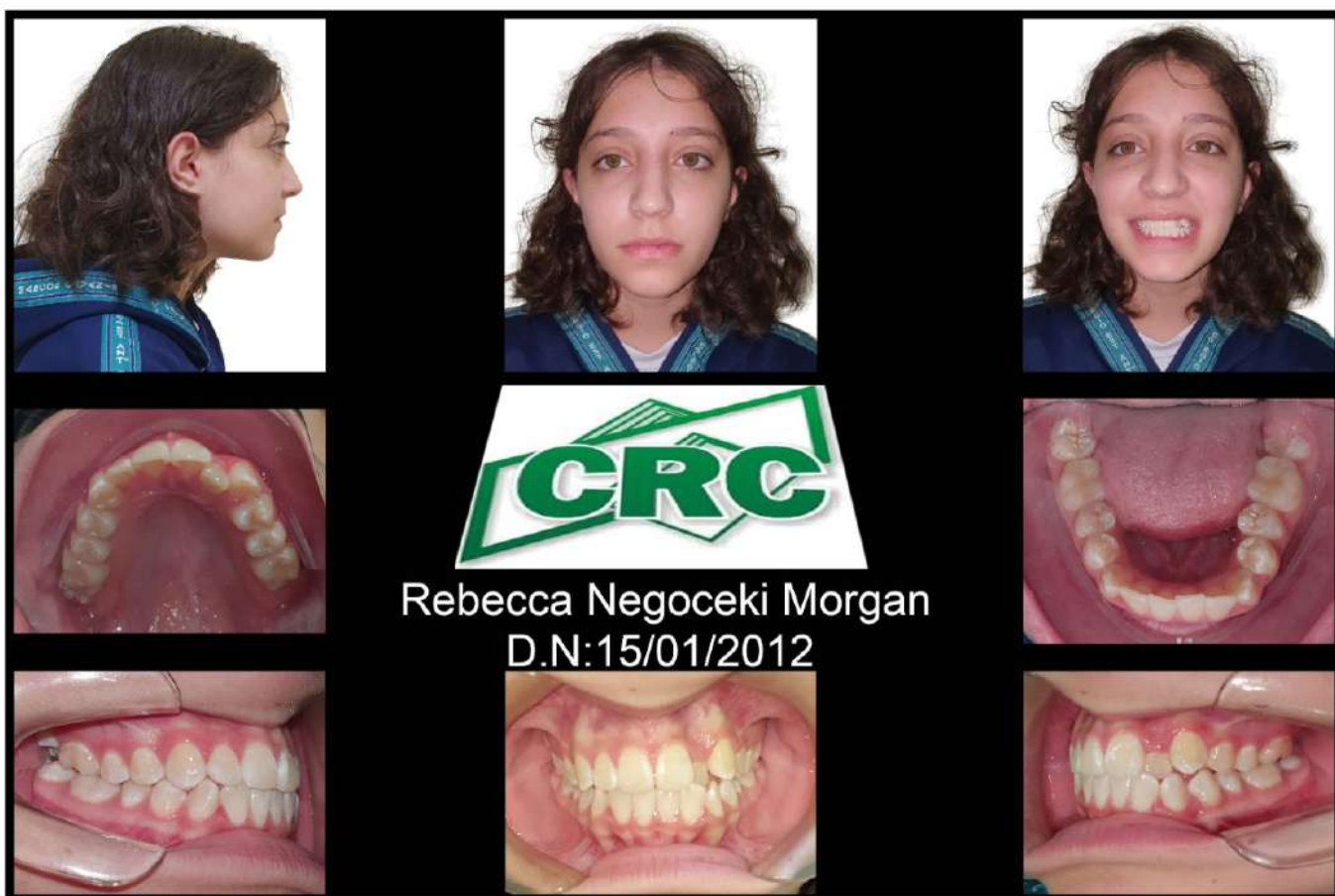

Rebecca Negoceki Morgan
D.N:15/01/2012

Dra. Janaina Blum Santos Data:11/08/2025



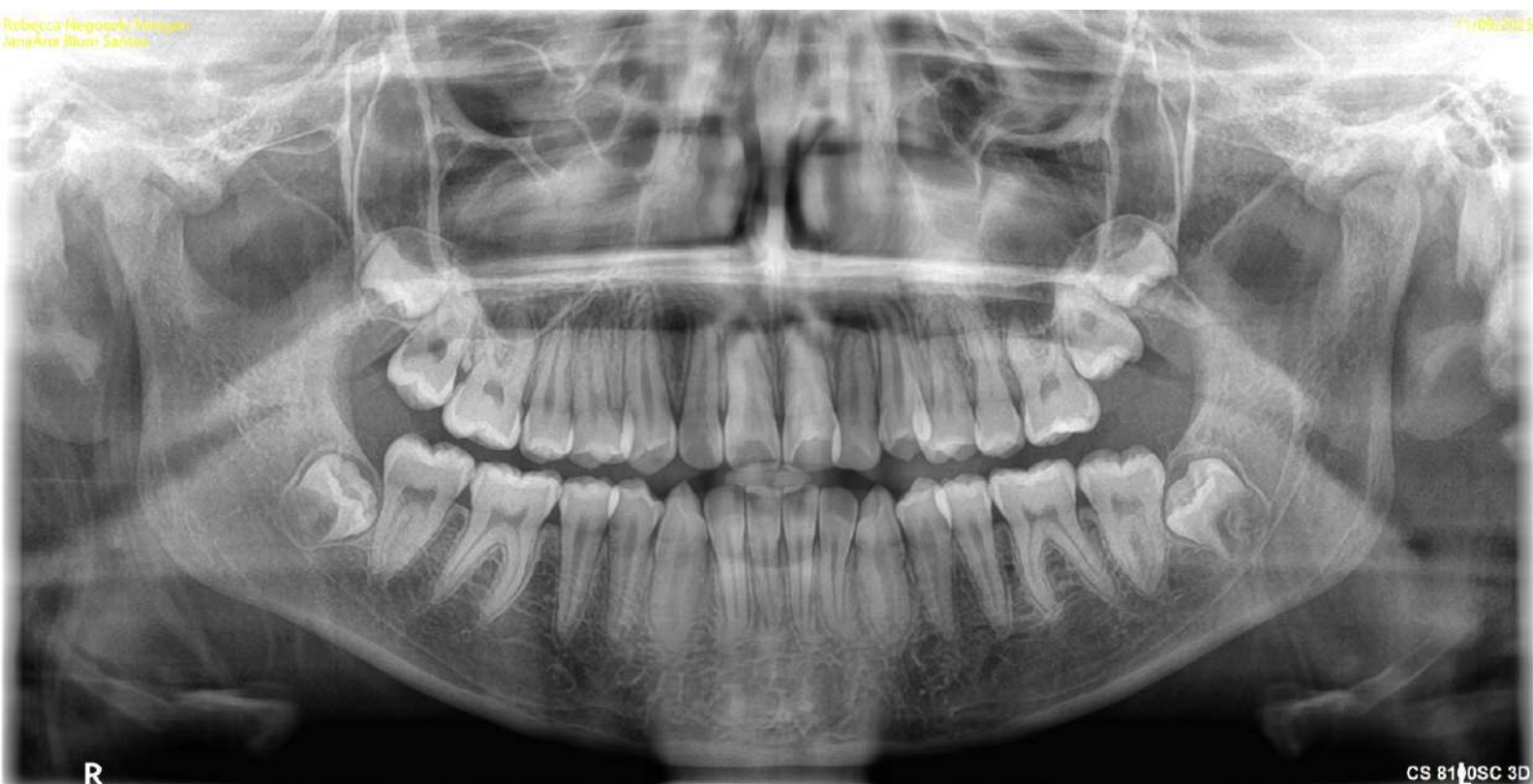

R

CS 81 OSC 3D

Paciente: **Rebecca Negoceki Morgan**

Atendimento: **12/09/2025**

Data Nascimento: **15/01/2012**

Idade: **13 a 8 m**

Sexo: **Feminino**

Indicação: **Dr^a. Janaina B. Santos**

Registrado para: **LUCIANE F.S. IMBRONIZIO**

N.º série: 1796
<http://www.cdt.com.br>



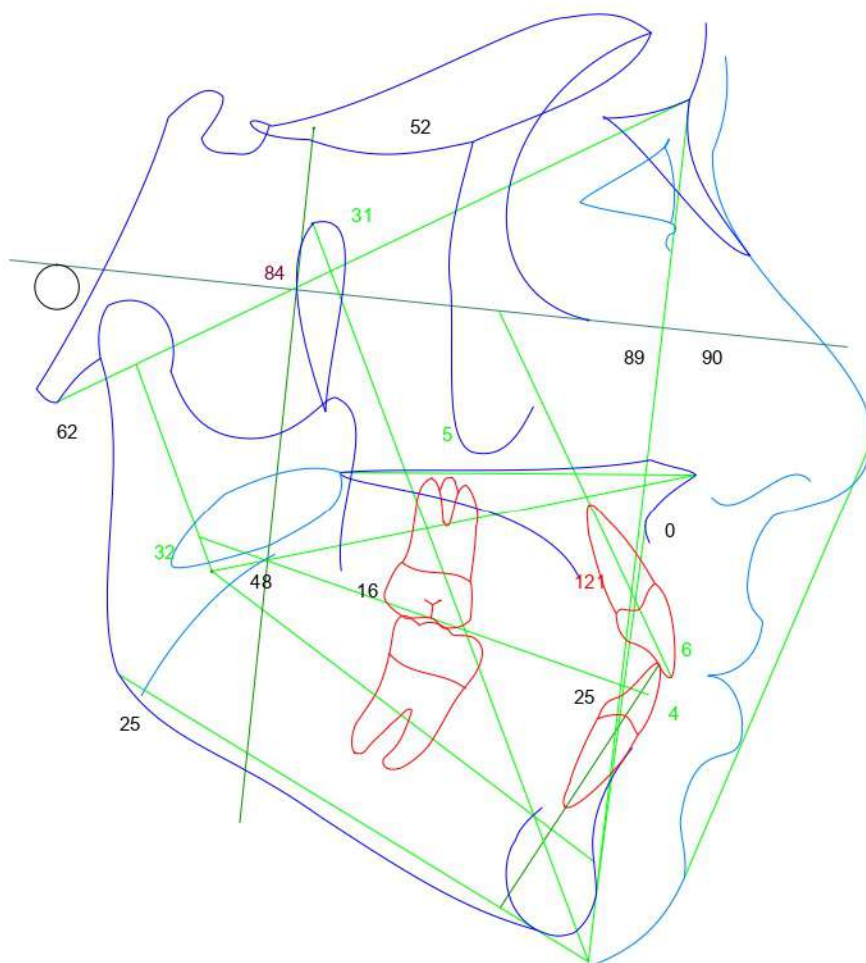

Na análise de Ricketts está sendo utilizado o "Gônio construído (cefalométrico)" - Robert M. Ricketts, 1989.