

Código Beneficiário: 00202510875100710001

Beneficiário: Gabriela Woodruff Delmer

Titular: Gabriela Woodruff Delmer

Dentista: Gerardo Maria Pinheiro de Almeida

CRO/UF: 22339-PR

Dentição:	Permanente ()	Mista ()	Decídua ()
Classificação de Angle:	Classe I ☒	Classe II ()	Divisão 1ª () Subdivisão Direita () Divisão 2ª () Subdivisão Esquerda ()
Relação Canina:	Direita I () II () III ()	Esquerda I () II () III ()	
Linha Média:	Coincidente ☒	Desvio Superior:	Direita () Esquerda ()
Relação Transversal:	Normal ()	Cruzada ☒	Região Anterior () Posterior ☒
Overjet:	Normal ☒	Positivo () Negativo ()	Acentuado () Moderado () Leve ()
Inclinação Dentária:	Superior Inferior	Alta () Alta ()	Baixa () Baixa ()
Maxila:	Protruída ()	Retruída ()	Bem Posicionada Mandíbula ☒
Apinhamento:	Sim () Não ()	18 17 16 15 14 13 12 11 21 22 23 24 25 26 27 28 48 47 46 45 44 43 42 41 31 32 33 34 35 36 37 38	Diastemas Sim () Não ()
Reabsorção Óssea:	Sim () Não ()	18 17 16 15 14 13 12 11 21 22 23 24 25 26 27 28 48 47 46 45 44 43 42 41 31 32 33 34 35 36 37 38	Radicular: Sim () Não ()
Discrepância de Modelos:	Superior (em mm)	Inferior (em mm):	
Dor ou Ruído Articular:	Direita () Esquerda ()	Dor Muscular	Direita () Esquerda ()
Necessidade de Tratamento Complementar:	Sim ()	Não ☒	Fonoaudiologia () Otorrinolaringologia () Cirurgia Ortognática () Implantes () Pré Protéticas ()

Queixa Principal do Paciente: "Espaço entre os dentes"

Plano de Tratamento: Preventiva () Interceptiva () Ortopédica () Corretiva ☒

Aparatologia: Ortopédica Funcional () Fixa () Ortopédica Extra Oral () Removível ()

Descrever Técnica: Colagem superior e confecção de luva posterior; Colagem inferior; alinhamento; nivelamento; titi 0,18 wga. Interauspidação, Finalização e ajuste oclusal.

Exodontias: 18 17 16 15 14 13 12 11 | 21 22 23 24 25 26 27 28
48 47 46 45 44 43 42 41 | 31 32 33 34 35 36 37 38

Ancoragem Superior (tipo): Tubo Inferior (tipo): Tubo

Prognóstico Favorável ☒ Desfavorável () Duvidoso ()

Tempo Previsto para Finalização do Tratamento (em meses): 24 meses

Paciente Possui Aparelho Instalado Previamente? Não ☒ Sim () Há quanto tempo?

Declaro conhecer e concordar com o tratamento proposto acima e autorizo a Odontolife a realizar auditoria dos serviços executados sempre que julgar necessário.

26/05/23
Data da Consulta Inicial

Gabriela Woodruff Delmer
Assinatura Beneficiário

Declaro que as informações descritas neste documento são verdadeiras e me responsabilizo integralmente por elas.

26/05/23
Data

Gerardo M. P. de Almeida
Cirurgião Dentista
CRO-PR 22.339



Identificação Gabriella Woorsluys Selmer



Nascimento: 08/01/2004
Idade: 19 a 03 m
Sexo: Feminino
Data: 04/05/2023
Profissão: jovem aprendiz

Endereço

Rua: Jaguariaíva

Número: 133

Bairro: Vila Santa Cruz

Cidade: Castro

CEP:

Telefone: 99989-7353

Filiação

Pai:

Mãe:

Profissão:

Profissão:

Local de Trabalho

Telefone:

Local de Trabalho:

Telefone:

Cônjuge

Nome:

Profissão:

Atividades

Local de Trabalho:

Escola:

Curso:

Esporte/hobby:

Indicação:

Dr. (a) Kanandha Teixeira Cruz

HISTÓRIA MÉDICA O PACIENTE JÁ APRESENTOU:

- ☐ ASMA
- ☐ ANEMIA
- ☐ ALERGIA
- ☐ DOENÇAS SANGUÍNEAS
- ☐ DOENÇA ÓSSEA
- ☐ DIABETE
- ☐ EPILEPSIA
- ☐ PROBLEMAS ENDÓCRINOS
- ☐ PROBLEMAS EMOCIONAIS
- ☐ DOENÇAS DA INFÂNCIA

- ☐ DOENÇAS CARDÍACAS
- ☐ DISTÚRBIOS AUDITIVOS
- ☐ DISTÚRBIOS RESPIRATÓRIOS
- ☐ TRAUMATISMOS DA FACE OU CABEÇA
- ☐ HERPES
- ☐ HEPATITE
- ☐ FEBRE REUMÁTICA
- ☐ FRATURAS ÓSSEAS

INGERE D-ROGAS OU MEDICAMENTOS: _____ ANTICONCEPCIONAL: _____

ANOMALIAS DE NASCIMENTO: _____ TIPO FÍSICO: _____ ALTURA: _____ PESO: _____

ESTÁGIO DE DESENVOLVIMENTO ÓSSEO: _____

CIRURGIA ANTERIOR: _____

SAÚDE ATUAL: _____



ANÁLISE DE MODELO Gabriella Woorsluys Selmer

Nascimento: 08/01/2004

Idade: 19 a 03 m

Data: 04/05/2023



DISCREPÂNCIA DE TAMANHO DENTÁRIO

SUPERIOR 12 = _____

6 = _____

INFERIOR 12 = _____

6 = _____

DISCREPÂNCIA POR SEGMENTOS

SUPERIOR

ESPAÇO PRESENTE	ESPAÇO REQUERIDO	D.M.
III _ iii mm	21 _ I _ 12 mm	mm
6 _ 2 mm	5 4 3 mm	Mm
2 _ 6 mm	3 4 5 mm	Mm

INFERIOR

ESPAÇO PRESENTE	ESPAÇO REQUERIDO	D.M.
III _ III mm	21 _ I _ 12 mm	mm
6 _ 2 mm	5 4 3 mm	mm
2 _ 6 mm	3 4 5 mm	mm

INTERLANDI

SUPERIOR INFERIOR

CLASSIFICAÇÃO		
REL. MOLAR DIREITO	MORDIDA CRUZADA	REL. DENTES/BASE ÓSSEA
REL. MOLAR ESQUERDO	LINHA MÉDIA SUP.	DIASTEMA SUP.
REL. CANINA DIREITA	LINHA MÉDIA INF.	DIASTEMA INF.
REL. CANINA ESQUERDA	CURVA DE SPEE	ASSIM. TRANSV.
SOBREMORDIDA HORIZ.	APINHAMENTO SUP.	ASSIM. ANTERO/POST.
SOBREMORDIDA VERT.	APINHAMENTO INF.	



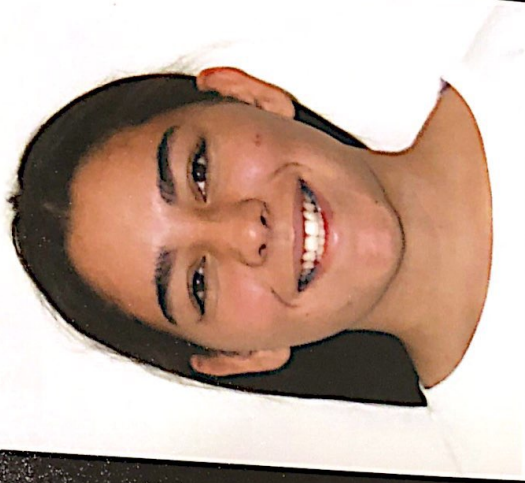

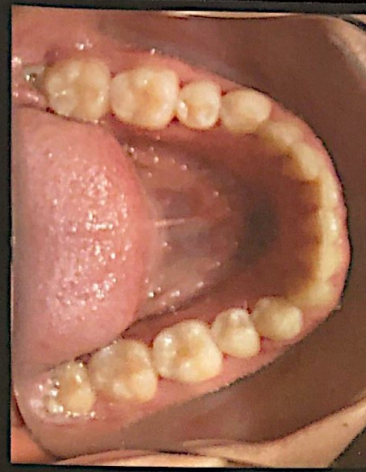

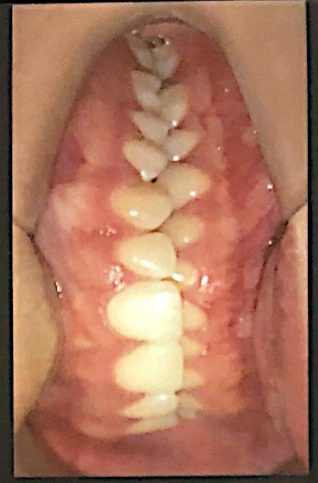

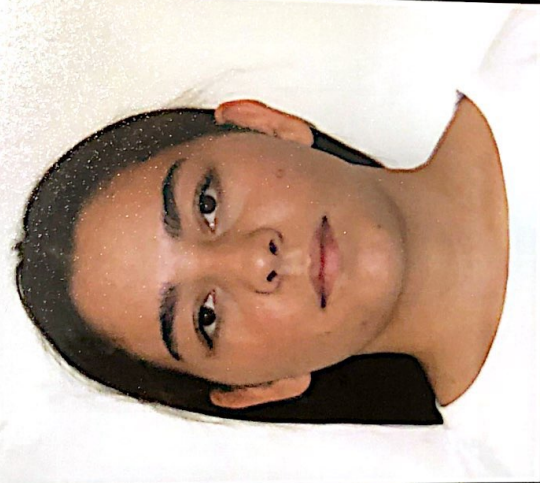

Gabriella Woorsluys Selmer
D.N:08/01/2004



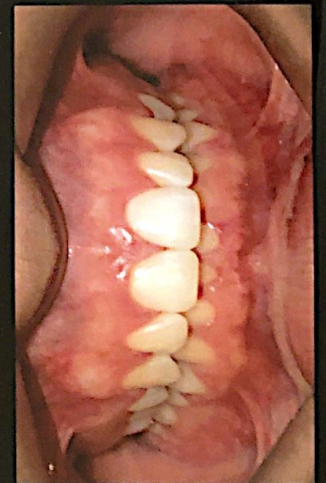

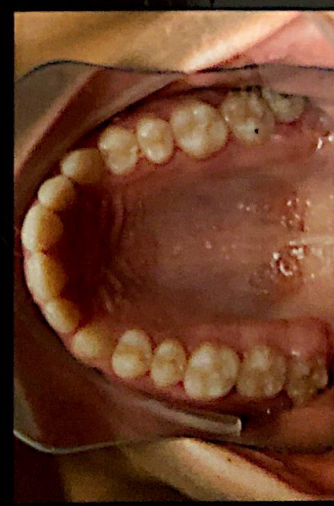

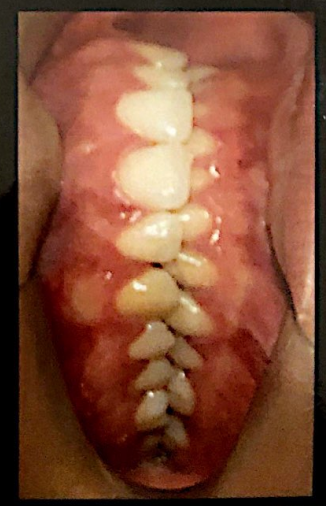

Paciente: **Gabriella Woorsluys Selmer**

Atendimento: **04/05/2023**

Data Nascimento: **08/01/2004**

Idade: **19 a 4 m**

Sexo: **Feminino**

Indicação: **Drª. Kanandha Teixeira Cruz**

Registrado para: **LUCIANE F.S. IMBRONIZIO**

N.º série: 1796
<http://www.cdt.com.br>

ngulo Facial (F. N-Pog)	89,51 °	88,0 ± 1	1,51	Acima
ngulo Convexidade (N-A . Pog)	9,86 °	0,0 ± 2	9,86	Acima
NA	81,91 °	82,0	-0,09	
NB	77,41 °	80,0	-2,59	
NB	4,50 °	2,0	2,50	
ND	73,65 °	76,0	-2,35	

ng. "Y" de Crescimento (S-N . Gn)	70,57 °	67,0	3,57	
lano Oclusal (S-N . Ocl)	15,21 °	14,0	1,21	
lano Mandibular (S-N . Go-Me)	36,81 °	32,0	4,81	
lano Oclusal (Go-Gn . Ocl)	19,16 °	18,0	1,16	

I/I (Ang. Interincisivos)	129,89 °	131,0 ± 10	-1,11	Normal
I/NS (Incl. Incisivo superior)	98,12 °	103,0	-4,88	
I - Órbita	-2,76 mm	5,0	-7,76	
I/NA (Incl. Incisivo superior)	16,21 °	2,0	-5,79	
I - NA (Pos. Incisivo superior)		4,0	-1,41	
I - NB (Incl. Incisivo inferior)		25,0	4,40	
I - NB (Pos. Incisivo inferior)	5,97 mm	4,0	1,97	
I - NPog (Násio - Pogônio)	6,37 mm	0,0	6,37	
I - NA (1º Molar Superior - NA)	22,96 mm	21,0	-4,04	
I - NB (1º Molar Inferior - NB)	15,22 mm	23,0	-7,78	

I - NB	15,36 °	10,5	4,86	
linha "H" - Ponta Nariz	0,49 mm	10,0 ± 1	-9,51	Abaixo
og - NB	-0,56 mm	4,0	-4,56	
minência Mentoniana	6,17 mm	7,0 ± 1	-0,83	Normal

	Obtido	Padrão	Desvio	Obs.
MA	24,40 °	25,0	-0,60	
MIA	60,41 °	68,0	-7,59	
MPA	95,18 °	87,0	8,18	
Pi	-2,48 mm			

	Obtido	Padrão	Desvio	Obs.
I - Linha "I" (Interlandi)	-4,26 mm	0,0	-4,26	
Go-M) . (V-T)	80,58 °	72,0	8,58	
I - (V-T)	75,02 °	81,0	-5,98	
I - (V-T)	1,31 mm	3,0	-1,69	
I - (V-T)	4,97 mm	6,0	-1,03	
I - (V-T)	2,86 mm			
C (Vigorito)	0,57 °	5,0	-4,43	

Itura Facial	62,49 mm	83,0	-20,51	
Comprimento Maxilar	49,14 mm	53,0	-3,86	
Comprimento Mandibular	102,50 mm	103,0	-0,50	
Comprimento do Corpo	76,16 mm	69,0	7,16	
Comprimento do Ramo	49,23 mm			

Análise USP

Paciente: **Gabriella Woorsluys Selmer**

Atendimento: **04/05/2023**

Data Nascimento: **08/01/2004**

Idade: **19 a 4 m**

Sexo: **Feminino**

Indicação: **Drª. Kanandha Teixeira Cruz**

Registrado para: **LUCIANE F.S. IMBRONIZIO**

N.º série: 1796
<http://www.cdt.com.br>



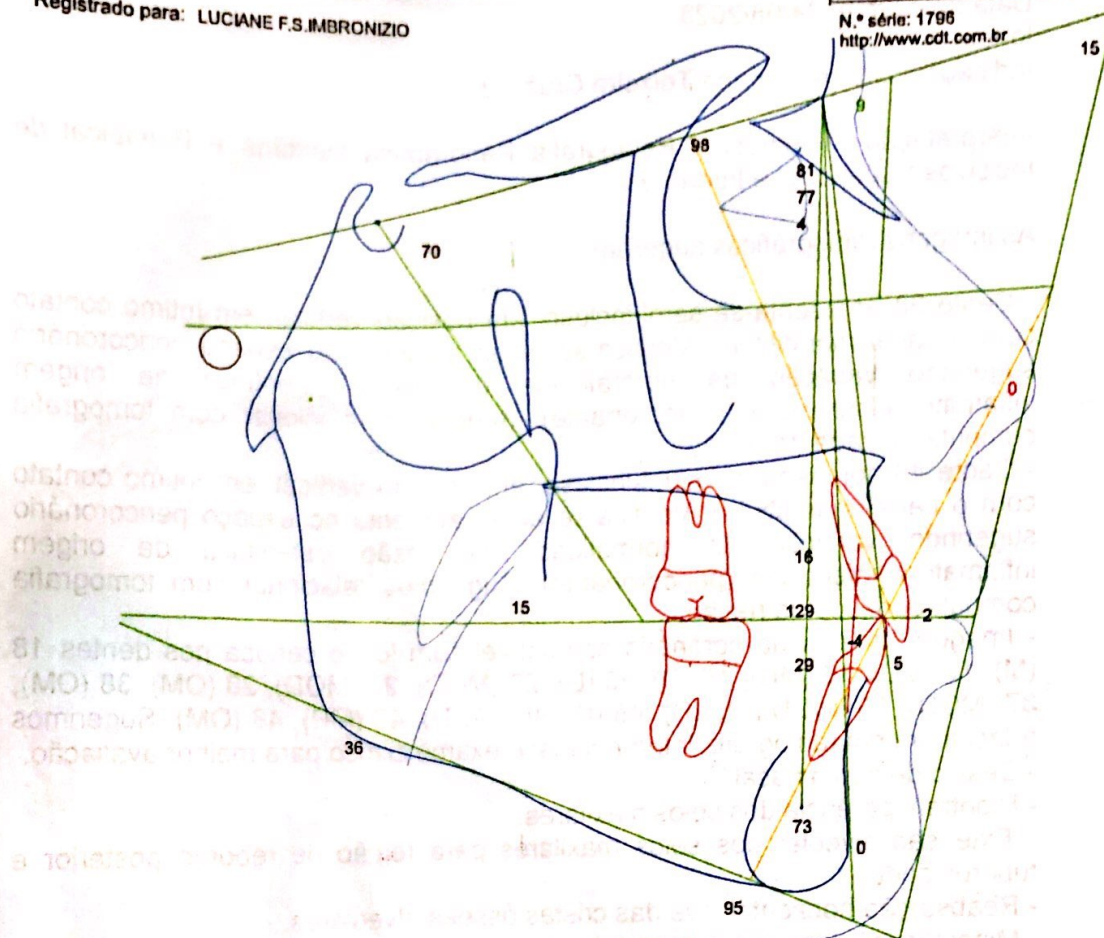

CRC- CENTRO RADIOLÓGICO DE CASTRO
Coronel Vidal Martins de Oliveira - 449 - CEP 84172-555 - CASTRO - PR
Telefone: (42)3232-0843
Homepage: www.radiologiacastro.com.br - email: crc-pr@hotmail.com

Nome: Gabriella Woorsluys Selmer
Data de Nascimento: 08/01/2004
Data do exame: 04/05/2023
Idade: 19 anos
Indicação: Dra. Kanandha Teixeira Cruz

Interpretação radiográfica: Radiografia Panorâmica Dentária e Periapical de Incisivos Superiores e Inferiores

As imagens radiográficas sugerem:

- Dente 38 apresenta-se semi-incluso, em posição vertical, em íntimo contato com o canal mandibular. Verifica-se ainda aumento no espaço pericoronário sugerindo variação da normalidade ou lesão osteolítica de origem inflamatória/infecciosa (pericoronarite). Sugerimos relacionar com tomografia computadorizada da região.
- Dente 48 apresenta-se semi-incluso, em posição vertical, em íntimo contato com o canal mandibular. Verifica-se ainda aumento no espaço pericoronário sugerindo variação da normalidade ou lesão osteolítica de origem inflamatória/infecciosa (pericoronarite). Sugerimos relacionar com tomografia computadorizada da região.
- Imagem radiolúcida coronária compatível com lesão cáriosa nos dentes 18 (M), 17 (MD), 16 (MD), 15 (D), 25 (D), 26 (MOD), 27 (MOD), 28 (OM), 38 (OM), 37 (MOD), 36 (MOD), 35 (D), 45 (D), 46 (MOD), 47 (MD), 48 (OM). Sugerimos relacionar com radiografia interproximal e exame clínico para melhor avaliação.
- Desvio de septo nasal.
- Hipotransparência dos seios maxilares.
- Extensão alveolar dos seios maxilares para região de rebordo posterior e tuberosidade.
- Reabsorção horizontal leve das cristas ósseas alveolares.
- Mineralização dos ligamentos estilo-hióides.

LUCIANE F S
IMBRONIZIO:11
527966000106

Assinado de forma
digital por LUCIANE F S
IMBRONIZIO:11527966
000106
Dados: 2023.05.08
08:44:59 -03'00'

Dra. Luciane Imbronzio CRO – 12.549
Radiologista

O laudo radiográfico é um auxílio diagnóstico; não dispensa, portanto a anamnese e o exame físico.

Paciente: Gabriella Woorsluys Selmer

Data de nasc: 08-01-2004

Dr(a).Kanandha Teixeira Cruz

Data do exame: 04-05-2023



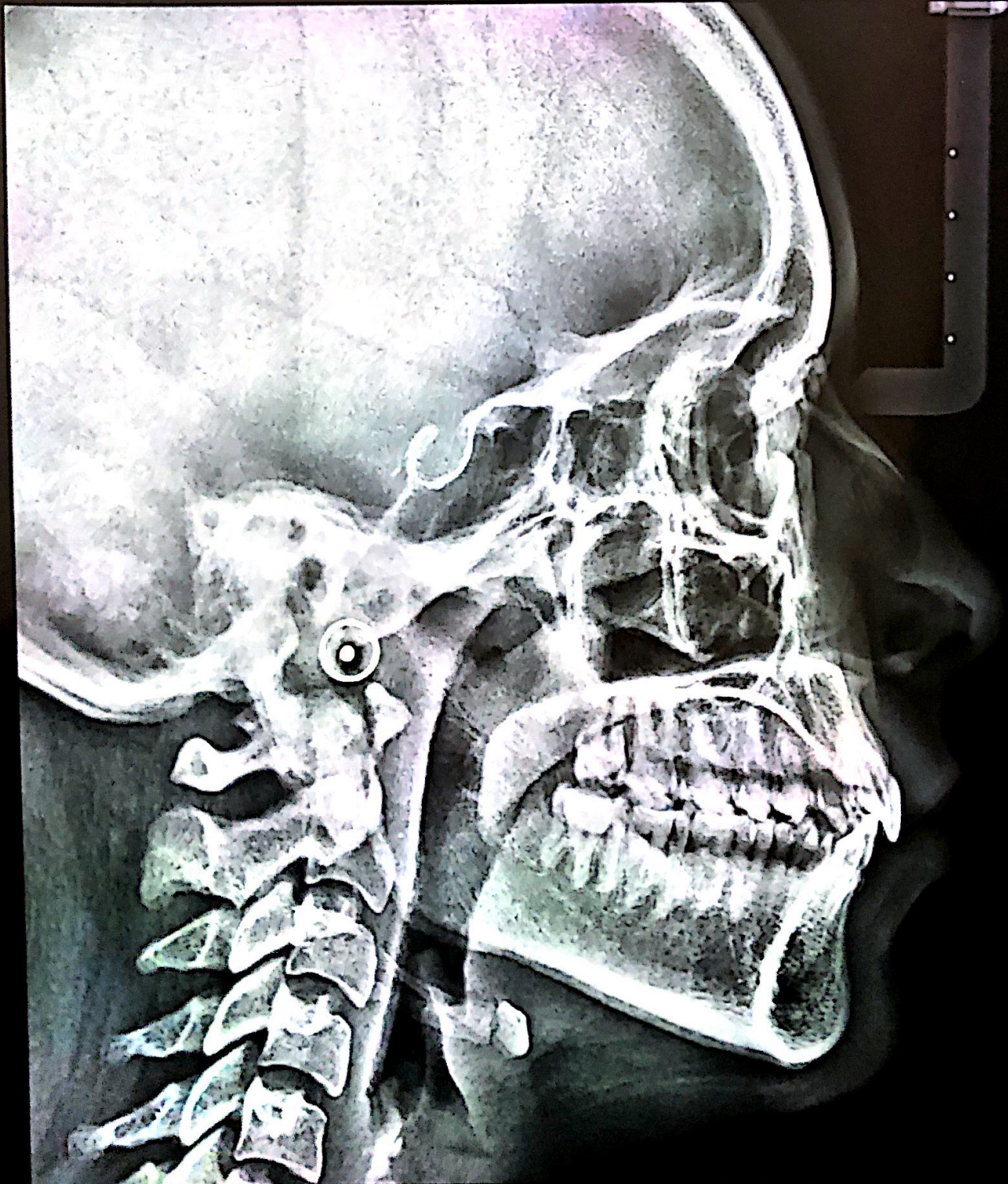

04-05-2023

87 KV

10,00 mA

10,00 s

26 mGy.cm²

Fi1



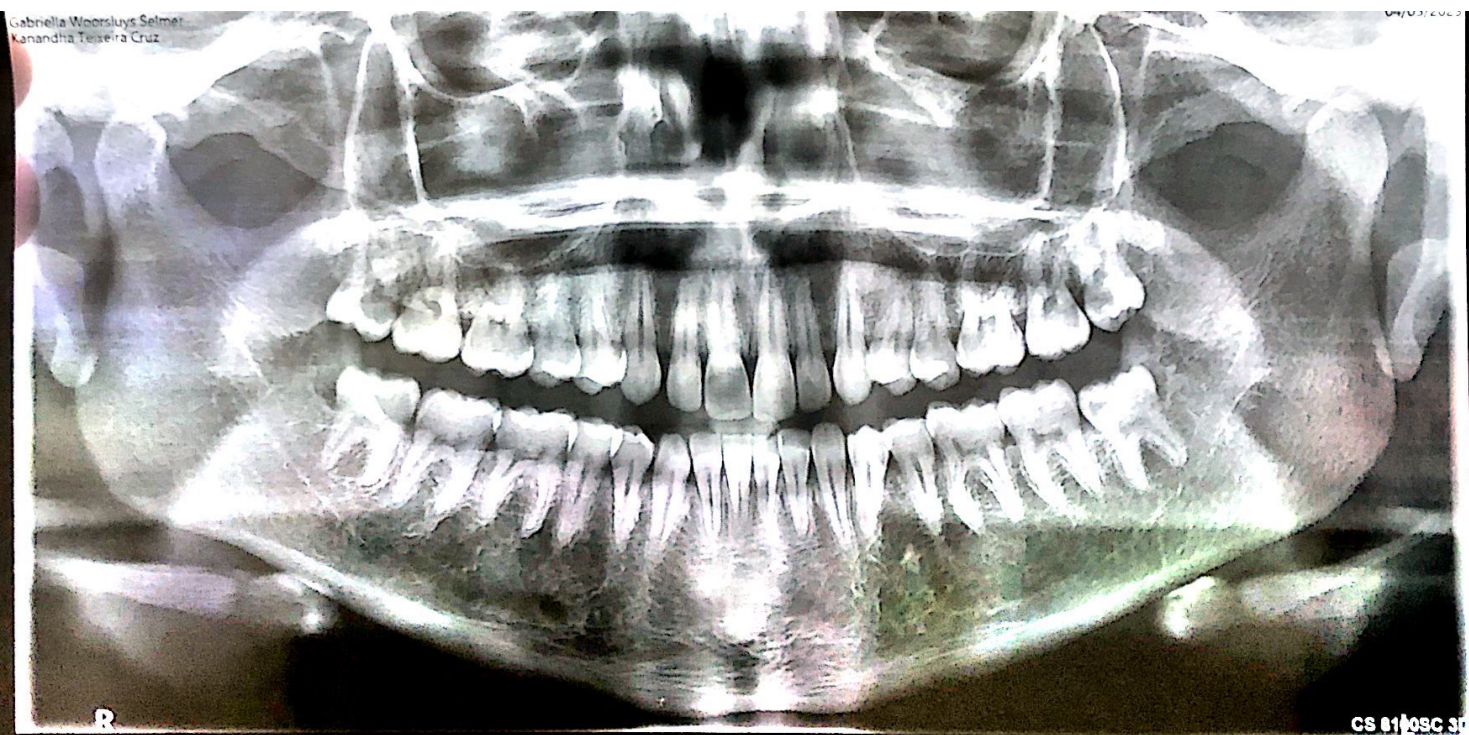

R
15:32hs

CS 01/OSC 35

Data do exame: 04/05/23

Rua Coronel Vidal Martins de Oliveira - 449 - Vila Rio Branco - Castro Pr
Telefone/ WhatsApp: (42) 3232-0843 - e-mail: crc-pr@hotmail.com

Paciente: **Gabriella Woorsluys Selmer**

Atendimento: **04/05/2023**

Data Nascimento: **08/01/2004**

Idade: **19 a 4 m**

Sexo: **Feminino**

Indicação: **Dr. Kanandha Teixeira Cruz**

Registrado para: **LUCIANE F.S. IMBRONIZIO**

N.º série: 1796
<http://www.cdt.com.br>

ângulo Facial (F. N-Pog)	89,51 °	88,0 ± 1	1,51	Acima
ângulo Convexidade (N-A. Pog)	9,86 °	0,0 ± 2	9,86	Acima
NA	81,91 °	82,0	-0,09	
NB	77,41 °	80,0	-2,59	
NB	4,50 °	2,0	2,50	
ND	73,65 °	76,0	-2,35	

âng. "Y" de Crescimento (S-N. Gn)	70,57 °	67,0	3,57	
Plano Oclusal (S-N. Ocl)	15,21 °	14,0	1,21	
Plano Mandibular (S-N. Go-Me)	36,81 °	32,0	4,81	
Plano Oclusal (Go-Gn. Ocl)	19,16 °	18,0	1,16	

I/I (Ang. Interincisivos)	129,89 °	131,0 ± 10	-1,11	Normal
I/NS (Incl. Incisivo superior)	98,12 °	103,0	-4,88	
I - Órbita	-2,76 mm	5,0	-7,76	
I/NA (Incl. Incisivo superior)	16,21 °	22,0	-5,79	
I - NA (Pos. Incisivo superior)	2,59 mm	4,0	-1,41	
I. NB (Incl. Incisivo inferior)	29,40 °	25,0	4,40	
I - NB (Pos. Incisivo inferior)	5,97 mm	4,0	1,97	
I - NPog (Násio - Pogônio)	6,37 mm	0,0	6,37	
I - NA (1º Molar Superior - NA)	22,96 mm	27,0	-4,04	
i - NB (1º Molar Inferior - NB)	15,22 mm	23,0	-7,78	

. NB	15,36 °	10,5	4,86	
linha "H" - Ponta Nariz	0,49 mm	10,0 ± 1	-9,51	Abaixo
og - NB	-0,56 mm	4,0	-4,56	
minência Mentoniana	6,17 mm	7,0 ± 1	-0,83	Normal

	Obtido	Padrão	Desvio	Obs.
MA	24,40 °	25,0	-0,60	
MIA	60,41 °	68,0	-7,59	
APA	95,18 °	87,0	8,18	
Pi	-2,48 mm			

	Obtido	Padrão	Desvio	Obs.
I - Linha 'I' (Interlandi)	-4,26 mm	0,0	-4,26	
Go-M) . (V-T)	80,58 °	72,0	8,58	
. (V-T)	75,02 °	81,0	-5,98	
- (V-T)	1,31 mm	3,0	-1,69	
i - (V-T)	4,97 mm	6,0	-1,03	
C (Vigorito)	2,86 mm			
. (V-T)	0,57 °	5,0	-4,43	

Altura Facial	62,49 mm	83,0	-20,51	
Comprimento Maxilar	49,14 mm	53,0	-3,86	
Comprimento Mandibular	102,50 mm	103,0	-0,50	
Comprimento do Corpo	76,16 mm	69,0	7,16	
Comprimento do Ramo	49,23 mm			

CRC- CENTRO RADIOLOGICO DE CASTRO

Coronel Vidal Martins de Oliveira - 449 - CEP 84172-555 - CASTRO - PR

Telefone: (42)3232-0843

Homepage: www.radiologiacastro.com.br - email: crc-pr@hotmail.com