

oralX
diagnóstico por imagem

Paciente: MATHEUS KOSICKI SIFONI
Data Nasc.: 26/03/2011 Idade: 14
Data Ex.: 14/06/2025 11:00
Dentista: LETICIA ALMEIDA VIEIRA PAZZINE
Número do pedido: 357790

Análise USP

	Fator	Valor Obtido	Padrão	Desvio	Classe	Representação Gráfica
1	N-Pog.Po.Orb (N-Pog.Po.Orb)	93,672°	90 ± 1	3,672	---	
2	NAP ((f)NA.APog)	-1,245°	0 ± 2	-1,245	Perfil reto	
3	S-N.A (S-N.A)	84,163°	82 ± 2	2,163	Protrusão maxilar	
4	S-N.B (S-N.B)	82,723°	80 ± 2	2,723	Protrusão mandibular	
5	A-N.B ((A-N).(N-B))	1,44°	2 ± 2	-0,56	Cl I esquelética	
6	S-N.D (S-N.D)	80,064°	76 ± 0	4,064	---	
7	N-S.Gn (N-S.Gn)	61,116°	67 ± 0	-5,884	---	
8	SN.Ocl (S-N.Ppd-lII)	4,987°	14 ± 0	-9,013	---	
9	S-N.Go-Me (S-N.Go-Me)	24,267°	32 ± 0	-7,733	---	
10	Go-Gn.Ocl (Go-Gn.Ocl)	9,21°	18 ± 0	-8,79	---	
11	1/.1 ((Ais-lis).(Aii-lII))	123,556°	131 ± 0	-7,444	---	
12	1/.NS (1/.NS)	113,105°	103 ± 0	10,105	---	
13	/1-Orbita (/1-Orbita)	6,647mm	5 ± 0	1,647	---	
14	1/.NA (1/.NA)	28,942°	22 ± 5	6,942	Inclinação superior	
15	1/-NA (1/-NA)	5,21mm	4 ± 0	1,21	---	
16	/1.NB ((lII-Aii).(N-B))	26,062°	25 ± 4	1,062	Bom posicionamento	
17	/1-NB (lII-(N-B))	2,66mm	4 ± 0	-1,34	---	
18	/1-NPog (lII-(N-Pog))	0,061mm	0 ± 0	0,061	---	
19	H.N-B (H.N-B)	8,947°	10,5 ± 1,5	-1,553	---	
20	H-Nariz (Pn-LsPog')	4,382mm	10 ± 1	-5,618	---	
21	Pog-NB (Pog-(N-B))	-3,599mm	---	-5,618	---	
22	Eminência Mentoniana (B-E-Go-Me)	7,412mm	7 ± 1	0,412	---	
23	FMIA ((Po-Or).(Aii-lII))	65,588°	68 ± 0	-2,412	---	
24	FMA ((Go-Me).(Po-Or))	15,34°	25 ± 0	-9,66	---	
25	IMPA ((Me-Go).(Aii-lII))	99,072°	87 ± 0	12,072	---	
26	TPi (TPi)	-3,332mm	---	12,072	---	

Paciente: MATHEUS KOSICKI SIFONI
Data Nasc.: 26/03/2011 Idade: 14
Data Ex.: 14/06/2025 11:00
Dentista: LETICIA ALMEIDA VIEIRA PAZZINE
Número do pedido: 357790

	 Fator	Valor Obtido	Padrão	Desvio	Classe	Representação Gráfica
	Grupo					
27	/1-Linha I (Iii-P'E)	-0,654mm	0 ± 0	-0,654	---	
28	Go-Me.V-T (Go-Me.V-T)	72,82°	72 ± 0	0,82	---	
29	F.V-T (F.V-T)	91,84°	81 ± 0	10,84	---	
30	A-V-T (A-V-T)	6,333mm	3 ± 0	3,333	---	
31	Iii-V-T (Iii-V-T)	7,565mm	6 ± 0	1,565	---	
32	H.V-T (H.V-T)	9,138°	5 ± 0	4,138	---	
33	NA.APog (NA.APog)	1,245°	---	4,138	---	
34	Convexidade do Ponto A (A-N-Pog)	-0,552mm	---	4,138	---	

Paciente: MATHEUS KOSICKI SIFONI
Data Nasc.: 26/03/2011 Idade: 14
Data Ex.: 14/06/2025 11:00
Dentista: LETICIA ALMEIDA VIEIRA PAZZINE
Número do pedido: 357790

oralX
diagnóstico por imagem

Análise McNamara



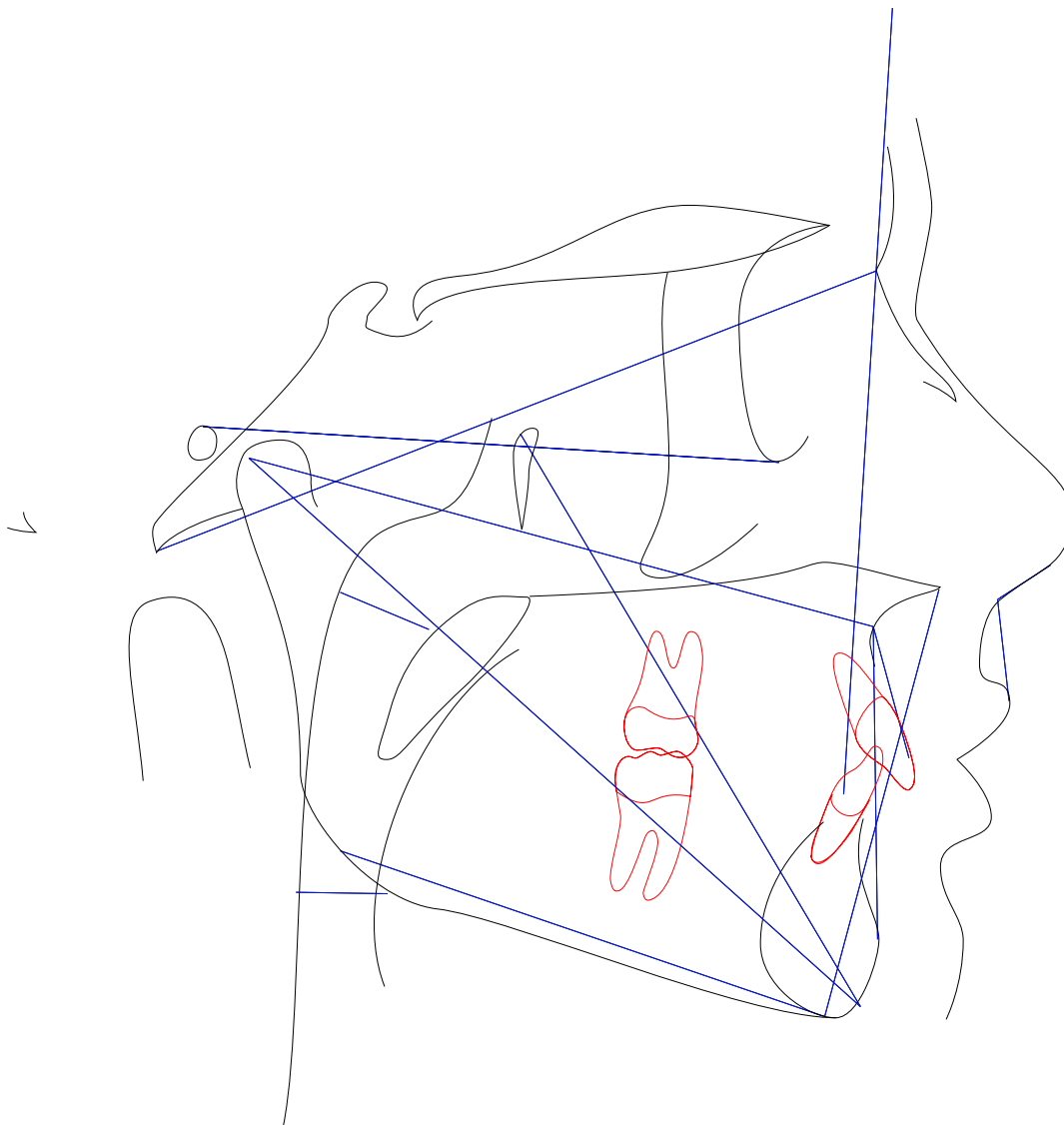

Paciente: MATHEUS KOSICKI SIFONI
Data Nasc.: 26/03/2011 Idade: 14
Data Ex.: 14/06/2025 11:00
Dentista: LETICIA ALMEIDA VIEIRA PAZZINE
Número do pedido: 357790



Análise McNamara

	Fator	Valor Obtido	Padrão	Desvio	Classe	Representação Gráfica
Maxila x Base do Crânio						
1	A-N Perpendicular (A-N Po-Or)	2,925mm	1,1 ± 2,7	1,825	Bom posicionamento	
2	Ângulo Naso-Labial (Prn.Sn-Ls)	116,541°	104,4 ± 12,5	12,141	Bom ângulo	
Maxila X Mandíbula						
3	Co-Gn (Co-Gn)	125,301mm	128-131 ± 6,8	12,141	---	
4	Co-A (Co-A)	98,637mm	99,8 ± 6	-1,163	---	
5	Mx-Md ((f)Mx-Md)	26,664mm	34,5 ± 4	-7,836	---	
6	Ena-Me (Ena-Me)	67,447mm	68-70 ± 5	-7,836	---	
7	Ângulo do Plano Mandibular (Po-Or.Go-Me)	15,34°	21,3 ± 3,9	-5,96	---	
8	Ângulo do Eixo Facial (Ba-N.Gn-Ptm)	99,401°	90 ± 3	9,401	---	
Mandíbula x Base do Crânio						
9	Pog-N Perpendicular (Pog-N Po-Or)	6,532mm	-0,3 ± 3,8	6,832	Protrusão mandibular	
Dentes						
10	Sf1/-A Perpendicular (Sf1/-A)	6,679mm	5,3 ± 2	1,379	Bom posicionamento	
11	Protusão Incisivo Inferior (Iii-A-Pog)	0,388mm	2,3 ± 2,4	-1,912	Bom posicionamento	
Vias Aéreas						
12	Nfa-Nfp (Vasp-Vasa)	14,65mm	17,4 ± 4,3	-2,75	---	
13	Bfa-Bfp (Vaip-Vaia)	13,948mm	13,5 ± 4,3	0,448	---	

Paciente: MATHEUS KOSICKI SIFONI
Data Nasc.: 26/03/2011 Idade: 14
Data Ex.: 14/06/2025 11:00
Dentista: LETICIA ALMEIDA VIEIRA PAZZINE
Número do pedido: 357790



ANÁLISE SINTÉTICA

Análise USP

NAP:	Perfil reto
S-N.A:	Protrusão maxilar
S-N.B:	Protrusão mandibular
A-N.B:	Cl I esquelética
1/.NA:	Inclinação superior
/1.NB:	Bom posicionamento

Análise McNamara

A-N Perpendicular:	Bom posicionamento
Ângulo Naso-Labial:	Bom ângulo
Pog-N Perpendicular:	Protrusão mandibular
Sf1/-A Perpendicular:	Bom posicionamento
Protusão Incisivo Inferior:	Bom posicionamento