

Paciente: **ANGELO GABRIEL CORREIA**  
Indicação: **BRUNO SANTANA CRO 9901**

DN: 04/06/2001  
Exame: 22/03/2024 11:04



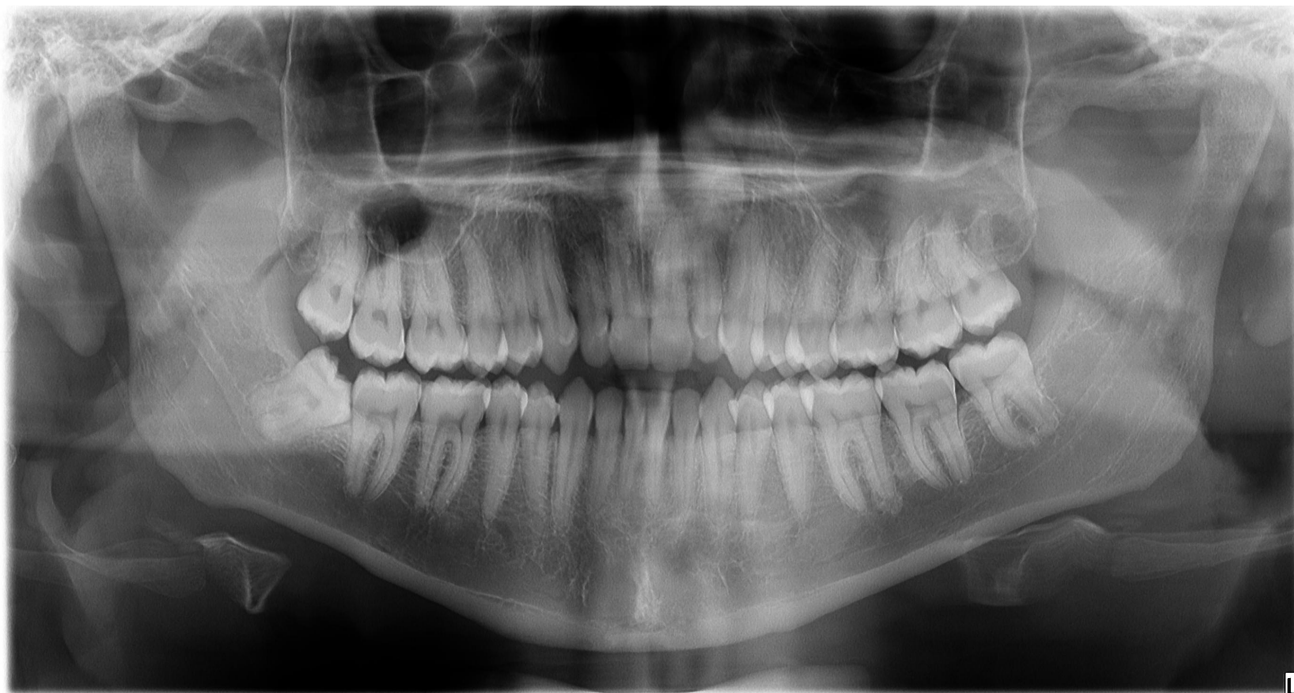

#### **RADIOGRAFIA PANORÂMICA**

- Extensões alveolares dos seios maxilares direito e esquerdo;  
Imagem radiopaca projetada no interior do seio maxilar esquerdo sugestiva de retenção de muco. Sugere-se investigação da história clínica para elucidação do diagnóstico;
- Dente 48 semi-incluso e mesioimpactado;
- Sugere-se radiografias interproximais direita e esquerda para melhor avaliação das faces proximais dos dentes posteriores;
- Demais estruturas anatômicas com aspecto radiográfico normal.

A handwritten signature in black ink, which appears to read "Sandra Moraes Paulino". The signature is written in a cursive, flowing style.

**Sandra Moraes Paulino**

CRO: 47129