

Cefalometria computadorizada

Análise de Ricketts

Paciente: Lylian Chaparro Magalhaes Garcia

Idade: 34 anos e 1 meses

Sexo: Feminino

Doutor(a): Lucas Blois

Data: 02/09/2022



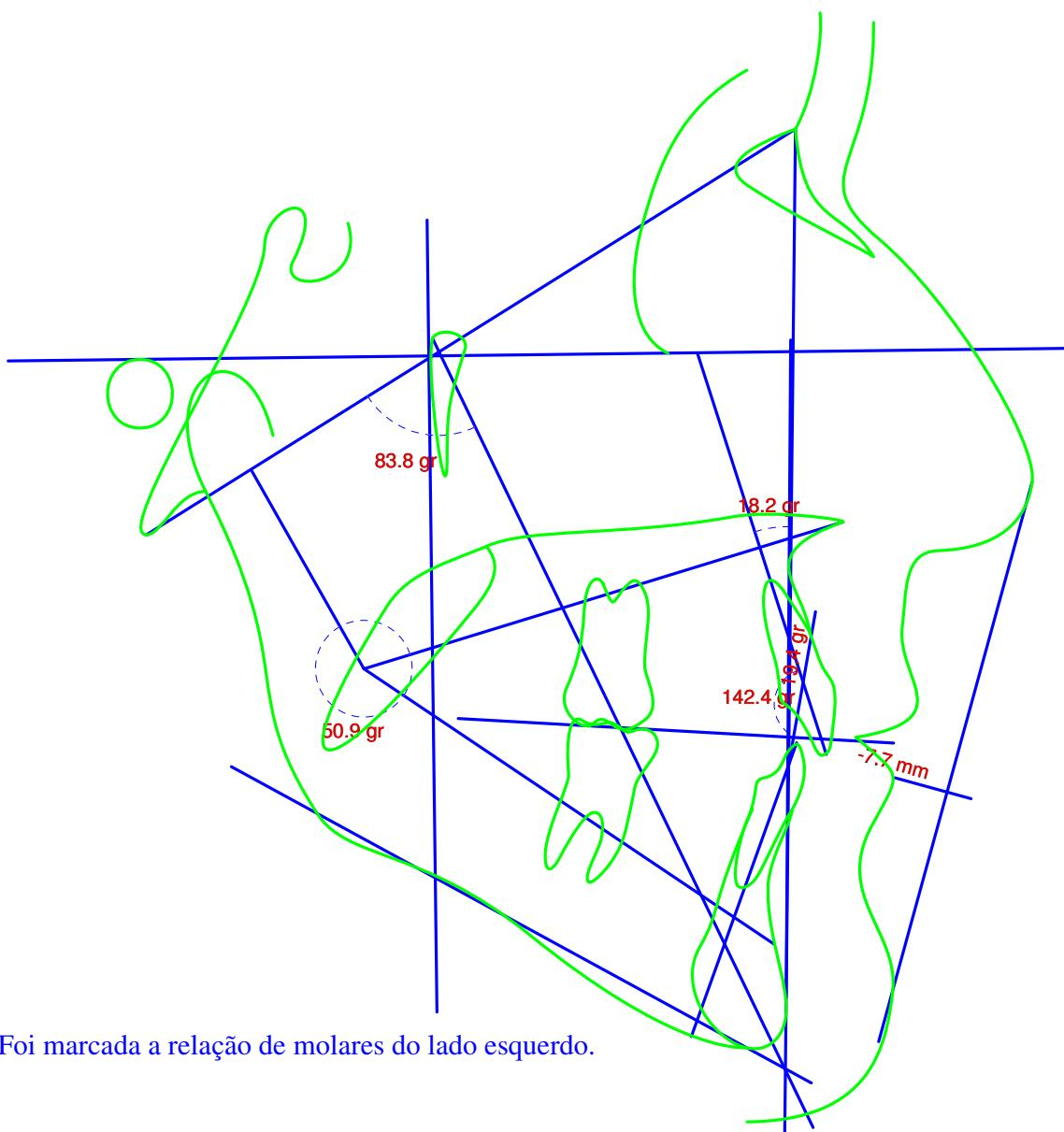

Foi marcada a relação de molares do lado esquerdo.