



Arthur Figueira Bressan

Nasc.: 31/12/2011 Idade: 13a 10m

Dr(a). Dra. Isabela Almeida C. Seneme

Tel: 44997187833 Data: 06/11/2025

Mandaguaçu, ____/____/____

Paciente

Indicação

O Exame Radiográfico foi realizado na Técnica de: ☐ Periapical ☐ Interproximal ☐ Oclusal ☐ Panorâmica (ortopantomografia)



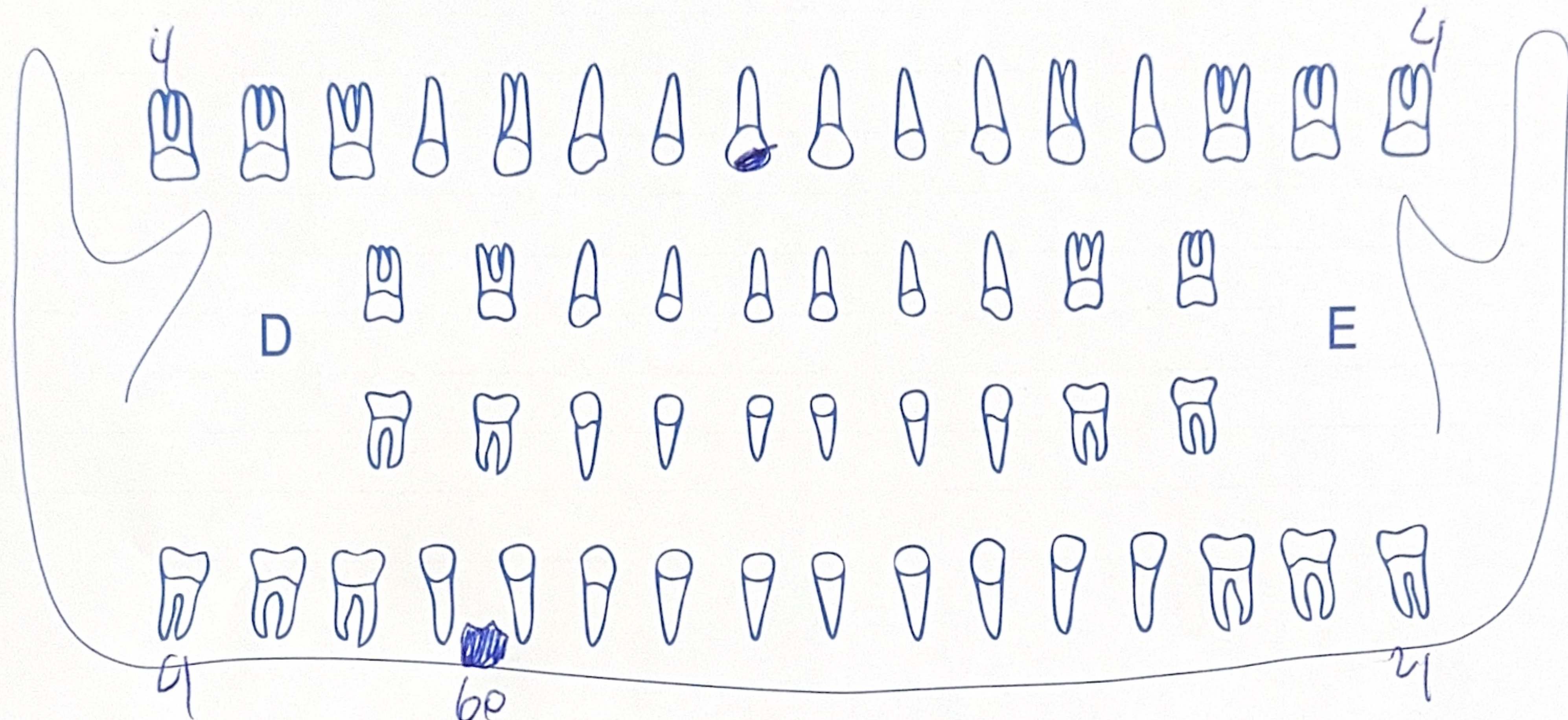

Radiograficamente as áreas assinaladas sugerem

☐ Cárie

☒ Restauração

E - Erupção

X - Ausente

I - Obturação Conduto

1. Restauração com recidiva
2. Restauração com falta
3. Restauração com excesso marginal
4. Dente em formação
5. Falta espaço para erupção
6. Agenesia
7. Imagem radiolúcida coroa/cárie
8. Inclinação dentária: mesial/distal
9. Esclerose óssea
10. Dente Decíduo
11. Extrusão/intrusão Dentária
12. Migração/transposição
13. Rizólize parcial
14. Rizólize total
15. Rizogênese incompleta
16. Macrodonia
17. Microdonia
18. Dens in dente
19. Erupção precoce
20. Erupção retardada
21. Implante
22. Fusão/geminação
23. Apinhamento dental
24. Taurodontismo
25. Amelogênese imperfeita
26. Cálculo supra/infra gengival
27. Abrasão/erosão/atricção
28. Lesão endo-pério?
29. Reabsorção dentária externa/interna
30. Início de reabsorção crista alveolar
31. Reabsorção óssea horizontal
32. Reabsorção óssea vertical

33. Espessamento espaço periodontal/peri-implantar
34. Ausência ponto contato
35. Lesão de furca
36. Anquilose
37. Hiperementose
38. Fratura coronária/radicular
39. Coroa protética
40. Prótese com falta de adaptação
41. Prótese com recidiva
42. Prótese com excesso marginal
43. Núcleo Metálico
44. Falta adaptação no pilar do implante
45. Reabsorção radicular externa
46. Dilatação radicular
47. Presença de placas/parafusos metálicos
48. Conduto parcialmente obturado
49. Nódulo/mineralização pulpar
50. Rarefação óssea periapical difusa
51. Rarefação óssea periapical circunscrita
52. Rarefação óssea periapical c/ aspecto cístico
53. Remodelamento apical
54. Indica-se teste de vitalidade pulpar
55. Material obturador extravasado
56. Trepanação coronária/radicular
57. Dente impactado
58. Raiz residual/raiz cariada
59. Dente incluso/semi incluso
60. Supranumerário
61. Raiz supranumerário
62. Odontoma composto/complexo

63. Extensão alveolar seio maxilar
64. Transverso
65. Mésio/disto/infra/supra/giro/versão
66. Mésio/disto angular
67. Invertido/horizontal/vertical
68. Rarefação óssea lateral
69. Relação ápice/canal mandibular
70. Relação ápice/seio maxilar
71. Indica-se raio-x periapical/oclusal/bite-wing
72. Alvéolo vazio (extração recente)
73. Indica-se avaliação morfológica dos processos condilares
74. Fenômeno de retenção de muco no interior do seio maxilar: direito/esquerdo
75. Indica-se controle radiográfico: periapical/panorâmico ____/____ meses
76. Diastema
77. Contenção
78. Comparar com radiografias anteriores
79. Sugere-se avaliação clínica
80. Sialolito/tonsilólito
81. Corpo estranho
82. Calcificação do processo estilóide
83. Hipertrofia dos conchas nasais
84. Desvio sépto nasal
85. Cripta alveolar
86. Normalidade óssea
87. Aparelho ortodôntico fixo
88. _____
89. _____

Obs.: _____

Dr. Tiago Besson
CIRURGIÃO DENTISTA