

**CIROM RADIOLOGIA - UNIDADE FAROL**  
**Laudo radiográfico - online**



**Paciente:** Levy Augusto Joaquim dos Santos Silva  
**Nasc. [Idade]:** 19/07/2010 [15a 0m]  
**Doutor(a):** Sybelle Souza Oliveira Malta

**OS:** 28101  
**Sexo:** Masculino  
**Data:** 24/07/2025

Tipo de análise:

**Ricketts**

---





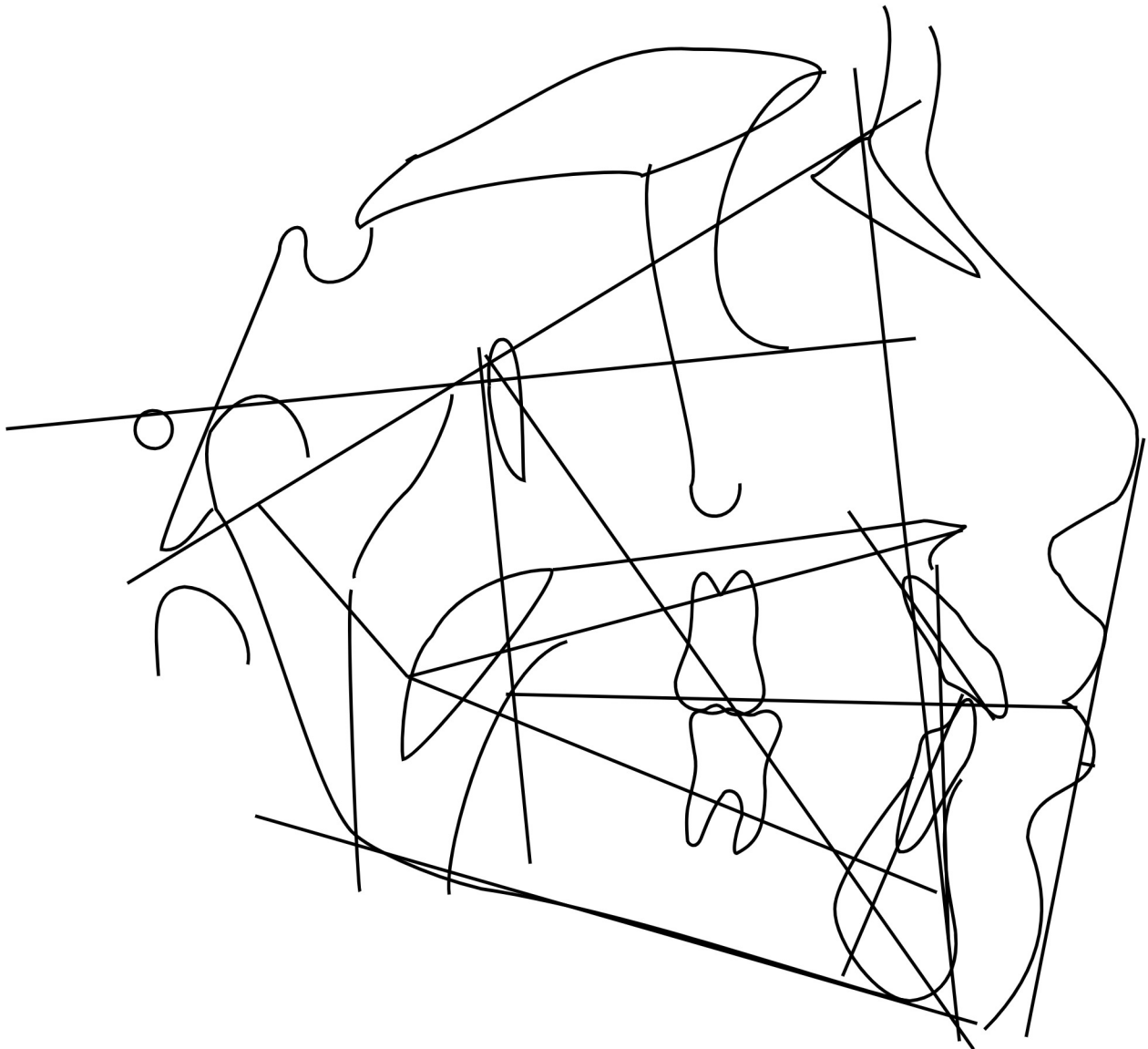

CIROM RADIOLOGIA - UNIDADE FAROL  
Laudo radiográfico - online



Paciente: Levy Augusto Joaquim dos Santos Silva  
Nasc. [Idade]: 19/07/2010 [15a 0m]  
Doutor(a): Sybelle Souza Oliveira Malta

OS: 28101  
Sexo: Masculino  
Data: 24/07/2025

Tipo de análise: Ricketts

| #                                               | Descrição                                  | Valor      | Padrão      | Desvios/Classificação |
|-------------------------------------------------|--------------------------------------------|------------|-------------|-----------------------|
| <b>Campo I - Problemas Dentários</b>            |                                            |            |             |                       |
| 1                                               | Relação Molar                              | -3.464 mm  | -3.0 ± 3.0  |                       |
| 2                                               | Relação Canina                             | -0.349 mm  | -2.0 ± 3.0  |                       |
| 3                                               | Trespasse Horizontal do Incisivo (Overjet) | 4.677 mm   | 2.5 ± 2.5   |                       |
| 4                                               | Trespasse Vertical do Incisivo (Overbite)  | 3.646 mm   | 2.5 ± 2.0   |                       |
| 5                                               | Extrusão do Incisivo Inferior              | 1.561 mm   | 1.25 ± 2.0  |                       |
| 6                                               | Ângulo Interincisivo                       | 121.984 gr | 130.0 ± 6.0 | -                     |
| <b>Campo II - Problemas Esqueléticos</b>        |                                            |            |             |                       |
| 7                                               | Convexidade no Ponto A                     | 4.141 mm   | 0.2 ± 2.0   | +                     |
| 8                                               | Altura Facial Inferior                     | 36.957 gr  | 45.0 ± 4.0  | --                    |
| <b>Campo III - Problemas Dento-Esqueléticos</b> |                                            |            |             |                       |
| 9                                               | Posição do Molar Superior                  | 24.403 mm  | 18.0 ± 3.0  | ++                    |
| 10                                              | Protusão do Incisivo Inferior              | 3.176 mm   | 1.0 ± 2.3   |                       |
| 11                                              | Protusão do Incisivo Superior              | 7.649 mm   | 3.5 ± 2.3   | +                     |
| 12                                              | Inclinação do Incisivo Inferior            | 24.845 gr  | 22.0 ± 4.0  |                       |
| 13                                              | Inclinação do Incisivo Superior            | 33.172 gr  | 28.0 ± 4.0  | +                     |
| 14                                              | Distância Xi - Plano Oclusal               | -2.191 mm  | -3.0 ± 3.0  |                       |
| 15                                              | Inclinação do Plano Oclusal                | 20.832 gr  | 19.5 ± 4.0  |                       |
| <b>Campo IV - Problemas Estéticos</b>           |                                            |            |             |                       |
| 16                                              | Protusão Labial Inferior                   | 2.213 mm   | -1.0 ± 2.0  | +                     |
| 17                                              | Comprimento Labial Superior                | 29.406 mm  | 24.0 ± 2.0  | ++                    |
| 18                                              | Comissura Labial/Plano Oclusal             | -0.67 mm   | -3.0 ± 2.0  | +                     |
| <b>Campo V - Relação Crânio Facial</b>          |                                            |            |             |                       |
| 19                                              | Profundidade Facial                        | 90.46 gr   | 88.48 ± 3.1 |                       |
| 20                                              | Ângulo do Eixo Facial                      | 93.807 gr  | 90.0 ± 3.5  | +                     |
| 21                                              | Cone Facial                                | 67.812 gr  | 68.0 ± 4.0  |                       |
| 22                                              | Profundidade Maxilar                       | 94.223 gr  | 90.0 ± 3.0  | +                     |
| 23                                              | Altura Maxilar                             | 54.777 gr  | 53.0 ± 3.0  |                       |
| 24                                              | Altura Facial Total                        | 53.469 gr  | 60.0 ± 3.0  | --                    |
| 25                                              | Inclinação do Plano Palatino               | -0.491 gr  | 1.0 ± 3.5   |                       |
| 26                                              | Ângulo do Plano Mandibular                 | 21.729 gr  | 23.96 ± 4.5 |                       |
| <b>Campo VI - Estruturas Internas</b>           |                                            |            |             |                       |
| 27                                              | Deflexão Craniana                          | 25.624 gr  | 27.0 ± 3.0  |                       |
| 28                                              | Comprimento Craniano Anterior              | 63.095 mm  | 60.9 ± 2.5  |                       |
| 29                                              | Altura Facial Posterior                    | 69.809 mm  | 54.8 ± 3.3  | ++++                  |
| 30                                              | Posição do Ramo                            | 70.147 gr  | 76.0 ± 3.0  | -                     |
| 31                                              | Localização do Pório                       | 49.459 mm  | 42.0 ± 2.2  | +++                   |
| 32                                              | Ângulo do Arco Mandibular                  | 26.904 gr  | 29.0 ± 4.0  |                       |
| 33                                              | Comprimento do Corpo                       | 82.919 mm  | 74.6 ± 2.7  | +++                   |

VERT: 0.885 => Braqui



**CIROM RADIOLOGIA - UNIDADE FAROL**  
**Laudo radiográfico - online**



**Paciente:** Levy Augusto Joaquim dos Santos Silva  
**Nasc. [Idade]:** 19/07/2010 [15a 0m]  
**Doutor(a):** Sybelle Souza Oliveira Malta

**OS:** 28101  
**Sexo:** Masculino  
**Data:** 24/07/2025

Tipo de análise: **Ricketts**

| Fator                                      | Laudo descritivo                    |
|--------------------------------------------|-------------------------------------|
| Relação Molar                              | Classe I                            |
| Relação Canina                             | Classe I                            |
| Trespasse Horizontal do Incisivo (Overjet) | Overjet ideal                       |
| Trespasse Vertical do Incisivo (Overbite)  | Overbite ideal                      |
| Extrusão do Incisivo Inferior              | Overbite ideal                      |
| Ângulo Interincisivo                       | Braquifacial                        |
| Convexidade no Ponto A                     | Perfil convexo                      |
| Altura Facial Inferior                     | Braquifacial                        |
| Posição do Molar Superior                  | Mesializado                         |
| Protusão do Incisivo Inferior              | Posição normal do incisivo inferior |
| Protusão do Incisivo Superior              | Protusão do incisivo superior       |
| Inclinação do Incisivo Inferior            | Posição normal do incisivo inferior |
| Inclinação do Incisivo Superior            | Braquifacial                        |
| Distância Xi - Plano Oclusal               | Posição normal                      |
| Inclinação do Plano Oclusal                | Posição ideal                       |
| Protusão Labial Inferior                   | Protusão labial                     |
| Comprimento Labial Superior                | Lábio superior longo                |
| Comissura Labial/Plano Oclusal             | Sorriso infragengival               |
| Profundidade Facial                        | Bom posicionamento                  |
| Ângulo do Eixo Facial                      | Protusão mandibular                 |
| Cone Facial                                | Mesofacial                          |
| Profundidade Maxilar                       | Protusão da maxila                  |
| Altura Maxilar                             | Bom posicionamento                  |
| Altura Facial Total                        | Braquifacial                        |
| Inclinação do Plano Palatino               | Normal                              |
| Ângulo do Plano Mandibular                 | Mesofacial                          |
| Deflexão Craniana                          | Classe I                            |
| Comprimento Craniano Anterior              | Médio                               |
| Altura Facial Posterior                    | Braquifacial                        |
| Posição do Ramo                            | Classe II                           |
| Localização do Pório                       | Acima da norma                      |
| Ângulo do Arco Mandibular                  | Mesofacial                          |
| Comprimento do Corpo                       | Classe III                          |