

Planejamento Inicial de Tratamento Ortodôntico

Código Beneficiário: 002025 206 607 00000 101

Beneficiário: Ricardo Augusto Gobbi

Titular: Ricardo Augusto Gobbi

Dentista: Leonardo Ary Rodrigues S. Thiago

CRO/UF: SC-10.476

Dentição:	Permanente ☒	Mista ()	Decídua ()
Classificação de Angle:	Classe I ☒	Classe II ()	Divisão 1ª () Subdivisão Direita () Divisão 2ª () Subdivisão Esquerda ()
Relação Canina:	Direita I ☒ II () III ()	Esquerda I ☒ II () III ()	Classe III () Subdivisão Direita () Subdivisão Esquerda ()
Linha Média:	Coincidente ()	Desvio Superior:	Direita () Esquerda ()
Relação Transversal:	Normal ☒	Cruzada ()	Região Anterior () Posterior ()
Overjet:	Normal ☒	Positivo () Negativo ()	Acentuado () Moderado () Leve ()
Inclinação Dentária:	Superior	Alta ☒	Baixa () Normal ()
Maxila:	Protruída ()	Retruída ()	Bem Posicionada Mandíbula ☒
Apinhamento:	Sim ☒	Não ()	Diastemas Sim () Não ☒
Reabsorção Óssea:	Sim ()	Não ☒	Radicular: Sim () Não ☒
Discrepância de Modelos:	Superior (em mm)	Inferior (em mm):	
Dor ou Ruído Articular:	Direita ☒	Dor Muscular	Direita () Esquerda ()
Necessidade de Tratamento Complementar:	Não ☒	Sim ()	Fonoaudiologia () Otorrinolaringologia () Cirurgia Ortognática () Implantes () Pré Protéticas ()

Queixa Principal do Paciente: "Dentes tortos"

Plano de Tratamento: Preventiva () Interceptiva () Ortopédica () Corretiva ☒
 Aparatologia: Ortopédica Funcional () Fixa ☒ Ortopédica Extra Oral () Removível ()
 Descrever Técnica: Aparelho Auto ligado, alinhador mililar.

Exodontias: não 18 17 16 15 14 13 12 11 21 22 23 24 25 26 27 28 48 47 46 45 44 43 42 41 31 32 33 34 35 36 37 38
 Desgaste Inter proximal: não 18 17 16 15 14 13 12 11 21 22 23 24 25 26 27 28 48 47 46 45 44 43 42 41 31 32 33 34 35 36 37 38

Ancoragem Superior (tipo): Favorável ☒ Desfavorável () Duvidoso ()
 Prognóstico: Favorável ☒ Desfavorável () Duvidoso ()
 Tempo Previsto para Finalização do Tratamento (em meses): 36 meses
 Paciente Possui Aparelho Instalado: Não () Sim ☒ Há quanto tempo? 01 ano

Declaro conhecer e concordar com o tratamento proposto acima e autorizo a OdontoLife a realizar auditoria dos serviços executados sempre que julgar necessário.

Data da Consulta Inicial

Assinatura Beneficiário

Declaro que as informações descritas neste documento são verdadeiras e me responsabilizo integralmente por elas.

Data

Assinatura Profissional e Carimbo

Ponto-X

RADIOLOGIA ODONTOLÓGICA

RICARDO AUGUSTO GOBBI
46 ANOS 10 MESES
DRA. ANDREA FERRARI
15/05/2019







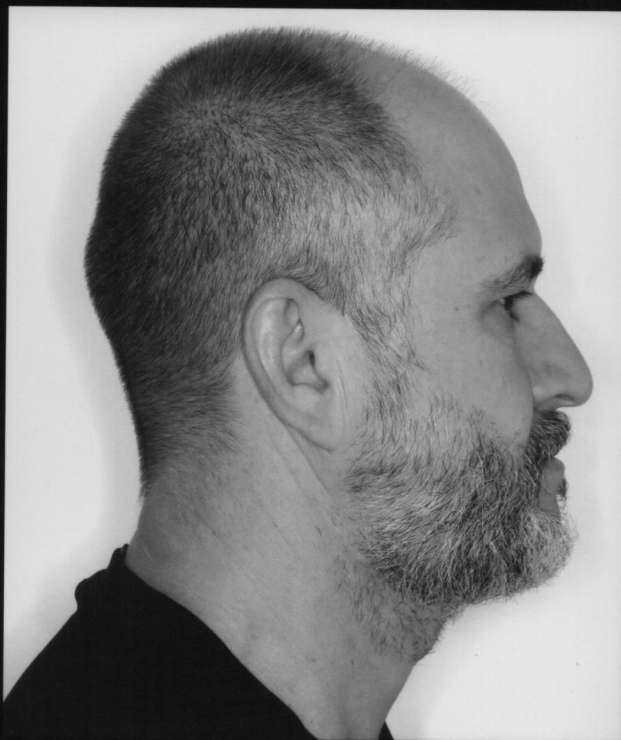

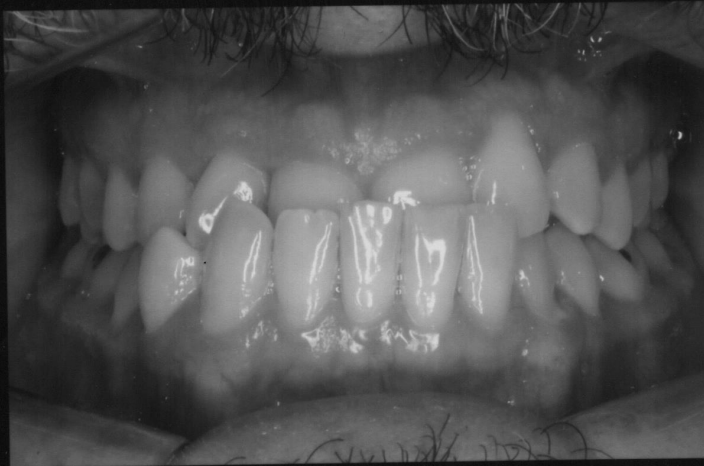

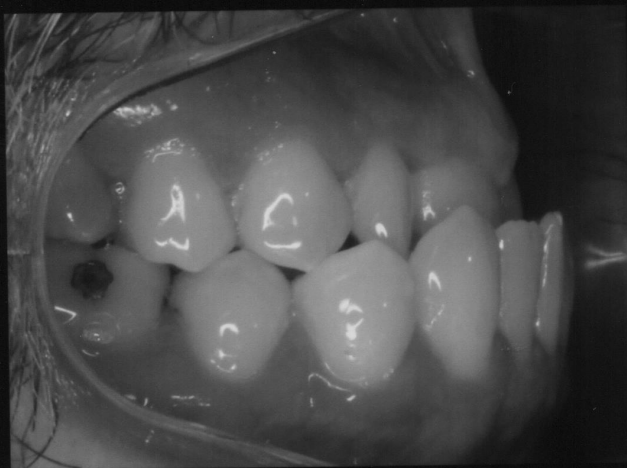

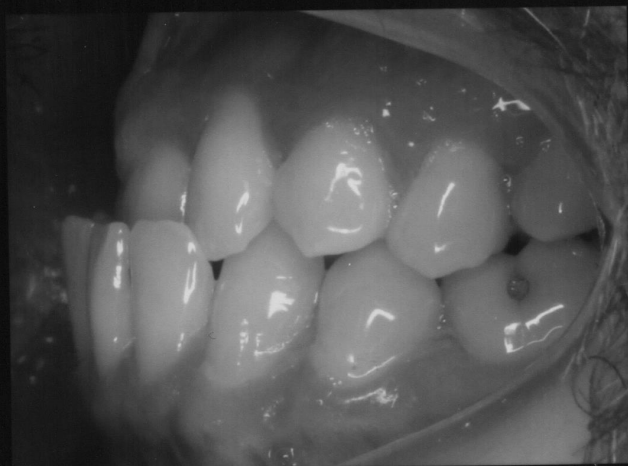

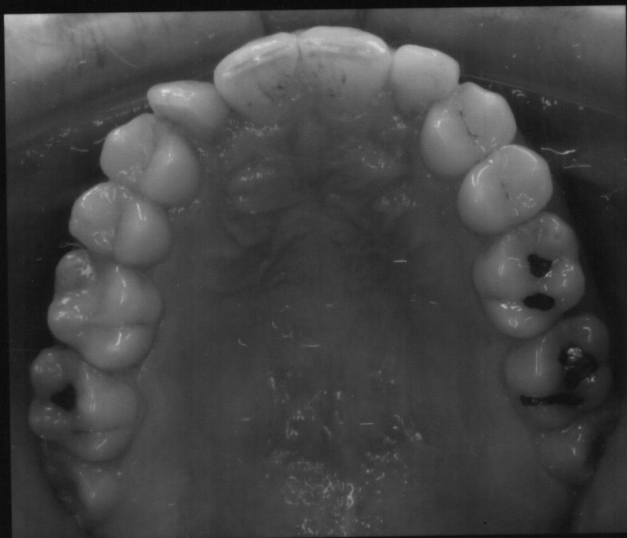

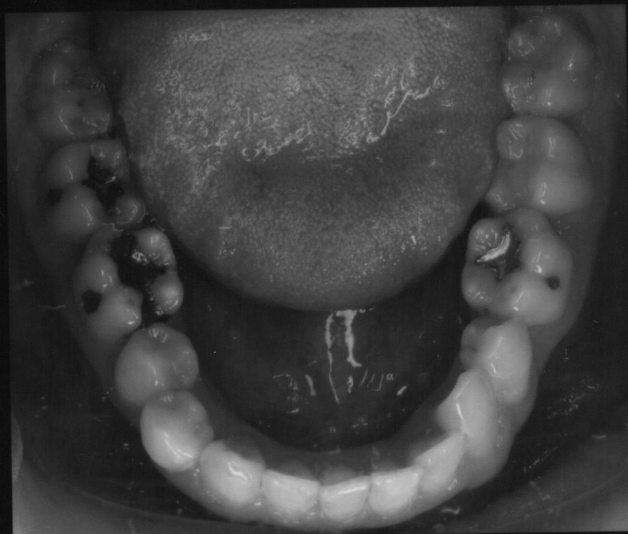

Ponto-X
RADIOLOGIA ODONTOLÓGICA



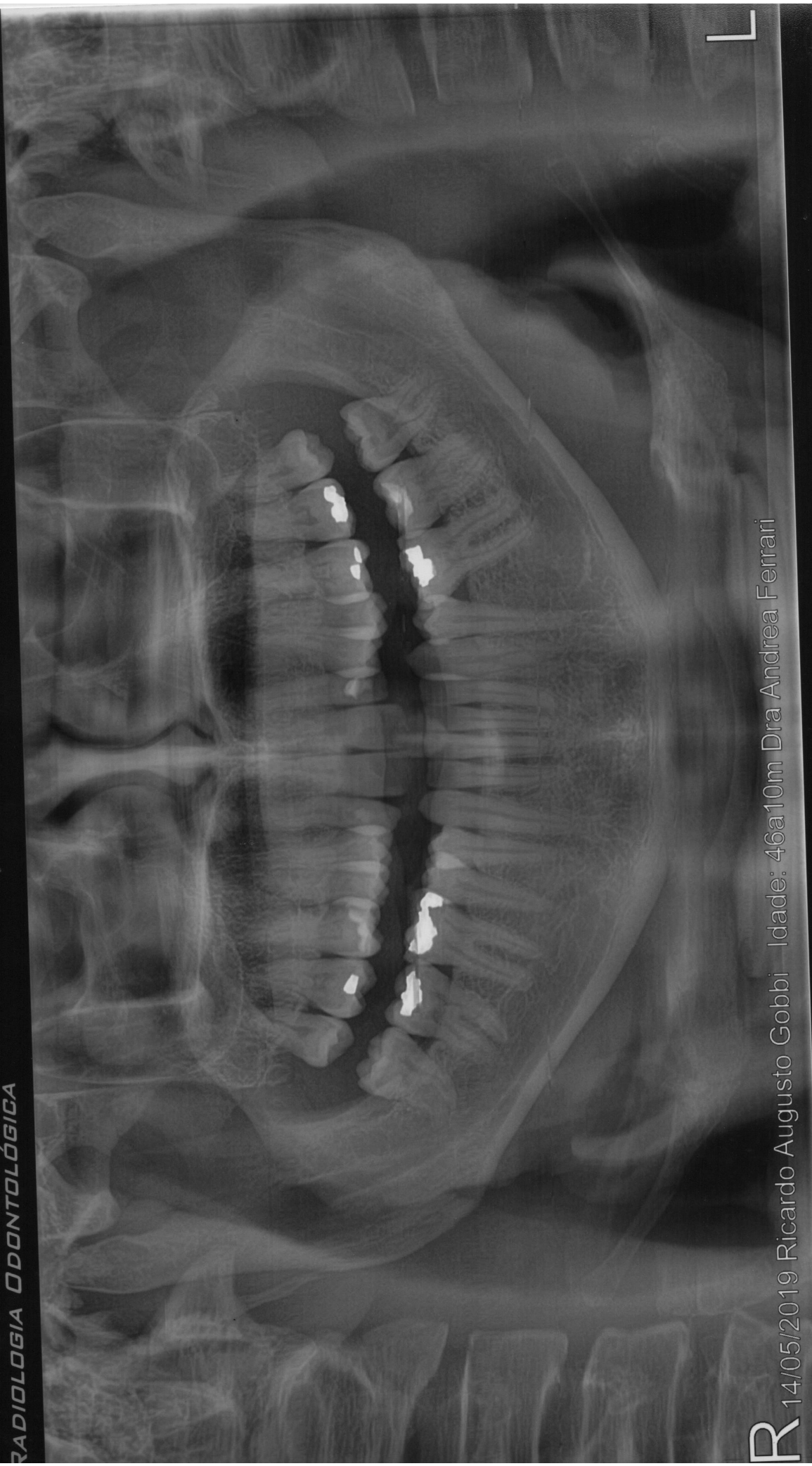

R 14/05/2019 Ricardo Augusto Gobbi Idade: 46a10m Dra Andrea Ferrari

Nome do paciente: Ricardo A Gobbi
Idade: 46 anos 10 meses
Indicação: Dra Andrea Ferran
Data do exame: 14/05/19



Laudo Radiográfico

- Ausência do(s) dente(s) permanente(s): 13,23,35.
- Mésio-inclinação do(s) dente(s) 36.
- Imagem radiolúcida sugestiva de cárie nos dentes: 38/O. Recomenda-se exame clínico para melhor análise.
- Sugerem-se radiografias interproximais e/ou periapicais para melhor avaliação de cárie.
- Periapíces com aspecto de normalidade.
- Reabsorção de padrão horizontal na maxila e mandíbula.
- Cabeças da mandíbula apresentam aspecto normal, na imagem da radiografia panorâmica.
- Seios maxilares dentro dos padrões de normalidade.
- Observar a mineralização parcial bilateral do ligamento estilo hioideo.
- Espaço naso-faríngeo preservado

Ponto - X Radiologia Odontológica
CRO/SC: 761

"Todo exame radiográfico deve ser correlacionado com a avaliação clínica do paciente, sem a qual a interpretação é apenas relativa, tendo valor como exame complementar, não definitivo".

PONTO-X- Qualidade e Ética fazendo a diferença
Av. Mauro Ramos, 765 Tel. (48) 3024.10.40 - (48) 3025.10.41



Ponto-X
RADIOLOGIA ODONTOLÓGICA



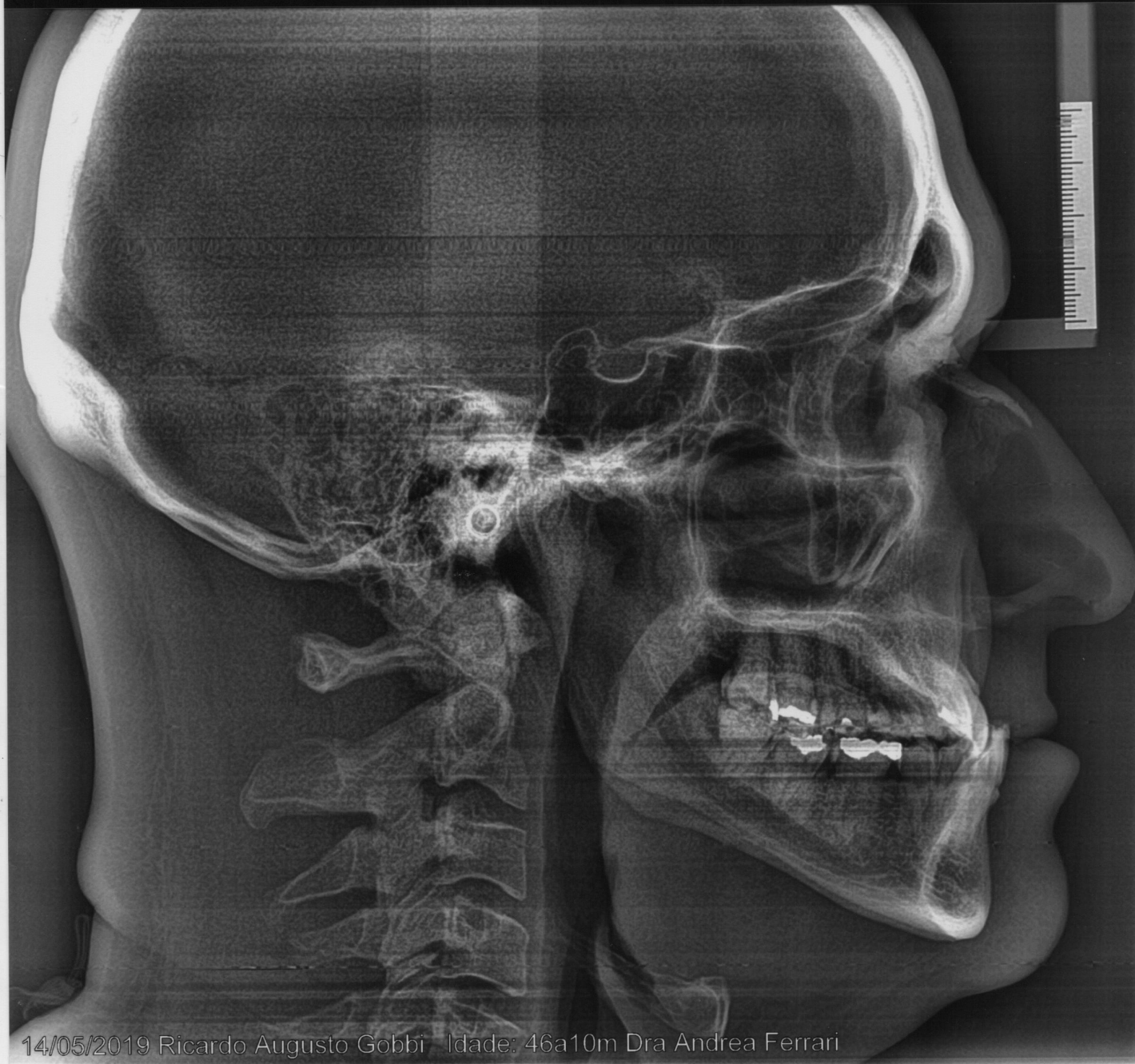

14/05/2019 Ricardo Augusto Gobbi Idade: 46a10m Dra Andrea Ferrari

Cefalometria computadorizada

Análise USP

Paciente: RICARDO A GOBBI

Idade: 46 anos e 10 meses

Sexo: Masculino

Doutor(a): DRA ANDREA FERRARI

Data: 16/05/2019



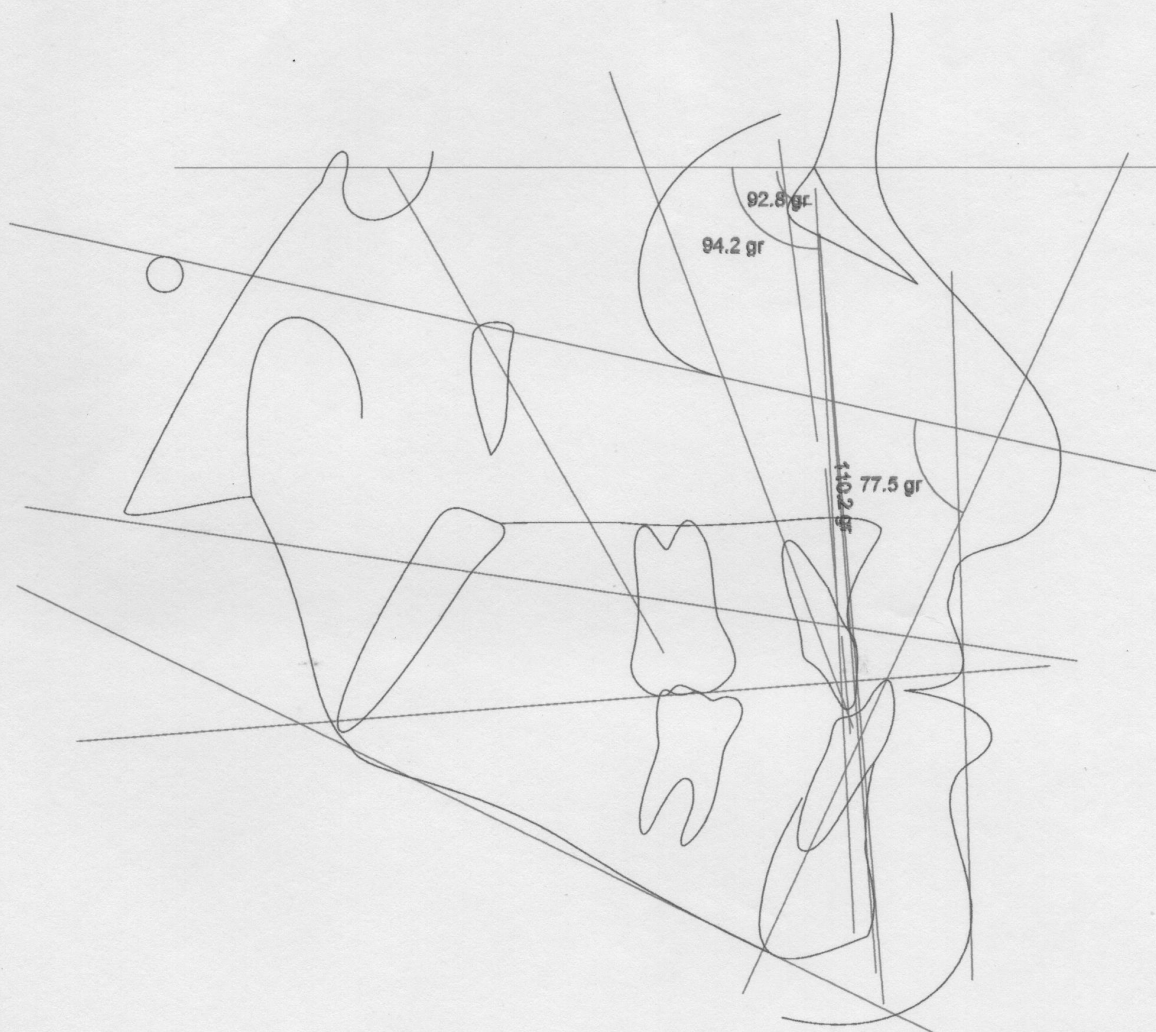

Cefalometria computadorizada
Análise USP

Paciente: RICARDO A GOBBI
Doutor(a): DRA ANDREA FERRARI

Idade: 46 anos e 10 meses
Data: 16/05/2019

Sexo: Masculino

Fatores	Valor Obtido	Norma/Classif.	Desvios
1 (N-Pog).(Po-Orb)	73.17 gr	88.00 ± 1.00	----- 14
2 N-A.Pog	-4.34 gr	0.00 ± 2.00	--
3 S-N.A	92.80 gr	82.00	
4 S-N.B	94.24 gr	80.00	
5 A-N.B	-1.44 gr	2.00	
6 S-N.D	90.41 gr	76.00	
7 S-N.Gn	60.60 gr	67.00	
8 S-N.Ocl	4.45 gr	14.00	
9 (S-N).(Go-Me)	26.08 gr	32.00	
10 (Go-Gn).Ocl	29.24 gr	18.00	
11 I//I	135.12 gr	131.00	
12 I//NS	110.16 gr	103.00	
13 /I-Orbita	-0.52 mm	5.00	
14 I//NA	17.36 gr	22.00	
15 I//NA	1.55 mm	4.00	
16 /I.NB	28.97 gr	25.00	
17 /I-NB	4.84 mm	4.00	
18 /I.NPog	4.37 mm	0.00	
19 H.(N-B)	2.73 gr	10.50 ± 1.50	-----
20 H-Nariz	14.75 mm	10.00 ± 1.00	++++
21 Pog-NB	0.66 mm	0.00	
22 Eminência Mentoniana	6.38 mm	7.00 ± 1.00	
23 FMIA	77.50 gr	68.00	
24 FMA	13.85 gr	25.00	
25 IMPA	88.64 gr	87.00	
26 TPi	-9.24 mm	0.00	
27 /I-Linha I	-6.01 mm	0.00	

Cefalometria computadorizada
Análise USP

Paciente: RICARDO A GOBBI

Idade: 46 anos e 10 meses

Sexo: Masculino

Doutor(a): DRA ANDREA FERRARI

Data: 16/05/2019

28	(Go-Me).(V-T)	78.56 gr	72.00
29	F.(V-T)	87.59 gr	81.00
30	A-(V-T)	-7.98 mm	3.00
31	Iii-(V-T)	2.18 mm	6.00
32	H.(V-T)	16.15 gr	5.00
33	DC (Vigorito)	5.40 mm	0.00