

Paciente: Heloisa Clemente Sanches

Idade: 9a 11m

Sexo:F

Doutor(a): ABO - Sorocaba

Data: 15/12/2022 10:55:41

Análise McNamara



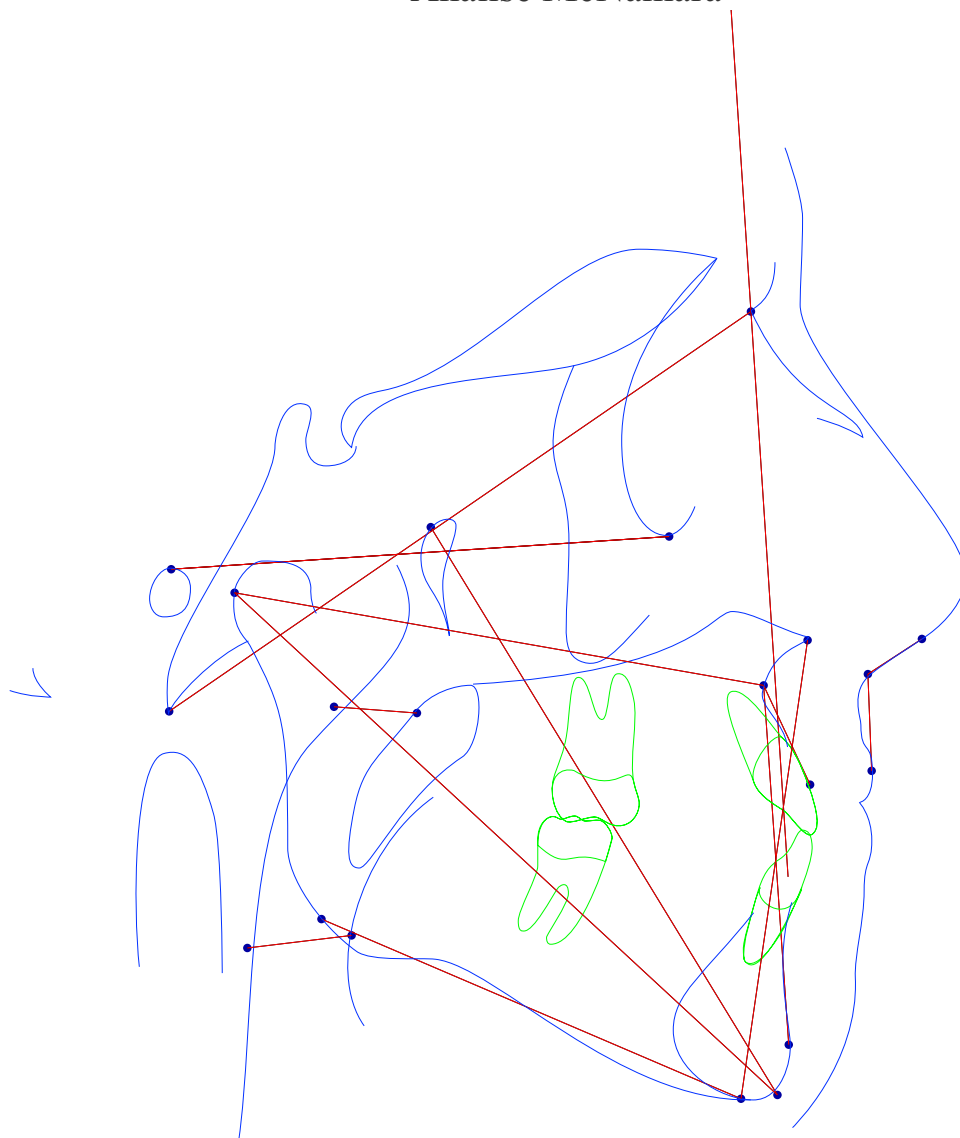

Cefalometria computadorizada

Paciente: Heloisa Clemente Sanches
Doutor(a): ABO - Sorocaba

Idade: 9a 11m
Data: 15/12/2022 10:55:41

Sexo:F

Análise McNamara

	Fator	Valor Obtido	Padrão	Desvio	Classe	Representação Gráfica
Maxila x Base do Crânio						
1	A-N Perpendicular (A-N Po-Or)	-1,672mm	1,1 ± 2,7	-2,772	Retrusão maxilar	
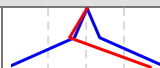

2	Ângulo Naso-Labial (McNamara) (Prn.Sn-Ls)	120,84°	104,4 ± 12,5	16,44	Naso-labial aberto	

Maxila X Mandíbula						
3	Co-Gn (Co-Gn)	104,439mm	97-100 ± 6,8	16,44	---	
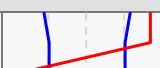

4	Co-A (Co-A)	75,853mm	99,8 ± 6	-23,947	---	
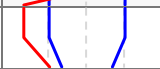

5	Diferença Mx - Md ((f)Mx-Md)	28,586mm	34,5 ± 4	-5,914	---	
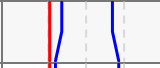

6	Alt. Facial Ant. Inferior (Ena-Me)	65,432mm	57-58 ± 5	-5,914	---	

7	Ângulo do Plano Mandibular (Po-Or.Go-Me)	26,937°	21,3 ± 3,9	5,637	---	

8	Ângulo do Eixo Facial (Ba-N.Gn-Ptm)	86,913°	90 ± 3	-3,087	Dolicofacial	

Mandíbula x Base do Crânio						
9	Pog-N Perpendicular (Pog-N Po-Or)	-1,458mm	-0,3 ± 3,8	-1,158	Bom posicionamento	
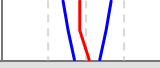

Dentes						
10	Sf1/-A Perpendicular (Sf1/-A)	5,631mm	5,3 ± 2	0,331	Bom posicionamento	
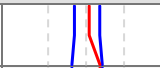

11	Protusão Incisivo Inferior (Ili-A-Pog)	4,33mm	2,3 ± 2,4	2,03	Bom posicionamento	
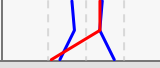

Vias Aéreas						
12	Nfa-Nfp (Vasp-Vasa)	11,742mm	17,4 ± 4,3	-5,658	---	
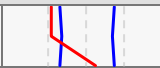

13	Bfa-Bfp (Vaip-Vaia)	14,831mm	13,5 ± 4,3	1,331	---	

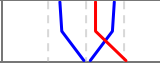

Paciente: Heloisa Clemente Sanches

Idade: 9a 11m

Sexo:F

Doutor(a): ABO - Sorocaba

Data: 15/12/2022 10:55:41

Análise USP-UNICAMP

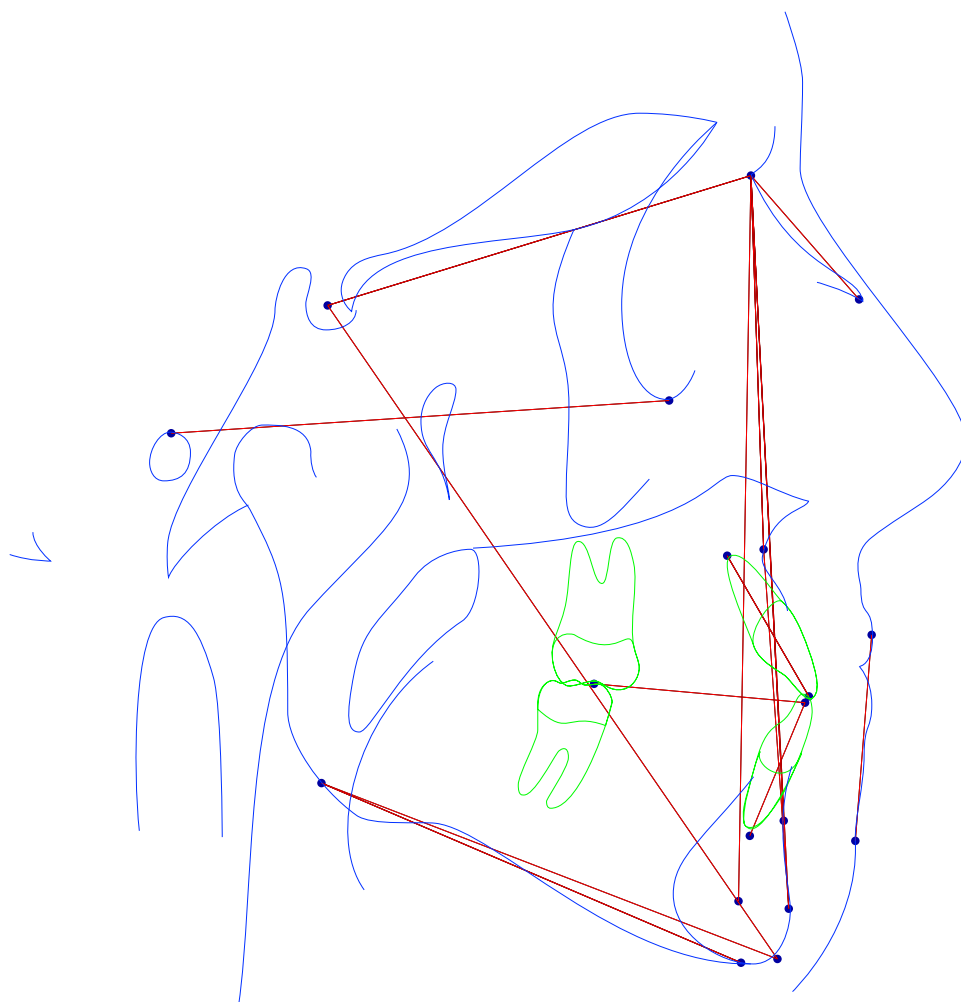

Paciente: Heloisa Clemente Sanches
Doutor(a): ABO - Sorocaba

Idade: 9a 11m
Data: 15/12/2022 10:55:41

Sexo:F

Análise USP-UNICAMP

	Fator	Valor Obtido	Padrão	Desvio	Classe	Representação Gráfica
	I - Padrão cefálico					
1	SN-GoGn (SN-GoGn)	38,144°	32 ± 0,5	6,144	Dolicocefálico	
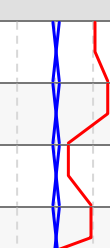

2	SN-Plano Oclusal (SN-Ppdlii)	22,156°	14 ± 0,5	8,156	Dolicocefálico	
3	FMA ((Go-Me).(Po-Or))	26,937°	25 ± 0,5	1,937	Dolicocefálico	
4	S-N.GN (S-N.GN)	72,513°	67 ± 0,5	5,513	Dolicocefálico	
	II - Relação Maxila/Mandíbula					
5	S-N.A (S-N.A)	74,891°	82 ± 0,5	-7,109	Max. Retruída	
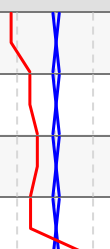

6	S-N.B (S-N.B)	75,856°	80 ± 0,5	-4,144	Mand. Retruída	
7	A-N.B ((A-N).(N-B))	-0,965°	2 ± 0,5	-2,965	Classe III	
8	S-N.D (S-N.D)	71,965°	76 ± 0,5	-4,035	Mand. Retruída	
	III - Dentes em relação a maxila e mandíbula					
9	Incisivo Superior . NA ((Ais-lis).(N-A))	28,184°	22 ± 0,5	6,184	Vestibularizado	
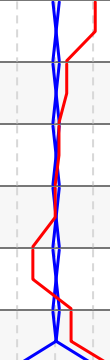

10	Incisivo Superior - NA (IS-NA)	5,678mm	4 ± 0,5	1,678	Protruído	
11	Incisivo Inferior . NB ((Iii-Aii)-(N-B))	25,453°	25 ± 0,5	0,453	Normal	
12	Incisivo Inferior - NB (Iii-(N-B))	3,859mm	4 ± 0,5	-0,141	Normal	
13	1/.1 ((Ais-lis).(Aii-Iiii))	127,328°	131 ± 0,5	-3,672	Fechado	
14	IMPA ((Me-Go).(Aii-Iiii))	89,365°	87 ± 0,5	2,365	Vestibularizado	
	IV - Perfil ósseo e mole					
15	F10 (NLN.NPO-Or)	52,628°	22,5 ± 7,5	30,128	Macro	
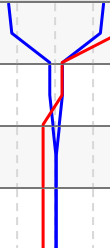

16	H-Nariz (Unicamp) (Pn-LsPog')	10,942mm	10 ± 1	0,942	Bom	
17	NAP ((f)NA.APog)	-2,055°	0 ± 0,5	-2,055	Côncavo	
18	Pog-NB (Pog-(N-B))	0,078mm	---	-2,055	---	
	Novo grupo					
19	NA.APog (NA.APog)	2,055°	---	-2,055	---	
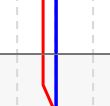

20	Convexidade do Ponto A (A-N-Pog)	-0,929mm	---	-2,055	---	

Paciente: Heloisa Clemente Sanches
Doutor(a): ABO - Sorocaba

Idade: 9a 11m
Data: 15/12/2022 10:55:41

Sexo:F

ANÁLISE SINTÉTICA

Análise McNamara

A-N Perpendicular:	Retrusão maxilar
Ângulo Naso-Labial (McNamara):	Naso-labial aberto
Ângulo do Eixo Facial:	Dolicofacial
Pog-N Perpendicular:	Bom posicionamento
Sf1/-A Perpendicular:	Bom posicionamento
Protusão Incisivo Inferior:	Bom posicionamento

Análise USP-UNICAMP

SN-GoGn:	Dolicocefálico
SN-Plano Oclusal:	Dolicocefálico
FMA:	Dolicocefálico
S-N.GN:	Dolicocefálico
S-N.A:	Max. Retruída
S-N.B:	Mand. Retruída
A-N.B:	Classe III
S-N.D:	Mand. Retruída
Incisivo Superior . NA:	Vestibularizado
Incisivo Superior - NA:	Protruído
Incisivo Inferior . NB:	Normal
Incisivo Inferior - NB:	Normal
1./1:	Fechado
IMPA:	Vestibularizado
F10:	Macro
H-Nariz (Unicamp):	Bom
NAP:	Côncavo

