

Paciente: **Fernanda Evelyn da Camara Lima**

Idade: **16 anos**

Data: **10/07/2024**

Indicação: **Dra. Renata Tavares**  
**REDE UNNA**



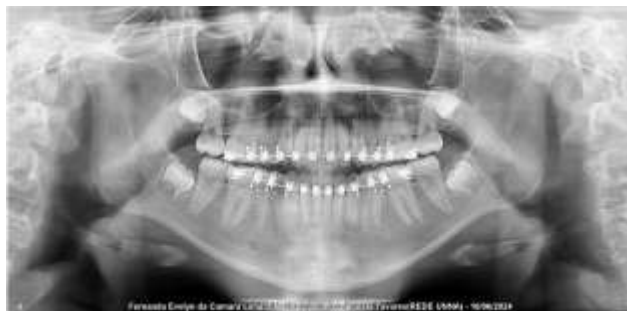

### **# Laudo Radiográfico**

- Presença dos germes dos terceiros molares retidos ou parcialmente retidos em tecido mucoso.
- Presença de aparato ortodôntico em ambas as arcadas.
- Côndilos mandibulares sem alterações significativas nesta incidência radiográfica.
- Osso basal com o seguinte aspecto radiográfico: trabeculado ósseo com densidade normal, porém o exame clínico criterioso e a sondagem periodontal são soberanos aos achados dos exames complementares.
- Observamos nesta incidência, radio transparência dos seios maxilares compatível com a normalidade.



Ana Beatriz Ducati  
Radiologista - CRO CE 4315

Obs: A radiografia panorâmica apresenta taxa de ampliação que varia de 10% a 32% no sentido vertical e até 72% no sentido horizontal, desta forma o presente laudo é resultado de análise interpretativa e inclui elementos subjetivos. Em caso de dúvidas solicitamos contato com nosso corpo clínico