

**Paciente:** ATILA DENIS CARDOSO DA SILVA

**Idade:** 29a 7m 4d

**Data:** 13/01/2024

**Dr(a):** Alberto Farias



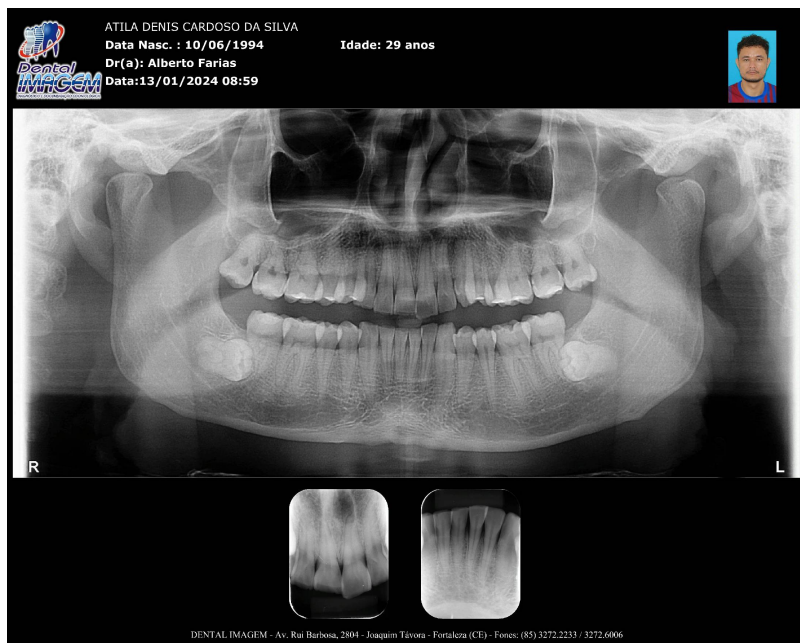

## Radiografias Panorâmica e Periapicais

- 3o molar superior direito (18) ; 3o molar superior esquerdo (28) hígidos, verticalizados, multiradiculares
- 3o molar inferior esquerdo (38) ; 3o molar inferior direito (48) impactados, mesializados, horizontalizados, com raízes convergentes. Atentar para a possível proximidade dos ápices radiculares com o canal mandibular
- 2o molar superior direito (17) com cálculo dentário
- 1o molar superior direito (16) com restauração radiopaca , com cálculo dentário
- 2o pré-molar superior direito (15) ; 1o pré-molar superior direito (14) com restauração plástica
- Caninos e incisivos superiores com desgaste incisal compatível com atrição
- 1o pré-molar superior esquerdo (24) ; 2o pré-molar superior esquerdo (25) com restauração plástica
- 1o molar superior esquerdo (26) com restauração plástica , com cálculo dentário
- 2o molar superior esquerdo (27) com restauração plástica na oclusal, com área radiolúcida compatível com cárie ou restauração estética na mesial
- 2o molar inferior esquerdo (37) com cálculo dentário
- 1o molar inferior esquerdo (36) com área radiolúcida compatível com cárie ou restauração estética na oclusal, com cálculo dentário

**Paciente:** ATILA DENIS CARDOSO DA SILVA

**Idade:** 29a 7m 4d

**Data:** 13/01/2024

**Dr(a):** Alberto Farias

- Caninos e incisivos inferiores com desgaste incisal compatível com atrição, com cálculo dentário
- 1o molar inferior direito (46) ; 2o molar inferior direito (47) com cálculo dentário
- Dentição permanente numericamente normal
- Estruturas ósseas compatíveis com a normalidade
- Seios maxilares compatíveis com a normalidade nesta tomada radiográfica, com projeção alveolar em ambos os lados
- ATMs não conclusivas na tomada
- Imagem compatível com hipertrofia da concha nasal inferior esquerda



**Gilberto M. de Alencar Júnior**

Radiologista

**CRO: 3619**