TCFC -Tomografia Computadorizada por Feixe Cônico

Mandíbula 46 - Reconstrução Panorâmica, axial, 3D e cortes transversais (1:1)



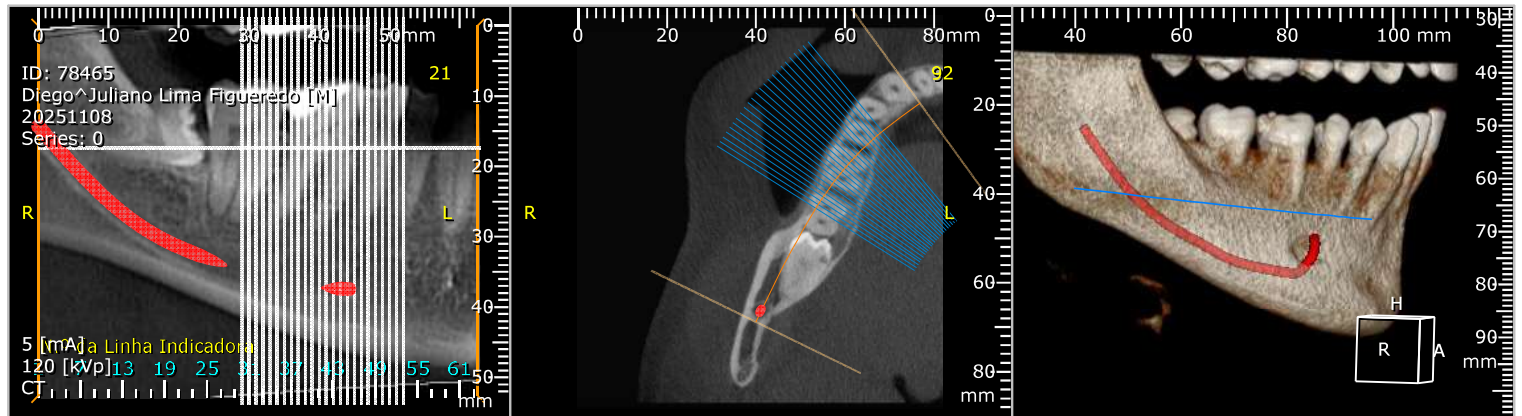

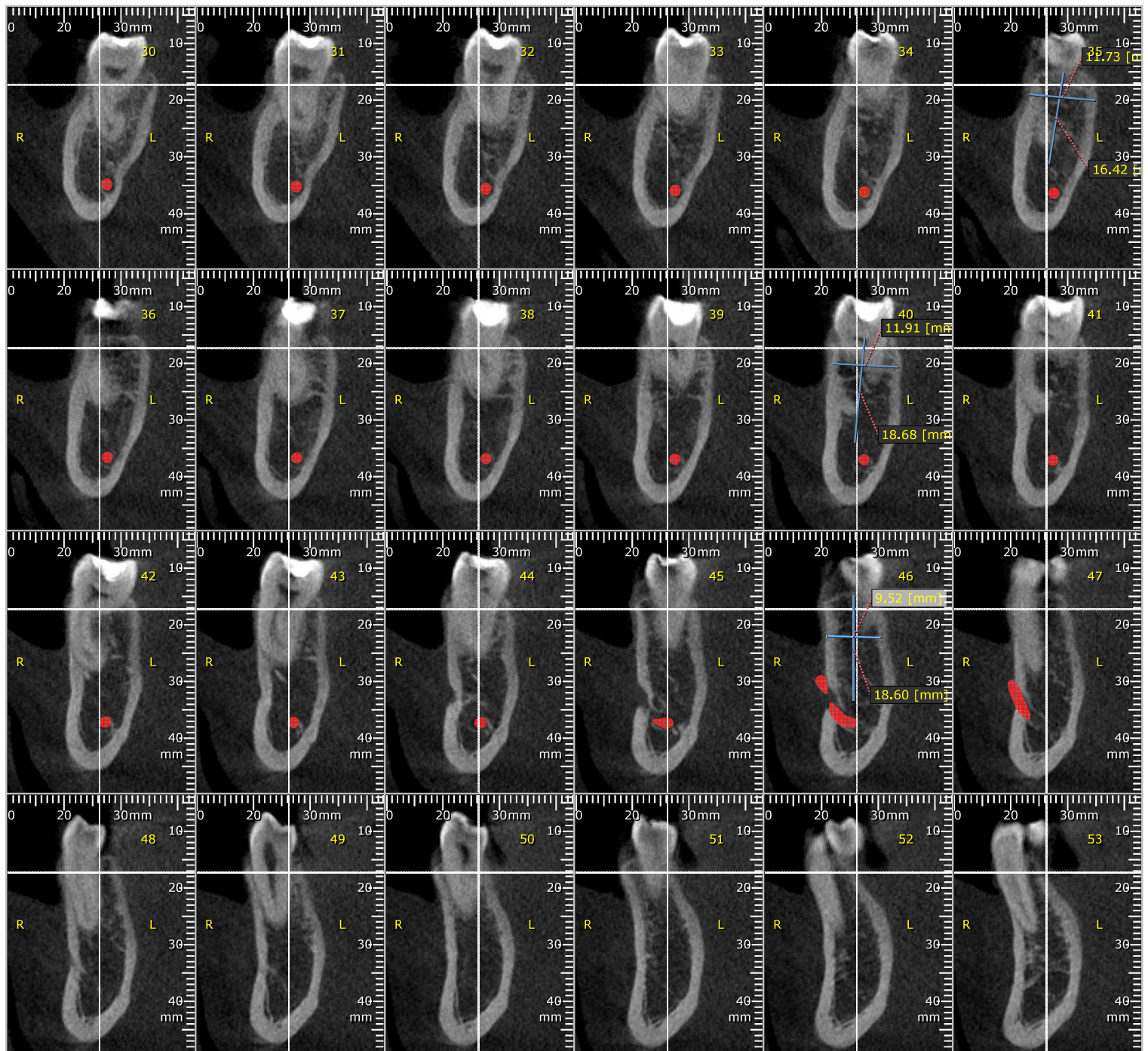

TCFC -Tomografia Computadorizada por Feixe Cônico

Mandíbula - dente 46 - coronal, sagital e axiais



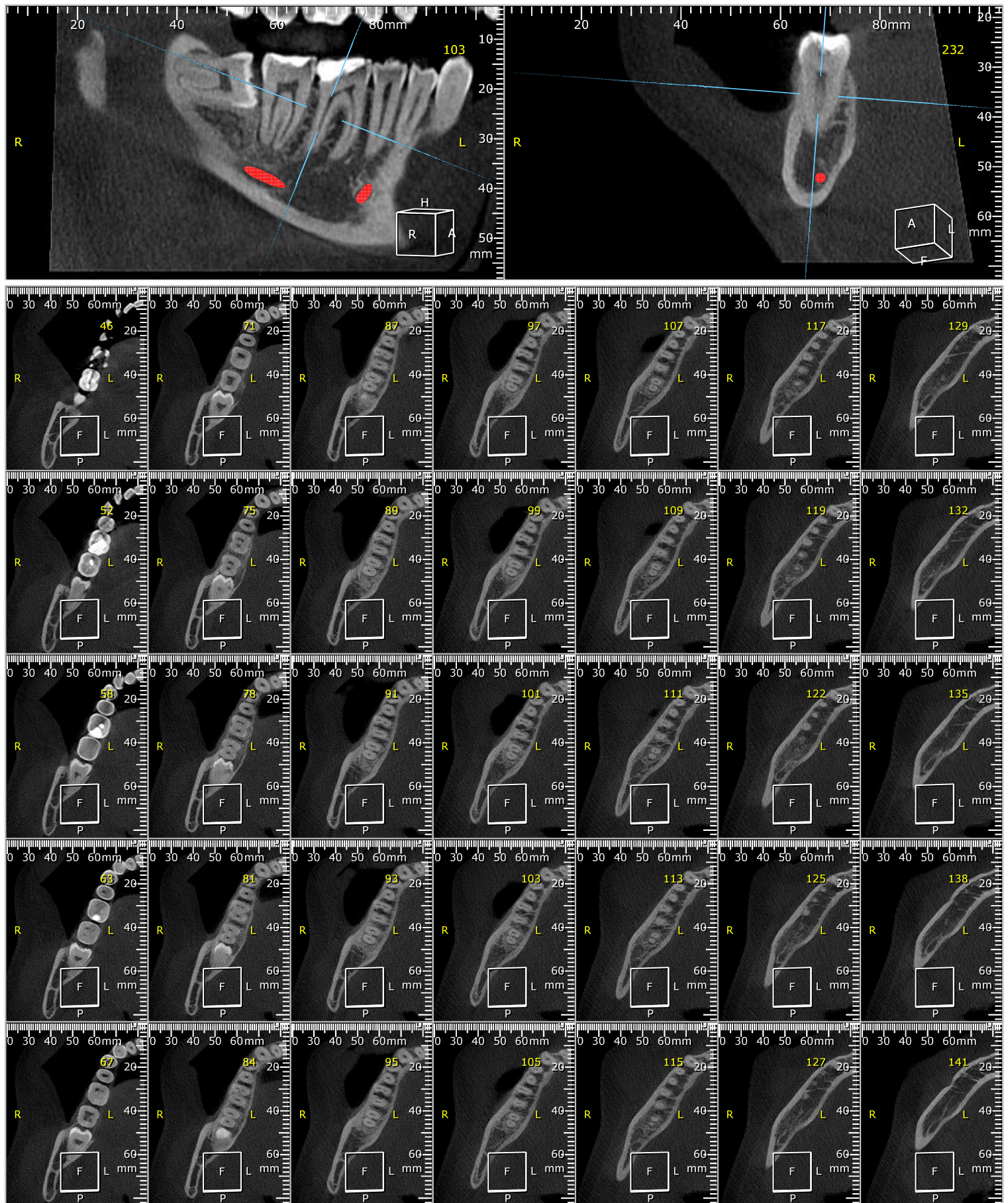

TCFC -Tomografia Computadorizada por Feixe Cônico

Mandíbula - dente 46 - coronais oblíquos

