



Paciente: DARDAINE SILVA MENDES

Data Nasc.: 25/09/2000

Data Ex.: 27/06/2022

Nº Pedido: 24241

21a.9m.

Doutor: ALESSANDRA LUCIO DE OLIVEIRA



FOTOGRAFIA FRONTAL



FOTOGRAFIA SORRISO



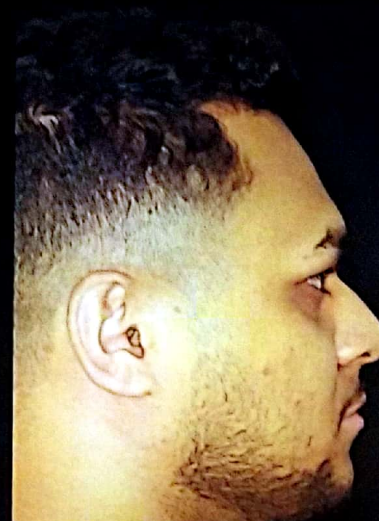

FOTOGRAFIA PERFIL



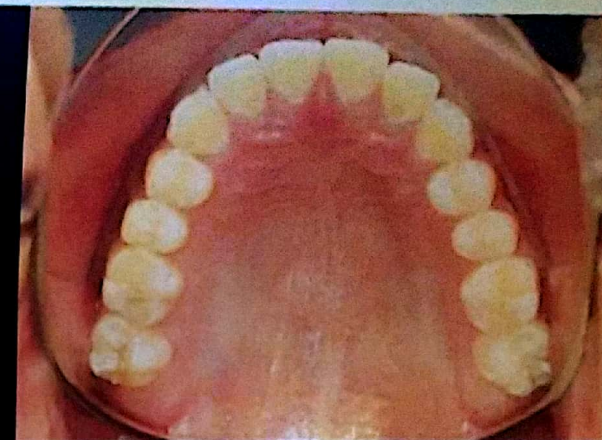

OCLUSAL SUPERIOR



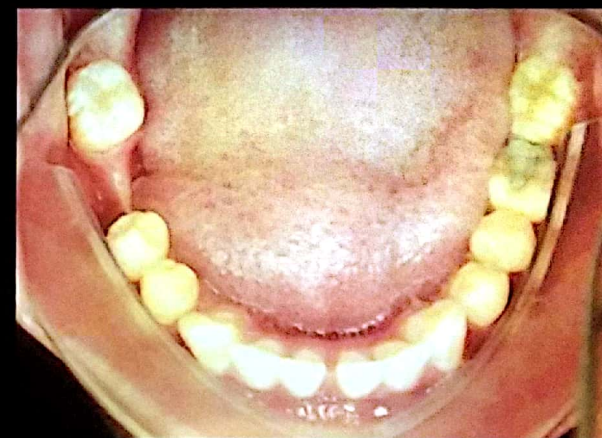

OCLUSAL INFERIOR



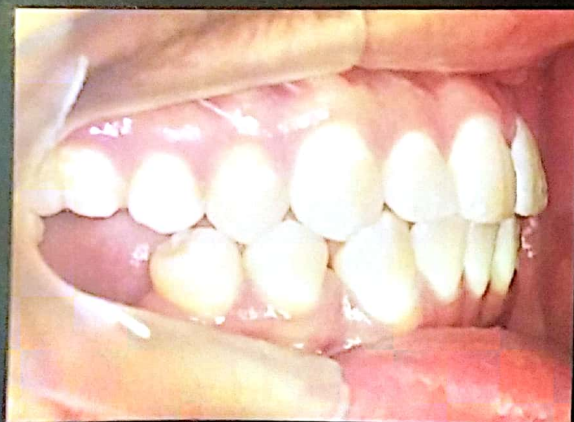

INTRA - ORAL - DIREITA



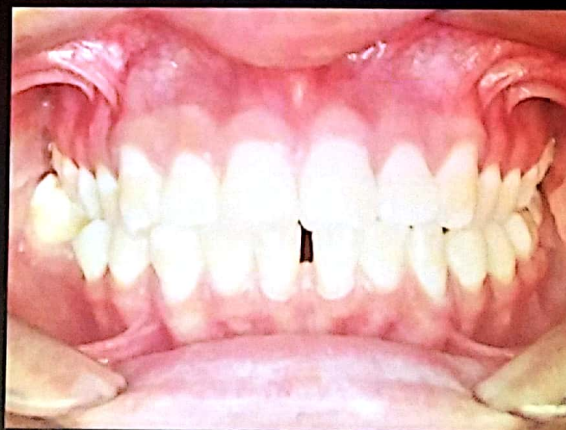

INTRA - ORAL - FRONTAL



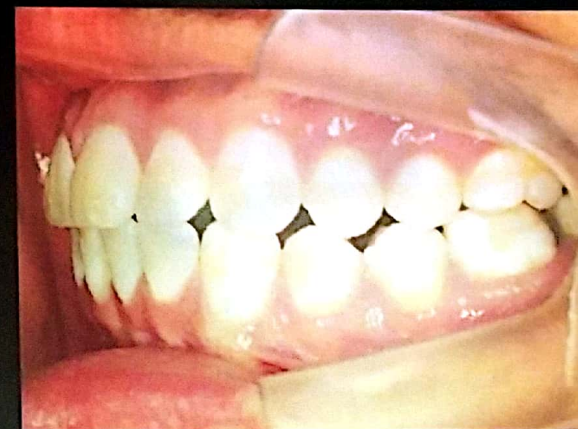

INTRA - ORAL - ESQUERDA

Cefalometria computadorizada

Análise de McNamara

Paciente: DARDAINE SILVA MENDES

Idade: 21 anos e 9 meses

Sexo: Masculino

Doutor(a): ALESSANDRA LUCIO DE OLIVEIRA

Data: 27/06/2022



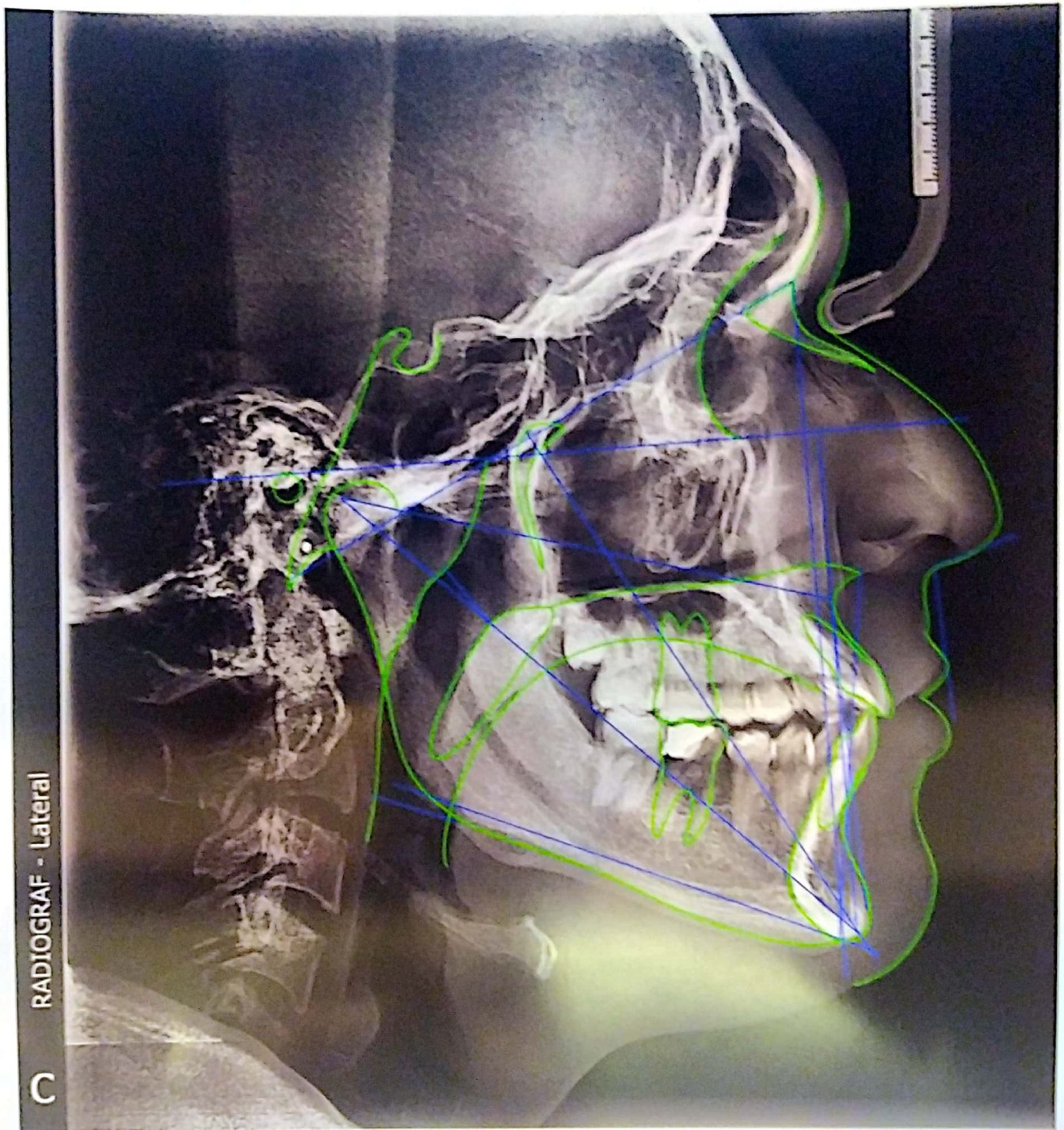

Cefalometria computadorizada
Análise de Lavergne/Petrovic

Paciente: DARDAINE SILVA MENDES

Idade: 21 anos e 9 meses

Sexo: Masculino

Doutor(a): ALESSANDRA LUCIO DE OLIVEIRA

Data: 27/06/2022



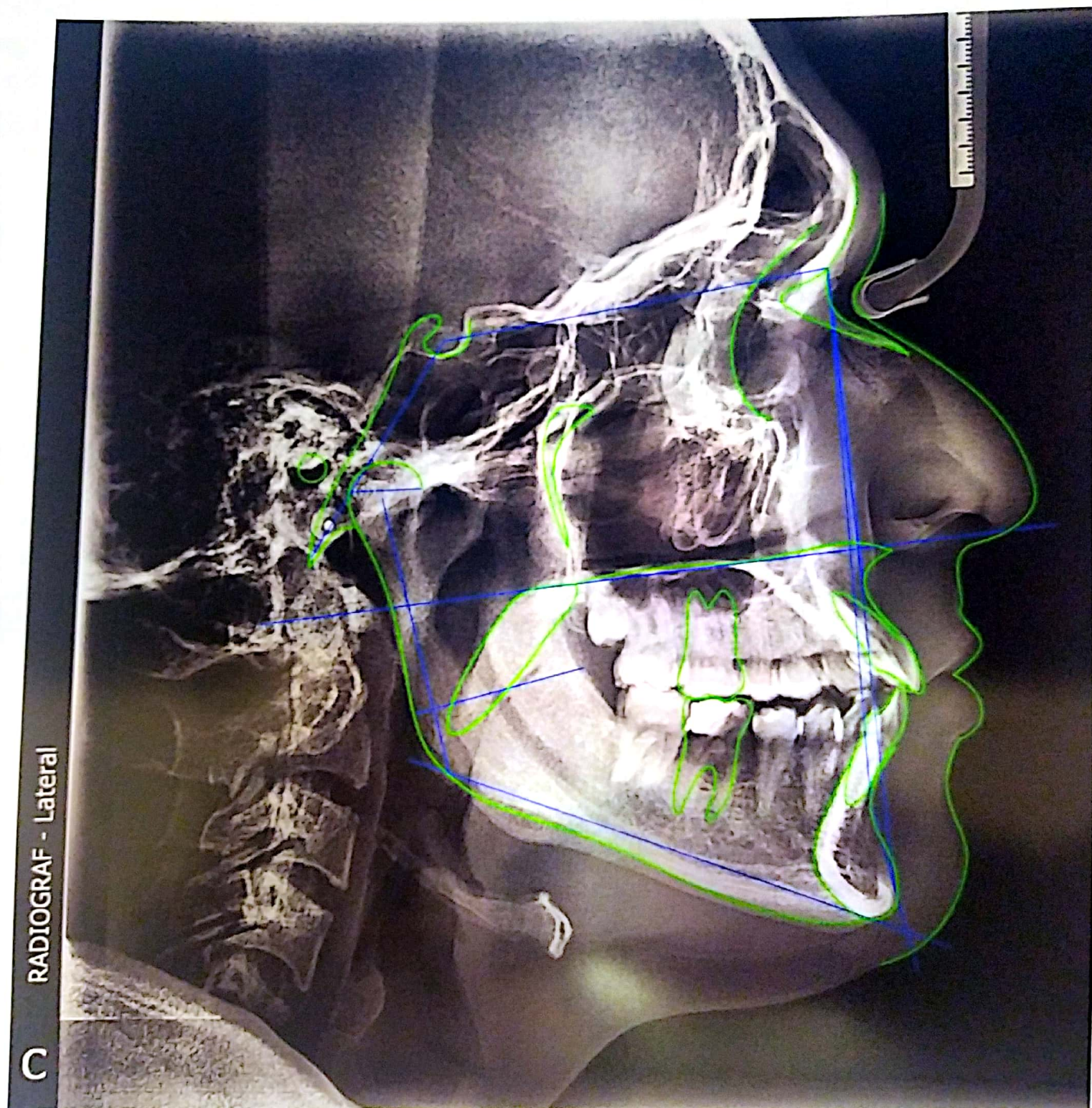

Cefalometria computadorizada
Análise de Lavergne/Petrovic

Paciente: DARDAINE SILVA MENDES
Doutor(a): ALESSANDRA LUCIO DE OLIVEIRA

Idade: 21 anos e 9 meses
Data: 27/06/2022

Sexo: Masculino

	Fatores	Valor Obtido	Norma/Classif.	Desvios
1	S-N.A	86.13 gr	82.00 ± 2.40	
2	S-N.B	84.48 gr	80.00 ± 2.30	
3	A-N.B	1.65 gr	3.00 ± 1.30	
4	S-N.Pog	85.93 gr	82.00 ± 2.00	
5	S-N.Ba	130.42 gr	130.00 ± 3.00	
6	NL/NSL	3.47 gr	7.00 ± 2.00	
7	ML/NSL	29.41 gr	32.00 ± 5.00	
8	Ângulo Goníaco	124.13 gr	112.50 ± 7.50	
9	Ângulo de NORDERVAL	56.78 gr	60.00 ± 3.00	
10	Comprimento do Corpo	115.97 mm	82.00 ± 2.70	
11	Comprimento do Ramo	57.98 mm	60.00 ± 2.50	
12	Largura do Ramo	33.03 mm	34.00 ± 2.70	
13	Dimensão A-P Colo Cond.	13.53 mm	12.00 ± 2.50	
14	Distância N-S	73.16 mm	73.00 ± 3.50	
15	Razão Mandibular	0.50	0.73 ± 0.07	
16	Razão do Ramo Mandibular	0.57	0.60 ± 0.08	
17	Razão do Corpo Mandibular	0.79	1.00 ± 0.10	
18	Razão do Colo Condilar	0.41	0.33 ± 0.03	
19	(S-N.Pog) - (S-N.B)	1.44	3.00 ± 2.00	

IDENTIFICAÇÃO DO GRUPO DE CRESCIMENTO ROTACIONAL: P1 NN

CATEGORIA DE POTENCIAL DE CRESCIMENTO A NÍVEL TECIDUAL: 2

ROTAÇÃO MANDIBULAR: Posterior

ESTIMATIVA DE CRESCIMENTO MANDIBULAR:
Potencial de crescimento menor que o da maxila

EXPECTATIVA DE RESPOSTA AO TRATAMENTO:
Prognóstico Favorável