



RJL Radiologia
Odontológica

Angela Aparecida Pires de Souza
Dr(a). Dental Uni
Data Nasc.: 07/08/1964 Idade: 59a 0m
Data: 10/08/2023



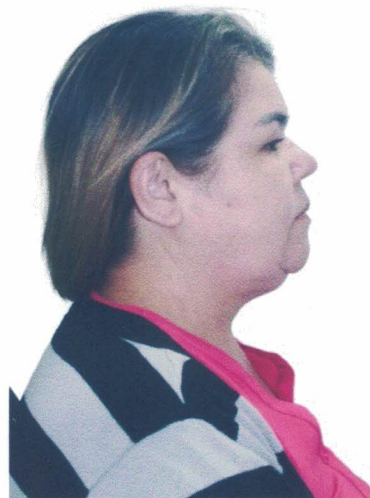

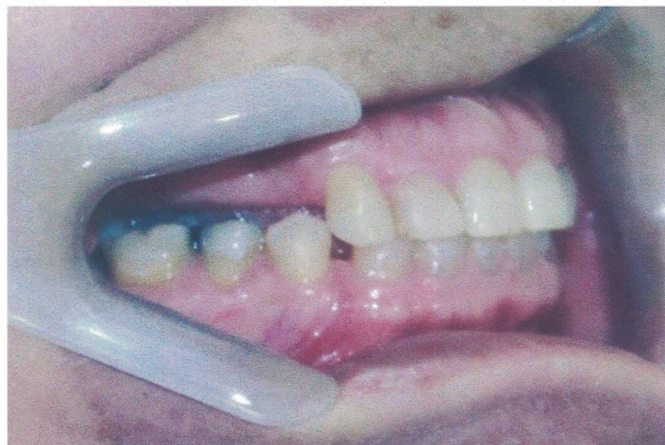

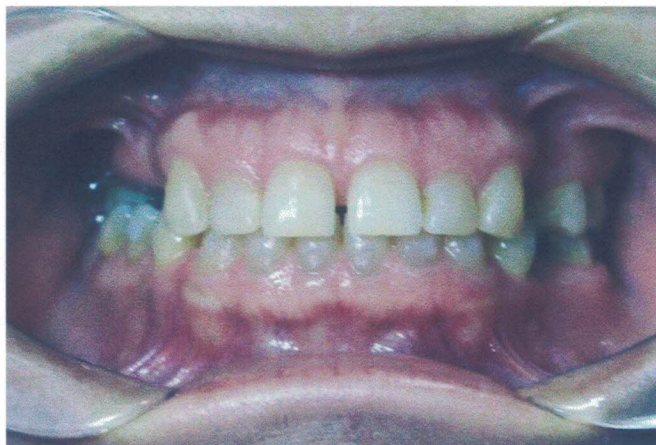

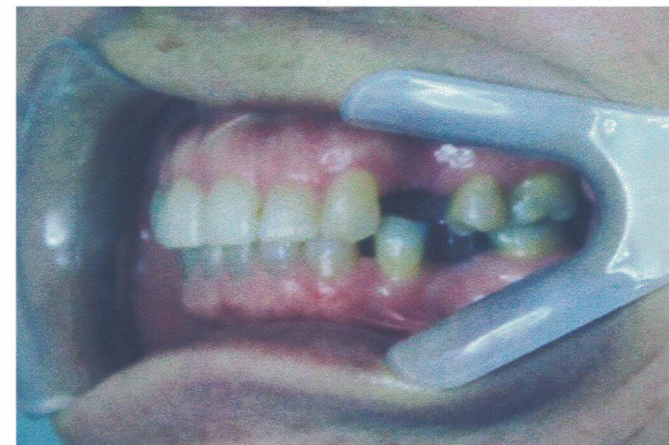

RJL Radiologia
Odontológica

Paciente: Angela Aparecida Pires de Souza

D.N.: 07/08/1964 **Idade:** 59a 0m

Data: 10/08/2023

Dr(a). Dental Uni



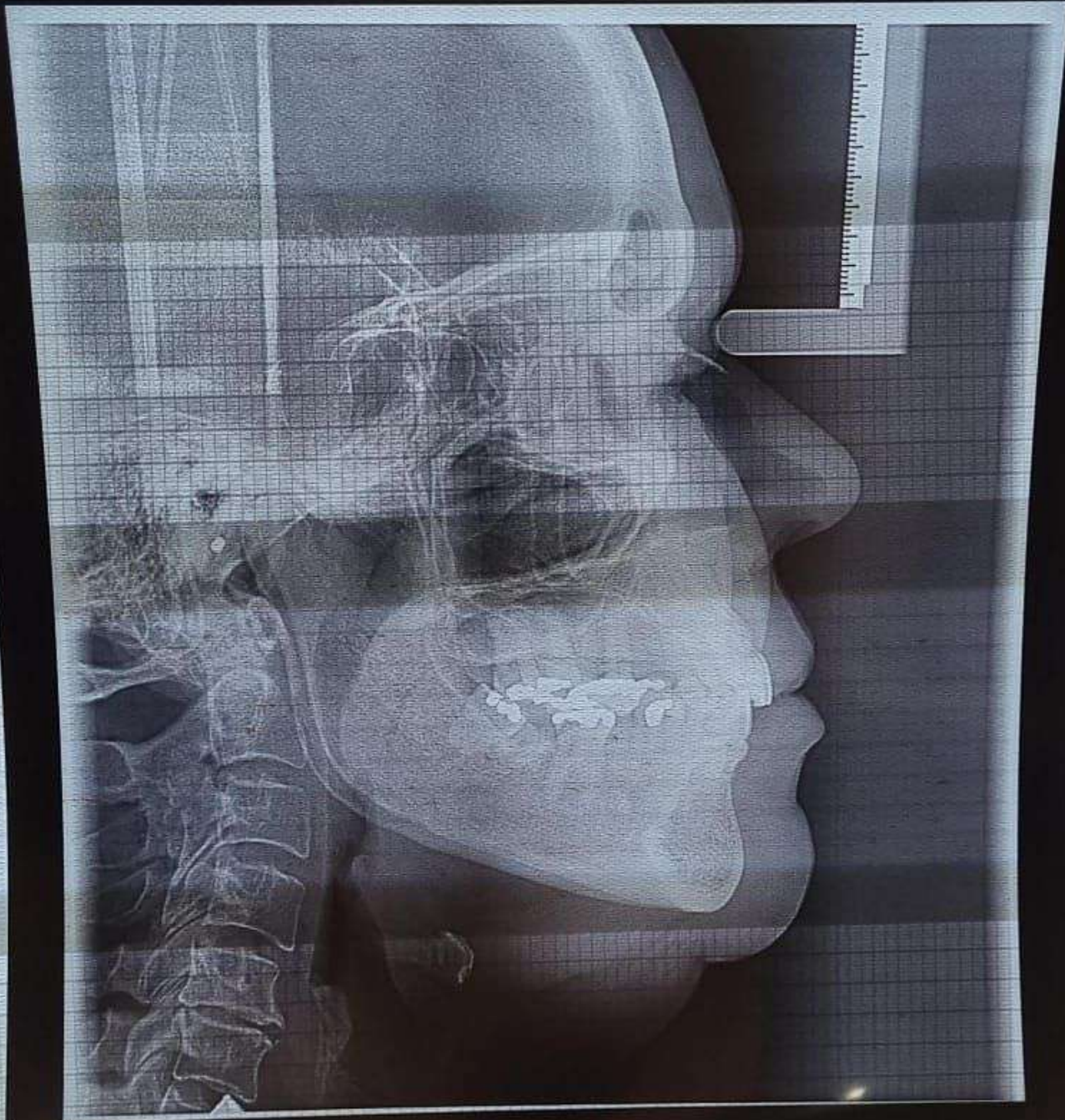

RJL Radiologia
Odontológica

Paciente: Angela Aparecida Pires de Souza
D.N.: 07/08/1964 Idade: 59a 0m
Data: 10/08/2023
Dr(a). Dental Uni



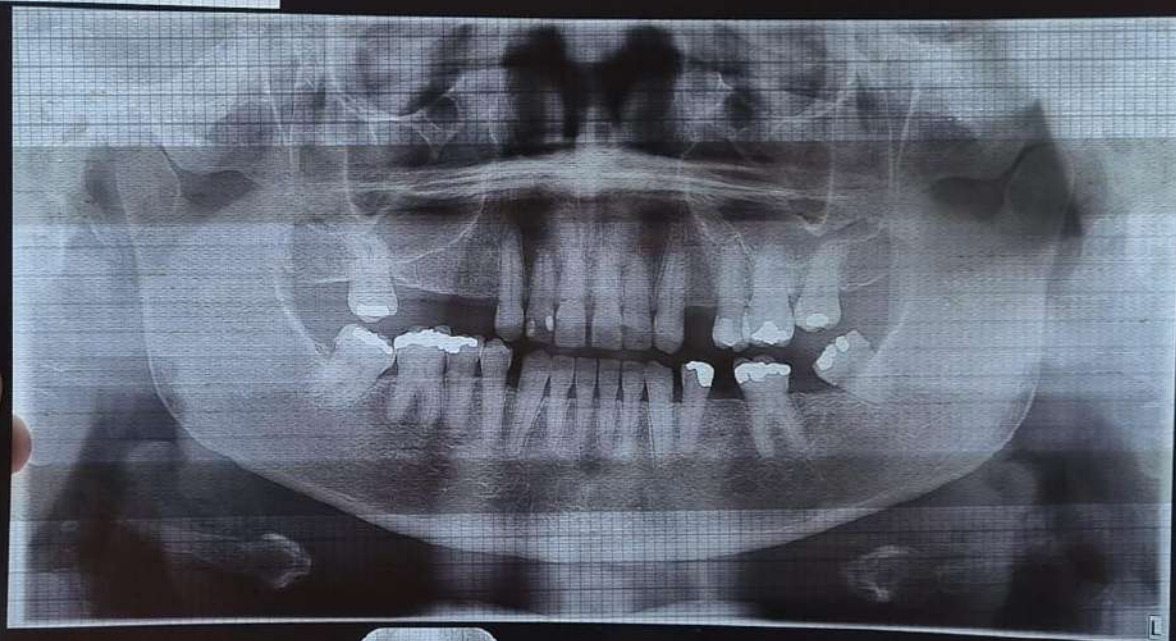

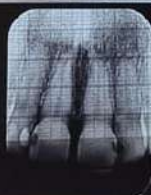

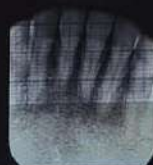

Paciente: **Angela Aparecida Pires de
Souza**

Sexo: **Feminino**

Indicação: **Dental Uni**



EXAME RADIOGRÁFICO PANORÂMICO E PERIAPICAIS

Dentição permanente;

Ausência dos dentes 18, 16, 15, 14, 24, 27, 37, 3 e 47;

Migração para mesial do dente 28;

Mesioangulação dos dentes 38 e 48;

Desgastes incisais dos dentes 13 ao 23 e 33 ao 43;

Restaurações metálicas coronárias nos dentes 17, 26, 28, 38, 36, 34, 45, 46 e 48;

Restaurações estéticas coronárias nos dentes 12 e 25;

Imagem radiolúcida, delimitada, sugestiva de lesão de cárie ou material restaurador, localizada na coroa do dente 22(M);

Discreta reabsorção do rebordo ósseo alveolar nas áreas edêntulas;

Perda óssea alveolar horizontal leve generalizada;

Seios maxilares radiolúcidos e com extensões para alveolar;

Cabeças das mandíbulas simétricas e dentro dos padrões tomográficos de normalidade;

Processos estilóides dentro dos padrões radiográficos de normalidade;

Demais estruturas anatômicas dentro dos aspectos radiográficos normais.

Sugere-se exame radiográfico interproximal dos dentes posteriores para melhor avaliação e lesões de cárie e/ou restaurações.

Alessiandro Machado
CIRURGIÃO-DENTISTA
RADIOLOGISTA
CROMG 44.492
CROSP 145.458
Laudo assinado eletronicamente

Paciente: **Angela Aparecida Pires de Souza**

Sexo: **Feminino**

Indicação: **Dental Uni**



Tipo de análise: **USP/UNICAMP/SIMPLIFICADA**

#	Descrição	Valor	Padrão	Desvios/Classificação
I - Padrão cefálico				
1	SN.GoGn	28.235 gr	32.0 ± 0.5	Braquicefálico
2	SN-Plano Oclusal	9.341 gr	14.0 ± 0.5	Braquicefálico
3	FMA	22.167 gr	25.0 ± 0.5	Braquicefálico
4	SN.Gn(Y)	63.663 gr	67.0 ± 0.5	Braquicefálico
II - Relação Maxila/Mandíbula				
5	SNA	91.587 gr	82.0 ± 0.5	Maxila Protuída
6	SNB	87.292 gr	80.0 ± 0.5	Mandíbula Protuída
7	ANB	4.295 gr	2.0 ± 0.5	Classe II
8	SND	82.463 gr	76.0 ± 0.5	Mandíbula Protuída
III - Dentes em relação a maxila e mandíbula				
9	Incisivo Superior. NA	18.431 gr	22.0 ± 0.5	Vertical
10	Incisivo Superior-NA	3.094 mm	4.0 ± 0.5	Retruído
11	Incisivo inferior.NB	30.313 gr	25.0 ± 0.5	Vestibularizado
12	Incisivo Inferior-NB	5.19 mm	4.0 ± 0.5	Protuído
13	Ângulo Interincisivo	126.961 gr	131.0 ± 0.5	Fechado
14	IMPA	92.623 gr	87.0 ± 0.5	Vestibularizado
IV-Perfil ósseo e mole				
15	F10	37.24 gr	22.5 ± 7.5	Macro
16	H-Nariz	7.423 mm	10.0 ± 1.0	Convexo
17	NAP	8.144 gr	0.0 ± 0.5	Convexo
18	Pog-NB	0.057 mm	-	

Paciente: **Angela Aparecida Pires de Souza**

Sexo: **Feminino**

Indicação: **Dental Uni**



Tipo de análise: **Ricketts**

#	Descrição	Valor	Padrão	Desvios/Classificação
Campo I - Problemas Dentários				
1	Relação Molar	-0.598 mm	-3.0 ± 3.0	
2	Relação Canina	0.123 mm	-2.0 ± 3.0	
3	Trespasse Horizontal do Incisivo (Overjet)	4.051 mm	2.5 ± 2.5	
4	Trespasse Vertical do Incisivo (Overbite)	2.197 mm	2.5 ± 2.0	
5	Extrusão do Incisivo Inferior	2.623 mm	1.25 ± 2.0	
6	Ângulo Interincisivo	126.961 gr	130.0 ± 6.0	
Campo II - Problemas Esqueléticos				
7	Convexidade no Ponto A	3.549 mm	0.5 ± 2.0	+
8	Altura Facial Inferior	42.701 gr	45.0 ± 4.0	
Campo III - Problemas Dento-Esqueléticos				
9	Posição do Molar Superior	25.606 mm	17.0 ± 3.0	++
10	Protusão do Incisivo Inferior	3.206 mm	1.0 ± 2.3	
11	Protusão do Incisivo Superior	6.9 mm	3.5 ± 2.3	+
12	Inclinação do Incisivo Inferior	26.465 gr	22.0 ± 4.0	+
13	Inclinação do Incisivo Superior	26.574 gr	28.0 ± 4.0	
14	Distância Xi - Plano Oclusal	-0.623 mm	-2.5 ± 3.0	
15	Inclinação do Plano Oclusal	16.919 gr	20.0 ± 4.0	
Campo IV - Problemas Estéticos				
16	Protusão Labial Inferior	-0.989 mm	-1.0 ± 2.0	
17	Comprimento Labial Superior	31.434 mm	24.0 ± 2.0	+++
18	Comissura Labial/Plano Oclusal	-3.615 mm	-3.0 ± 2.0	
Campo V - Relação Crânio Facial				
19	Profundidade Facial	95.556 gr	88.15 ± 3.1	++
20	Ângulo do Eixo Facial	93.429 gr	90.0 ± 3.5	
21	Cone Facial	62.278 gr	68.0 ± 4.0	-
22	Profundidade Maxilar	99.818 gr	90.0 ± 3.0	+++
23	Altura Maxilar	49.155 gr	53.0 ± 3.0	-
24	Altura Facial Total	50.801 gr	60.0 ± 3.0	---
25	Inclinação do Plano Palatino	7.991 gr	1.0 ± 3.5	+
26	Ângulo do Plano Mandibular	22.167 gr	24.3 ± 4.5	
Campo VI - Estruturas Internas				
27	Deflexão Craniana	27.315 gr	27.0 ± 3.0	
28	Comprimento Craniano Anterior	51.108 mm	59.9 ± 2.5	---
29	Altura Facial Posterior	60.299 mm	54.8 ± 3.3	+
30	Posição do Ramo	76.498 gr	76.0 ± 3.0	
31	Localização do Póio	37.929 mm	41.5 ± 2.2	-
32	Ângulo do Arco Mandibular	40.092 gr	28.5 ± 4.0	++
33	Comprimento do Corpo	72.277 mm	73.0 ± 2.7	

VERT: 1.61 => Braqui Severo

Paciente: **Angela Aparecida Pires de Souza**

Sexo: **Feminino**

Indicação: **Dental Uni**



Tipo de análise: **Ricketts**

Fator	Diagnóstico
Relação Molar	Classe I
Relação Canina	Classe I
Trespasse Horizontal do Incisivo (Overjet)	Overjet ideal
Trespasse Vertical do Incisivo (Overbite)	Overbite ideal
Extrusão do Incisivo Inferior	Overbite ideal
Ângulo Interincisivo	Mesofacial
Convexidade no Ponto A	Perfil convexo
Altura Facial Inferior	Mesofacial
Posição do Molar Superior	Mesializado
Protusão do Incisivo Inferior	Posição normal do incisivo inferior
Protusão do Incisivo Superior	Protusão do incisivo superior
Inclinação do Incisivo Inferior	Perfil Convexo
Inclinação do Incisivo Superior	Posição normal do incisivo superior
Distância Xi - Plano Oclusal	Posição normal
Inclinação do Plano Oclusal	Posição ideal
Protusão Labial Inferior	Lábio normal
Comprimento Labial Superior	Lábio superior longo
Comissura Labial/Plano Oclusal	Sorriso normal
Profundidade Facial	Protusão mandibular
Ângulo do Eixo Facial	Bom posicionamento
Cone Facial	Dólicofacial
Profundidade Maxilar	Protusão da maxila
Altura Maxilar	Mordida aberta
Altura Facial Total	Braquifacial
Inclinação do Plano Palatino	Mordida aberta
Ângulo do Plano Mandibular	Mesofacial
Deflexão Craniana	Classe I
Comprimento Craniano Anterior	Pequeno
Altura Facial Posterior	Braquifacial
Posição do Ramo	Classe I
Localização do Pório	Abaixo da norma
Ângulo do Arco Mandibular	Braquifacial
Comprimento do Corpo	Classe I