

DVI Radiologia Odontológica Digital



Laudo radiográfico

Paciente: Daniel Francisco de Arruda Souza

Nasc. [Idade]: 41a 9m

Sexo: M

Data: 04/05/2021 10:49:16

Doutor(a): Carlos Henrique Silveira Villela (ABO)

DVI RADIOLÓGIA - UN. ZONA NORTE

R



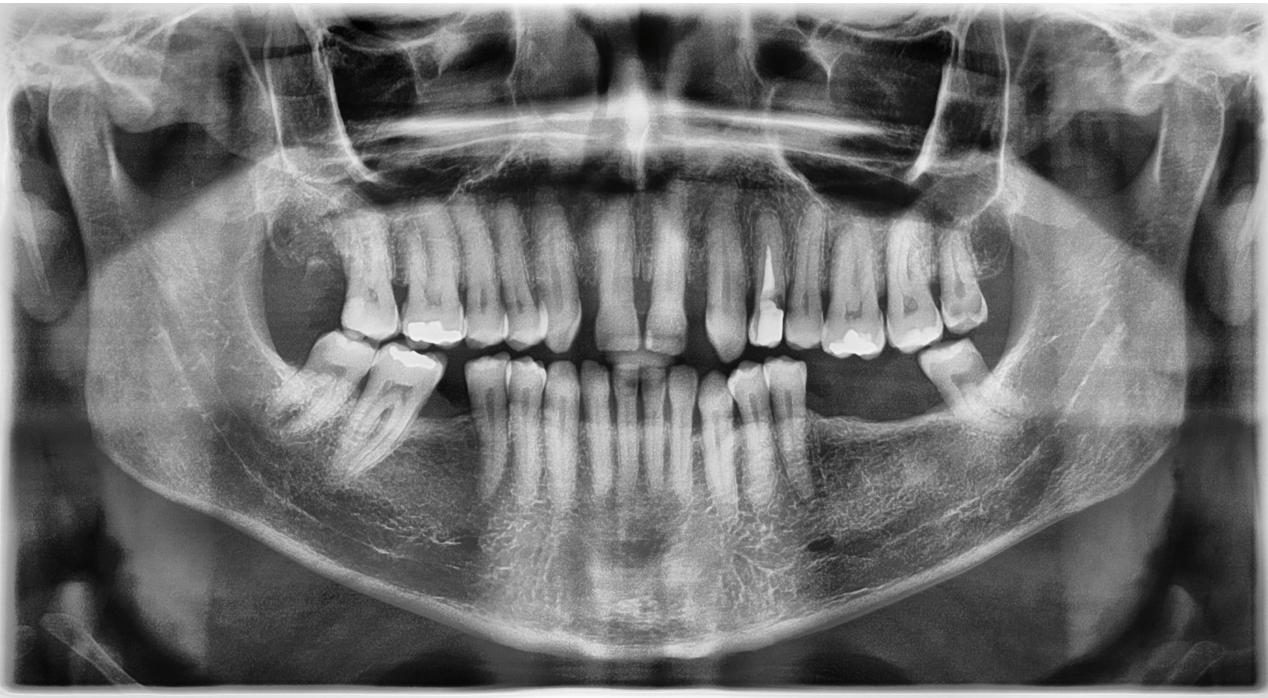

Dentes Permanentes

Dente(s) ausente(s): 18, 12, 22, 37, 36, 46

Imagem radiopaca localizada na região do(s) dente(s) ausente(s): 18 , compatível com raiz residual

Desgaste ou fratura da borda incisal no(s): 11, 21, 32 a 42

Dente(s) com restauração radiopaca: 17, 16, 24, 26, 27, 38

Dente(s) com imagem radiolúcida na coroa (Cárie/ Material forrador/ Material restaurador estético/ Material restaurador provisório/ Restauração insatisfatória e/ou Ausência de adaptação cervical): 21 (D), 24 (D), 27 (O), 28 (MOD), 38 (D). Sugerimos radiografia interproximal para confirmação

Dente(s) com o conduto radicular parcialmente obturado: 24

Rarefação Óssea Periapical Circunscrita no(s) dente(s): 24. Sugerimos radiografia periapical para melhor avaliação

Crista óssea alveolar apresentando aspecto de normalidade

Cabeça da mandíbula apresentando aspectos de normalidade.

***As informações aqui contidas são baseadas apenas em análises radiográficas, sem o conhecimento clínico

Carolina Guarniéri Gouveia

Radiologista

CRO-GO: 16366