Paciente : YASMIN ALVES MORAIS DA SILVA
Nascimento : 27.09.2007 (13a 11m)
Data : 25.09.2021 Tel: (11) 945431365
Dentista : Dr(a) BRUNA POLLI RIBEIRO
O.S. : 21138560



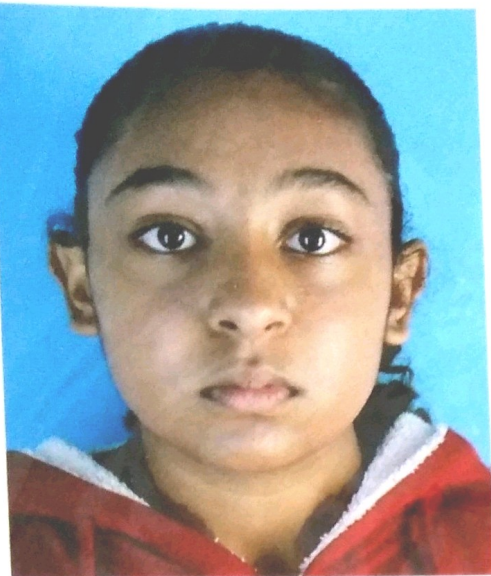

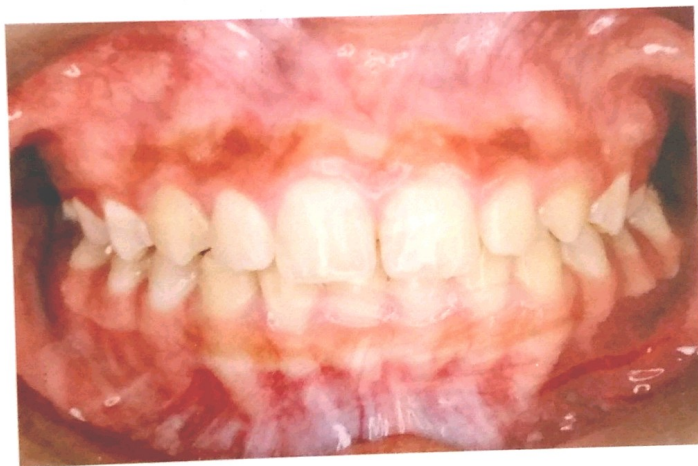

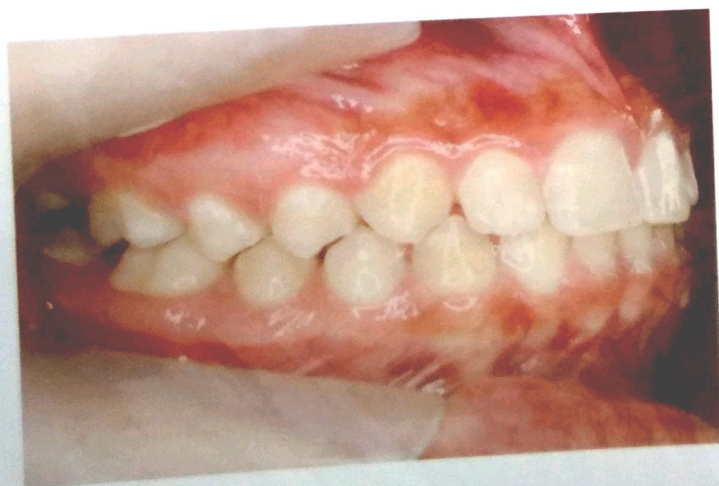

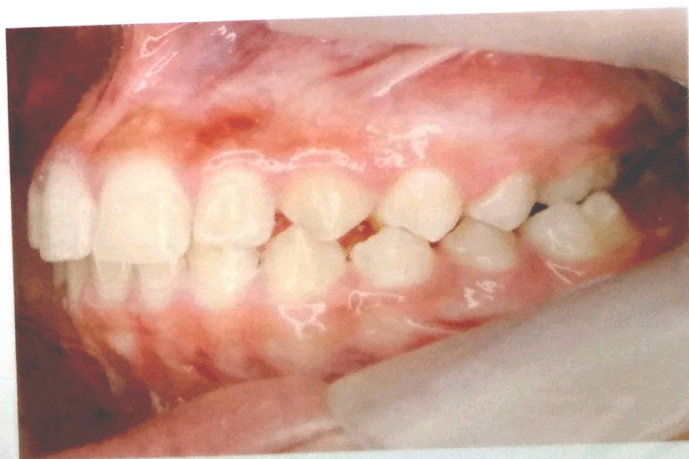

Paciente: YASMIN ALVES MORAIS DA SILVA
Data do Exame: 25/09/2021
Dr(a): BRUNA POLLI RIBEIRO,

Idade: 14 anos
Sexo: Feminino
Ficha: 21138560





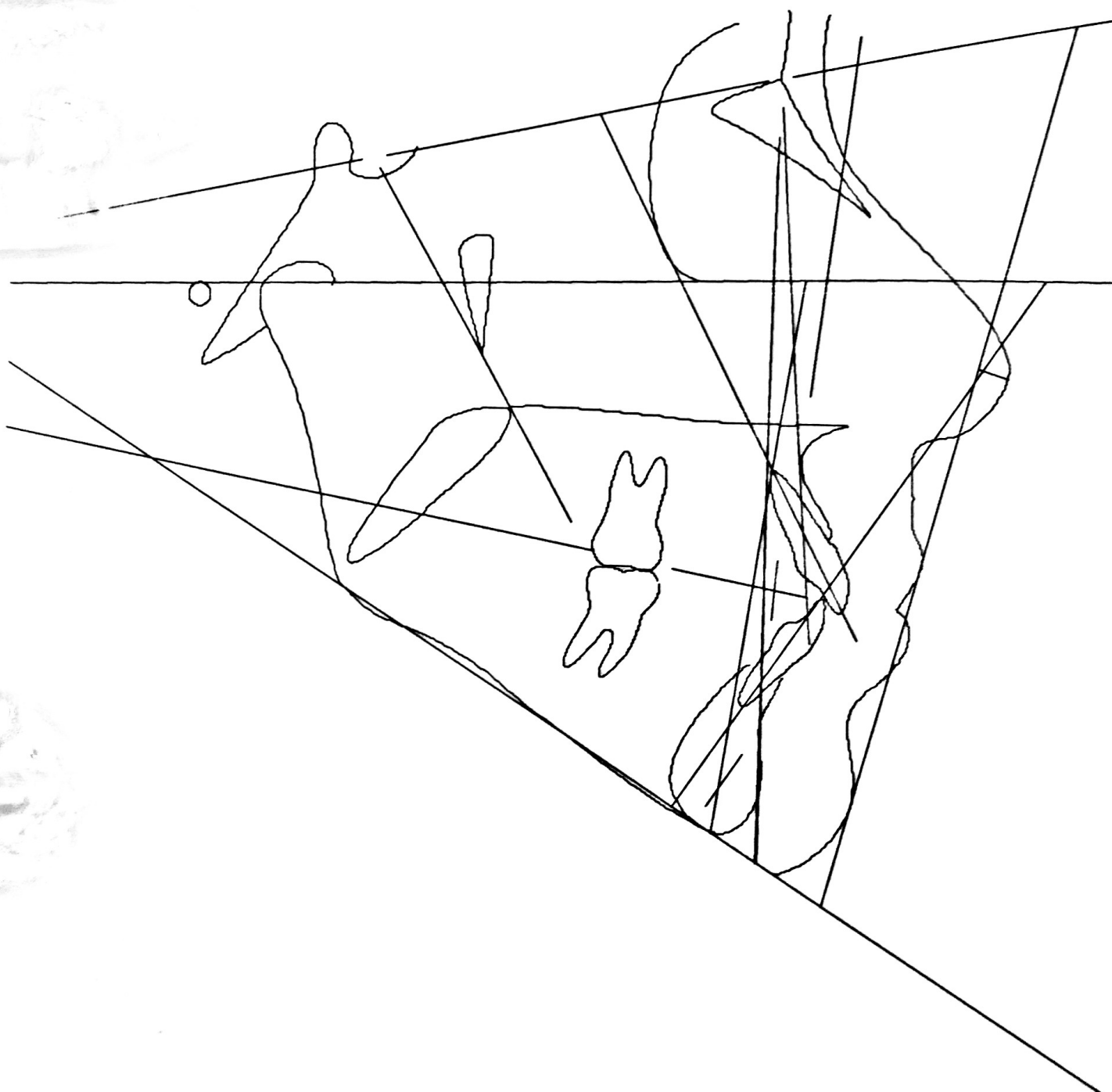

Paciente: YASMIN ALVES MORAIS DA SILVA
Data do Exame: 25/09/2021
Dr(a): BRUNA POLLI RIBEIRO,

Idade: 14 anos
Sexo: Feminino
Ficha: 21138560

Fatores	Valor Medido	Norma Clínica	Desvio	Diagnóstico
Seção 1: Fatores Esqueléticos				
1 Profundidade Facial (Po-Or).(N-Pog)	87.26 °	88.67 ± 3.00		Bom Posicionamento
2 Convexidade Facial (N.A.Pog)	10.07 °	0.00 ± 2.00	+++++ 8	Perfil Convexo
3 (S.N.A)	80.73 °	82.00 ± 2.00		Bom Posicionamento
4 (S.N.B)	76.23 °	80.00 ± 2.00	--	Retrusão Mandibular
5 (A.N.B)	4.50 °	0.00 a 4.00 °		Classe II
6 (S.N.D)	73.47 °	76.00 ± 1.00	--	Retrusão Mandibular
Seção 2: Análise do Padrão Dentário				
7 1/1	120.60 °	131.00		
8 1/NS	103.26 °	103.00		
9 1/Orbita	2.73 mm	5.00		
10 1/NA	22.52 °	22.00 ± 2.00		Bom Posicionamento do Incisivo Superior
11 1/-NA	5.96 mm	4.00		
12 1/NB	32.37 °	25.00 ± 2.00	+++++	Incisivo Inferior Vestibularizado
13 1/-NB	9.43 mm	4.00		
14 1/-NP	9.04 mm	0.00		
15 6/-NA	23.31 mm			
16 6/-NB	16.90 mm			
Seção 3: Análise de Interlandl				
17 1/-linha I	-7.44 mm	0.00		
Seção 4: Direção de Crescimento				
18 (S.N.Gn)	74.08 °	67.00		Crescimento Vertical
19 (S-N).Ocl	23.15 °	14.00		
20 (S-N).(Go-Me)	45.45 °	32.00		
21 (Go-Gn).Ocl	19.69 °	18.00		
Seção 5: Análise de Perfil Tegumentar				
22 H.(N-B)	14.14 °	10.50 ± 1.50	++	Tende à Convexo
23 H-Nariz	5.21 mm	10.00 ± 1.00	----	Perfil Mole Convexo
24 Pog-NB	0.19 mm	0.00		
25 Eminência Mentoniana	6.51 mm	8.00		
Seção 6: Análise de Tweed				
26 FMA	34.51 °	25.00 ± 5.00	++++	Crescimento Vertical
27 FMIA	54.80 °	68.00		
28 IMPA	90.69 °	87.00 ± 5.00		Bom Posicionamento do Incisivo Inferior
Seção 7: Análise de Vigorito				
29 (Go-Me).(V-T)	65.89 °	72.00		
30 (Po-Or).(V-T)	79.60 °	81.00		
31 A-VT	4.31 mm	3.00		
32 Iii-VT	10.90 mm	6.00		
33 H.(V-T)	6.56 °	5.00		
34 DC (Vigorito)	5.39 mm	0.00		
Seção 8				
35 Tpi	-3.31 mm	1.00 ± 2.00	---	



Paciente: YASMIN ALVES MORAIS DA SILVA
Data do Exame: 25/09/2021
Dr(a): BRUNA POLLI RIBEIRO,

Idade: 14 anos
Sexo: Feminino
Ficha: 21138560





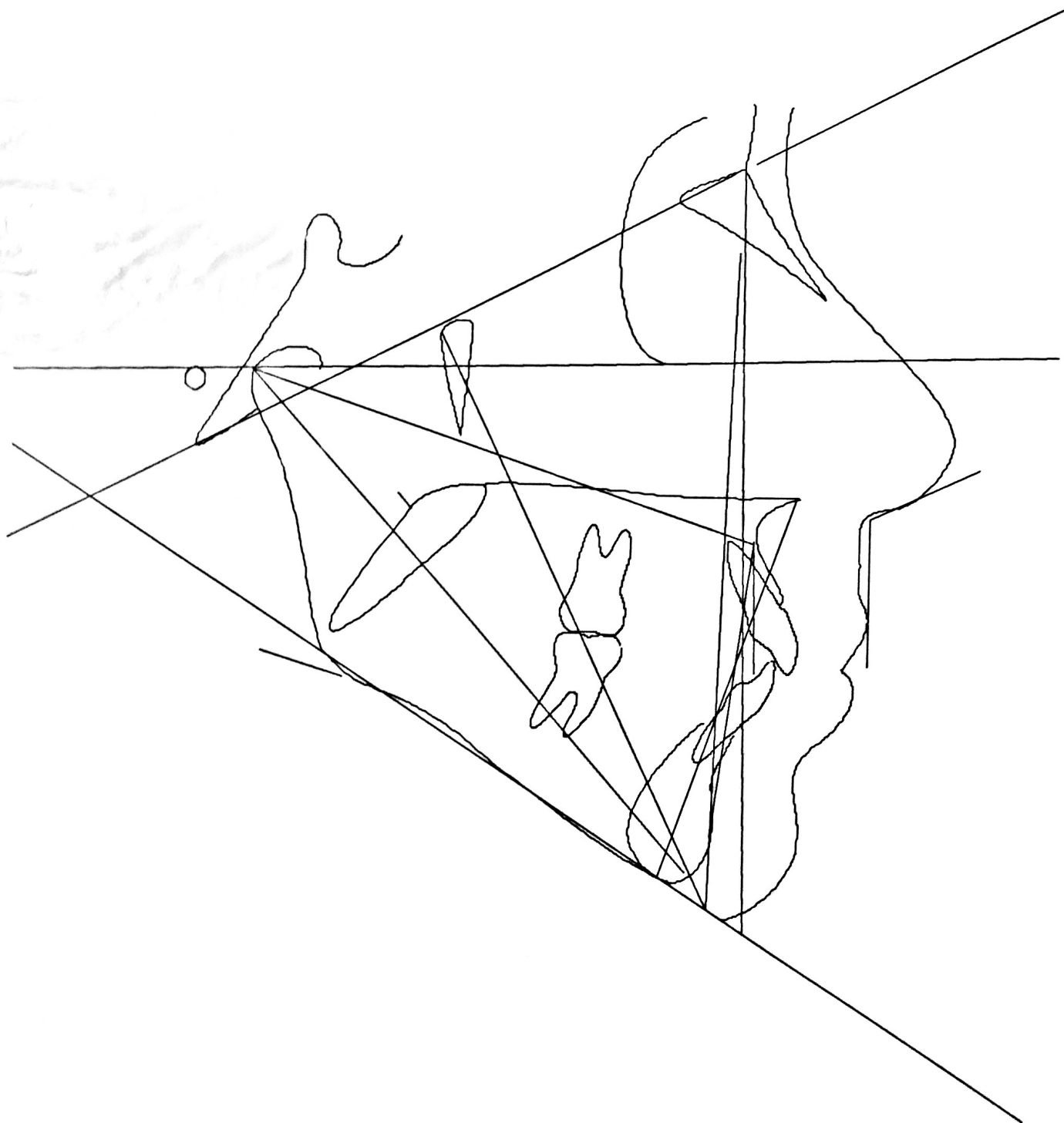

Paciente: YASMIN ALVES MORAIS DA SILVA
Data do Exame: 25/09/2021
Paciente(a): BRUNA POLLI RIBEIRO,

Idade: 14 anos
Sexo: Feminino
Ficha: 21138560

Fatores	Valor Medido	Norma Clínica	Desvio	Diagnóstico
ção I: Maxila à Base Craniana				
Ângulo Nasolabial	115.84 °	102.00 ± 8.00 °	+++++ 6	Ângulo Nasolabial Aberto
Inclinação do Lábio Superior	1.40 °	13.70 ± 8.20 °	-----	
A - N Perpendicular	1.98 mm	-1.00 a 3.00 mm		Maxila Bem Posicionada
ção II: Maxila à Mandíbula				
Comprimento Maxilar (Co-A)	94.44 mm	94.00 mm		
Comprimento Mandibular (Co-Gn)	119.00 mm	121.00 a 124.		
Diferencial Maxilomandibular	24.56 mm	27.00 a 30.00 mm		
AFAI (ENA-Me)	71.60 mm	66.00 a 67.00 mm		
Ângulo do Plano Mandibular (Po-Or).(Go-Me)	34.51 °	23.00 ± 4.00 °	+++++ 7	
Ângulo do Eixo Facial (Pt-Gn).(Ba-N)	-2.80 °	0.00 ± 3.50 °		
ção III: Mandíbula à Base Craniana				
Pog - N Perpendicular	-5.73 mm	-4.00 a 0.00 mm	--	Retrusão Mandibular
ção IV: Dentição				
Incisivo Superior ao A Perp (Sf1/-A Perp)	7.18 mm	4.00 a 6.00 mm	+	Protrusão do Incisivo Superior
Incisivo Inferior ao A-Pog (Iii-(A-Pog))	5.87 mm	1.00 a 3.00 mm	+++	Protrusão do Incisivo Inferior
ção V: Vias Aéreas				
Faringe Superior	3.73 mm	15.00 a 20.00 mm		
Faringe Inferior	15.35 mm	11.00 a 14.00 mm		

YASMIN ALVES MORAIS DA SILVA - 27.09.2007 (13a 11m)

25.09.2021 Tel: (11) 945431365 - Dr(a) BRUNA POLLI RIBEIRO - 2115

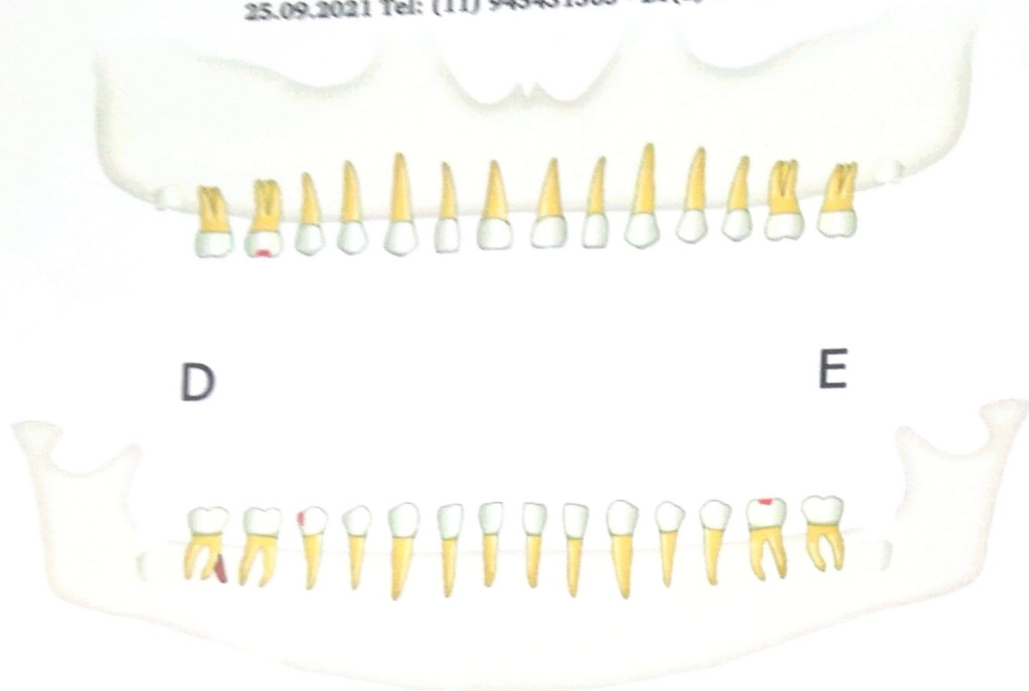

Diagnósticos

-   Dente em Erupção / Formação: 18, 28, 38, 48
-   Imagem Radiolúcida na Oclusal/ Incisal da Coroa: 16, 36
-   Imagem Radiolúcida na Distal da Coroa: 45
-   X Dentes decíduos ausentes: 51, 52, 53, 54, 55, 61, 62, 63, 64, 65, 71, 72, 73, 74, 75, 81, 82, 83, 84, 85
-   Raiz Supranumerária: 47

Observações

- Sobreposição do osso hióide na mandíbula.
- Indicado rx interproximal dos dentes posteriores.



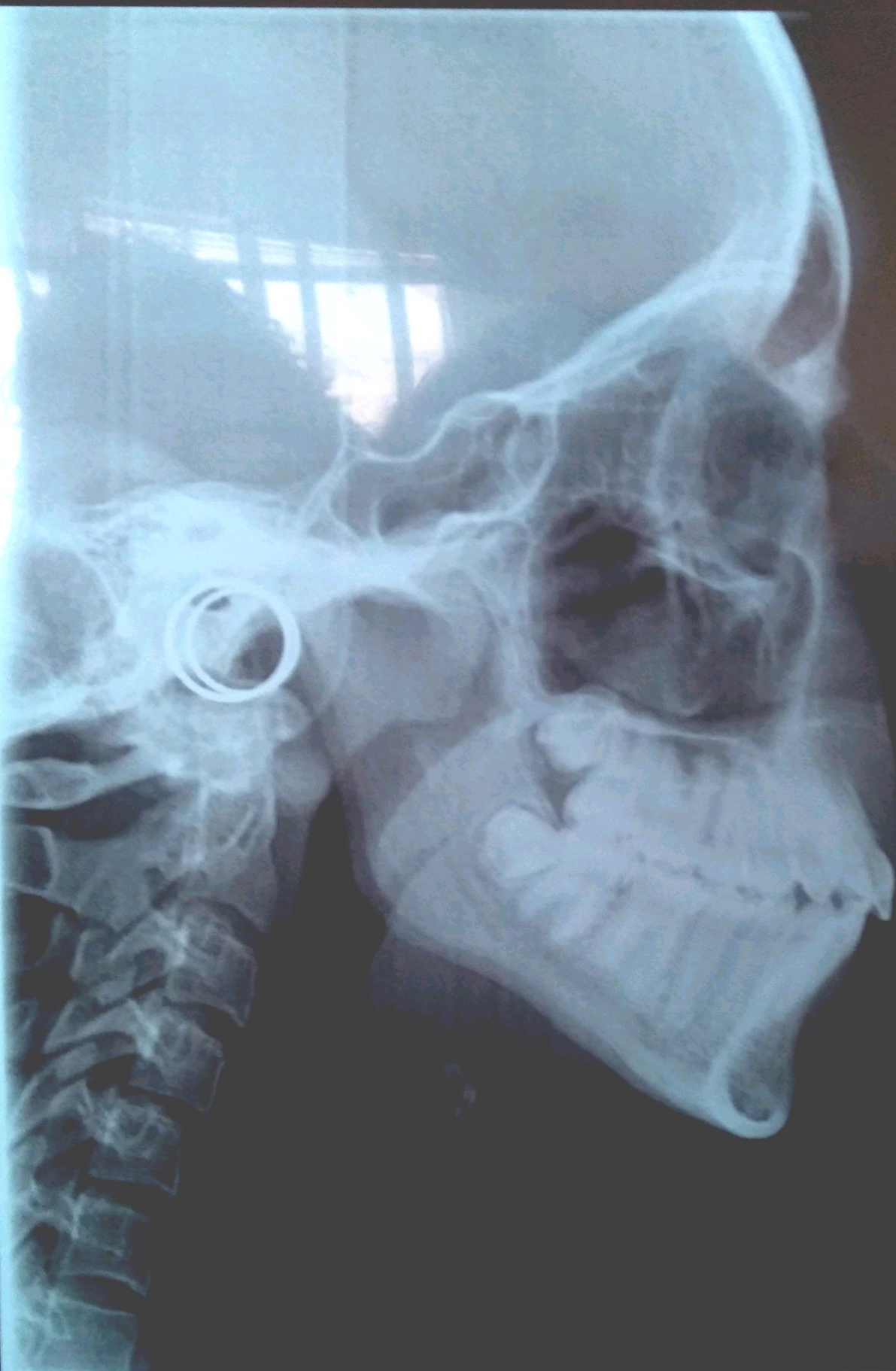

ISO
radiologia

Paciente : YASMIN ALVES MORAIS DA SILVA
Nascimento : 27.09.2007 (13a 11m)
Data : 25.09.2021 Tel: (11) 945431365
Dentista : Dr(a) BRUNA POLLI RIBEIRO
O.S. : 21138560

www.isoradiologia.com.br

CRANEX D



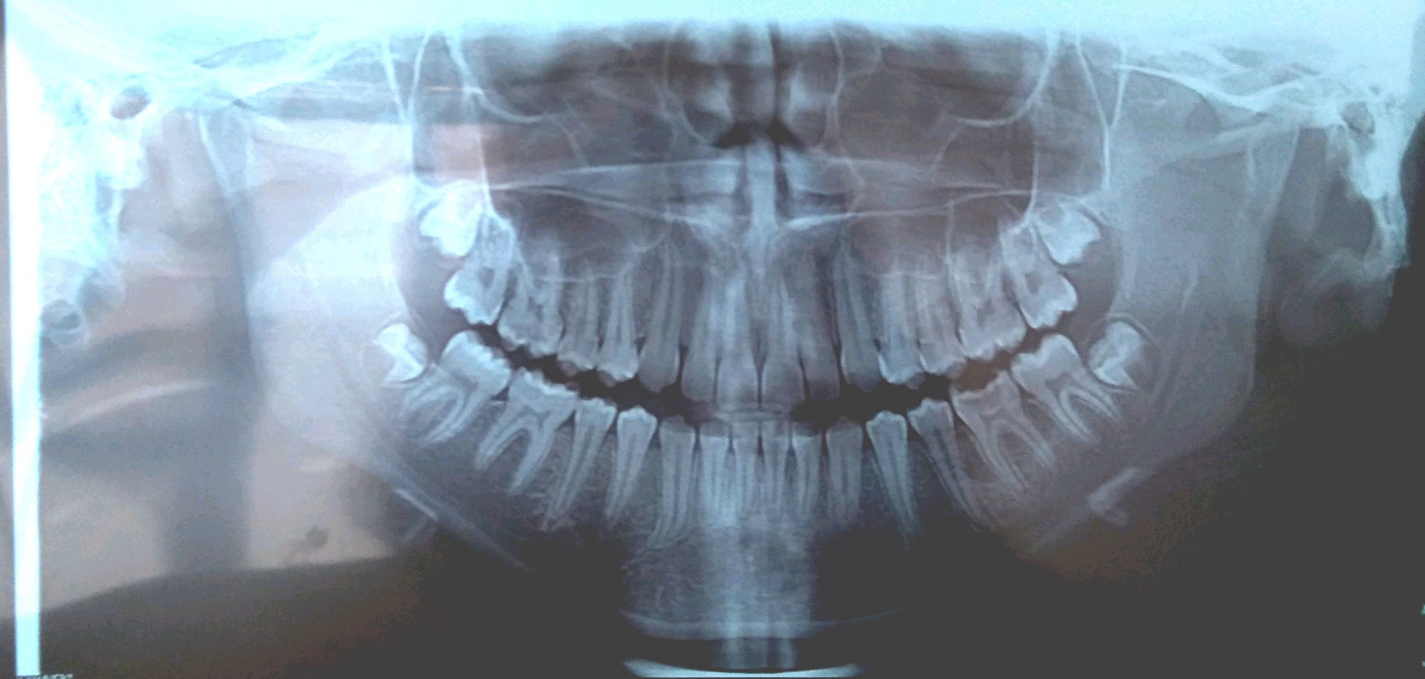

CRANEX D

L