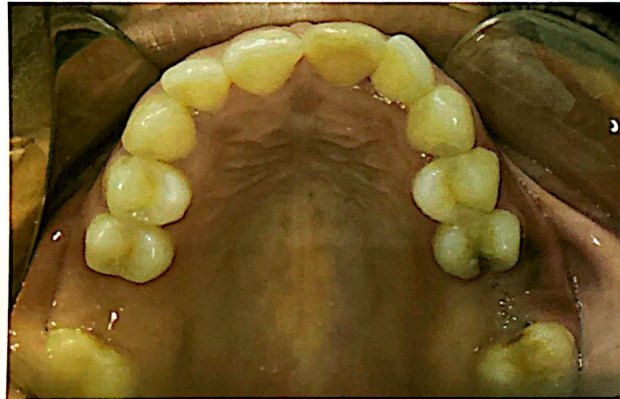
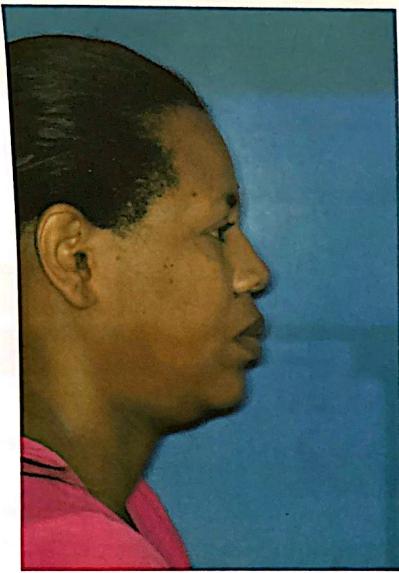




Paciente: EDBONAI BONFIM DOS SANTOS
Data Nasc.: 15/11/1985 **Idade:** 39a.10m.
Data Ex.: 13/10/2025
Doutor: LV ODONTO
Nº Pedido: 801



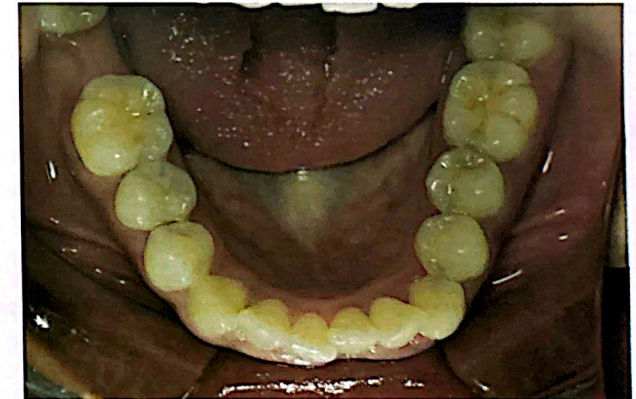

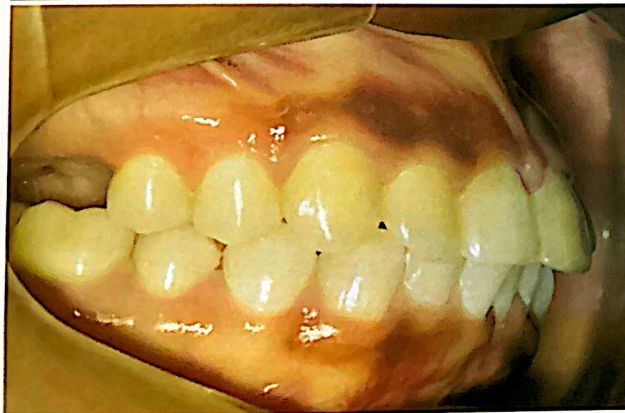

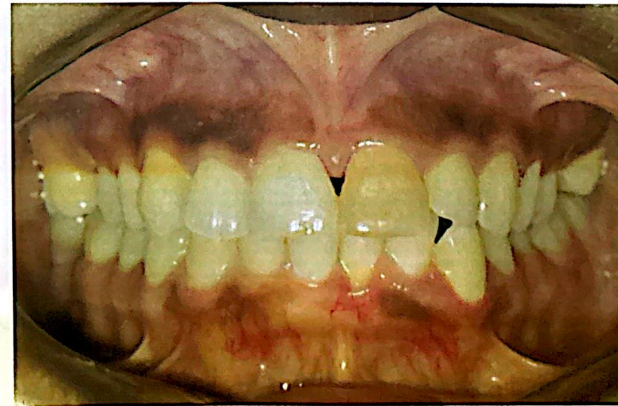

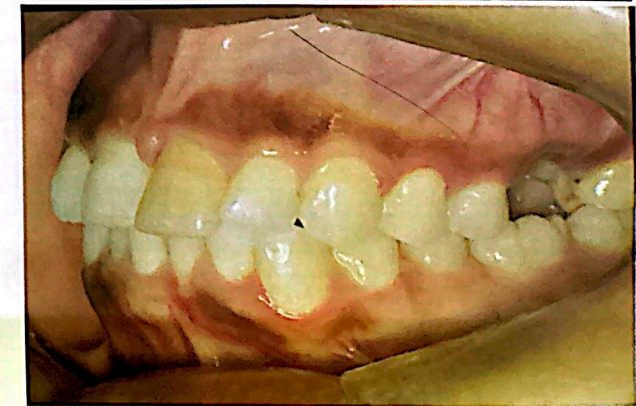

EDBONAI BONFIM DOS SANTOS

LV ODONTO



1985-11-15

2025-10-13



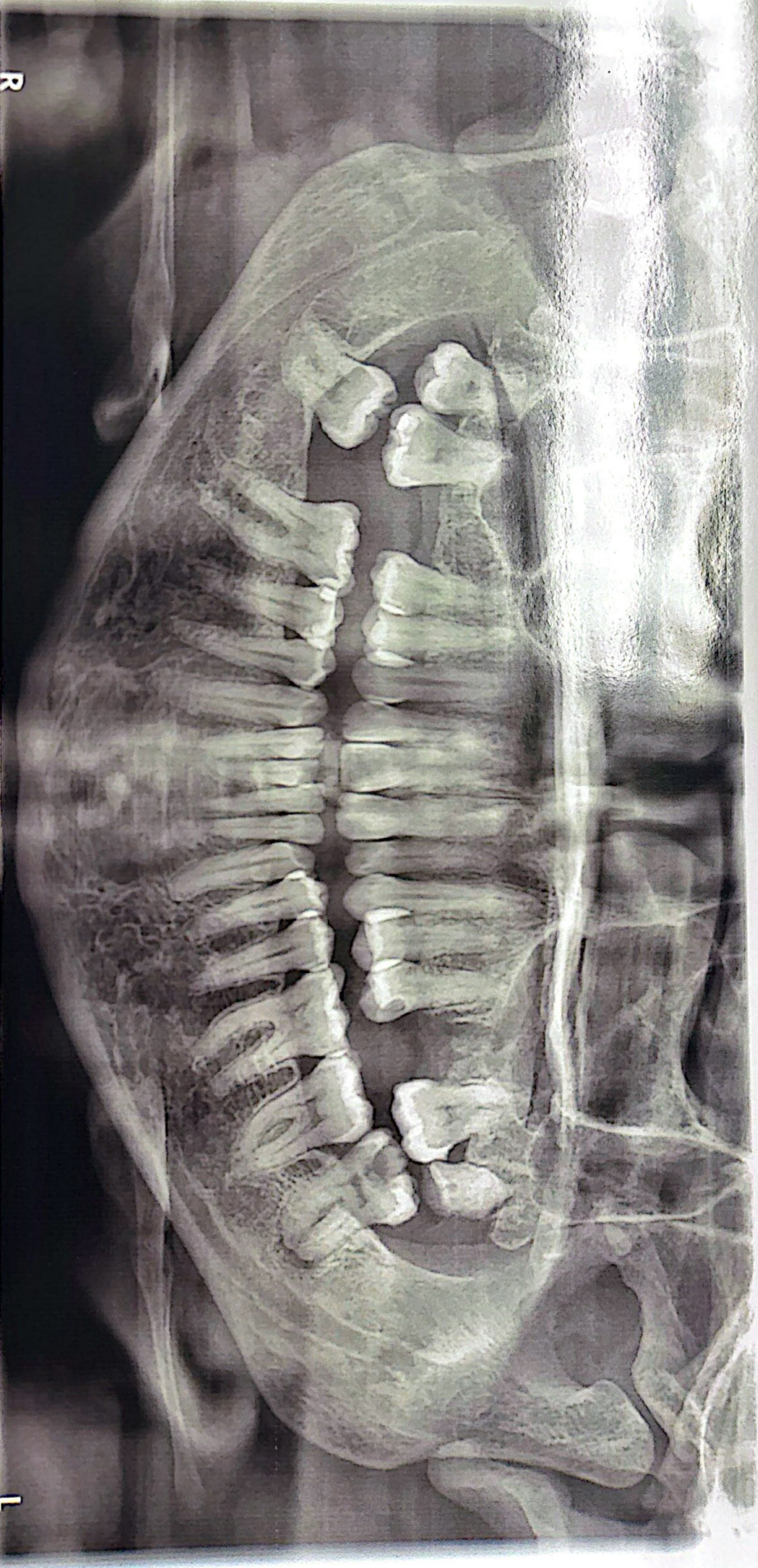

Paciente: EDBONAI BONFIM DOS SANTOS
Nasc. [Idade]: 15/11/1985 [39a. 10m]
Doutor(a): LV ODONTO

OS:
Sexo: Feminino
Data: 13/10/2025

RADIOGRAFIA PANORÂMICA

UNIDADES - IMPRESSÃO DIAGNÓSTICA

- 25 - Imagem radiolúcida na coroa na face distal sugestiva de cárie
- 28 - Destruição coronária, lesão periapical
- 38 - Imagem radiolúcida na coroa na face oclusal sugestiva de cárie, supraoclusão, lesão periapical
- 46 - Imagem radiolúcida abaixo da restauração sugestiva de cárie
- 48 - Mesializada, dilaceração radicular

AUSENTES: 16 26 47.

OBSERVAÇÕES:

Aparência de raiz residual referente a unidade 26.



Dr. André Lerner
Radiologia / CRO 7244

EDBONAI BONFIM DOS SANTOS



1985-11-15

2025-10-13

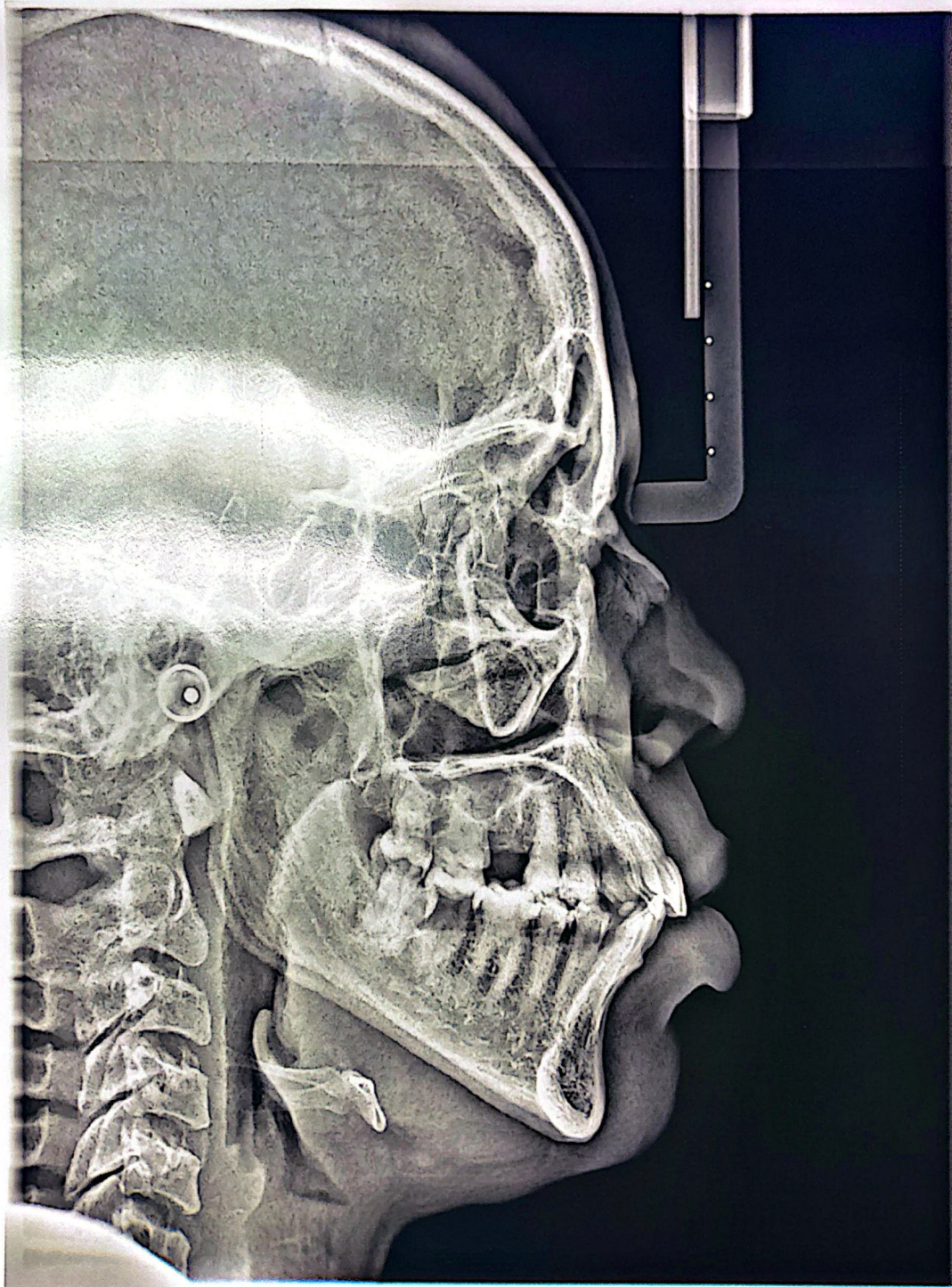

Análise de Ricketts

Paciente: EDBONAI BONFIM DOS SANTOS
Doutor(a): LV ODONTO

Idade: 39 anos e 10 meses
Data: 13/10/2025

Sexo: Feminino



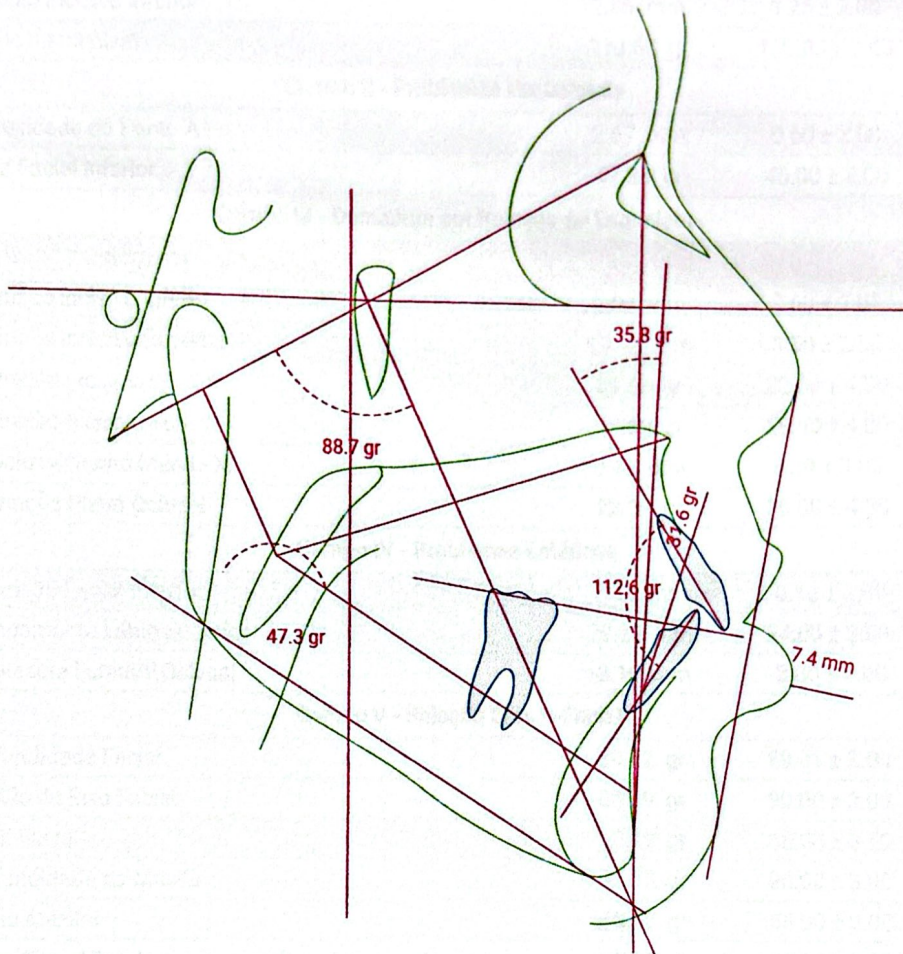

Análise de Ricketts

Paciente: EDBONAI BONFIM DOS SANTOS

Idade: 39 anos e 10 meses

Sexo: Feminino

Doutor(a): LV ODONTO

Data: 13/10/2025

Fatores	Valor obtido	Norma/Classif.	Desvios
Campo I - Problemas Dentários			
1 Relação Molar			+
2 Relação Canina	1.42 mm	-2.00 ± 3.00	+
3 Trespasse Horizontal	4.72 mm	2.50 ± 2.50	
4 Trespasse Vertical	2.49 mm	2.50 ± 2.50	
5 Extrusão Incisiva Inferior	2.86 mm	1.25 ± 2.00	
6 Ângulo Interincisal	112.55 gr	130.00 ± 6.00	-
Campo II - Problemas Esqueléticos			
7 Convexidade do Ponto A	2.67 mm	0.60 ± 2.00	+
8 Altura Facial Inferior	47.33 gr	45.00 ± 3.00	
Campo III - Dentadura em Relação ao Esqueleto			
9 Posição Molar Superior			— (6)
10 Protrusão Incisivo Inferior	8.02 mm	2.00 ± 2.00	+++
11 Protrusão Incisivo Superior	12.48 mm	3.50 ± 2.50	+++
12 Inclinação Incisivo Inferior	31.63 gr	22.00 ± 4.00	++
13 Inclinação Incisivo Sup.	35.82 gr	28.00 ± 4.00	+
14 Pl. Oclusal/Ramo Mand.- Xi	0.41 mm	3.00 ± 3.00	
15 Inclinação Plano Oclusal	22.39 gr	26.00 ± 4.00	
Campo IV - Problemas Estéticos			
16 Protrusão Labial Inferior	7.44 mm	-0.60 ± 2.00	++++
17 Comprimento Lábio Superior	29.34 mm	24.00 ± 2.00	++
18 Comissura Labial/P.Oclusal	-2.10 mm	-2.80 ± 2.00	
Campo V - Relação Crânio-Facial			
19 Profundidade Facial	89.72 gr	89.31 ± 3.00	
20 Ângulo do Eixo Facial	88.69 gr	90.00 ± 3.00	
21 Cone Facial	60.19 gr	68.00 ± 3.50	-
22 Profundidade da Maxila	93.19 gr	90.00 ± 3.00	+
23 Altura Maxilar	50.08 gr	55.80 ± 3.00	-
24 Altura Facial Total	58.36 gr	60.00 ± 3.00	
25 Plano Palatal	6.27 gr	1.00 ± 3.50	+
26 Ângulo do Plano Mandibular	30.09 gr	23.69 ± 4.50	+
Campo VI - Estruturas Esqueléticas Internas			
27 Deflexão Craniana	27.37 gr	27.00 ± 3.00	
28 Comprimento Craniano Ant.	53.26 mm	60.60 ± 2.50	-
29 Altura da Face Posterior	52.99 mm	60.60 ± 3.50	-
30 Posição do Ramo	72.85 gr	76.00 ± 3.00	-
31 Localização do Pório	-35.65 mm	-42.00 ± 2.00	+++
32 Arco Mandibular	33.26 gr	29.50 ± 4.00	

	Fatores	Valor obtido	Norma/Classif.	Desvios
33	Comprimento do Corpo	65.53 mm	76.20 ± 2.50	—

Diagnóstico Sumário

Relação Canina: Classe III

Convexidade do Ponto A: Perfil reto

Protrusão Incisivo Superior: Protrusão inc. sup.

Inclinação Incisivo Inferior: Protrusão inc. inf.

Protrusão Labial Inferior: Protrusão

Profundidade Facial: Bom posicionamento

Profundidade da Maxila: Protrusão maxilar

Comprimento Craniano Ant.: Médio

Ângulo do Eixo Facial: Neutrovertido

Tipo Facial

Altura Facial Total	Neutrovertido
Altura da Dentição	Neutrovertido

Cálculo do VERT

-0.31 => Meso Facial