

Os exames por imagem são complementares ao laudo e não dispensam a criteriosa avaliação clínica.

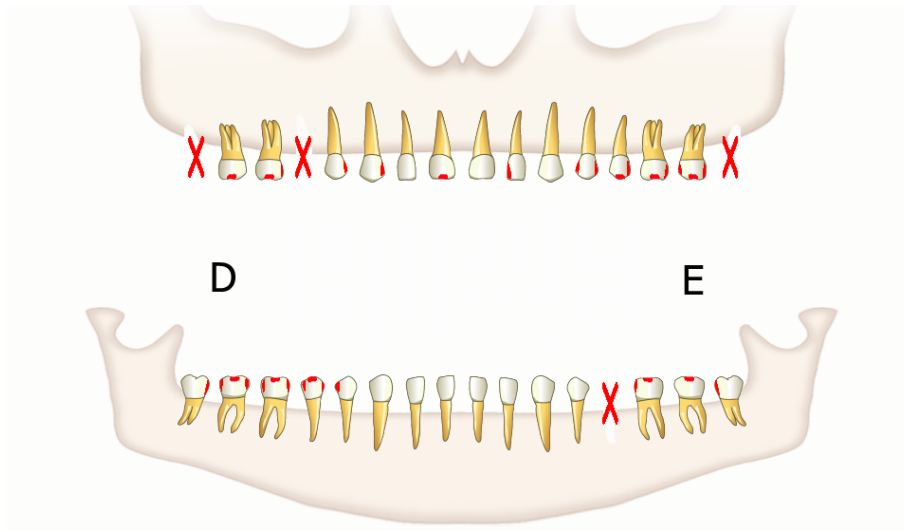

 Ausência de Elemento Dental: 18, 15, 28, 35.

Restauração / Imagem Radiopaca na Coroa: 17, 16, 14, 25, 26, 27, 37, 36, 45, 46, 47.

 Imagem Radiolúcida na Oclusal da Coroa: 17, 16, 11, 25, 26, 27, 37, 36, 45, 46, 47.

 Imagem Radiolúcida na Distal da Coroa: 24, 25, 26, 27, 44, 45, 46, 47.

 Imagem Radiolúcida na Mesial da Coroa: 16, 14, 13, 22, 24, 27, 38, 36, 45, 46, 47, 48.

Indicação de Radiografia Periapical para melhor visualização.

Reabsorção Alveolar Horizontal em maxila e mandíbula.

Extensão Alveolar do Seio Maxilar Direito e Esquerdo.