

Paciente: **RENATO CESAR SILVA**
Indicação: **EMANUELLE SOUSA**

DN: 02/01/1994
Exame: 04/10/2022 16:04



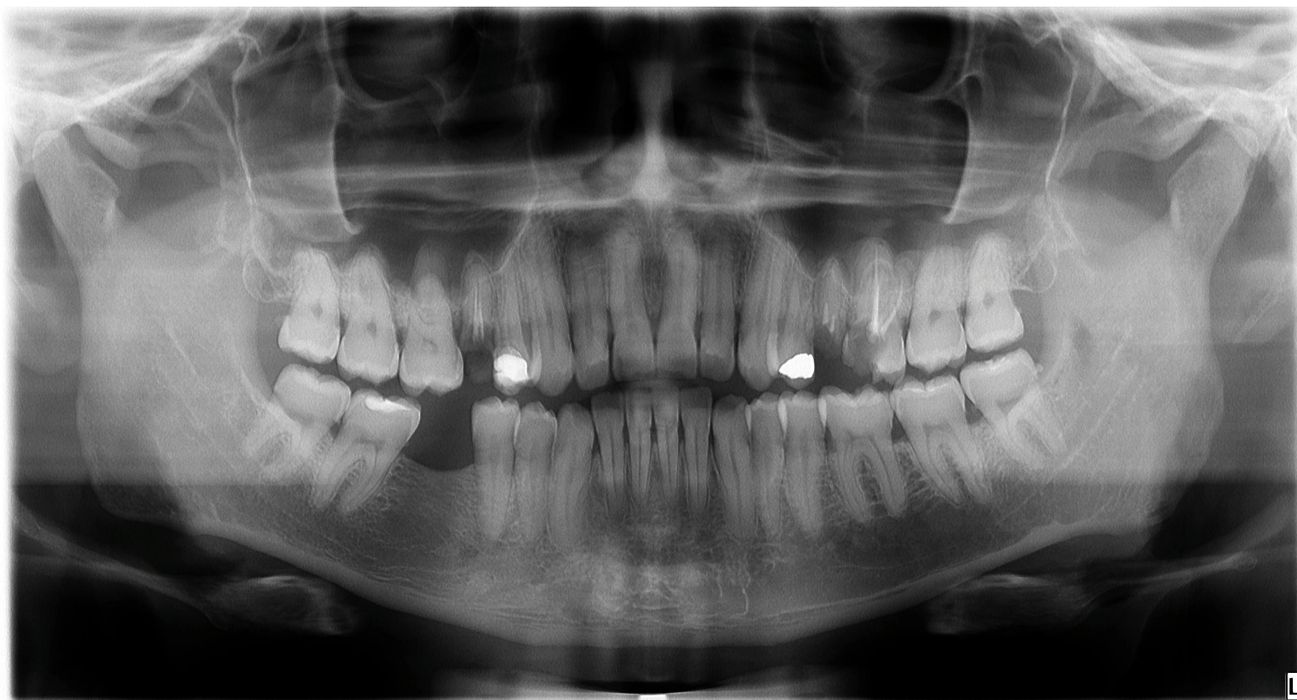

RADIOGRAFIA PANORÂMICA

Seios maxilares radiograficamente normoaerados, nesta incidência.

Conferir septo nasal através de radiografia P.A

Cabeças da mandíbula não apresentam alterações ósseas significativas, nesta incidência.

Ramos ascendentes simétricos entre si, nesta incidência.

Ossos basais mandibulares dentro dos padrões de normalidade.

- Perda óssea horizontal discreta a moderada.

- Dente(s) ausente(s): 46.

- Radiopacidade coronária compatível com material restaurador no(s) dente(s): 14 mod, 24 mod, 47 o.

- Radiopacidade intracanal compatível com material obturador endodôntico no(s) dente(s): 15, 25, 26. Note ausência de tratamento endodôntico em terço apical do dente 24.

- Imagem radiolúcida periapical sugestiva de lesão periapical, neoformação óssea ou reparo ósseo no(s) dente(s) tratado endodonticamente: 15, 25, 26. Sugere-se comparação com radiografias anteriores ou acompanhamento radiográfico.

- Destruição total da coroa: 15, 24, avalie clinicamente.

- Dente 26 destruição coronária. Sugere-se radiografias periapicais para melhor avaliação.

- Para melhor avaliação e diagnóstico de cáries, sugerimos exame clínico e radiografias interproximais de pré-molares e molares.

- Sugere-se avaliação dos sulcos e fissuras dos dentes posteriores.

- Sugere-se avaliação clínica das informações contidas neste laudo radiográfico.

Paciente: **RENATO CESAR SILVA**
Indicação: **EMANUELLE SOUSA**

DN: 02/01/1994
Exame: 04/10/2022 16:04



Helen Cassia Patricia Gomes Melo
CRO-10785