Paciente : NATASHA COELHO MAGNO
 Nascimento : 10.04.1988 (35a 4m)
 Data : 02.09.2023 Tel: 1198676-8317
 Dentista : Dr(a) FELIPE MARIANO DA SILVA
 O.S. : 82573512



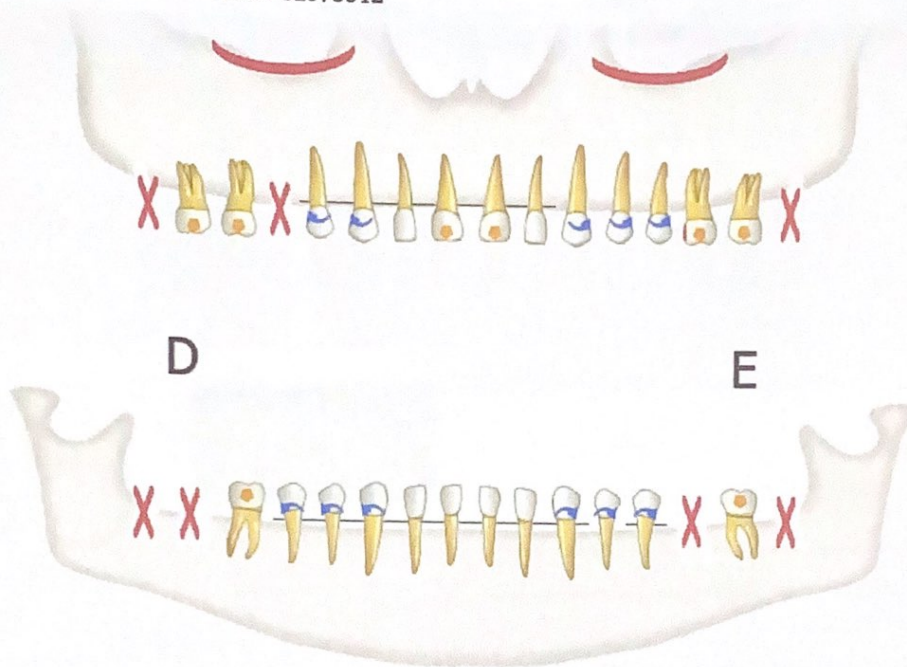

[Handwritten Signature]

Dr. Marcelo Maia
 Radiologista
 CROSP: 64748

Diagnósticos

- Ausência de Elemento Dental: Dente(s) 15, 18, 28, 36, 38, 47, 48
- Hiperpneumatização do Seio Maxilar Direito
- Hiperpneumatização do Seio Maxilar Esquerdo
- Disto Versão: 13, 14, 23, 24, 25, 33, 34, 35, 43, 44, 45
- Dentes decíduos ausentes: 51, 52, 53, 54, 55, 61, 62, 63, 64, 65, 71, 72, 73, 74, 75, 81, 82, 83, 84, 85
- Contenção: 14, 16
- Restauração / Imagem Radiopaca na Coroa : 11, 16, 17, 21, 26, 27, 37, 46
- Imagem Radiolúcida na Mesial da Coroa: 26
- Reabsorção Alveolar Horizontal: 11, 12, 13, 14, 21, 22, 31, 32, 33, 35, 41, 42, 43, 44, 45

Nota: O Exame Radiográfico é complementar, devendo sempre ser acompanhado ao exame clínico.