

Receituário

EMANUEL CLAUDIO GONCALVES DE OLIVEIRA

RADIOGRAFIA PANOTAMICA COM LAUDO

→ Planejamento de exodontia seliana

→ Partes de possíveis lesões periapicais



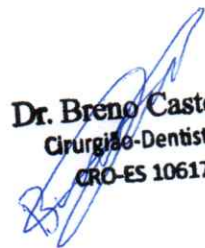

Dr. Breno Castellar
Cirurgião-Dentista
CRO-ES 10617