

Código Beneficiário 00002510815100541402
 Beneficiário EDUARDO DA C OLIVEIRA
 Titular _____
 Dentista PATRICIA G. CARNEIRO CRO/UF 20624 PR

Dentição	Permanente ()	Mista ☒	Decídua ()		
Classificação de Angle	Classe I ☒	Classe II ()	Divisão 1ª ()	Subdivisão Direita ()	Classe III ()
			Divisão 2ª ()	Subdivisão Esquerda ()	
Relação Canina	Direita I ☒ II () III ()	Esquerda I ☒ II () III ()			
Linha Média	Coincidente ☒	Desvio Superior	Direita ()	Desvio Inferior	Direita ()
			Esquerda ()		Esquerda ()
Relação Transversal	Normal ☒	Cruzada ()	Região	Anterior ()	Unilateral ()
				Posterior ()	Bilateral ()
Overjet	Normal ☒	Positivo ()	Acentuado ()	Normal ()	Positivo ()
		Negativo ()	Moderado ()		Negativo ()
			Leve ()		Acentuado ()
			Overbite		Moderado ☒
					Leve ()
Inclinação Dentária	Superior	Alta ☒	Baixa ()	Normal ()	
	Inferior	Alta ☒	Baixa ()	Normal ()	
Maxila	Protruída ()	Retruída ()	Bem Posicionada	Protruída ()	Retruída ()
			Mandíbula		Bem Posicionada ☒
Apinhamento	Sim ☒	18 17 16 15 14 13 12 11 21 22 23 24 25 26 27 28	Diastemas	Sim ☒	18 17 16 15 14 13 12 11 21 22 23 24 25 26 27 28
	Não ☒	48 47 46 45 44 43 42 41 31 32 33 34 35 36 37 38		Não ()	48 47 46 45 44 43 42 41 31 32 33 34 35 36 37 38
Reabsorção Óssea	Sim ()	18 17 16 15 14 13 12 11 21 22 23 24 25 26 27 28	Radicular	Sim ()	18 17 16 15 14 13 12 11 21 22 23 24 25 26 27 28
	Não ☒	48 47 46 45 44 43 42 41 31 32 33 34 35 36 37 38		Não ☒	48 47 46 45 44 43 42 41 31 32 33 34 35 36 37 38
Discrepância de Modelos	Superior (em mm)		Inferior (em mm)		
Dor ou Ruído Articular	Direita ()	Dor Muscular	Direita ()		
	Esquerda ()		Esquerda ()		
Necessidade de Tratamento Complementar	Não ☒	Fonoaudiologia ()	Otorrinolaringologia ()	Cirurgia Ortognática ()	Implantes ()
	Sim ()				Pré Protéticas ()

Queixa Principal do Paciente DENTES TORTOS

Plano de Tratamento Preventiva () Interceptiva () Ortopédica () Corretiva ☒
 Aparatologia Ortopédica Funcional () Fixa ☒ Ortopédica Extra Oral () Removível ()
 Descrever Técnica ALINHAMENTO COM VIGILÂNCIA DOS DENTES

Exodontias 18 17 16 15 14 13 12 11 21 22 23 24 25 26 27 28 Desgaste Inter proximal 18 17 16 15 14 13 12 11 21 22 23 24 25 26 27 28
48 47 46 45 44 43 42 41 31 32 33 34 35 36 37 38 48 47 46 45 44 43 42 41 31 32 33 34 35 36 37 38

Ancoragem Superior (tipo) Inferior (tipo)
 Prognóstico Favorável ☒ Desfavorável () Duvidoso ()
 Tempo Previsto para Finalização do Tratamento (em meses) 24 meses
 Paciente Possui Aparelho Instalado Previamente? Não ☒ Sim () Há quanto tempo?

Declaro conhecer e consentir com o tratamento proposto acima e autorizo a OdontoLife a realizar auditoria dos serviços consultivos sempre que julgar necessário.
12/05/22 Edmarb.O Assinatura do Beneficiário
 Declaro que as informações descritas neste documento são verdadeiras e me responsabilizo integralmente por elas.
12/05/22 Patricia G. Carneiro Assinatura do Profissional e Carimbo

Patricia G. Carneiro
 CRO 20624
 CPF 018.112.869-17



PG Radiodonto

Nº

IDENTIFICAÇÃO

Nome do Paciente **Eduardo da C. Oliveira**

Data: 16/5/2022

Data de Nascimento 11/02/2014 Idade 8a 3m

Sexo M Atividade

Contato: 42999636241

Residência Faveira

Nº: 150 Natural CARAMBEI

Barro Jd Eldorado

Cidade: CARAMBEI

Pai Aginaldo P. de Oliveira

Local de Trabalho

Atividade

Mãe Roseli Ap Machado da Cruz

Local de Trabalho

Atividade

Indicação Patricia G Carneiro

Dentista Patricia G Carneiro

Escola

Curso:

Horário

Esporte/Hobby

Dias:

Horário 09 02 41

Obs

INFORMAÇÕES ORTODÔNTICAS

TRATAMENTO ORTODÔNTICO ANTERIOR

RAZÕES PARA O TRATAMENTO ORTODÔNTICO

GRAU DE MOTIVAÇÃO

HISTÓRIA MÉDICA

O PACIENTE JÁ APRESENTOU:

- ☐ ASMA
- ☐ ANEMIA
- ☐ ALERGIA
- ☐ DOENÇAS SANGÜÍNEAS
- ☐ DOENÇA ÓSSEA
- ☐ DIABETE
- ☐ EPILEPSIA
- ☐ PROBLEMAS ENDOCRINOS
- ☐ PROBLEMAS EMOCIONAIS
- ☐ DOENÇAS DA INFÂNCIA

- ☐ DOENÇAS CARDÍACAS
- ☐ DISTÚRBIOS AUDITIVOS
- ☐ DISTÚRBIOS RESPIRATÓRIOS
- ☐ TRAUMATISMO DA FACE OU CABEÇA
- ☐ HERPES
- ☐ HEPATITE
- ☐ FEBRE REUMÁTICA
- ☐ FRATURAS ÓSSEAS

INGERE DROGAS OU MEDICAMENTOS: ANTICONCEPCIONAL:

ANOMALIAS DE NASCENÇA:

ESTÁGIO DE DESENVOLVIMENTO ÓSSEO: TIPO FÍSICO: ALTURA: PESO:

CIRURGIA ANTERIOR:

SAÚDE ATUAL:



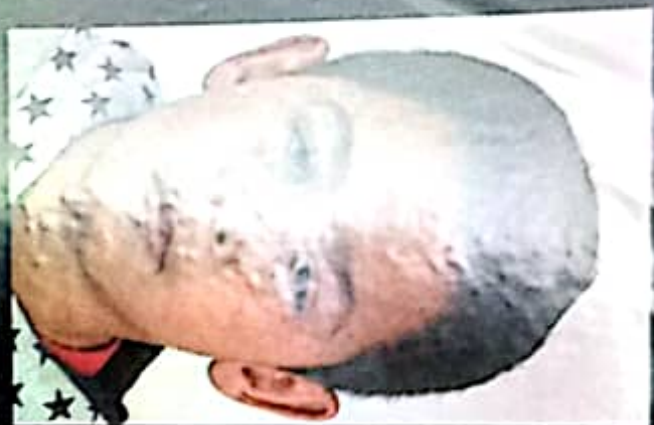

PG Radiodonto

Eduardo da C. Oliveira 16/05/2022





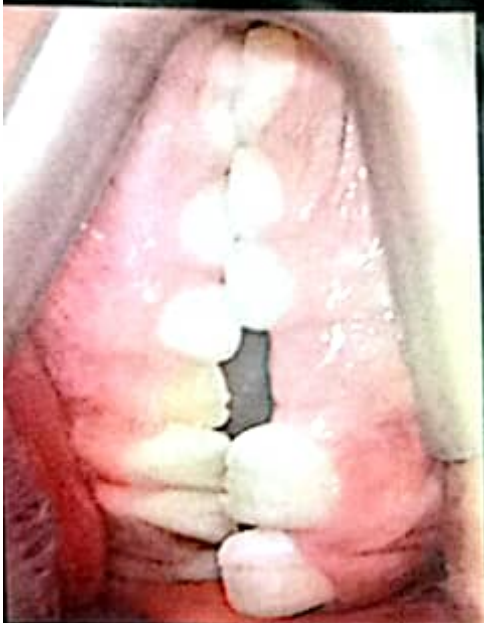

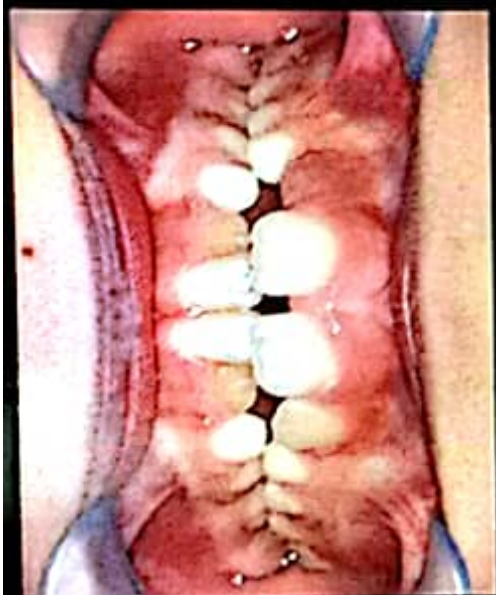

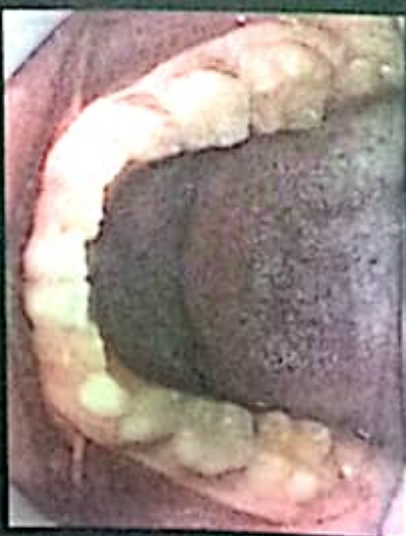

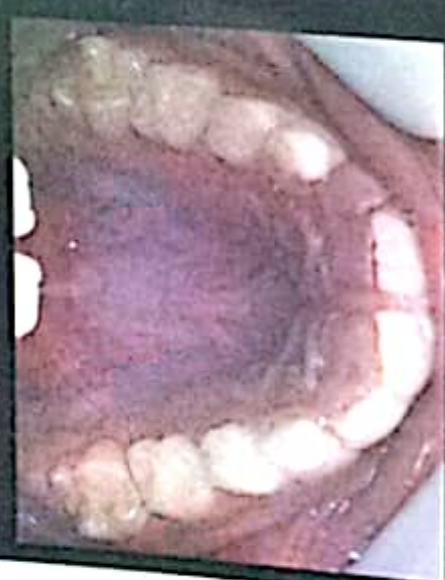

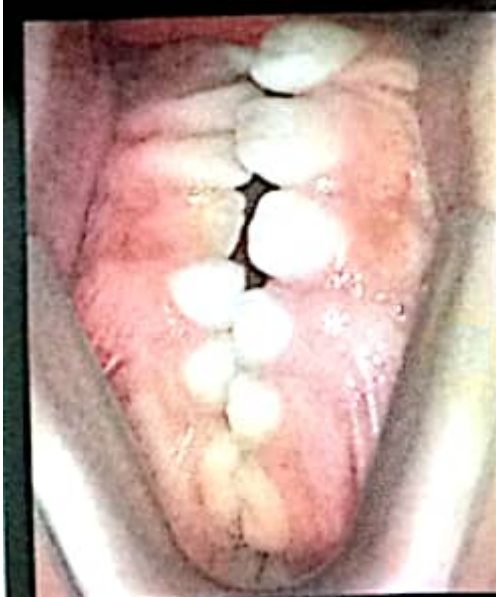

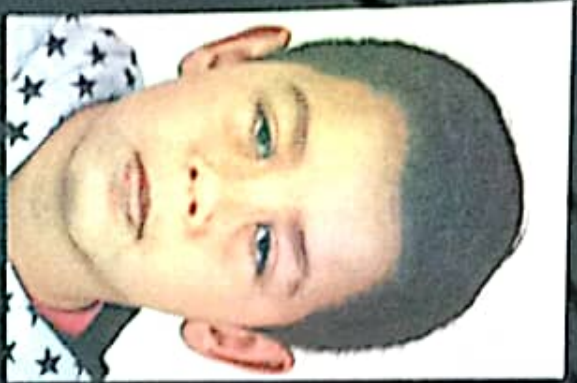

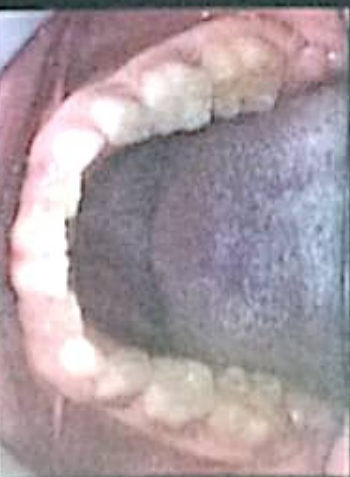

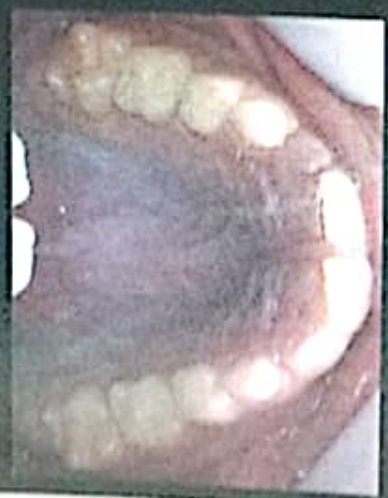

Eduardo da C. Oliveira 16/05/2022



PG Residente



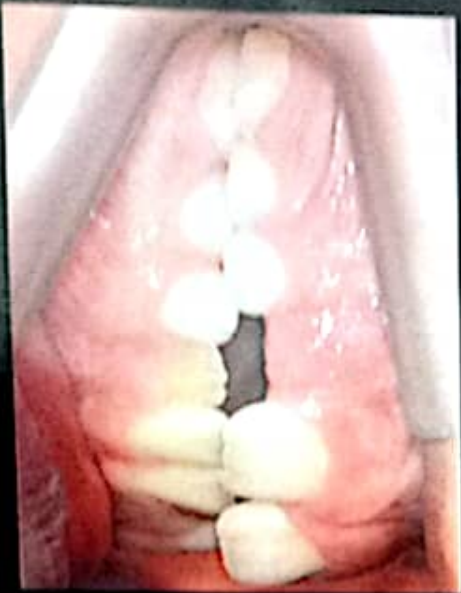

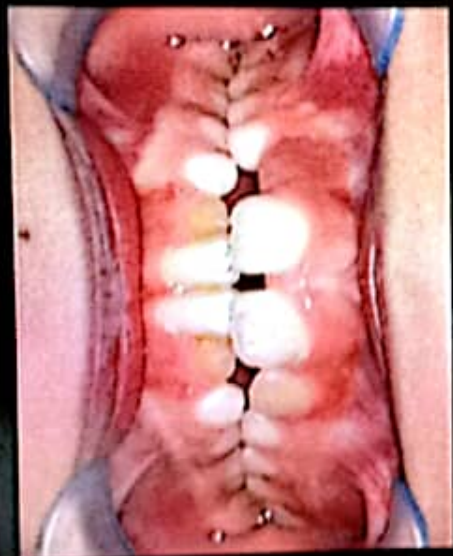

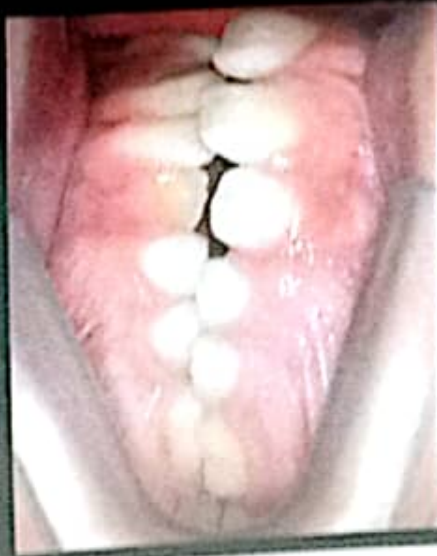

ODONTOLÓGICO
(THE BEAM)
MAY 16 2022



PG Radiodonto

LAUDO RADIOGRÁFICO PG RADIODONTO TOMOGRAFIA - CONE BEAM

Paciente: EDUARDO DA C. OLIVEIRA

Data: 16/05/2022

Hora: 09:07

Indicação: DRA. PATRICIA G. CARNEIRO

Idade: 3m



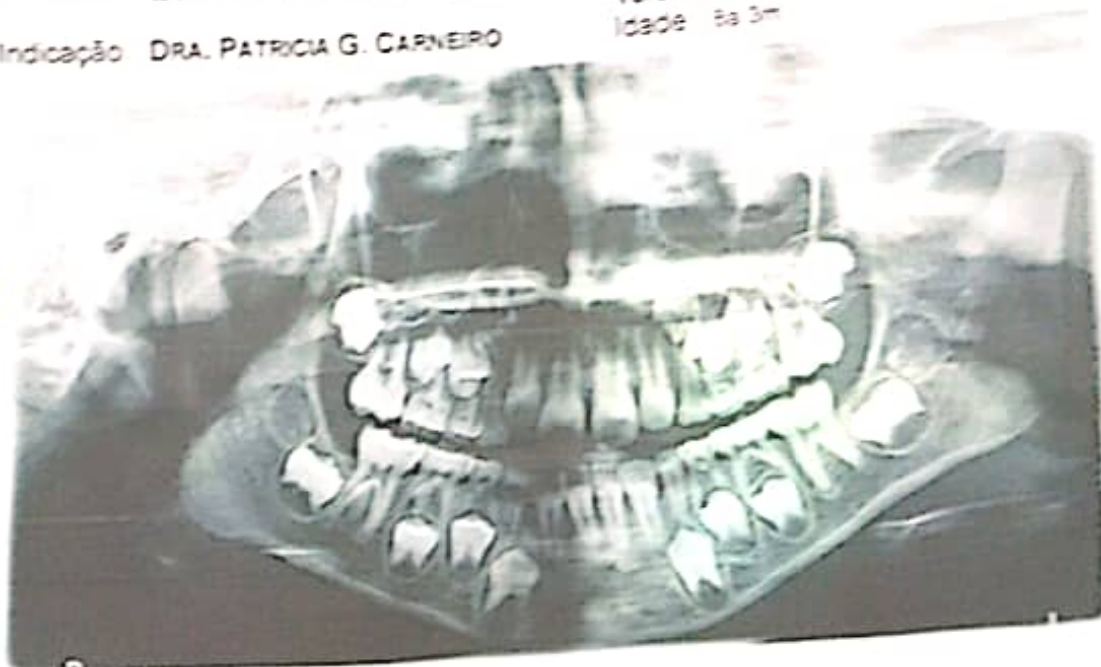

Tipo de incidência: Panorâmica

As imagens radiográficas sugerem ou tem aspecto de:

- Ausência dos germes dos: 18 e 28;
- Presença dos dentes decíduos caninos e molares;
- Mineralizações coronárias dos: 38 e 48;
- Presença de apinhamentos dentários ântero inferior;
- Diastemas entre os incisivos superiores e 31-41;
- Em estágio de rizogênese os caninos, pré-molares e segundos molares;
- Apicogeneses incompletas nos incisivos e primeiros molares;
- Textura óssea anatômica e fisiológica adjacente, dentro dos padrões da normalidade.

* A Radiografia panorâmica não é por si só, a mais apropriada para o diagnóstico de pequenas lesões por cáries, periodontites e outras lesões discretas.

"Somente o exame anatomo-patológico é soberano, é padrão ouro para definir diagnóstico"

Dr. Maria Nélida da Silva
Radiologista

MATRIZ / TOMOGRAFIA CONE BEAM 3D RUA VISCONDE DE NACAR, 421, CENTRO - PONTA GROSSA-PR
DIGITAL / TOMOGRAFIA CONE BEAM 3D RUA JULIO DE CASTILHO, 803, CENTRO - PONTA GROSSA-PR
FONE: (42) 3025-2813 - (42) 3224-2216 - PGRADIODONTO@PGRADIODONTO.COM.BR - WWW.PGRADIODONTO.COM.BR
WHEN YOU KNOW THE FACTS, YOUR DECISION IS EASY!



Análise USP

PG Radiodonto

Paciente: Eduardo da C. Oliveira

Atendimento: 16/05/2022

Data Nascimento: 11/02/2014

Idade: 8 a 3 m

Sexo: Masculino

Indicação: Drª. Patrícia G. Carneiro

Registrado para: PG Radiodonto Radiologia Odontológica S/C Ltda

Nº série: 12345
http://www.cdt.com.br



Ângulo Facial (F-N-Pog)	87.49 °	88,0 ± 1	0,51	Normal
Ângulo Convexidade (N-A-Pog)	13.64 °	0,0 ± 2	13.64	Acima
SNA	85.37 °	82,0	3,37	
SNB	79.75 °	80,0	0,25	
ANB	5.62 °	2,0	3,62	
SND	75.05 °	76,0	0,95	

Ang "Y" de Crescimento (S-N-Gn)	68.81 °	67,0	1,81	
Plano Oclusal (S-N-Ocl)	19.80 °	14,0	5,80	
Plano Mandibular (S-N-Go-Me)	37.33 °	32,0	5,33	
Plano Oclusal (Go-Gn-Ocl)	15.37 °	15,0	-2,63	

I1/I (Ang. Interincisivos)	120.43 °	131,0 ± 10	-10,57	Normal
I1/NS (Incl. Incisivo superior)	104.99 °	103,0	1,99	
I1 - Órbita	7.06 mm	5,0	2,06	
I1/NA (Incl. Incisivo superior)	19.62 °	22,0	-2,38	
I1 - NA (Pos. Incisivo superior)	1.21 mm	4,0	-2,79	
I1 - NB (Incl. Incisivo inferior)	34.33 °	25,0	9,33	
I1 - NB (Pos. Incisivo inferior)	4.80 mm	4,0	0,80	
I1 - NPog (Náseo - Pogônio)	5.96 mm	0,0	5,96	
6/- NA (1º Molar Superior - NA)	26.49 mm	25,1	1,39	
6/- NB (1º Molar Inferior - NB)	19.28 mm	21,3	-2,02	

H - NB	14.20 °	10,5	3,70	
Linha "H" - Ponta Nariz	-1.34 mm	10,0 ± 1	-11,34	Abaixo
Pog - NB	-1.64 mm	4,0	-5,64	
Eminência Mentoniana	4.16 mm	7,0 ± 1	-2,82	Abaixo

	Obtido	Padrão	Desvio	Cos
FMA	28.62 °	25,0	3,62	
FMIA	54.14 °	68,0	-13,86	
IMPA	97.24 °	87,0	10,24	
TPi	3.12 mm			

	Obtido	Padrão	Desvio	Cos
I1 - Linha T (Interlandi)	6.55 mm	0,0	-6,55	
(Go-M) (V-T)	64.08 °	72,0	12,08	
F (V-T)	67.30 °	81,0	-13,70	
A (V-T)	3.56 mm	3,0	0,56	
li (V-T)	3.13 mm	6,0	-2,87	
DC (Vigorito)	2.30 mm			
H (V-T)	-6.96 °	5,0	-11,96	

Altura Facial	59.71 mm	83,0	-23,29	
Comprimento Maxilar	43.28 mm	53,0	-9,72	
Comprimento Mandibular	66.98 mm	103,0	-16,02	
Comprimento do Corpo	58.91 mm	69,0	-10,09	
Comprimento do Ramo	47.95 mm			

PG Radiodonto

R. Visconde de Nacar, 421 - CEP 84010620 - Ponta Grossa - PR
Telefone: (42) 3224-2216