Análise USP

Paciente: RAQUEL DE MACEDO PEREIRA
Doutor(a): KAREN GABRIELI

Idade: 29 anos e 4 meses
Data: 19/08/2024

Sexo: Feminino



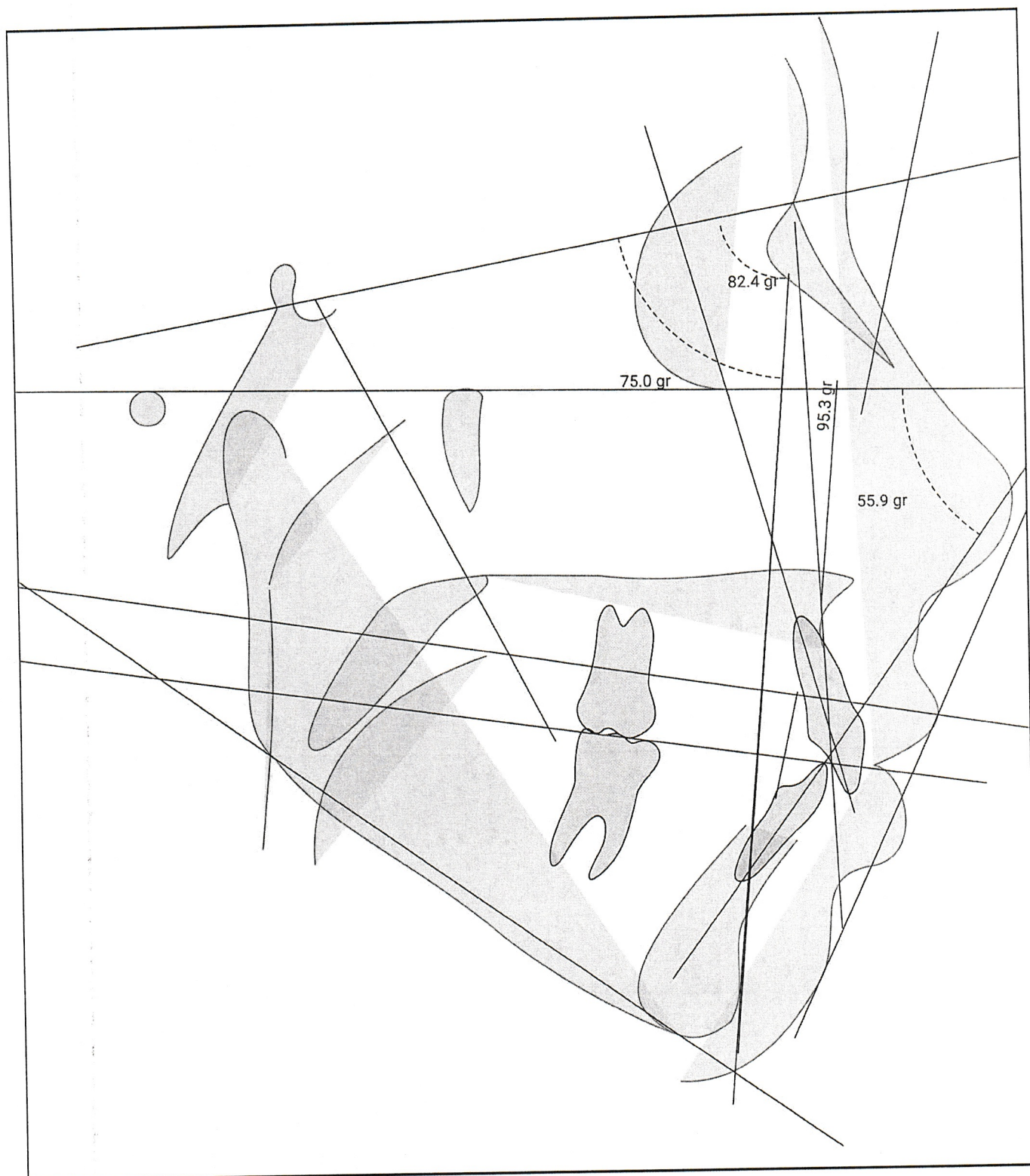

Análise USP

Paciente: RAQUEL DE MACEDO PEREIRA

Idade: 29 anos e 4 meses

Sexo: Feminino

Doutor(a): KAREN GABRIELI

Data: 19/08/2024

	Fatores	Valor obtido	Norma/Classif.	Desvios
1	(N-Pog).(Po-Orb)	93.79 gr	88.00 ± 1.00	+++++
2	N-A.Pog	15.30 gr	0.00 ± 2.00	+++++ (7)
3	S-N.A	82.40 gr	82.00	
4	S-N.B	75.04 gr	80.00	
5	A-N.B	7.36 gr	2.00	
6	S-N.D	72.73 gr	76.00	
7	S-N.Gn	73.12 gr	67.00	
8	S-N.Ocl	18.57 gr	14.00	
9	(S-N).(Go-Me)	46.23 gr	32.00	
10	(Go-Gn).Ocl	25.34 gr	18.00	
11	1/.1	129.24 gr	131.00	
12	1/.NS	95.31 gr	103.00	
13	/1-Orbita	-0.50 mm	5.00	
14	1/.NA	12.91 gr	22.00	
15	1/-NA	4.44 mm	4.00	
16	/1.NB	30.50 gr	25.00	
17	/1-NB	9.62 mm	4.00	
18	/1.NPog	9.84 mm	0.00	
19	H.(N-B)	19.80 gr	10.50 ± 1.50	+++++ (6)
20	H-Nariz	-2.20 mm	10.00 ± 1.00	--- (12)
21	Pog-NB	-0.31 mm	0.00	
22	Eminência Mentoniana	7.27 mm	7.00 ± 1.00	
23	FMIA	55.87 gr	68.00	
24	FMA	34.90 gr	25.00	
25	IMPA	89.23 gr	87.00	
26	TPI	4.12 mm	0.00	
27	/1-Linha I	-5.89 mm	0.00	
28	(Go-Me).(V-T)	75.70 gr	72.00	
29	F.(V-T)	69.39 gr	81.00	
30	A-(V-T)	-2.01 mm	3.00	
31	lii-(V-T)	6.54 mm	6.00	
32	H.(V-T)	2.83 gr	5.00	
33	DC (Vigorito)	4.71 mm	0.00	

Diagnóstico Sumário

N-A.Pog: Perfil convexo

S-N.A: Bom posicionamento

S-N.B: Retrusão mandibular

A-N.B: CI II esquelética

1/.NA: Inclinação Inferior

/1.NB: Inclinação Superior

Análise de McNamara

Paciente: RAQUEL DE MACEDO PEREIRA
Doutor(a): KAREN GABRIELI

Idade: 29 anos e 4 meses
Data: 19/08/2024

Sexo: Feminino



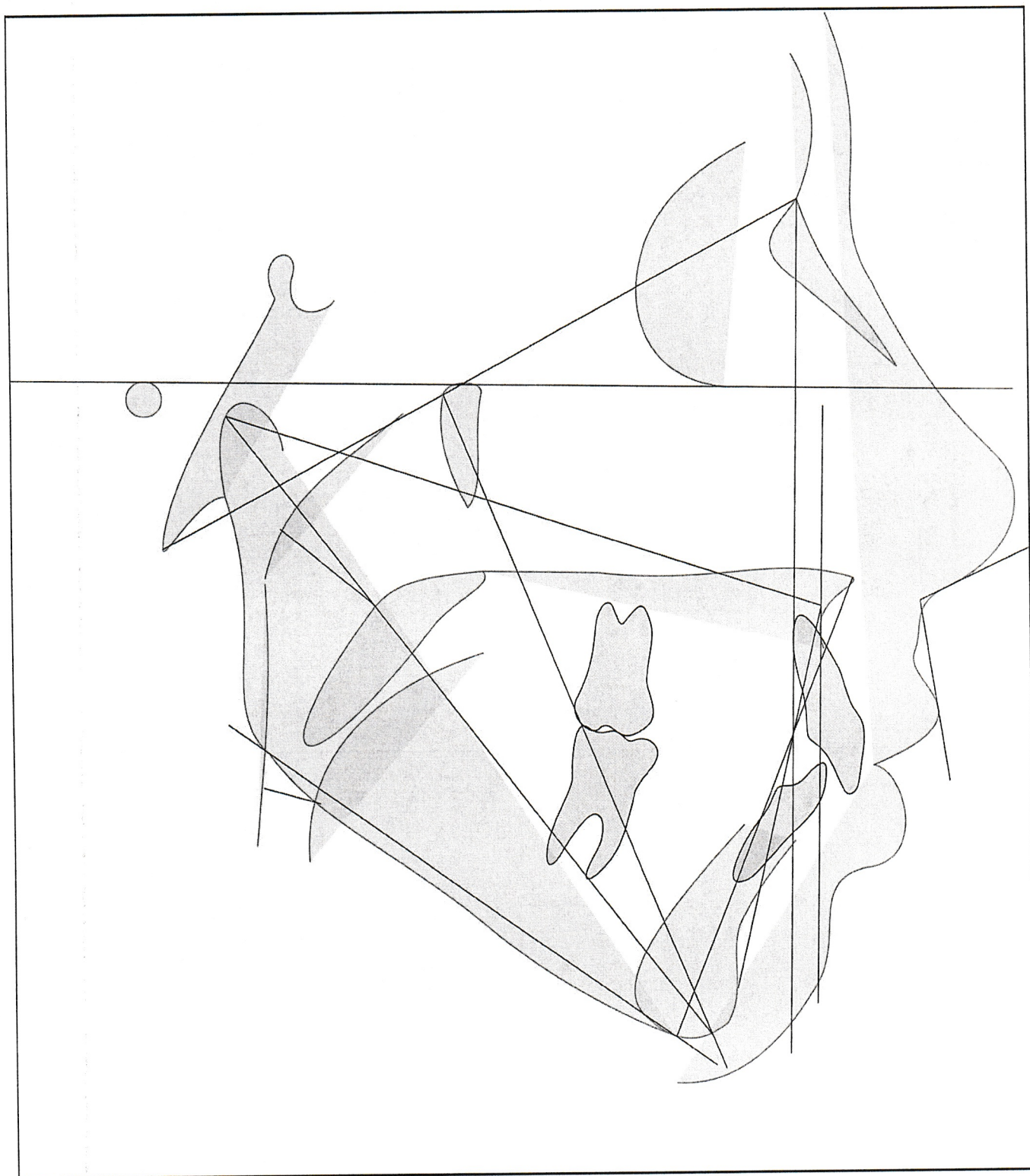

Análise de McNamara

Paciente: RAQUEL DE MACEDO PEREIRA

Idade: 29 anos e 4 meses

Sexo: Feminino

Doutor(a): KAREN GABRIELI

Data: 19/08/2024

Fatores	Valor obtido	Norma/Classif.	Desvios
Maxila x Base do Crânio			
1 A-N Perpendicular	3.87 mm	0.40 ± 2.30	+
2 Prn.(Sn-Ls)	106.77 gr	109.20 ± 9.20	
Maxila x Mandíbula			
3 Co-Gn	114.86 mm	113 - 116	-
4 Co-A	90.03 mm	91.00 ± 4.30	
5 Diferença Mx - Md	24.84	29.20 ± 3.30	-
6 Ena-Me	71.99 mm	63 - 64	+
7 (Po-Or).(Go-Me)	34.90 gr	22.70 ± 4.30	++
8 (Ba-N).(Ptm-Gn)	-6.89 gr	0.20 ± 3.20	--
Mandíbula x Base do Crânio			
9 Pog-N Perpendicular	-7.66 mm	-1.80 ± 4.50	-
Dentes			
10 Sf1/-A Perpendicular	6.02 mm	5.40 ± 1.70	
11 Iii-(A-Pog)	5.11 mm	2.70 ± 1.70	+
Vias Aéreas			
12 Nfa-Nfp	17.79 mm	17.40 ± 3.40	
13 Bfa-Bfp	8.52 mm	11.30 ± 3.30	

Diagnóstico Sumário

A-N Perpendicular: Protrusão maxilar

Prn.(Sn-Ls): Bom ângulo

Pog-N Perpendicular: Retrusão mandibular

Sf1/-A Perpendicular: Bom posicionamento

Iii-(A-Pog): Protrusão inc. inf.

Laudo Radiográfico



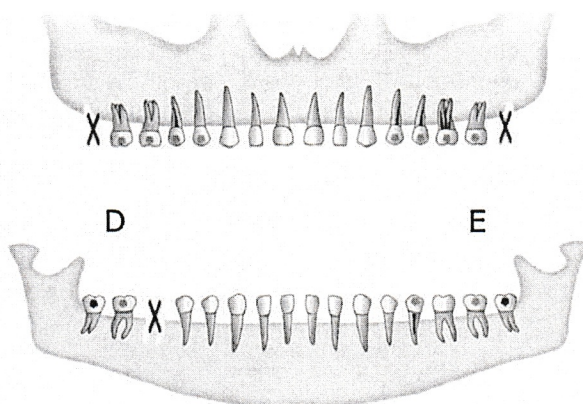

Diagnósticos

- Ausência de Elemento Dental: Dente(s) 18, 28, 46
Dente 17: Restauração / Imagem Radiopaca na Coroa
Dente 16: Restauração / Imagem Radiopaca na Coroa
Dente 15: Restauração / Imagem Radiopaca na Coroa , Tratamento Endodôntico
Dente 14: Restauração / Imagem Radiopaca na Coroa
Dente 24: Restauração / Imagem Radiopaca na Coroa , Tratamento Endodôntico
Dente 25: Restauração / Imagem Radiopaca na Coroa , Tratamento Endodôntico
Dente 26: Restauração / Imagem Radiopaca na Coroa , Tratamento Endodôntico
Dente 27: Restauração / Imagem Radiopaca na Coroa
Dente 38: Elemento semi erupcionado / impactado / mesio angulado
Dente 37: Restauração / Imagem Radiopaca na Coroa
Dente 35: Restauração / Imagem Radiopaca na Coroa , Tratamento Endodôntico
Dente 47: Restauração / Imagem Radiopaca na Coroa
Dente 48: Elemento semi erupcionado / impactado / mesio angulado

Observações

Presença de Piercing.

Septo nasal sem apresentar desvios significativos visto nesta incidência.

Cabeça da mandíbula lados direito e esquerdo sem alteração óssea significativa visto nessa incidência.

Para melhor pesquisa de lesões de cárie nos elementos posteriores indica-se as radiografias interproximais, mais apropriadas para este fim.

Demais estruturas sem alterações dignas de nota.

Dany.
Dra. Daniela S. Aunhã
Radiologista - CROSP 72.382