

Oral Diagnose Radiografia e Documentação

Cefalometria computadorizada

Análise USP

Paciente: Ueslei Delmar Zanela Antunes

Idade: 17 anos e 6 meses

Sexo: Masculino

Doutor(a): Dra. Daniela de Araujo

Data: 06/07/2023



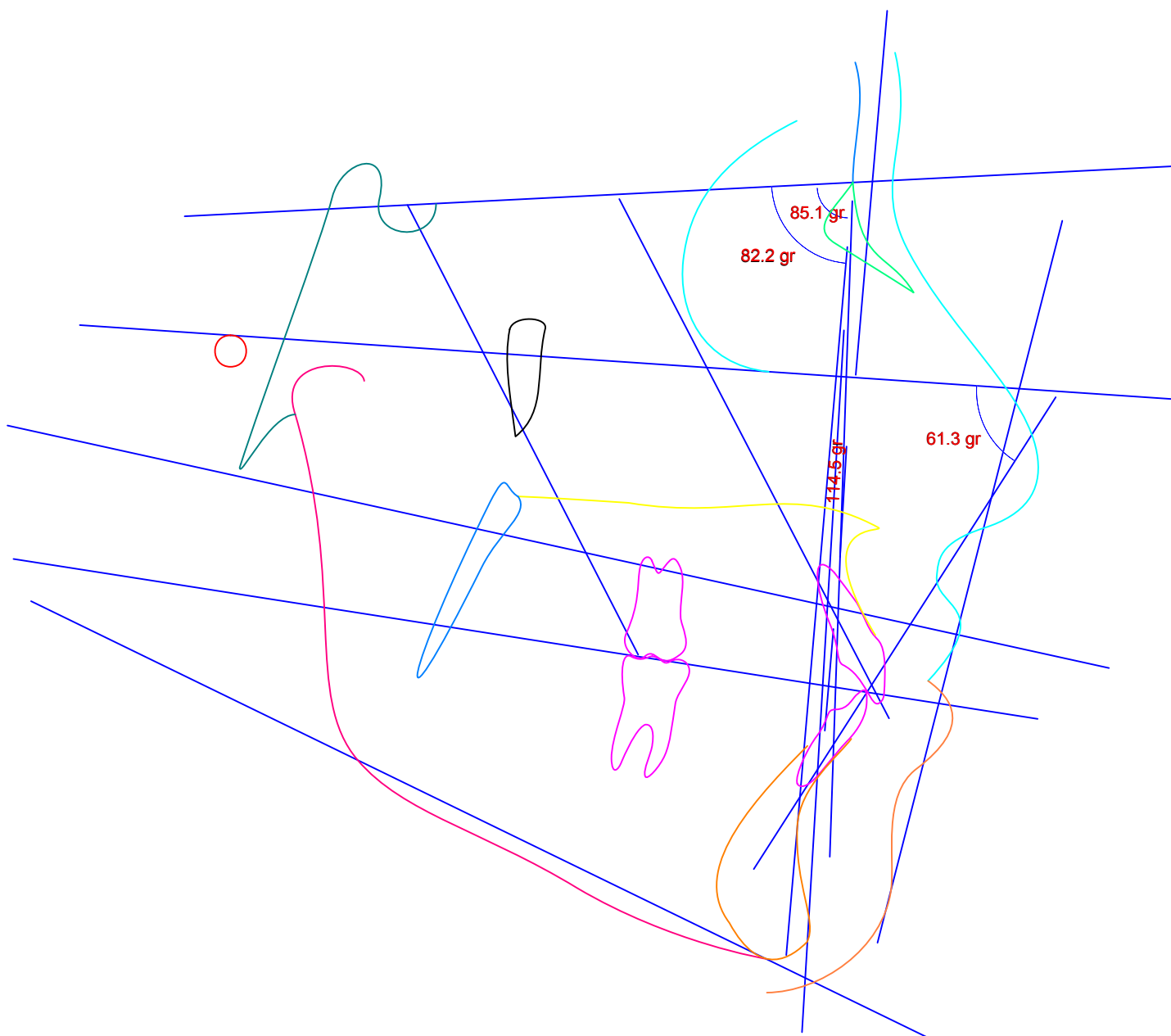

Lembramos que o sumario contribui para a orientação do mesmo