

Sobreposição de imagens

Paciente: Sara Andreza Duarte Rech

Idade: 39 anos e 1 mês

Sexo: Feminino

Doutor(a): DENTAL MED

Data: 01/12/2025



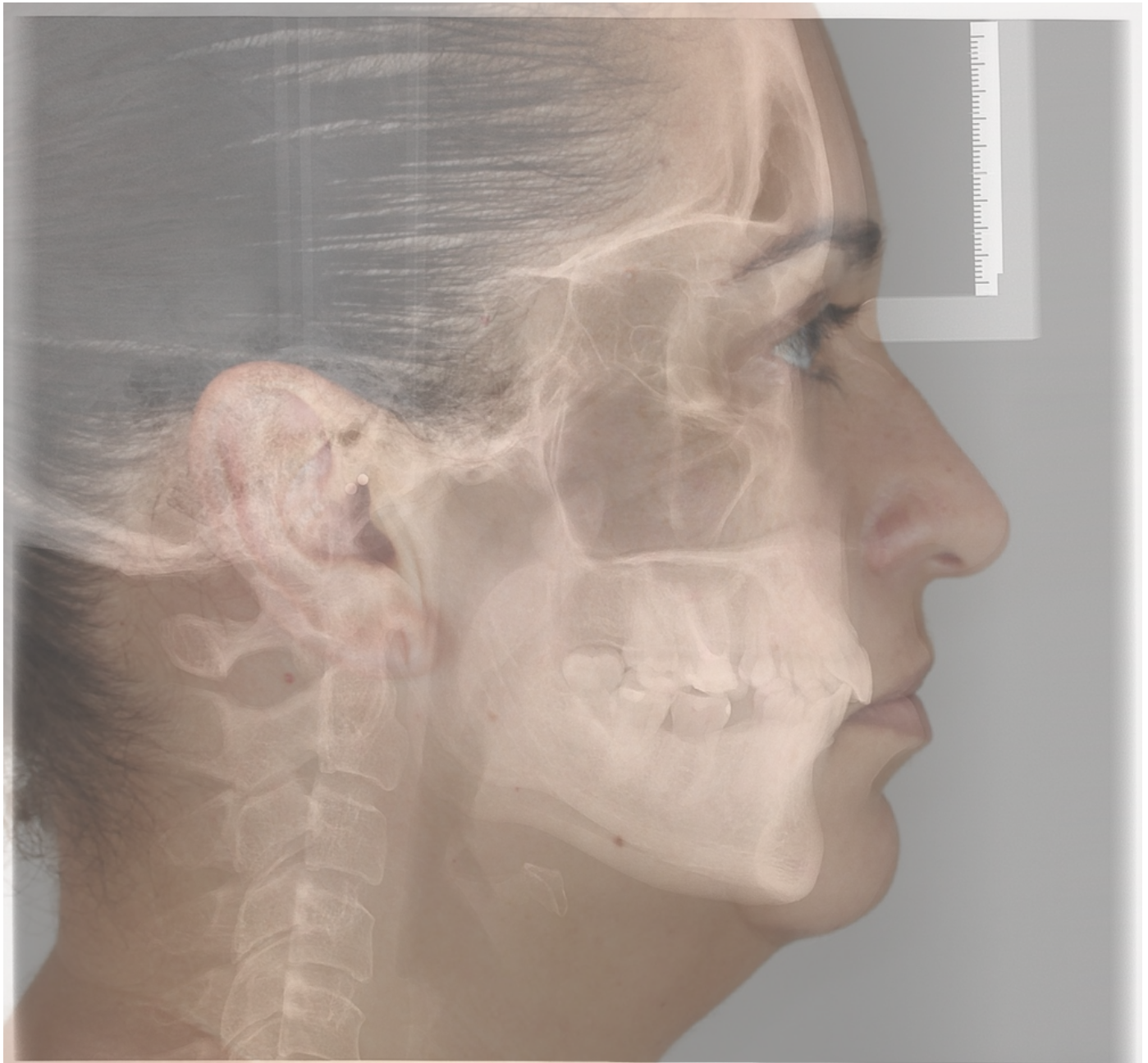

Análise USP

Paciente: Sara Andreza Duarte Rech

Idade: 39 anos e 1 mês

Sexo: Feminino

Doutor(a): DENTAL MED

Data: 01/12/2025



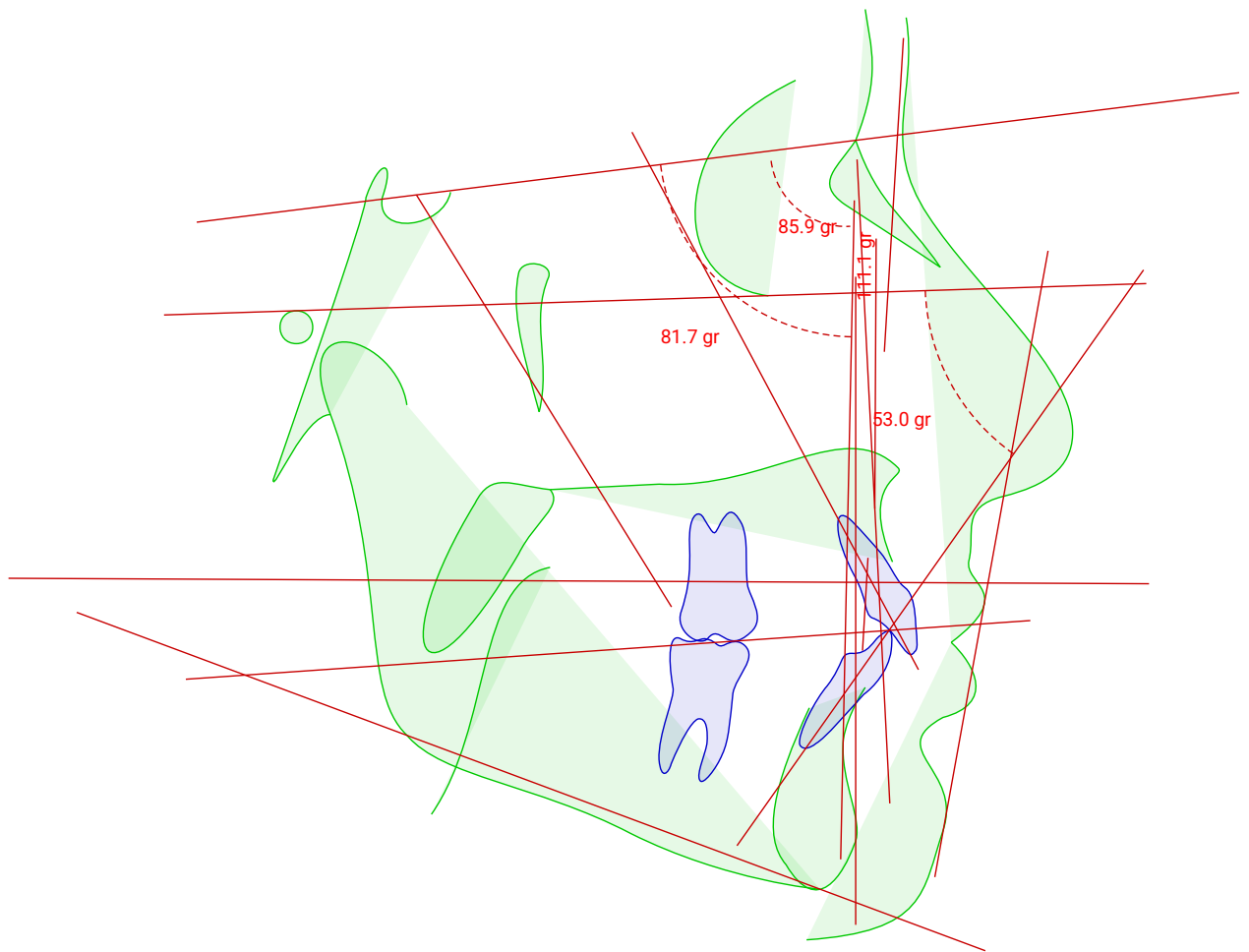

Análise USP

Paciente: Sara Andreza Duarte Rech
Doutor(a): DENTAL MED

Idade: 39 anos e 1 mês
Data: 01/12/2025

Sexo: Feminino

	Fatores	Valor obtido	Norma/Classif.	Desvios
1	(N-Pog).(Po-Orb)	91.82 gr	88.00 ± 1.00	+++
2	N-A.Pog	6.45 gr	0.00 ± 2.00	+++
3	S-N.A	85.89 gr	82.00	
4	S-N.B	81.74 gr	80.00	
5	A-N.B	4.14 gr	2.00	
6	S-N.D	79.79 gr	76.00	
7	S-N.Gn	65.35 gr	67.00	
8	S-N.Ocl	3.09 gr	14.00	
9	(S-N).(Go-Me)	27.53 gr	32.00	
10	(Go-Gn).Ocl	22.59 gr	18.00	
11	1/. /1	116.70 gr	131.00	
12	1/.NS	111.05 gr	103.00	
13	/1-Orbita	6.64 mm	5.00	
14	1/.NA	25.16 gr	22.00	
15	1/-NA	5.07 mm	4.00	
16	/1.NB	33.99 gr	25.00	
17	/1-NB	6.74 mm	4.00	
18	/1.NPog	5.20 mm	0.00	
19	H.(N-B)	9.16 gr	10.50 ± 1.50	
20	H-Nariz	8.63 mm	10.00 ± 1.00	-
21	Pog-NB	2.13 mm	0.00	
22	Eminência Mentoniana	7.16 mm	7.00 ± 1.00	
23	FMIA	53.01 gr	68.00	
24	FMA	22.27 gr	25.00	
25	IMPA	104.71 gr	87.00	
26	TPi	4.65 mm	0.00	
27	/1-Linha I	-3.91 mm	0.00	
28	(Go-Me).(V-T)	75.26 gr	72.00	
29	F.(V-T)	82.47 gr	81.00	
30	A-(V-T)	3.40 mm	3.00	
31	Ili-(V-T)	7.52 mm	6.00	
32	H.(V-T)	4.62 gr	5.00	
33	DC (Vigorito)	2.20 mm	0.00	

Diagnóstico Sumário

N-A.Pog: Perfil convexo

S-N.A: Protrusão maxilar

S-N.B: Bom posicionamento

A-N.B: Cl II esquelética

1/.NA: Bom posicionamento

/1.NB: Inclinação Superior