



Nome: Bruno Pereira Costa

Idade: 15a.8m.

Data: 20/06/2025

Indicação: Debora G. Terribile

Foto Extrabucal Frente



Foto Extrabucal Perfil



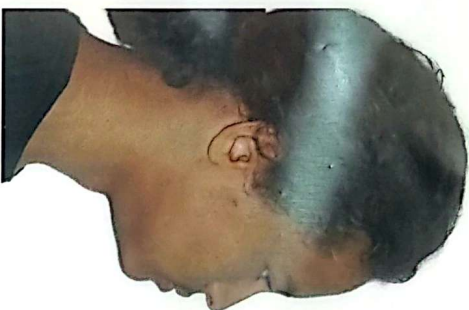

Foto Extrabucal Sorrindo



Foto Intrabucal Lado Direito



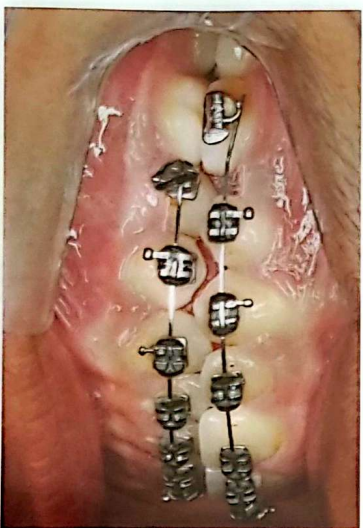

Foto Intra Bucal Frente

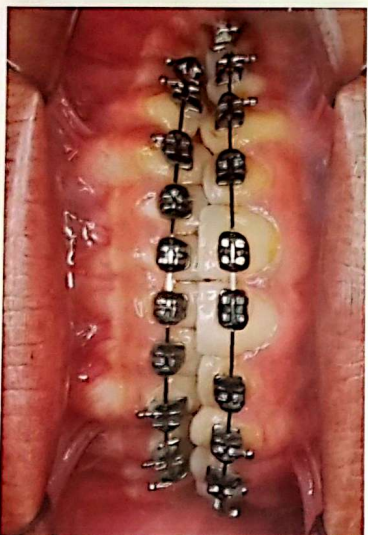

Foto Intrabucal Lado Esquerdo



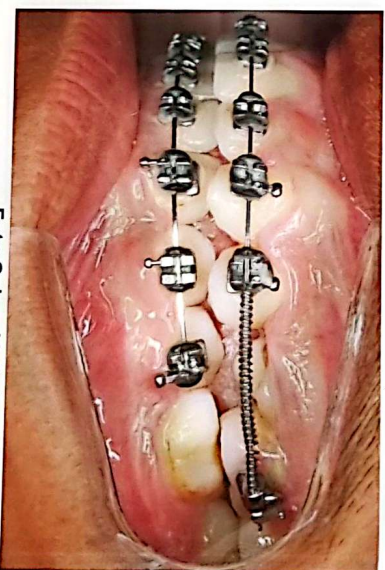

Foto Oclusal Superior



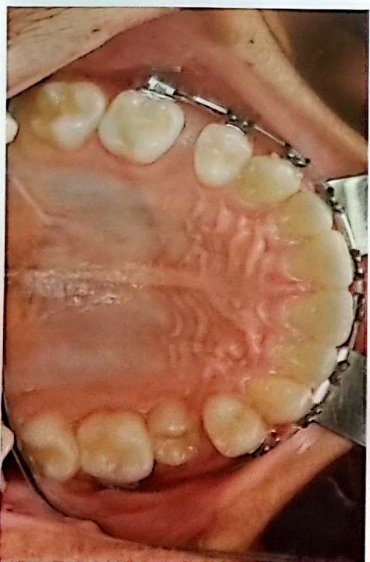

Panorâmica



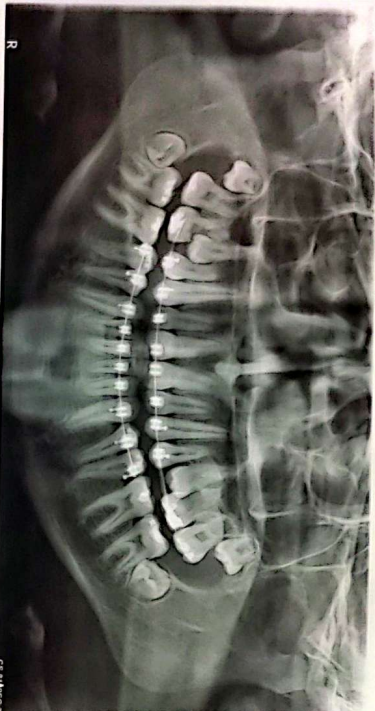

Foto Oclusal Inferior





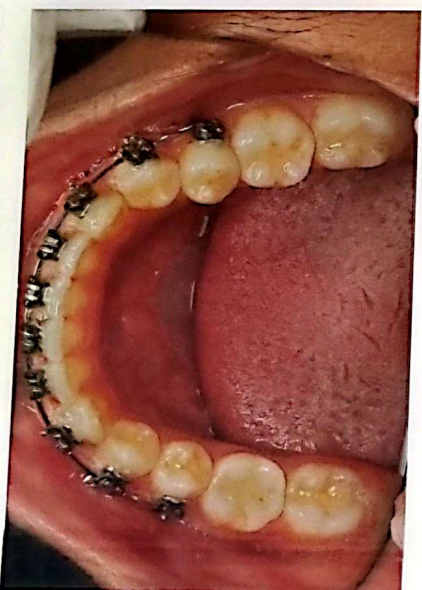

IDENTIFICAÇÃO

Bruno Pereira Costa

Nº ASSIS.235

Nasc.: 07/10/2009

Idade: 15a.8m.

Data: 20/06/2025

Sexo: Masculino

Contato: (18) 99713-3526

CEP: 19800-141

Endereço: Rua José Vieira da Cunha e Silva,

Bairro: Vila Santa Elisa

Cidade: Assis

UF: SP

E-mail:

Dentista: Debora G. Terribile

Indicação: Debora G. Terribile

Obs.: _____

INFORMAÇÕES ORTODÔNTICAS

TRATAMENTO ORTODÔNTICO ANTERIOR

RAZÕES PARA O TRATAMENTO ORTODÔNTICO

GRAU DE MOTIVAÇÃO

HISTÓRIA MÉDICA

O Paciente já apresentou:

- ☐ ASMA
- ☐ ANEMIA
- ☐ ALERGIA
- ☐ DOENÇAS SANGUÍNEAS
- ☐ DOENÇA ÓSSEA
- ☐ DIABETES
- ☐ EPILEPSIA
- ☐ PROBLEMAS ENDÓCRINOS
- ☐ PROBLEMAS EMOCIONAIS
- ☐ DOENÇAS DA INFÂNCIA

- ☐ DOENÇAS CARDÍACAS
- ☐ DISTÚRBIOS AUDITIVOS
- ☐ DISTÚRBIOS RESPIRATÓRIOS
- ☐ TRAUMATISMO DA FACE OU CABEÇA
- ☐ HERPES
- ☐ HEPATITE
- ☐ FEBRE REUMÁTICA
- ☐ FRATURAS ÓSSEAS
- ☐ _____
- ☐ _____

INGERE DROGAS OU MEDICAMENTOS : _____ ANTICONCEPCIONAL : _____

ANOMALIAS CONGÊNITAS : _____

ESTÁGIO DE DESENVOLVIMENTO ÓSSEO : _____ TIPO FÍSICO : _____ ALTURA : _____ PESO : _____

CIRURGIA ANTERIOR : _____

SAÚDE ATUAL : _____

ESTRUTURAS FACIAIS ☐ SIMÉTRICA ☐ ASSIMÉTRICA PERFIL ☐ CONVEXO ☐ RETO ☐ CÔNCAVO PADRÃO MUSCULAR FACIAL ☐ BRAQUICEFÁLICO ☐ MESOCEFÁLICO ☐ DOLICOCEFÁLICO RESPIRAÇÃO ☐ NASAL ☐ BUCAL ☐ MISTA ☐ ALERGIAS RESPIRATÓRIAS ADENÓIDE ☐ NORMAL ☐ ALTERADA (ANORMAL) ____ FALA/DICÇÃO ☐ NORMAL ☐ DEFICIENTE LÁBIOS ☐ NORMAL ☐ HIPOTÔNICO ☐ HIPERTÔNICO ☐ VOLUME ALTERADO RELAÇÃO BILABIAL ☐ NORMAL ☐ CLASSE II ☐ CLASSE III	MAXILA ☐ ORTOGNATA ☐ PROGNATA ☐ RETROGNATA MANDÍBULA ☐ ORTOGNATA ☐ PROGNATA ☐ RETROGNATA MUCOSA BUCAL ☐ NORMAL ☐ ALTERADA ☐ _____ DEGLUTIÇÃO ☐ NORMAL ☐ CONTRAÇÃO M.M. PERIBUCAIS ☐ CONTRAÇÃO M.M. ELEVADORES ☐ _____ LÍNGUA ☐ NORMAL ☐ INTERPOS. NA DEGLUTIÇÃO ☐ INTERPOS. EM REPOUSO ☐ HIPERTÔNICA ☐ HIPOTÔNICA HÁBITOS BUCAIS ☐ SUCÇÃO DE DEDO ☐ SUCÇÃO DE LÁBIOS ☐ CHUPETA ☐ ROER UNHAS (ONICOFAGIA) AMÍGDALAS ☐ NORMAIS ☐ ALTERADAS	GENGIVA ☐ NORMAIS ☐ GENGVITE ☐ PERIODONTITE ☐ PERDA ÓSSEA DENTIÇÃO ☐ DECÍDUA ☐ MISTA ☐ PERMANENTE HIGIENE BUCAL ☐ BOA ☐ REGULAR ☐ DEFICIENTE SAÚDE DENTAL ☐ BOA ☐ REGULAR ☐ DEFICIENTE RELAÇÃO MOLAR ☐ CLASSE I ☐ CLASSE II ☐ CLASSE III RELAÇÃO CANINO ☐ CLASSE I ☐ CLASSE II ☐ CLASSE III MORDIDA CRUZADA ☐ ANTERIOR ☐ POSTERIOR BILATERAL ☐ POST. LADO DIREITO ☐ POST. LADO ESQUERDO ☐ DENTE _____	SOBREMORDIDA HORIZ. ☐ NORMAL ☐ ALTERADAmm SOBREMORDIDA VERT. ☐ NORMAL ☐ ALTERADAmm LINHA MEDIANA ☐ NORMAL ☐ DESVIADA ☐ MAXILA ☐ MANDÍBULA OCLUSÃO ☐ NORMAL ☐ RELAÇÃO CÊNTRICA ☐ MÁX. INTERCUSPIDAÇÃO ☐ LADO TRABALHO ☐ LADO BALANCEO ☐ PROTUSIVA MASTIGAÇÃO ☐ NORMAL ☐ FRACA ☐ FORTE ATM ☐ NORMAL ☐ CREPTAÇÃO ☐ ESTALIDOS ☐ DESVIOS ☐ DOR ☐ TRISMO DIVERSOS ☐ AGENESIAS _____ ☐ APINHAMENTO _____ ☐ DIASTEMA _____ ☐ AUSÊNCIAS DENTÁRIAS ☐ FREIO LABIAL ALTER. ☐ PRÓTESE _____ ☐ MANCHAS DENTAIS _____ ☐ DISPLASIA _____ ☐ TRAUMATISMO _____
---	---	--	---

Análise Cefalométrica de McNamara - Radiodoc

Paciente: Bruno Pereira Costa
Doutor(a): Debora G. Terribile

Idade: 15 anos e 8 meses
Data: 20/06/2025

Sexo: Masculino





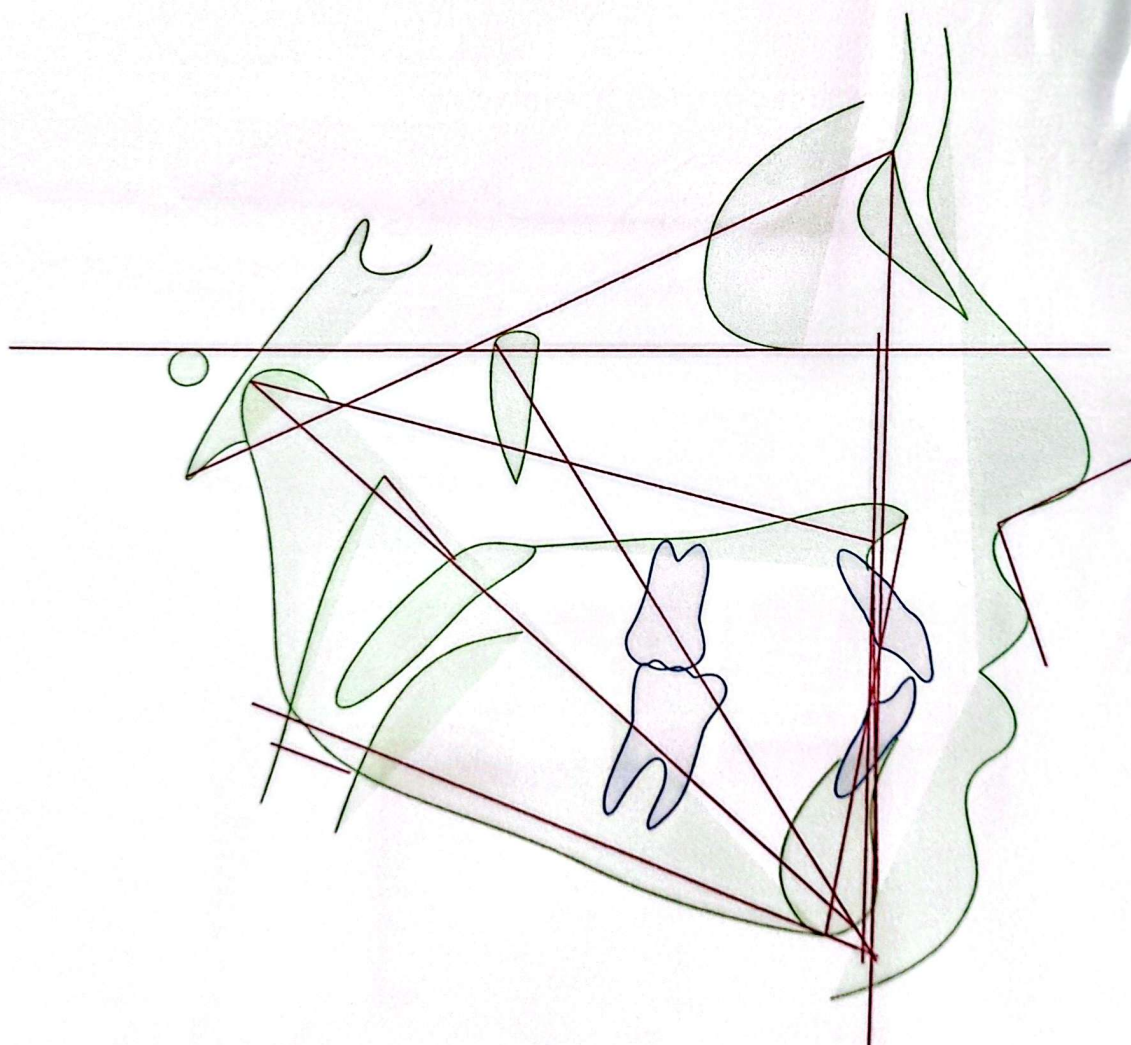

Análise Cefalométrica de McNamara - Radiodoc

Paciente: Bruno Pereira Costa
Doutor(a): Debora G. Terribile

Idade: 15 anos e 8 meses
Data: 20/06/2025

Sexo: Masculino

Fatores	Valor obtido	Norma/Classif.	Desvios
RELAÇÃO DAS BASES ÓSSEAS COM A BASE DO CRÂNIO			
1 A-N perp	-1.32 mm	1.00	
2 Pog-N Perp	0.41 mm	1.00 ± 3.00	
3 Co-A	89.36 mm	99.80 ± 6.00	-
4 Co-Gn	115.51 mm	134.30 ± 6.80	-
5 Diferença Mx - Md	26.15	34.50 ± 4.00	-
6 Alt. Facial Ant. Inferior	59.69 mm	74.60 ± 5.00	-
PADRÃO DE CRESCIMENTO MANDIBULAR			
7 Ângulo do Eixo Facial	96.30 gr	90.00 ± 3.00	++
8 Plan. Md	22.18 gr	26.00 ± 4.00	
RELAÇÃO DOS DENTES COM AS BASES ÓSSEAS			
9 1-Aperp	8.35 mm	5.00 ± 1.00	+++
10 1-Apog	5.09 mm	2.00 ± 3.00	+
TECIDOS MOLES PERFIL E FARINGE			
11 Â Naso lab.	97.18 gr	105.00	
12 Naso faring	15.70 mm	0.00	
13 Oro faringe	11.73 mm	0.00	



Análise Cefalométrica de USP - Radiodoc;

Paciente: Bruno Pereira Costa
Doutor(a): Debora G. Terribile

Idade: 15 anos e 8 meses
Data: 20/06/2025

Sexo: Masculino





Análise Cefalométrica de USP - Radiodoc;

Paciente: Bruno Pereira Costa
Doutor(a): Debora G. Terribile

Idade: 15 anos e 8 meses
Data: 20/06/2025

Sexo: Masculino

Fatores	Valor obtido	Norma/Classif.	Desvios
RELAÇÃO BASES ESQUELÉTICAS COM A BASE DO CRÂNIO			
1 N-A.Pog	-3.43 gr	0.00 ± 2.00	-
2 S-N.A	77.27 gr	82.00	
3 S-N.B	78.47 gr	80.00	
4 A-N.B	-1.19 gr	2.00	
5 S-N.D	75.60 gr	76.00	
PADRÃO DE CRESCIMENTO MANDIBULAR			
6 S-N.Ocl	12.39 gr	14.00	
7 (S-N).(Go-Me)	33.56 gr	32.00	
8 S-N.Gn	66.80 gr	67.00	
RELAÇÃO DOS DENTES COM AS BASES APICAIS			
9 1/-NA	35.89 gr	22.00	
10 1/-NA	8.71 mm	4.00	
11 /1.NB	27.79 gr	25.00	
12 /1-NB	4.66 mm	4.00	
13 Pog-NB	0.70 mm	0.00	
14 /1-Linha I	-5.35 mm	0.00	
15 1/.1	117.51 gr	131.00	
AVALIAÇÃO DO PERFIL MOLE			
16 H.(N-B)	9.46 gr	10.50 ± 1.50	
17 H-Nariz	4.02 mm	10.00 ± 1.00	---
TWEED			
18 FMIA	62.05 gr	68.00	
19 FMA	22.18 gr	25.00	
20 IMPA	95.77 gr	87.00	
21 TPI	-2.56 mm	0.00	
VIGORITO			
22 (Go-Me).(V-T)	76.72 gr	72.00	
23 F.(V-T)	81.10 gr	81.00	
24 A-(V-T)	-3.06 mm	3.00	
25 Ili-(V-T)	5.56 mm	6.00	
26 H.(V-T)	0.72 gr	5.00	
27 DC (Vigorito)	4.39 mm	0.00	

Radiodoc
Laudo radiográfico - online



Paciente: Bruno Pereira Costa
Nasc. [idade]: 07/10/2009 [15a. 8m]
Doutor(a): Debora G. Terribile

OS: ASSIS.23572
Sexo: Masculino
Data: 20/06/2025



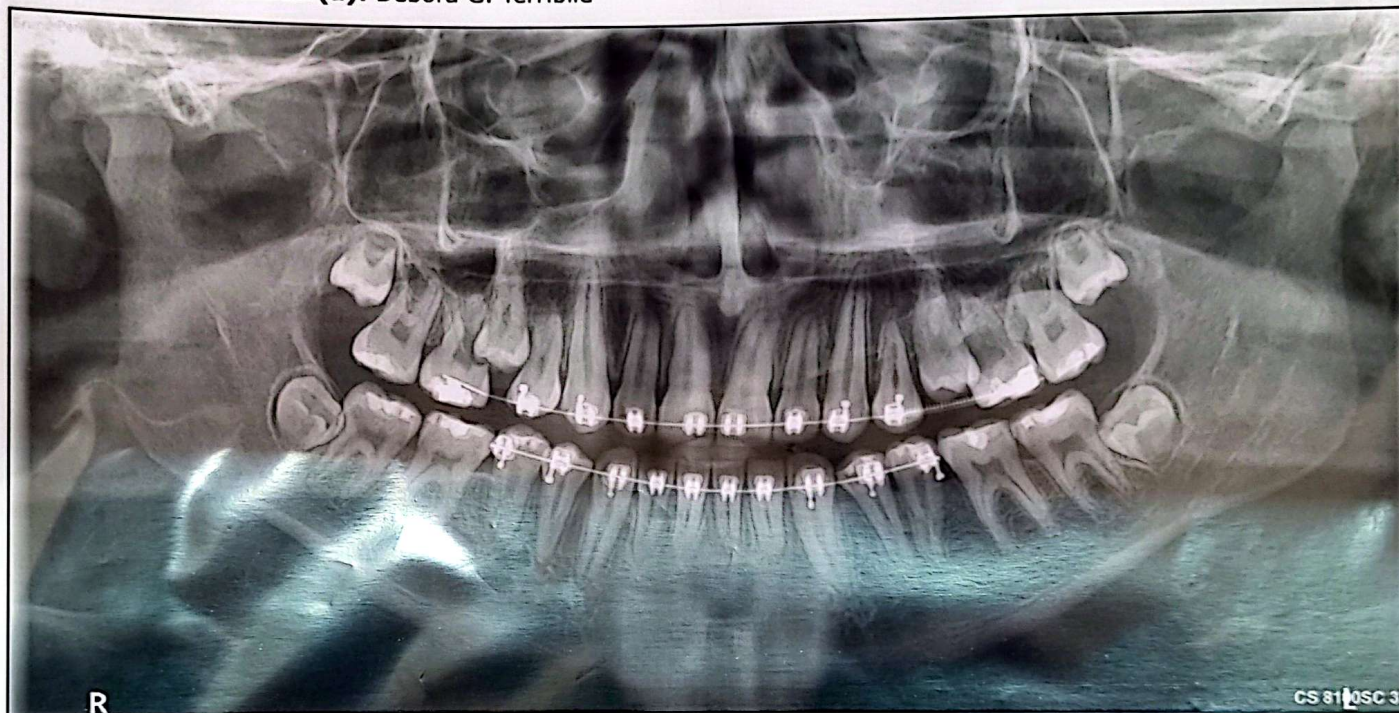

Este exame radiográfico é um auxiliar de diagnóstico, não podendo ser utilizado isoladamente. Correlacionar com os achados clínicos

Dente em erupção 18, 28, 38, 48.

Aparelho ortodôntico 16 ao 26 e do 36 ao 45.

Restauração no(s) dente(s) 17, 16, 26, 27, 37, 36, 35, 34, 44, 45, 46, 47.

Seio com aspecto radiográfico de normalidade direito e esquerdo.

Côndilos mandibulares com forma e posição dentro dos limites de normalidade. Outras estruturas ósseas maxilo-mandibulares preservadas considerando as limitações da radiografia panorâmica

Dr. Francisco Pustiglione Sarmiento
C.D. Radiologista - CRO-SP 38.509