



Paciente: HELDER FELIPE RIBEIRO DA SILVA
Data Nasc.: 02/03/2001 Idade: 23a.5m.
Data Ex.: 20/08/2024
Doutor: DRA. CLAUDIA ASSUNPÇÃO
Nº Pedido: 22675



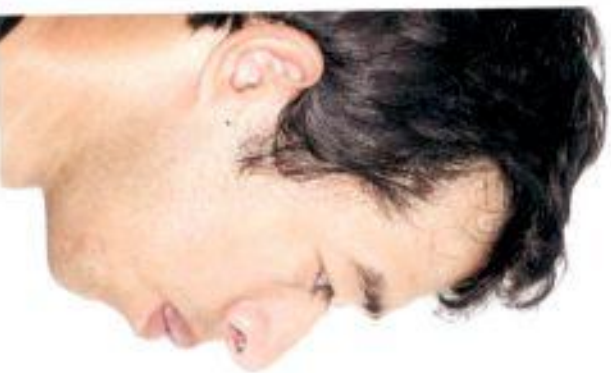

Fotografia Perfil



Fotografia Sorriso



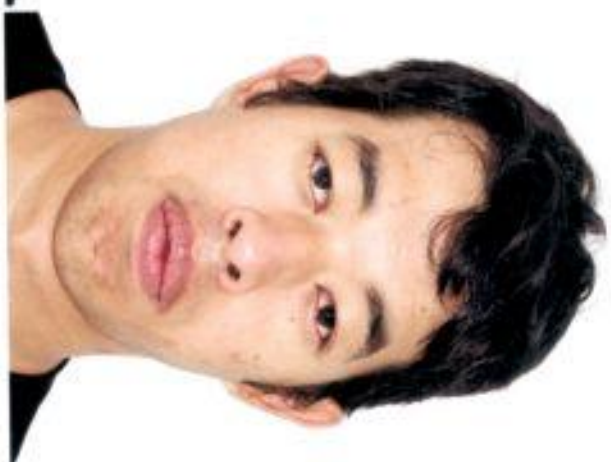

Fotografia Frontal



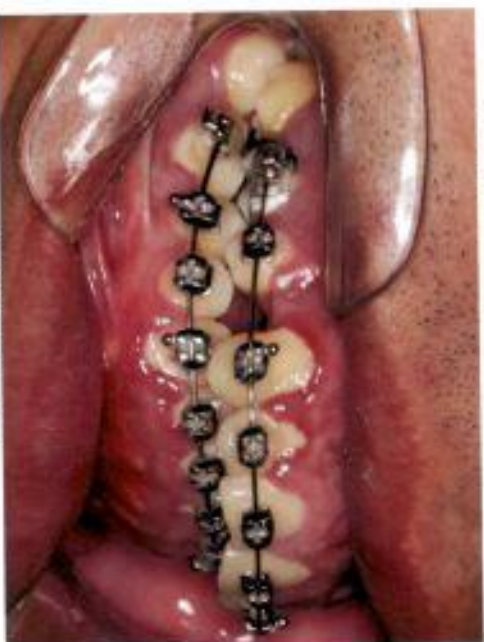

Intra-Oral-Direita



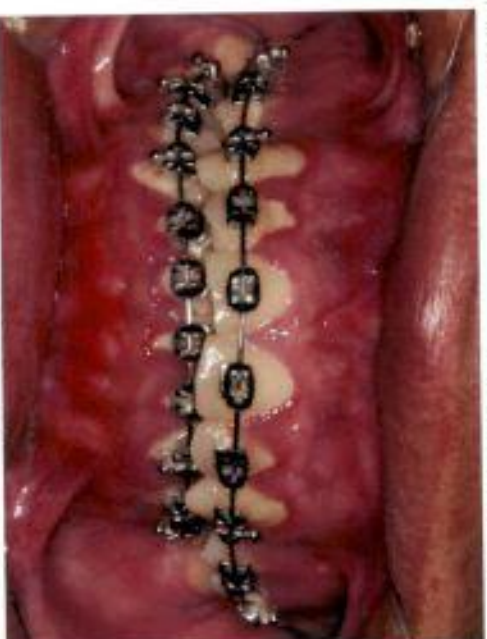

Intra-Oral-Frontal



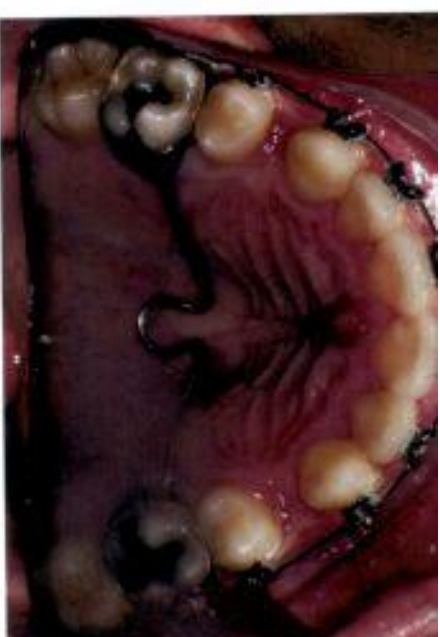

Occlusal Superior



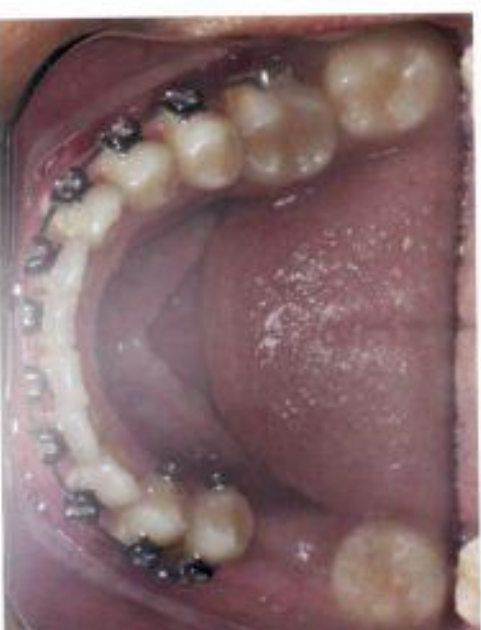

Occlusal Inferior



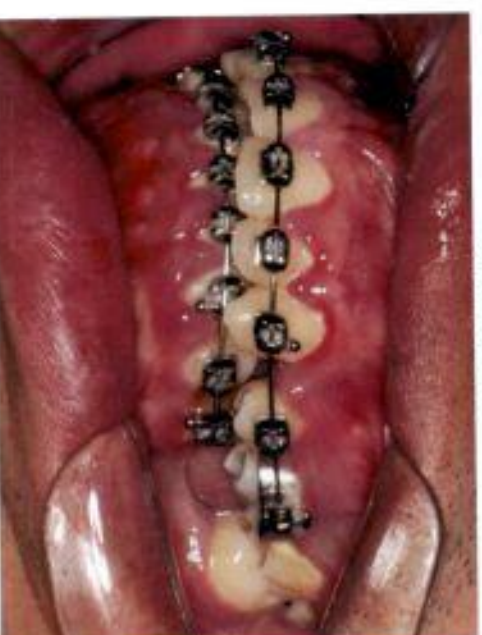

Intra-Oral-Esquerda