

Dr(a). Particular
Idade: 20a.9m.
Data: 14/02/2022
Sexo: Feminino

ECDAN

RADIOLOGIA E DOCUMENTAÇÃO
ODONTOLÓGICA



Fotografia Frontal



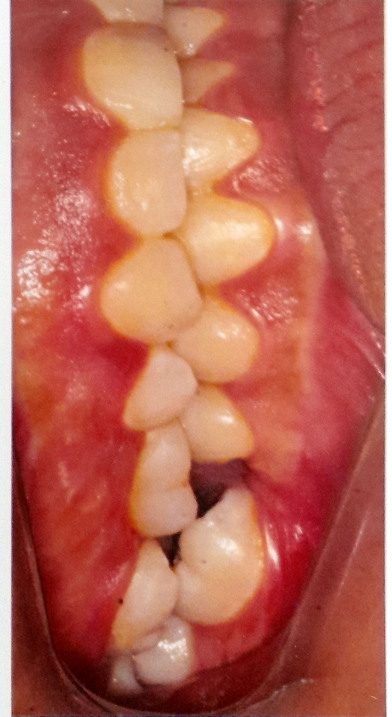

Fotografia Perfil



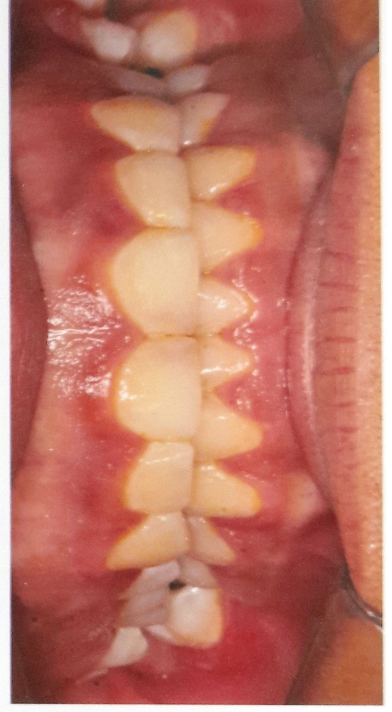

Fotografia Sorriso

