Fotografia Frontal



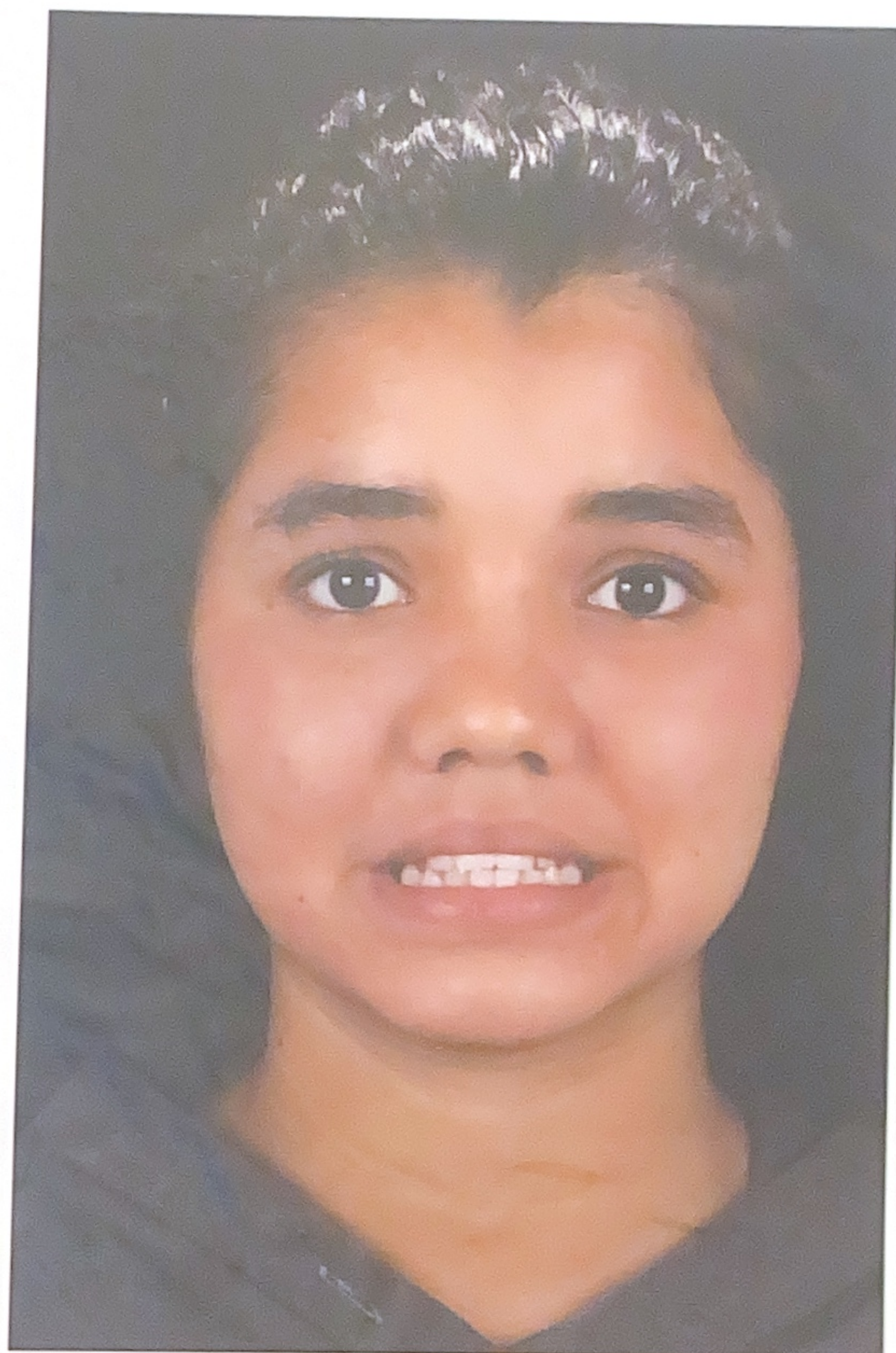

Fotografia Frontal Sorrindo



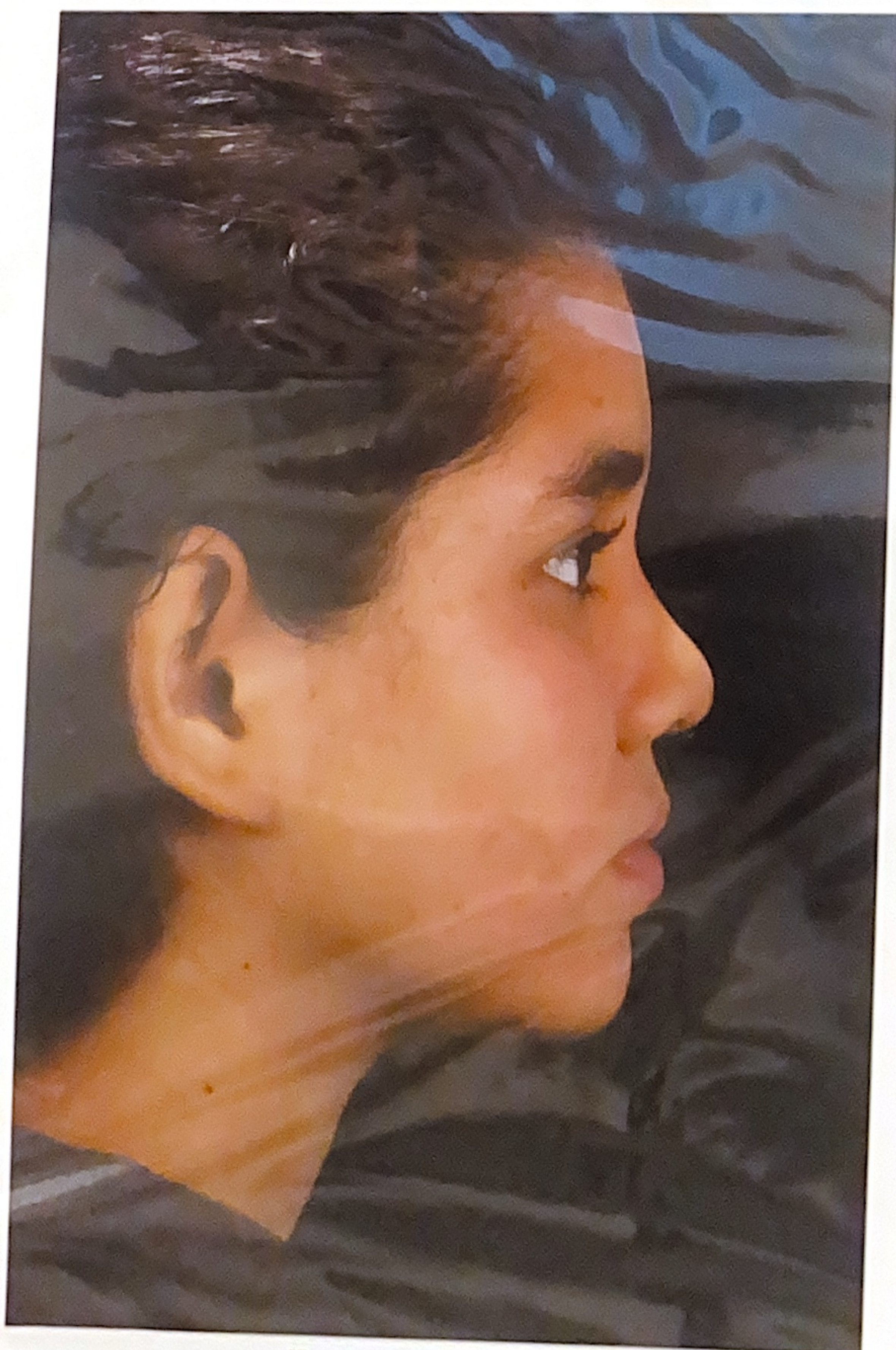

Fotografia Perfil



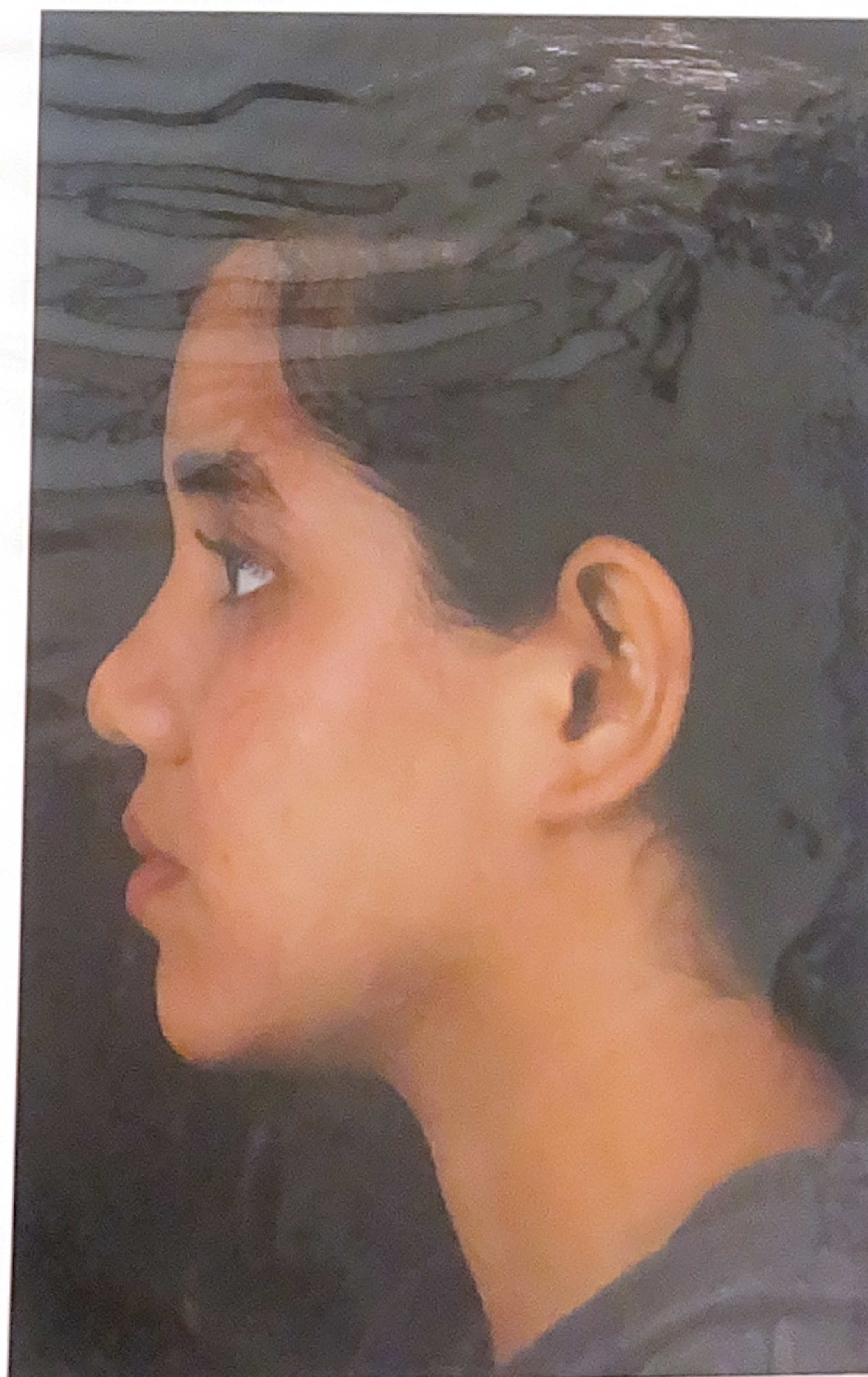

Fotografia Perfil Esquerdo

Código Benefício:

Beneficiário:

Titular:

Dentista:

Dentição:

Classificação de Angle:

Relação Canina:

Linha Média:

Relação Transversal:

Overjet:

Inclinação:

Apinhamento:

Reabsorção Óssea:

Discrepância de Modelos:

Dor ou Ruído Articular:

Necessidade de Tratamento Complementar:

Queixa Principal:

Plano de Tratamento:

Aparatologia:

Descrever Técnica:

Exodontias:

Ancoragem Superior:

Prognóstico:

Tempo Previsto para:

Paciente Possui Aparelho Previamente?

Declaramos e concordamos com o diagnóstico e plano de tratamento proposto.

20/02/25
Data da Consulta Inicial



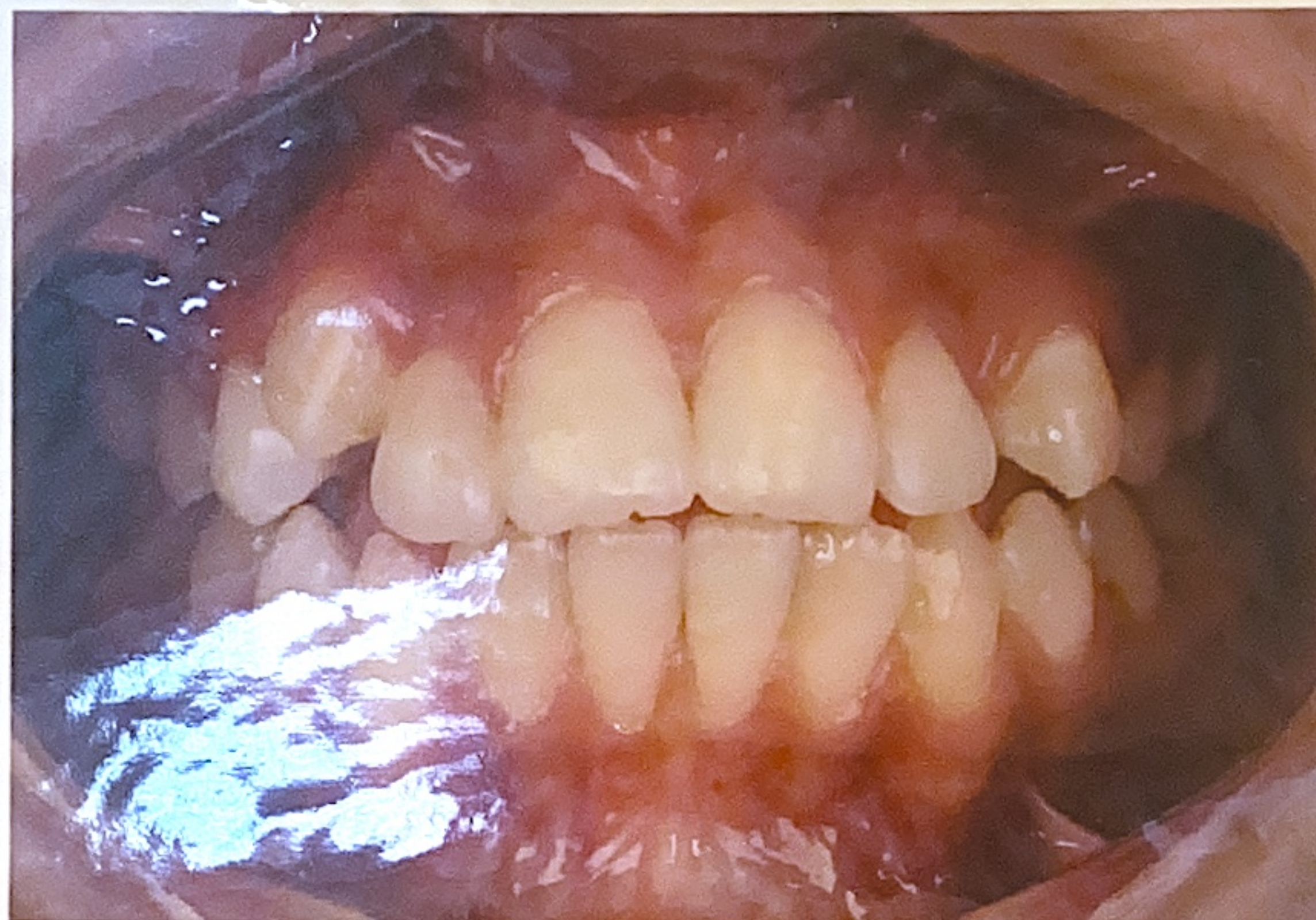

Intraoral Frontal



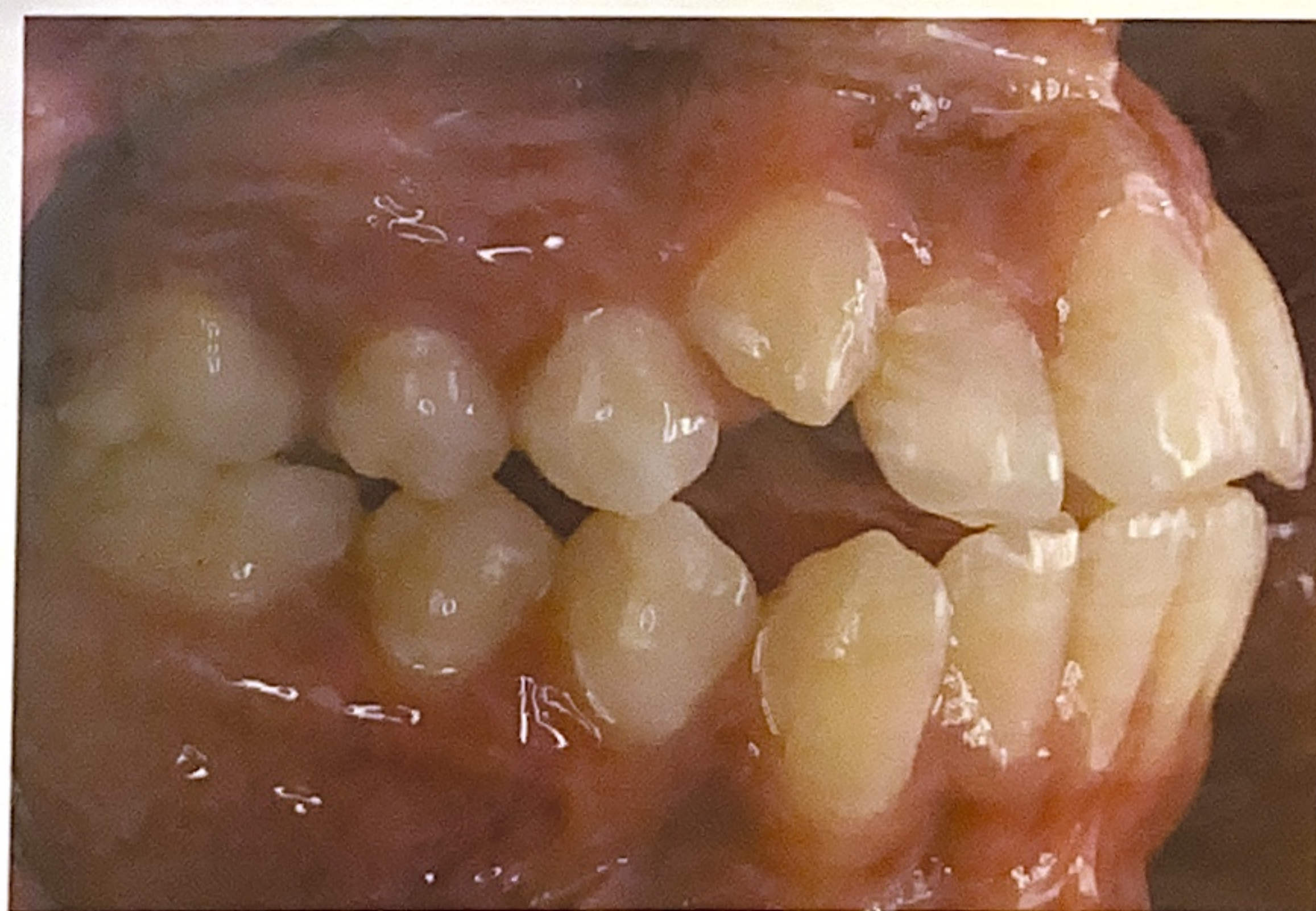

Intraoral Direita



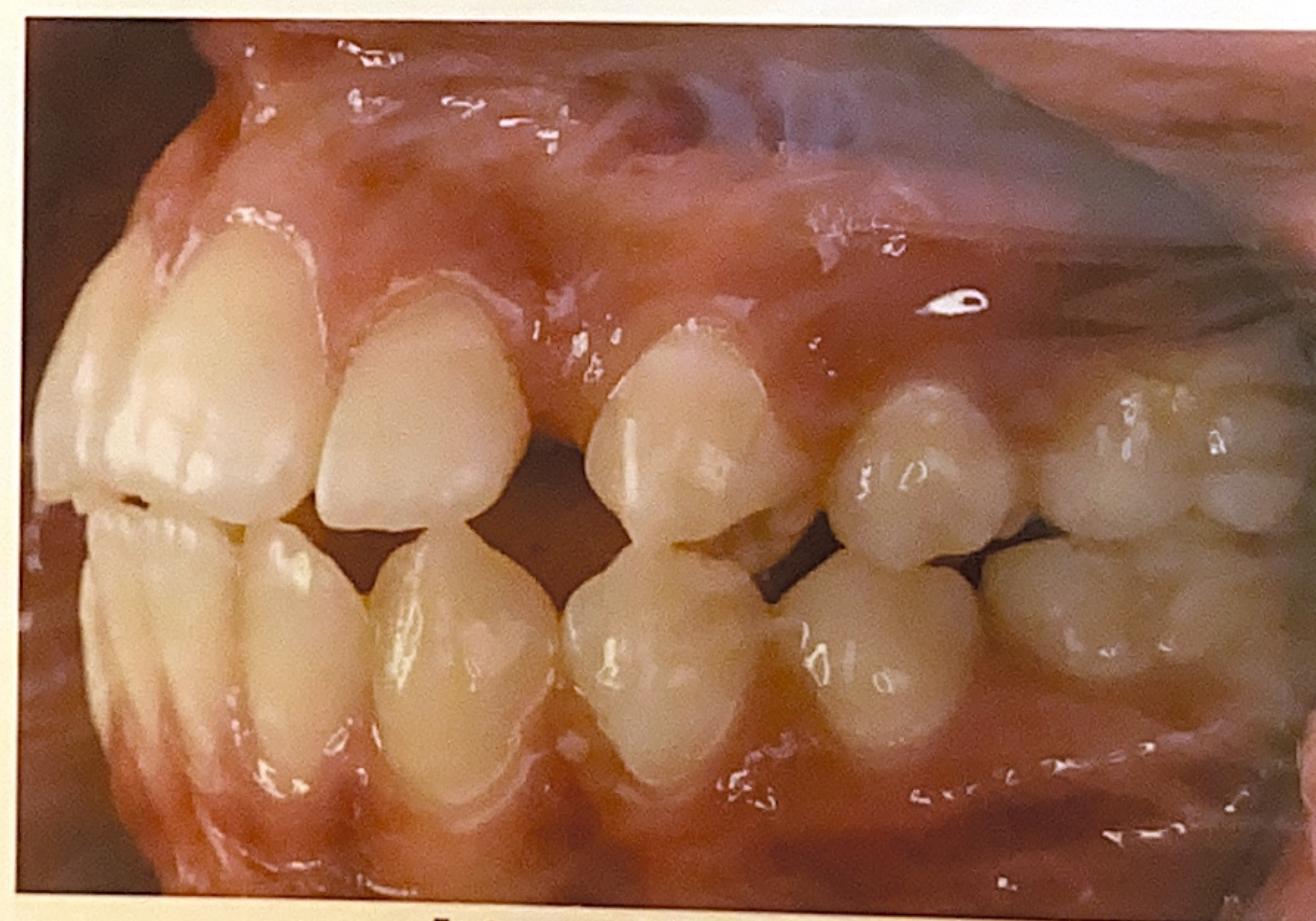

Intraoral Esquerda



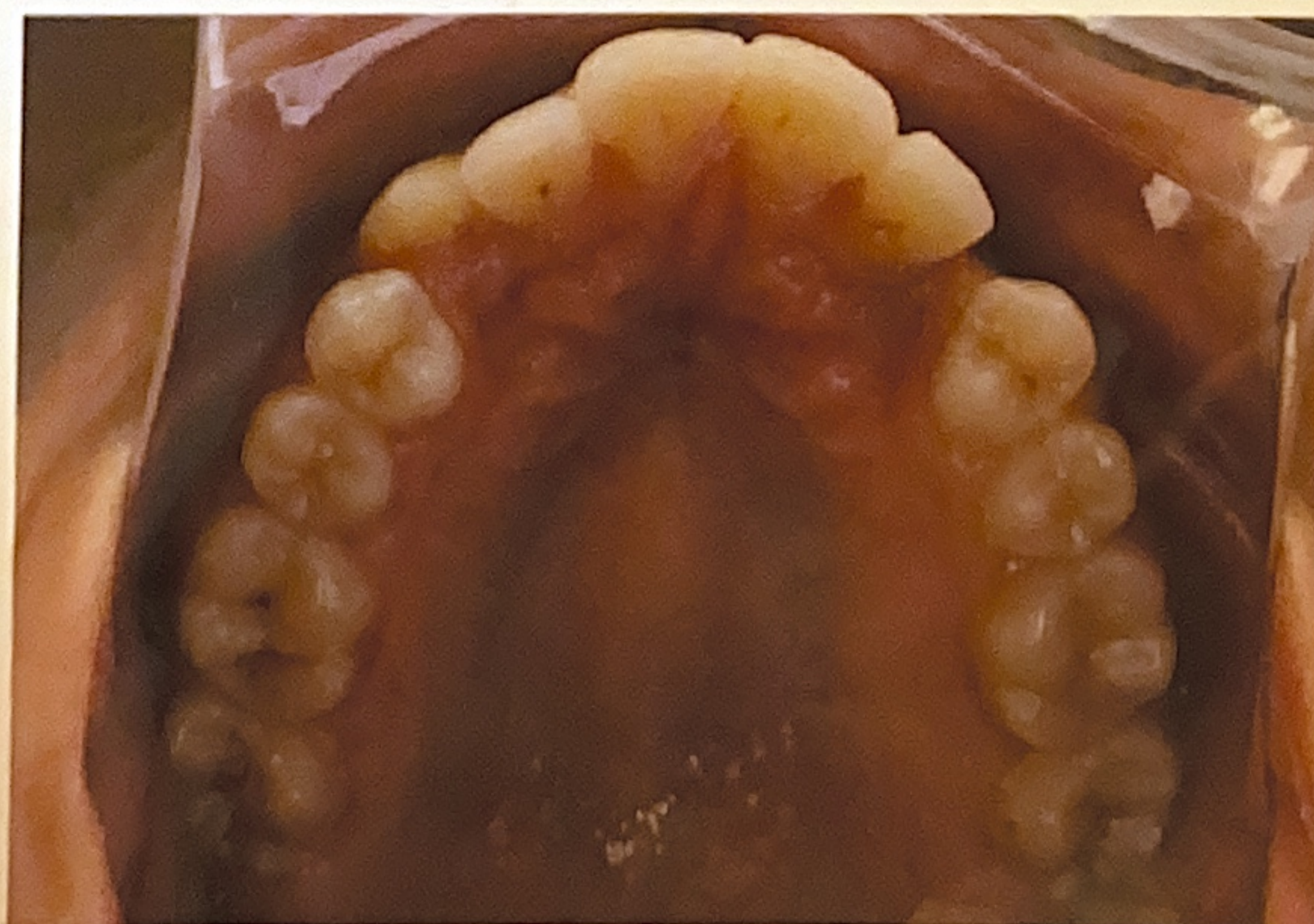

Oclusal Superior



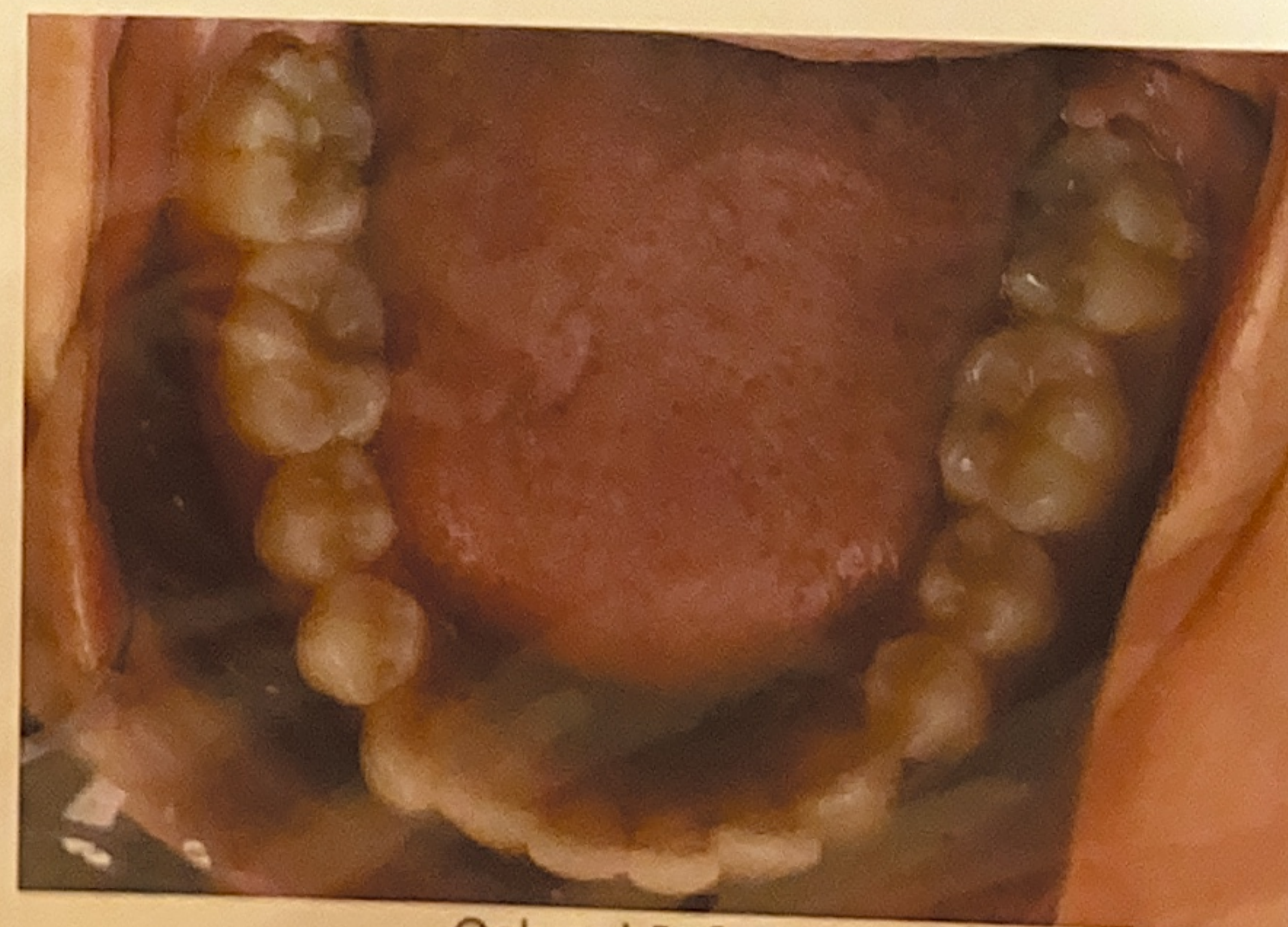

Oclusal Inferior

Paciente: WILLIANNYS ALEXANDRA GONZALEZ GOMEZ

Idade: 15 **Sexo:** F

Solicitante: Dr(a) Kamaya D. Ponchirolli - Dents **Data de Realização:** 09/12/2024 14:30

Análise USP



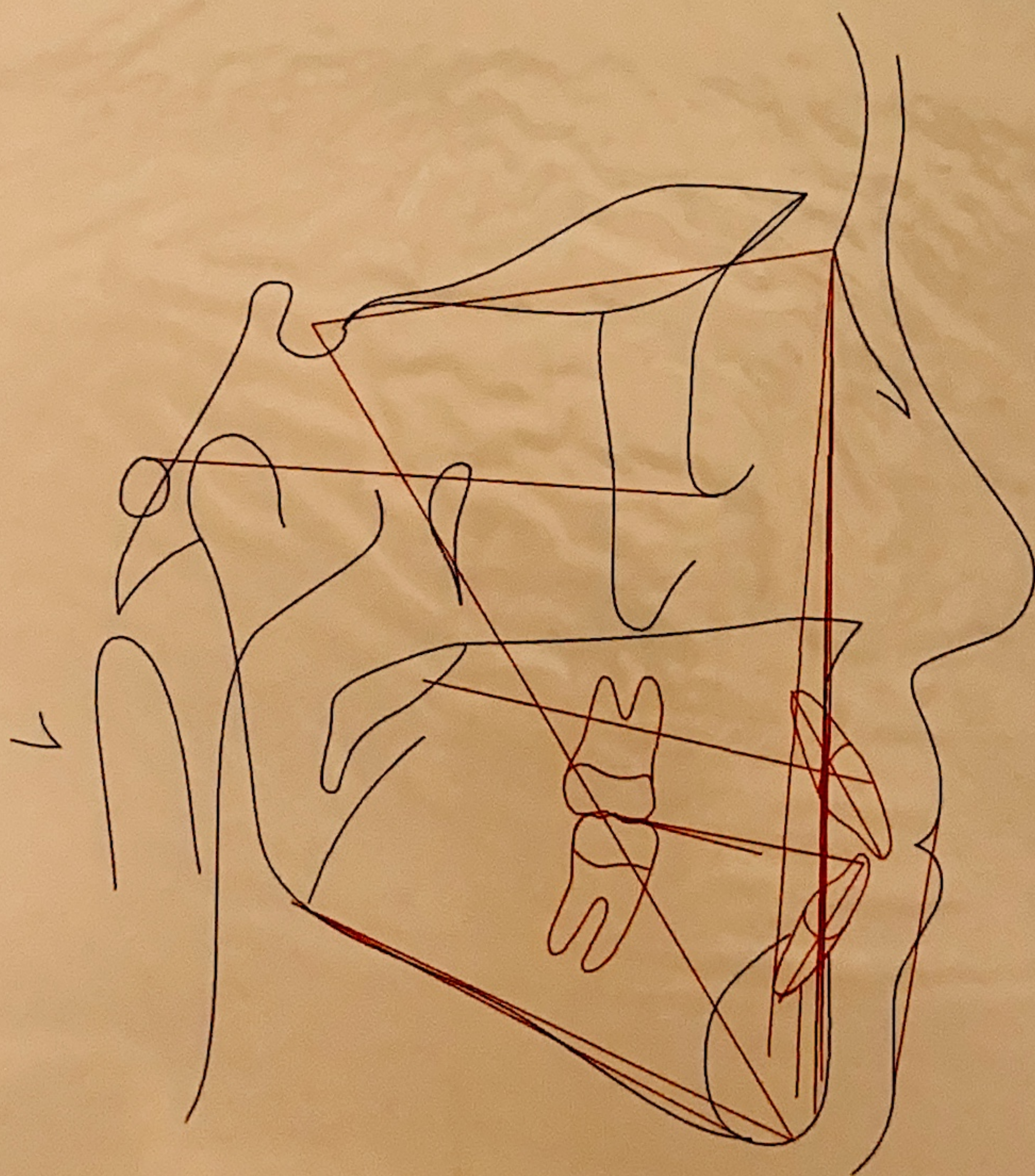

Paciente: WILLIANNYS ALEXANDRA GONZALEZ GOMEZ

Idade: 15 Sexo: F

Solicitante: Dr(a) Kamaya D. Ponchirolli - Dents Data de Realização: 09/12/2024 14:30

Análise USP

	Fator	Valor Obtido	Padrão	Desvio	Classe	Representação Gráfica
1	N-Pog.Po.Orb (N-Pog.Po.Orb)	92,287°	88 ± 1	4,287	---	
2	NAP ((f)NA.APog)	1,146°	0 ± 2	1,146	Perfil reto	
3	S-N.A (S-N.A)	81,131°	82 ± 2	-0,869	Bom posicionamento	
4	S-N.B (S-N.B)	80,315°	80 ± 2	0,315	Bom posicionamento	
5	A-N.B ((A-N).(N-B))	0,816°	2 ± 2	-1,184	Cl I esquelética	
6	S-N.D (S-N.D)	76,676°	76 ± 0	0,676	---	
7	N-S.Gn (N-S.Gn)	66,561°	67 ± 0	-0,439	---	
8	SN.Ocl (S-N.Ppd-lII)	18,304°	14 ± 0	4,304	---	
9	S-N.Go-Me (S-N.Go-Me)	34,598°	32 ± 0	2,598	---	
10	Go-Gn.Ocl (Go-Gn.Ocl)	10,704°	18 ± 0	-7,296	---	
11	1/.J1 ((Ais-lis).(Aii-lII))	116,732°	131 ± 0	-14,268	---	
12	1/.NS (1/.NS)	111,71°	103 ± 0	8,71	---	
13	/1-Orbita (/1-Orbita)	3,558mm	5 ± 0	-1,442	---	
14	1/.NA (1/.NA)	30,579°	22 ± 5	8,579	Incisivo superior vestibularizado	
15	1/-NA (1/-NA)	6,265mm	4 ± 0	2,265	Incisivo superior protuído	
16	/1.NB ((lII-Aii).(N-B))	31,873°	25 ± 4	6,873	Incisivo superior vestibularizado	
17	/1-NB (lII-(N-B))	5,151mm	4 ± 0	1,151	Incisivo superior protuído	
18	/1-NPog (lII-(N-Pog))	4,838mm	0 ± 0	4,838	---	
19	H.N-B (H.N-B)	9,22°	10,5 ± 1,5	-1,28	---	
20	H-Nariz (Pn-LsPog')	6,273mm	10 ± 1	-3,727	---	
21	Pog-NB (Pog-(N-B))	0,423mm	---	-3,727	---	
22	Eminência Mentoniana (B-E-Go-Me)	6,229mm	7 ± 1	-0,771	---	
23	FMIA ((Po-Or).(Aii-lII))	60,159°	68 ± 0	-7,841	---	
24	FMA ((Go-Me).(Po-Or))	22,881°	25 ± 0	-2,119	---	

Paciente: WILLIANNYS ALEXANDRA GONZALEZ GOMEZ
 Idade: 15 Sexo: F
 Solicitante: Dr(a) Kamaya D. Ponchirolli - Dents Data de Realização: 09/12/2024 14:30

	Fator	Valor Obtido	Padrão	Desvio	Classe	Representação Gráfica	
25	IMPA ((Me-Go).(Aii-Iii))	96,96°	87 ± 0	9,96	---		
26	TPI (TPI)	-5,769mm	---	9,96	---		
Grupo							
27	/1-Linha I (Iii-P'E)	-5,193mm	0 ± 0	-5,193	---		
28	Go-Me.V-T (Go-Me.V-T)	66,925°	72 ± 0	-5,075	---		
29	F.V-T (F.V-T)	90,194°	81 ± 0	9,194	---		
30	A-V-T (A-V-T)	1,648mm	3 ± 0	-1,352	---		
31	Iii-V-T (Iii-V-T)	6,808mm	6 ± 0	0,808	---		
32	H.V-T (H.V-T)	7,381°	5 ± 0	2,381	---		
33	NA.APog (NA.APog)	1,146°	---	2,381	---		
34	Convexidade do Ponto A (A-N-Pog)	0,475mm	---	2,381	---		



contraste

radiologia odontológica

WILLIANNYS ALEXANDRA GONZALEZ GOMEZ

Data de Nascimento: 25/02/2009

Idade: 15 anos

Data do Exame: 09/12/2024 14:30

Dr(a) Kamaya D. Ponchirolli - Dents



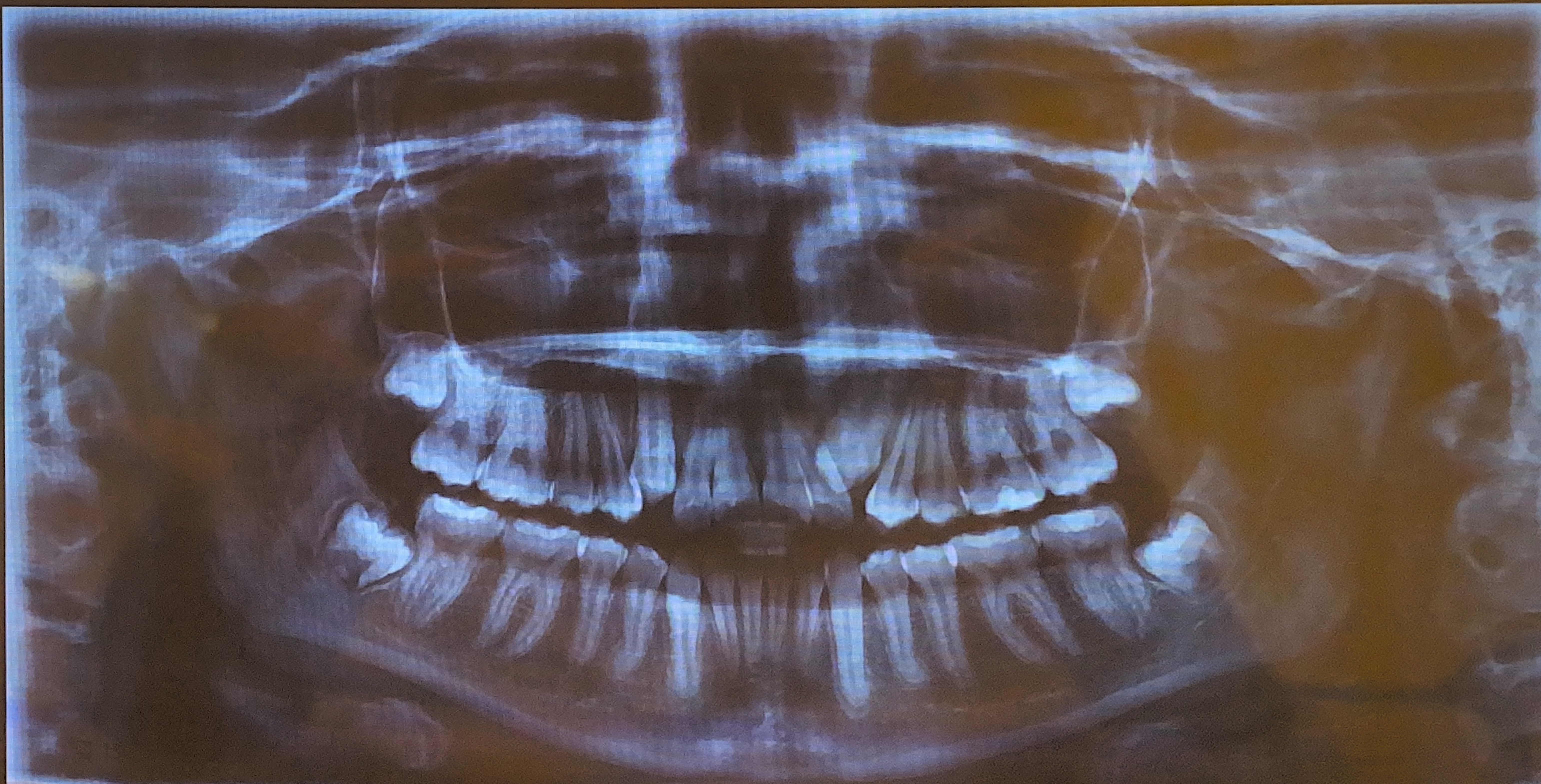

CONTRASTE

R