Fotografia Frontal



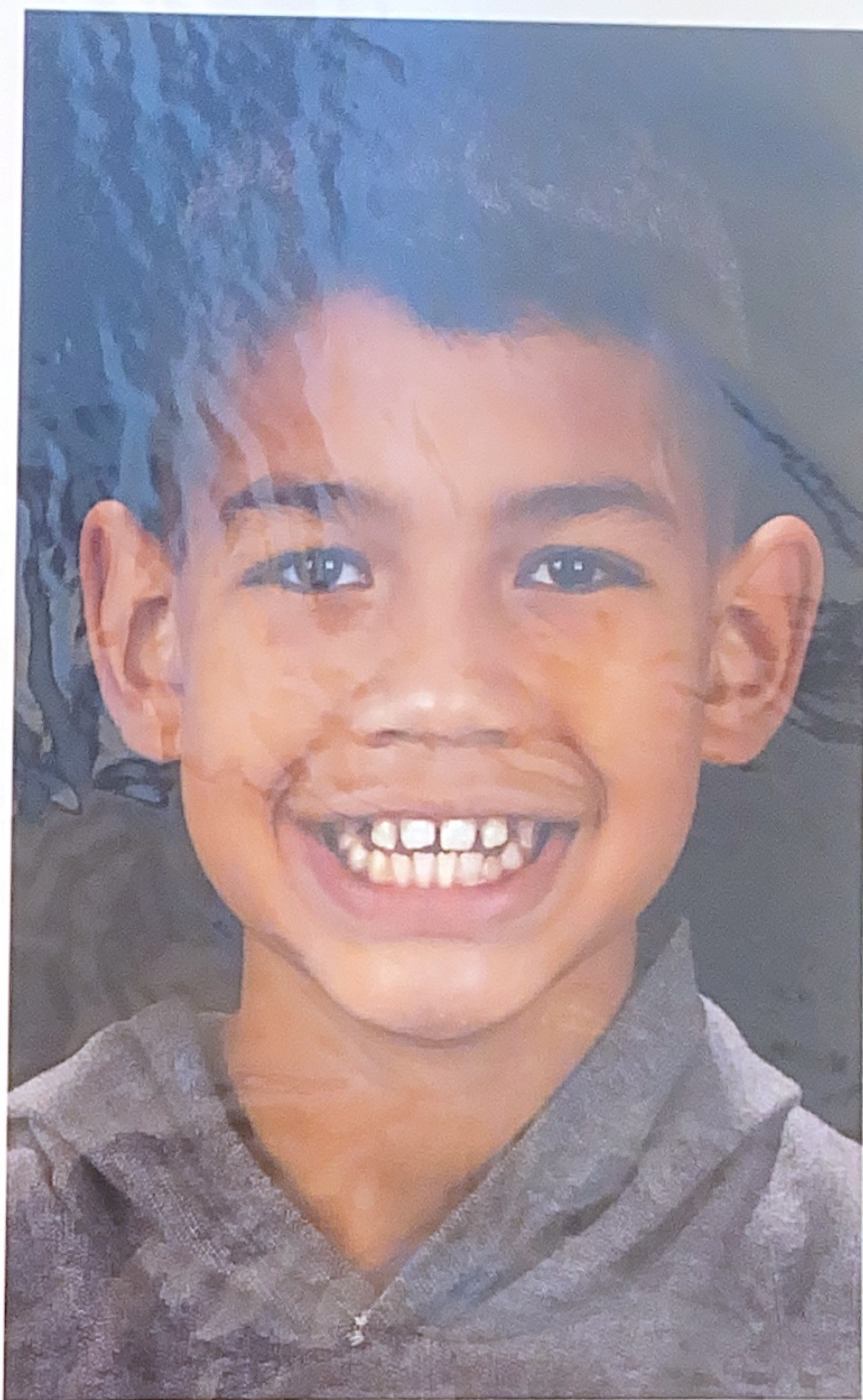

Fotografia Frontal Sorrindo



Fotografia Perfil



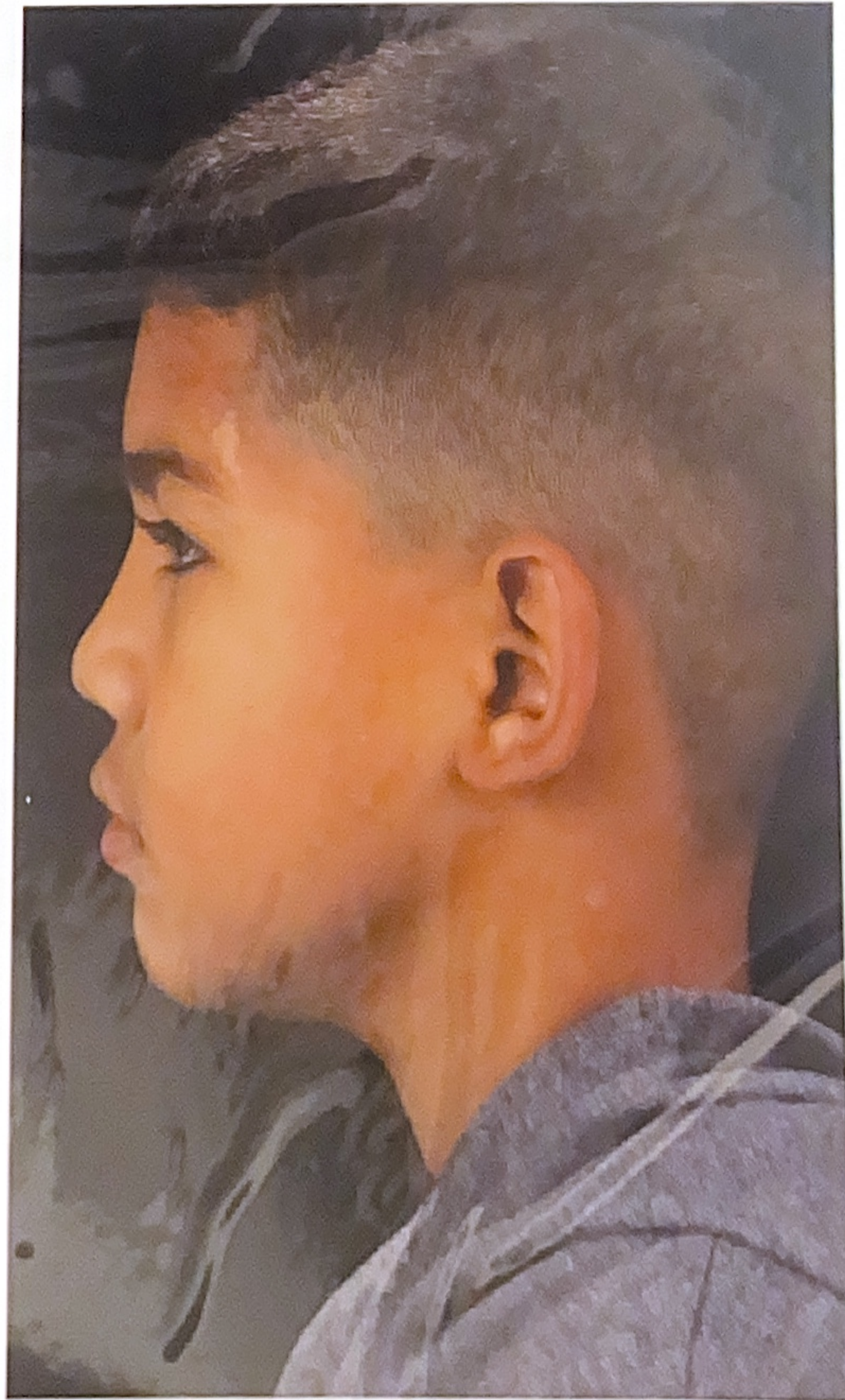

Fotografia Perfil Esquerdo



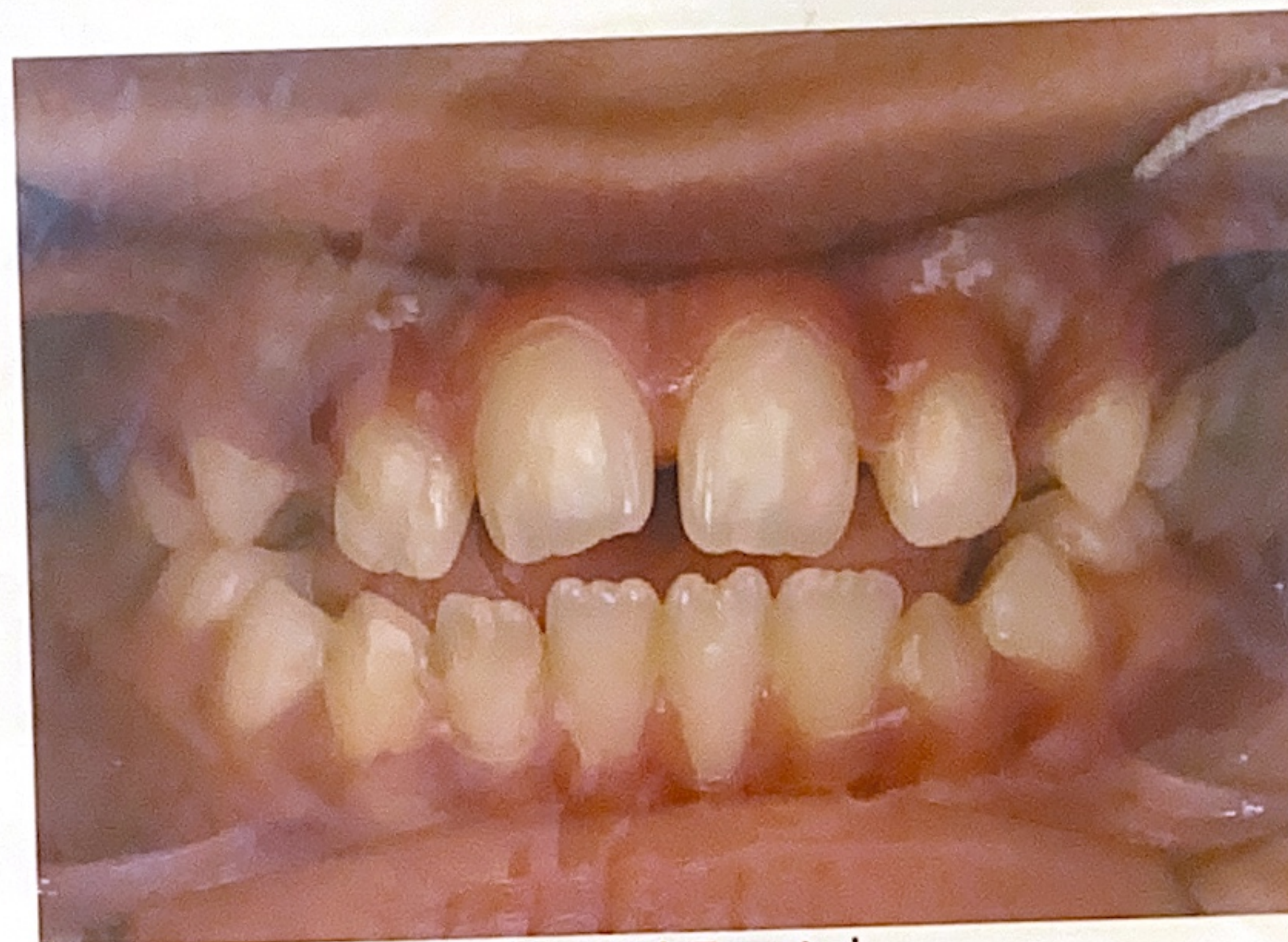

Intraoral Frontal



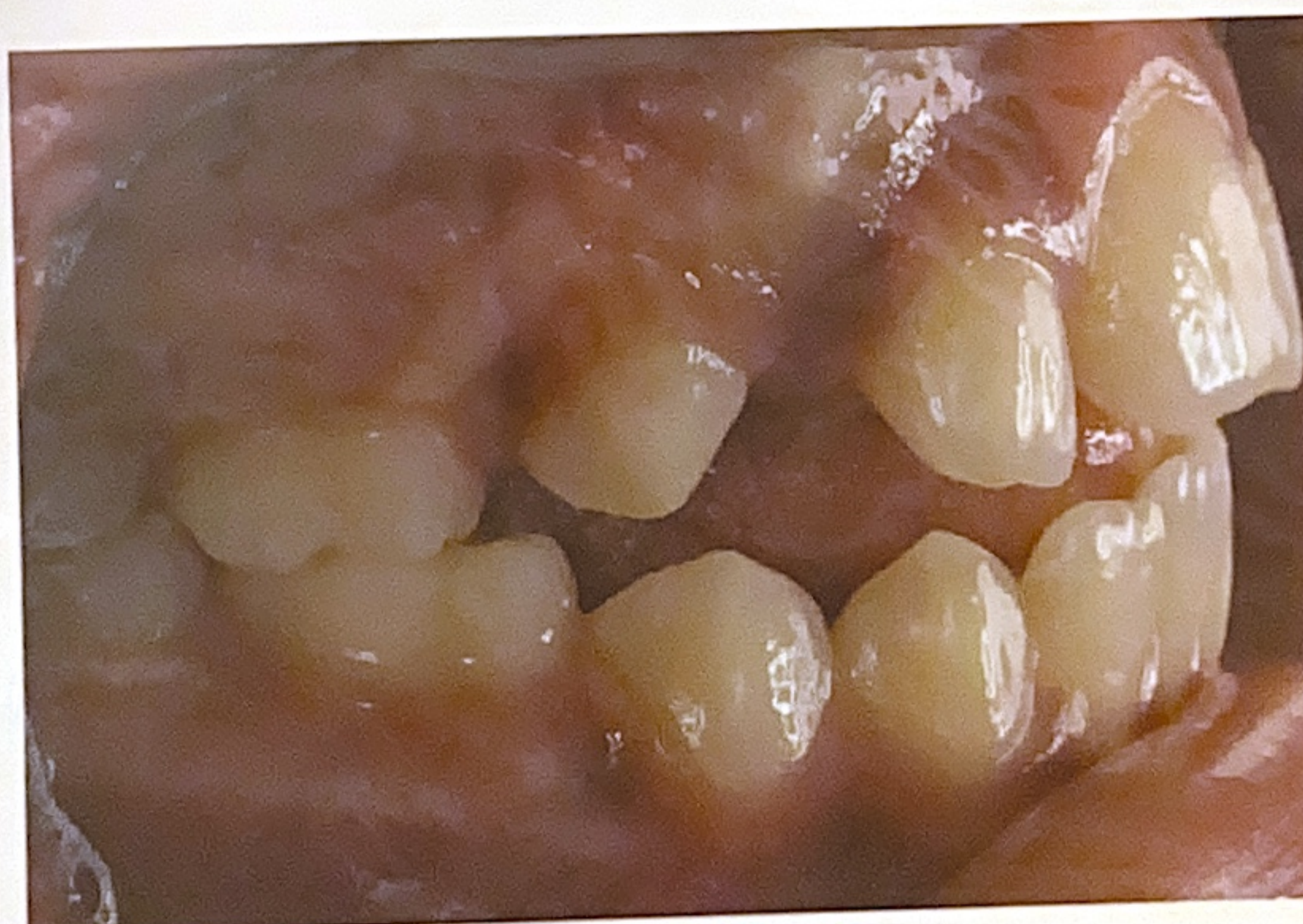

Intraoral Direita



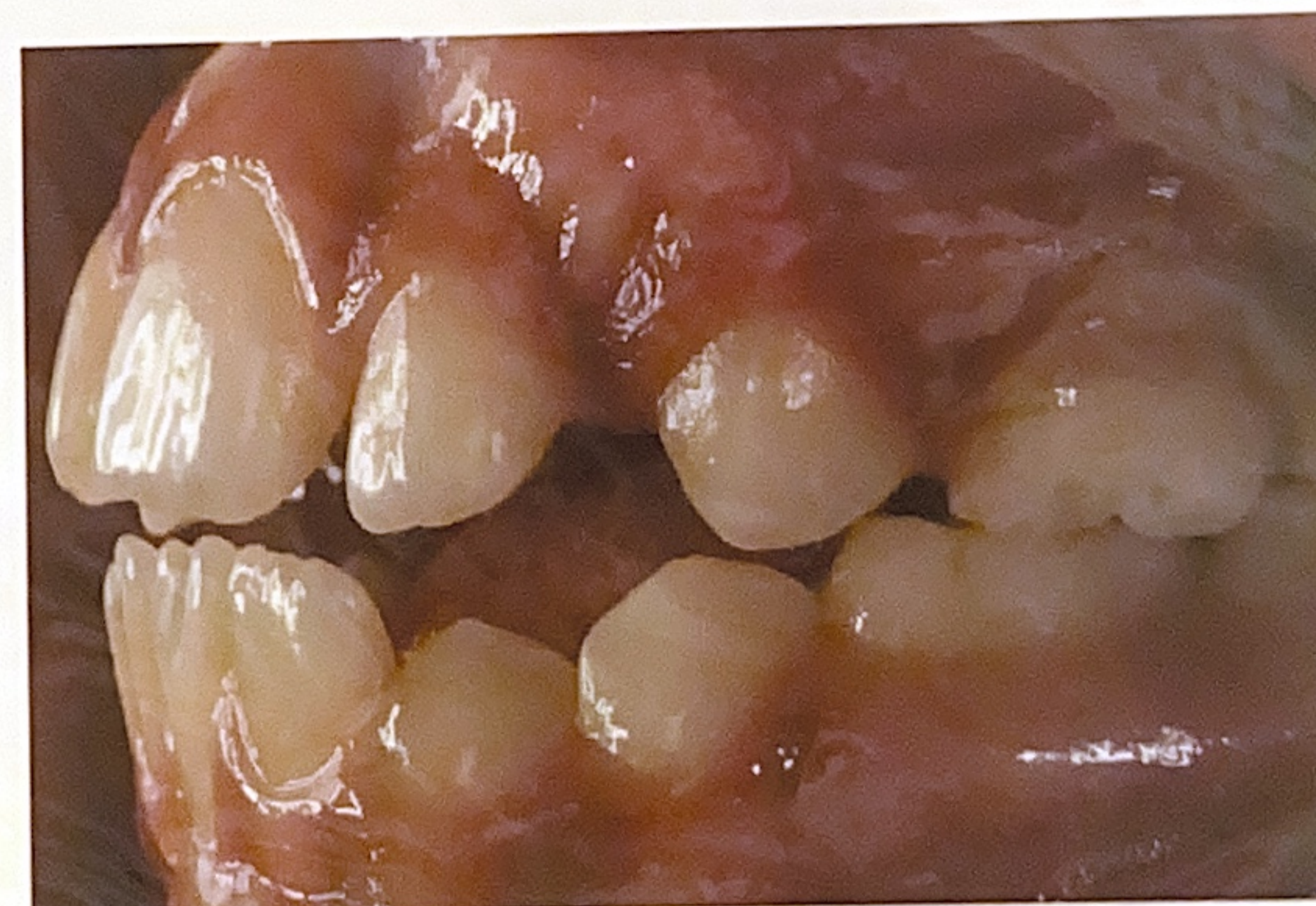

Intraoral Esquerda



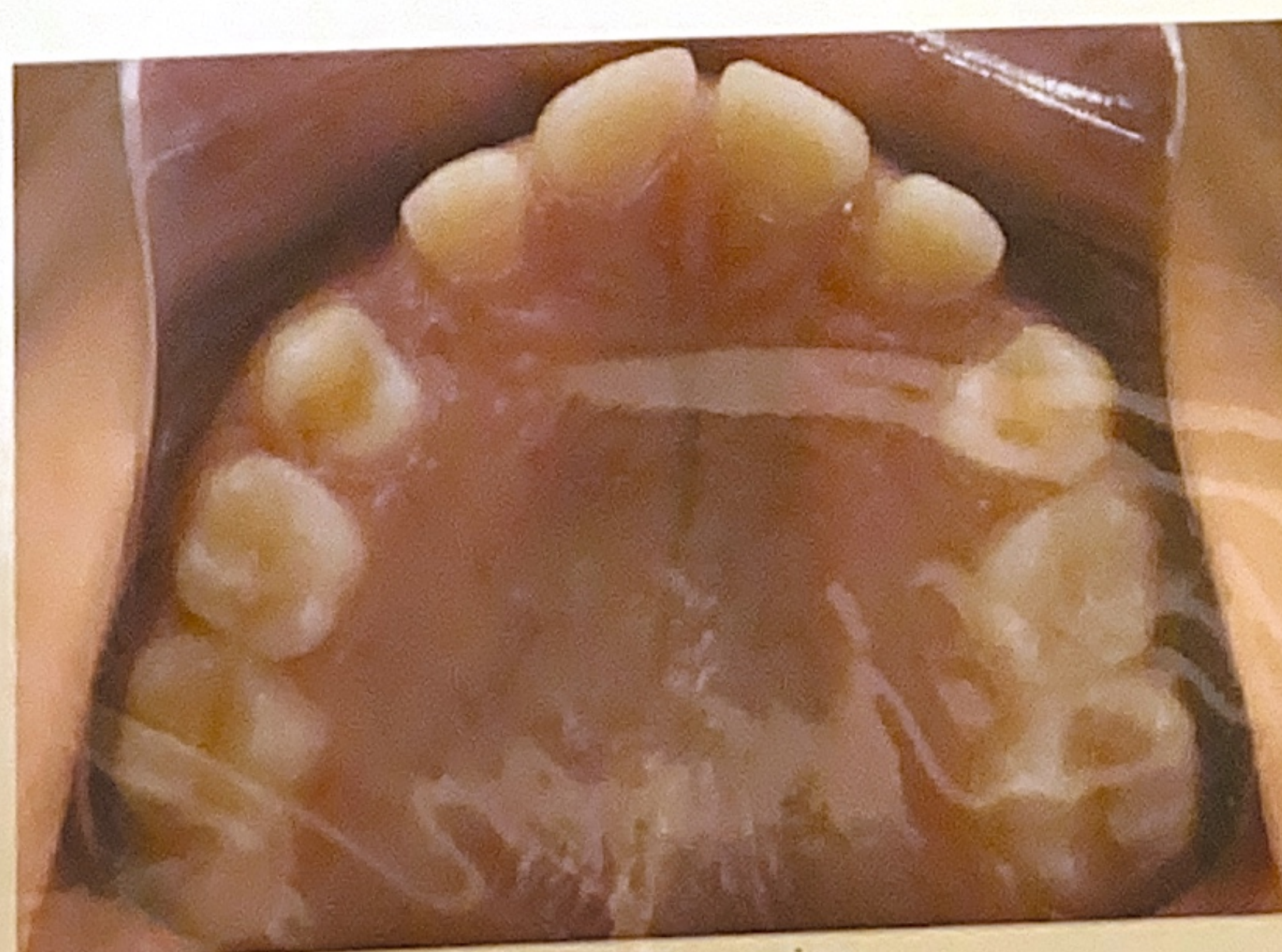

Oclusal Superior



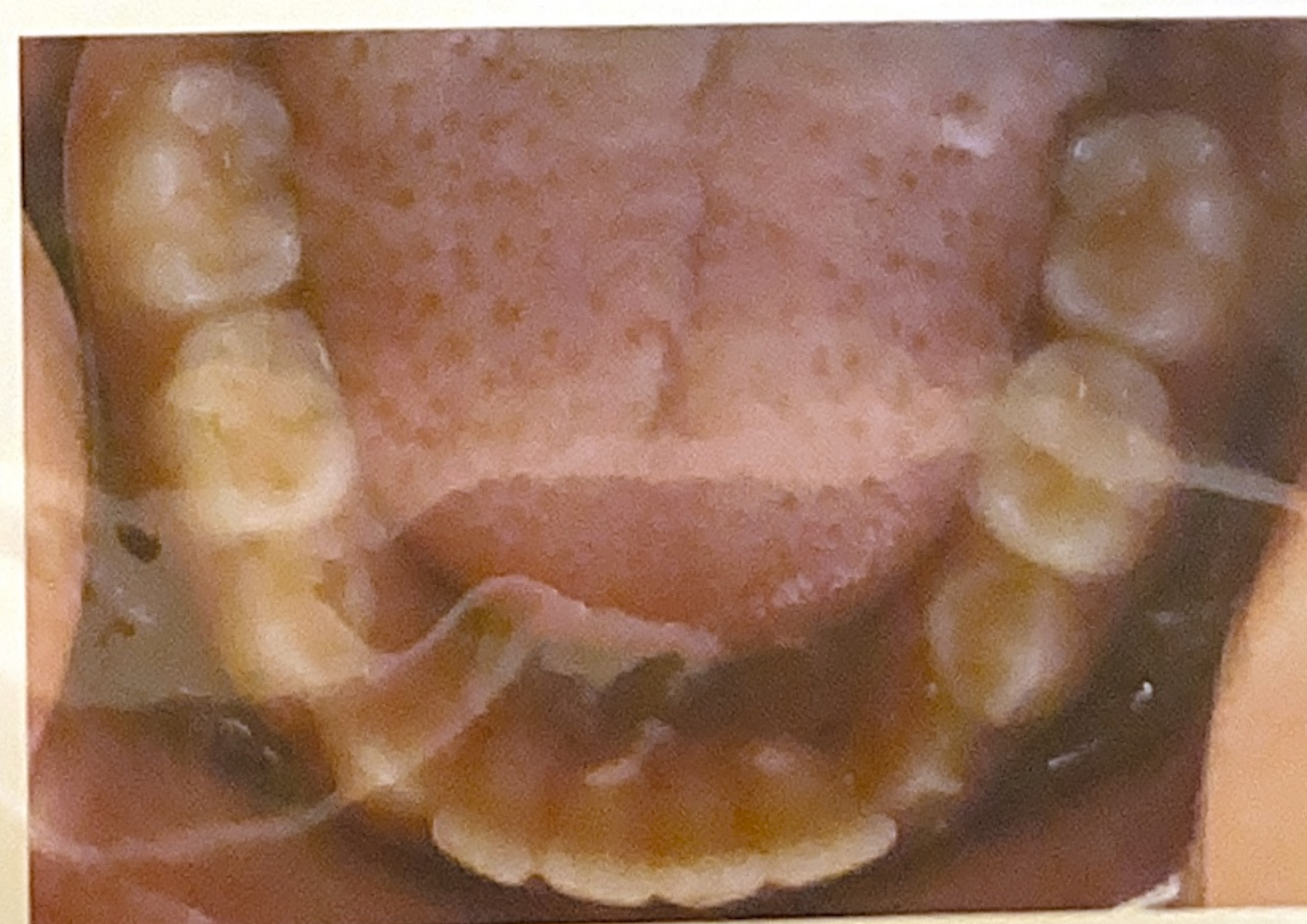

Oclusal Inferior

Paciente: PEDRO JOSE APARICIO GOMEZ

Idade: 11 Sexo: M

Solicitante: Dr(a) Kamaya D. Ponchirolli - Dents Data de Realização: 09/12/2024 14:10

Análise USP



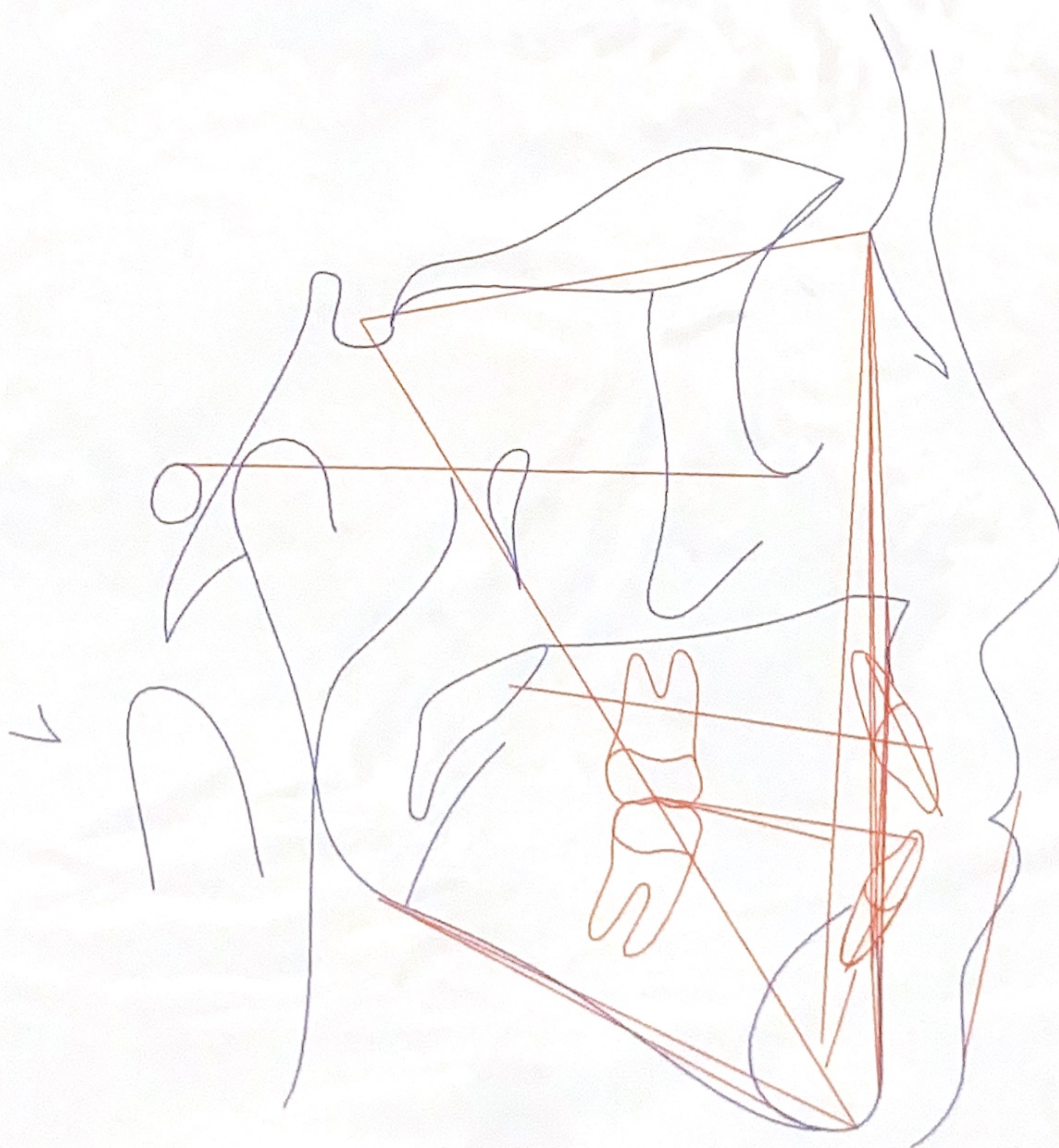

Paciente: PEDRO JOSE
Idade: 11 Sexo: M
Solicitante: Dr(a) Kamaya D. Ponchirolli

Análise USP

Fator	Valor Obtido	Padrão	Desvio	Classe	Representação Gráfica
1 N-Pog.Po.Orb (N-Pog.Po.Orb)	90,628°	88 ± 1	2,628	Perfil convexo	
2 NAP ((f)NA.APog)	4,565°	0 ± 2	4,565	Bom posicionamento	
3 S-N.A (S-N.A)	81,81°	82 ± 2	-0,19	Bom posicionamento	
4 S-N.B (S-N.B)	79,021°	80 ± 2	-0,979	Cl I esquelética	
5 A-N.B ((A-N).(N-B))	2,789°	2 ± 2	0,789	---	
6 S-N.D (S-N.D)	75,228°	76 ± 0	-0,772	---	
7 N-S.Gn (N-S.Gn)	68,154°	67 ± 0	1,154	---	
8 SN.Ocl (S-N.Ppd-III)	19,354°	14 ± 0	5,354	---	
9 S-N.Go-Me (S-N.Go-Me)	38,231°	32 ± 0	6,231	---	
10 Go-Gn.Ocl (Go-Gn.Ocl)	12,099°	18 ± 0	-5,901	---	
11 1/1 ((Ais-Iis).(Ali-III))	122,626°	131 ± 0	-8,374	---	
12 1/.NS (1/.NS)	105,923°	103 ± 0	2,923	---	
13 /1-Orbita (/1-Orbita)	1,165mm	5 ± 0	-3,835	Bom posicionamento	
14 1/.NA (1/.NA)	24,113°	22 ± 5	2,113	Incisivo superior protuído	
15 1/-NA (1/-NA)	5,481mm	4 ± 0	1,481	Incisivo superior vestibularizado	
16 /1.NB ((III-AII).(N-B))	30,472°	25 ± 4	5,472	Incisivo superior protuído	
17 /1-NB (III-(N-B))	5,777mm	4 ± 0	1,777	---	
18 /1-NPog (III-(N-Pog))	5,148mm	0 ± 0	5,148	---	
19 H.N-B (H.N-B)	13,397°	10,5 ± 1,5	2,897	---	
20 H-Nariz (Pn-LsPog')	-1,123mm	10 ± 1	-11,123	---	
21 Pog-NB (Pog-(N-B))	0,857mm	---	-11,123	---	
22 Eminência Mentoniana (B-E-Go-Me)	7,564mm	7 ± 1	0,564	---	
23 FMIA ((Po-Or).(Ali-III))	59,654°	68 ± 0	-8,346	---	
24 FMA ((Go-Me).(Po-Or))	27,126°	25 ± 0	2,126	---	

Paciente: PEDRO JOSE APARICIO GOMEZ
Idade: 11 Sexo: M
Solicitante: Dr(a) Kamaya D. Ponchirolli - Dents Data de Realização: 09/12/2024 14:10

Fator		Valor Obtido	Padrão	Desvio	Classe	Representação Gráfica	
25	IMPA ((Me-Go).(Aii-iii))	93,22°	87 ± 0	6,22	---		
26	TPI (TPi)	-2,755mm	---	6,22	---		
Grupo							
27	/I-Linha I (Iii-P'E)	-4,302mm	0 ± 0	-4,302	---		
28	Go-Me.V-T (Go-Me.V-T)	81,055°	72 ± 0	9,055	---		
29	F.V-T (F.V-T)	71,819°	81 ± 0	-9,181	---		
30	A-V-T (A-V-T)	-7,773mm	3 ± 0	-10,773	---		
31	Iii-V-T (Iii-V-T)	2,643mm	6 ± 0	-3,357	---		
32	H.V-T (H.V-T)	4,91°	5 ± 0	-0,09	---		
33	NA.APog (NA.APog)	4,565°	---	-0,09	---		
34	Convexidade do Ponto A (A-N-Pog)	1,949mm	---	-0,09	---		

Nome
PEDRO JOSE APARICIO GOMEZ

Idade
11a 8m 20d

Data do Exame
09/12/2024

contraste

MUITO
ALÉM DA
IMAGEM

LAUDO

Por meio da incidência radiográfica panorâmica, podemos observar:

ALTERAÇÕES EM CABEÇA DA MANDÍBULA, SEIO MAXILAR, CAVIDADE NASAL E OSSO ADJACENTE

- Cabeças da mandíbula e seios maxilares dentro dos padrões de normalidade;
- Conchas nasais inferiores com contornos e tamanho dentro da normalidade;
- Septo nasal integro e sem desvio;

ANOMALIAS DENTÁRIAS E POSICIONAMENTO

- Fase de dentição mista;
- Germes dos terceiros molares em desenvolvimento;
- Diastema entre o(s) elemento(s): 12/11, 11/21 e 21/22;
- Elemento(s) méso inclinado(s): 14 e 24;

ALTERAÇÕES EM CORTICAL ALVEOLAR, RAIZ E REGIÃO PERIAPICAL

- Aumento do espaço pericementário no(s) elemento(s): 16;

ALTERAÇÕES EM COROA

- Área radiolúcida sugestiva de lesão cáriosa ou artefato na coroa do(s) elemento(s): 75(D-discreta) e 85(D-discreta). Sugere-se exame clínico e incidência interproximal para melhor avaliação;

Ausência de sinais radiográficos em nível de tomada panorâmica que indiquem alterações nas demais estruturas;

Este laudo não deve ser interpretado de modo conclusivo, devendo ser sempre analisado em conjunto com os demais dados clínicos e laboratoriais, além de eventuais exames prévio e/ou subsequentes.

Assinado Digitalmente
Dr. Pedro José Aparício Gomez
CRM 10.681
Radiologia



contraste

radiologia odontológica

PEDRO JOSE APARICIO GOMEZ

Data de Nascimento: 22/03/2013

Idade: 11 anos

Data do Exame: 09/12/2024 14:10

Dr(a) Kamaya D. Ponchirolli - Dents



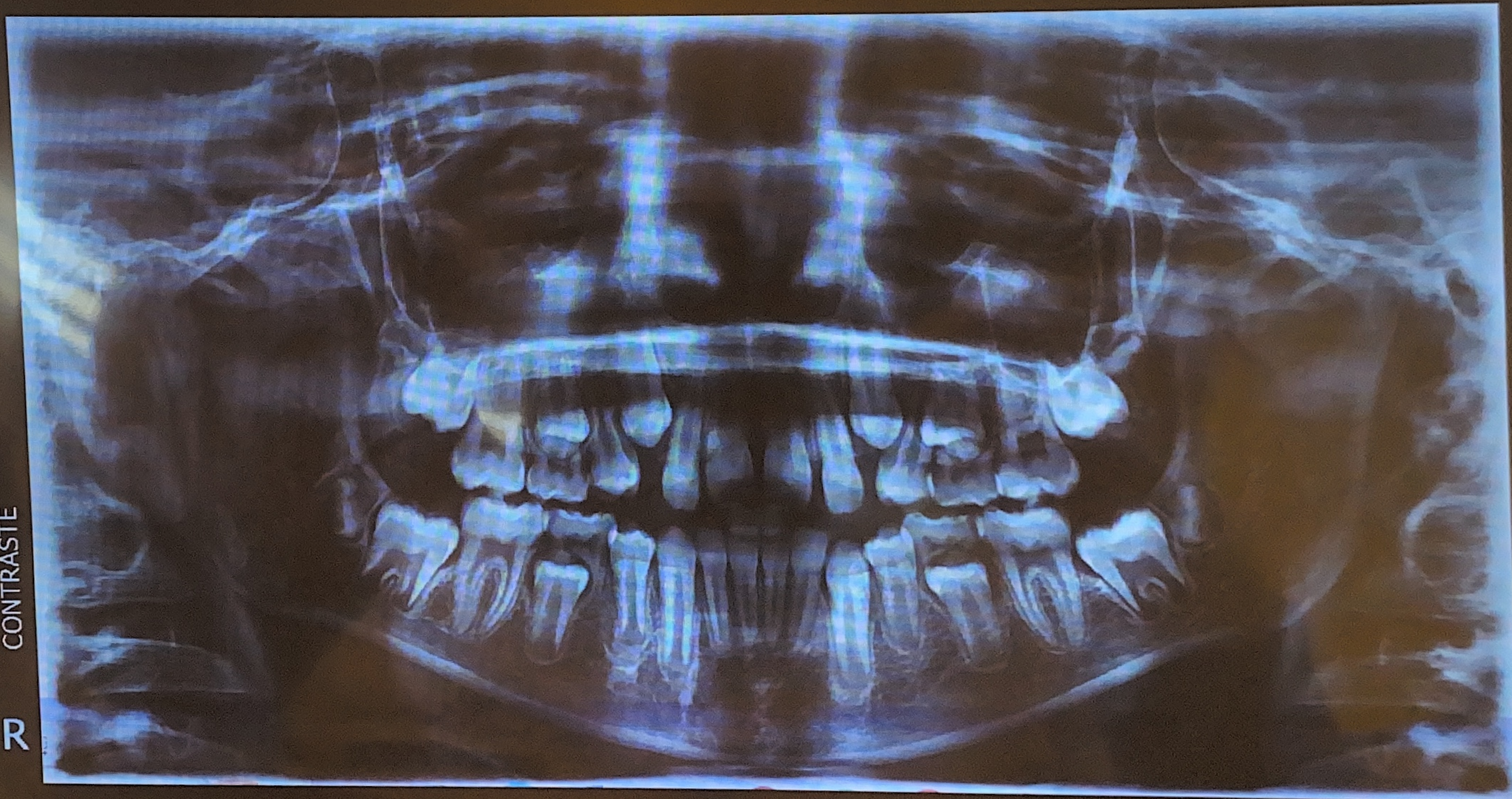

CONTRASTE

R