



Paciente: Erickson Schechtel Roma
Idade: 36a 8m
Data: 17/03/2022
Dr(a): Pró Risos Odontologia



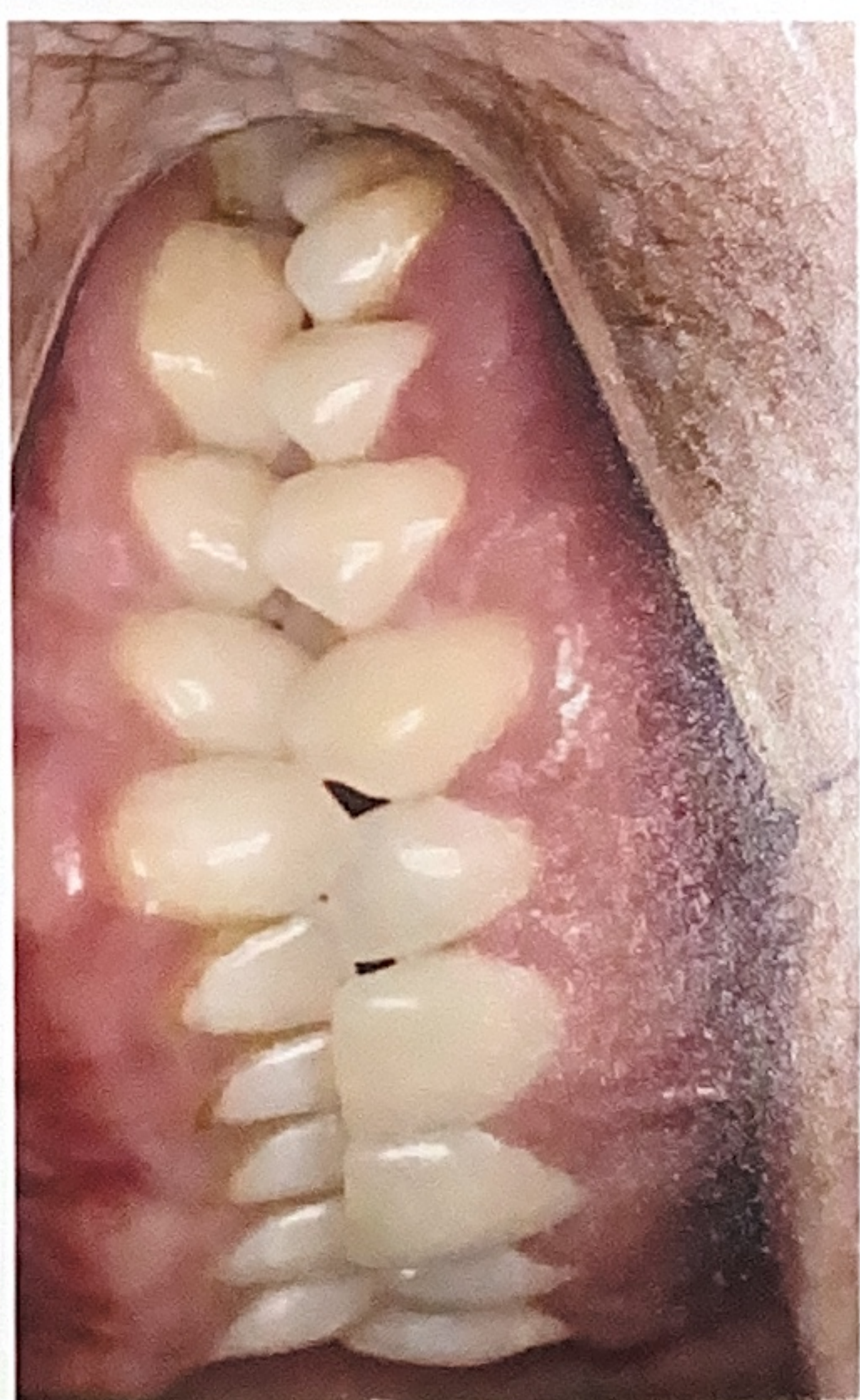

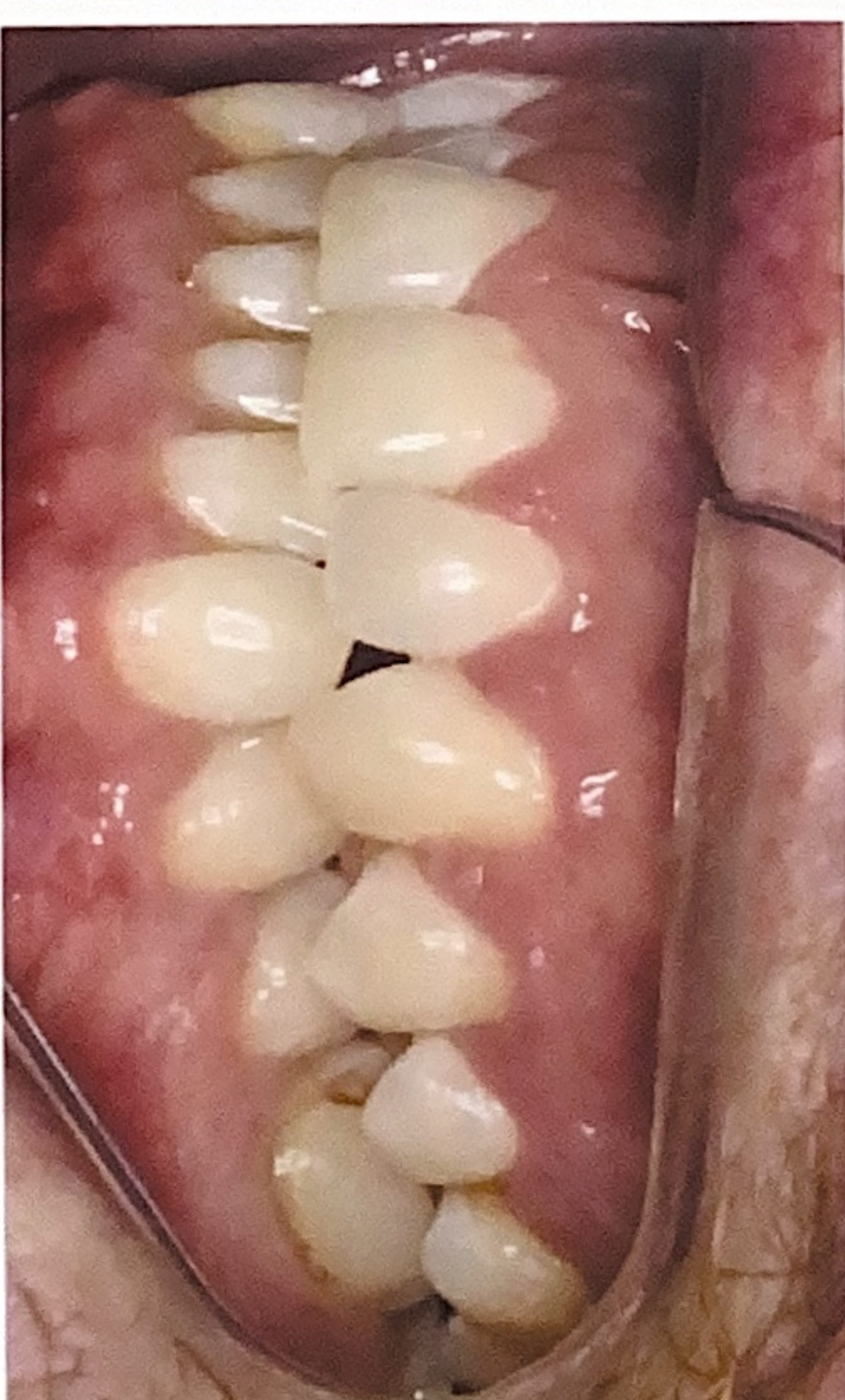

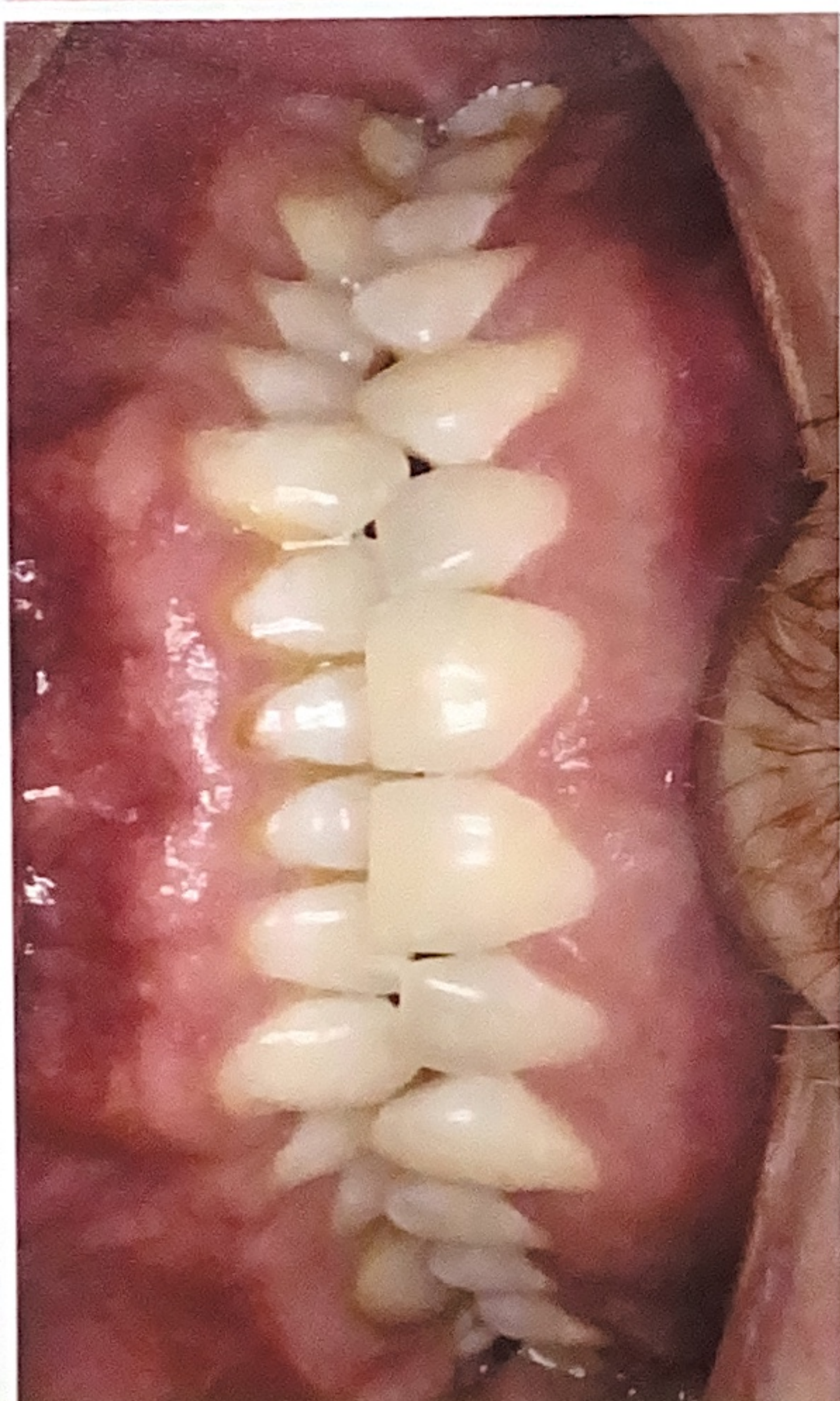

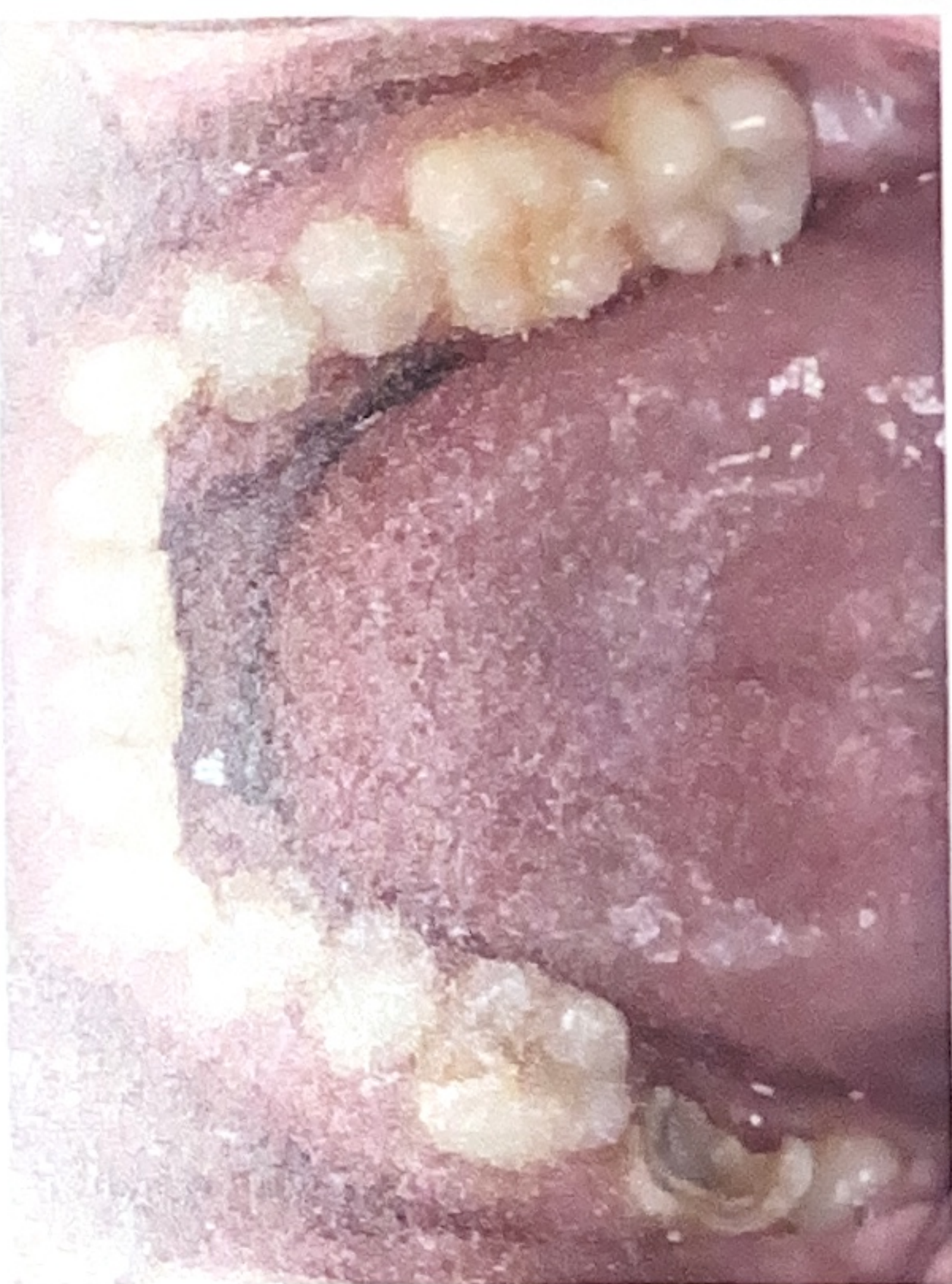

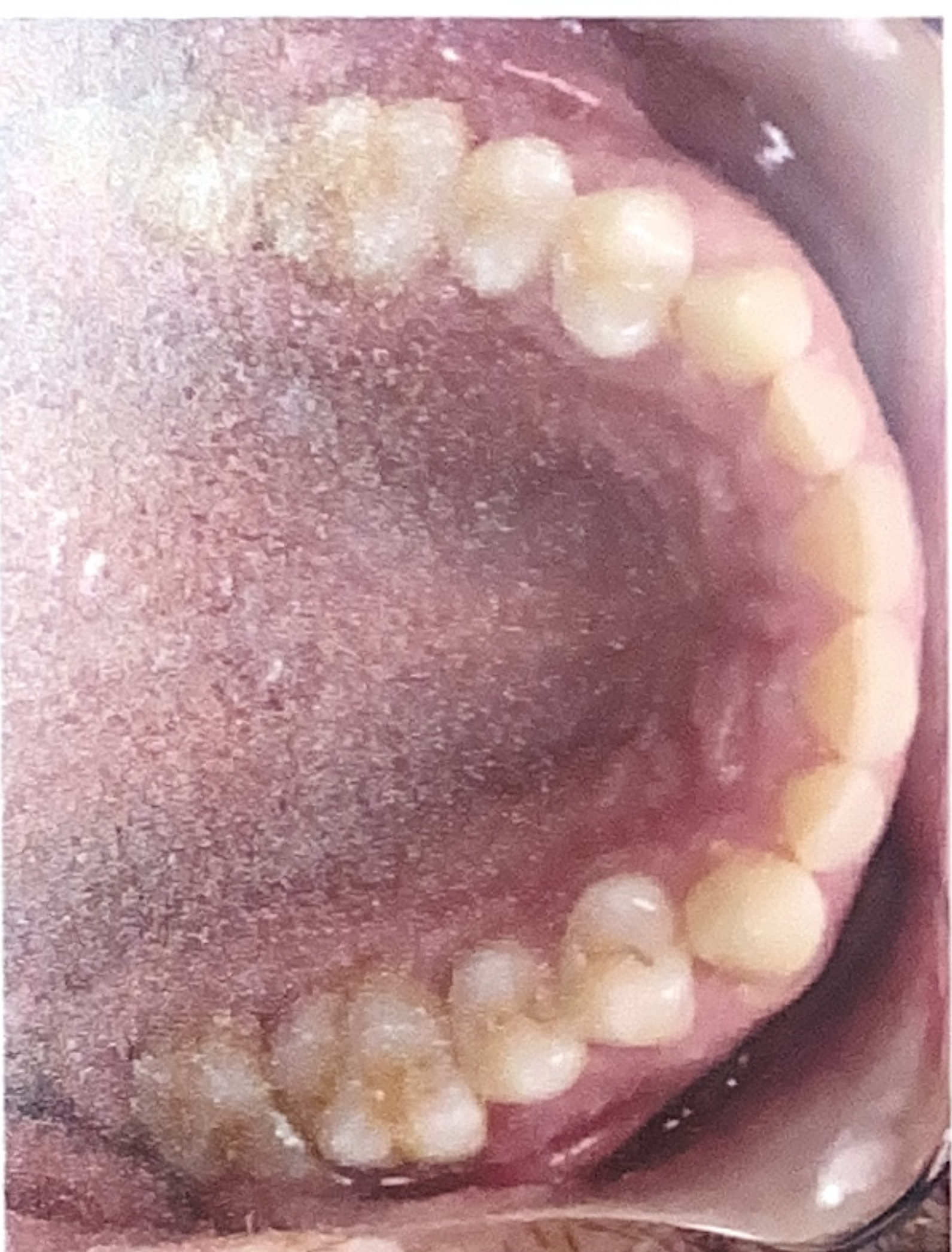

Paciente: Erickson Schechtel Roma
Data Nasc.: 27/06/1985 **Idade:** 36a.8m.
Data Ex.: 17/03/2022
Dentista: Pró Risos Odontologia

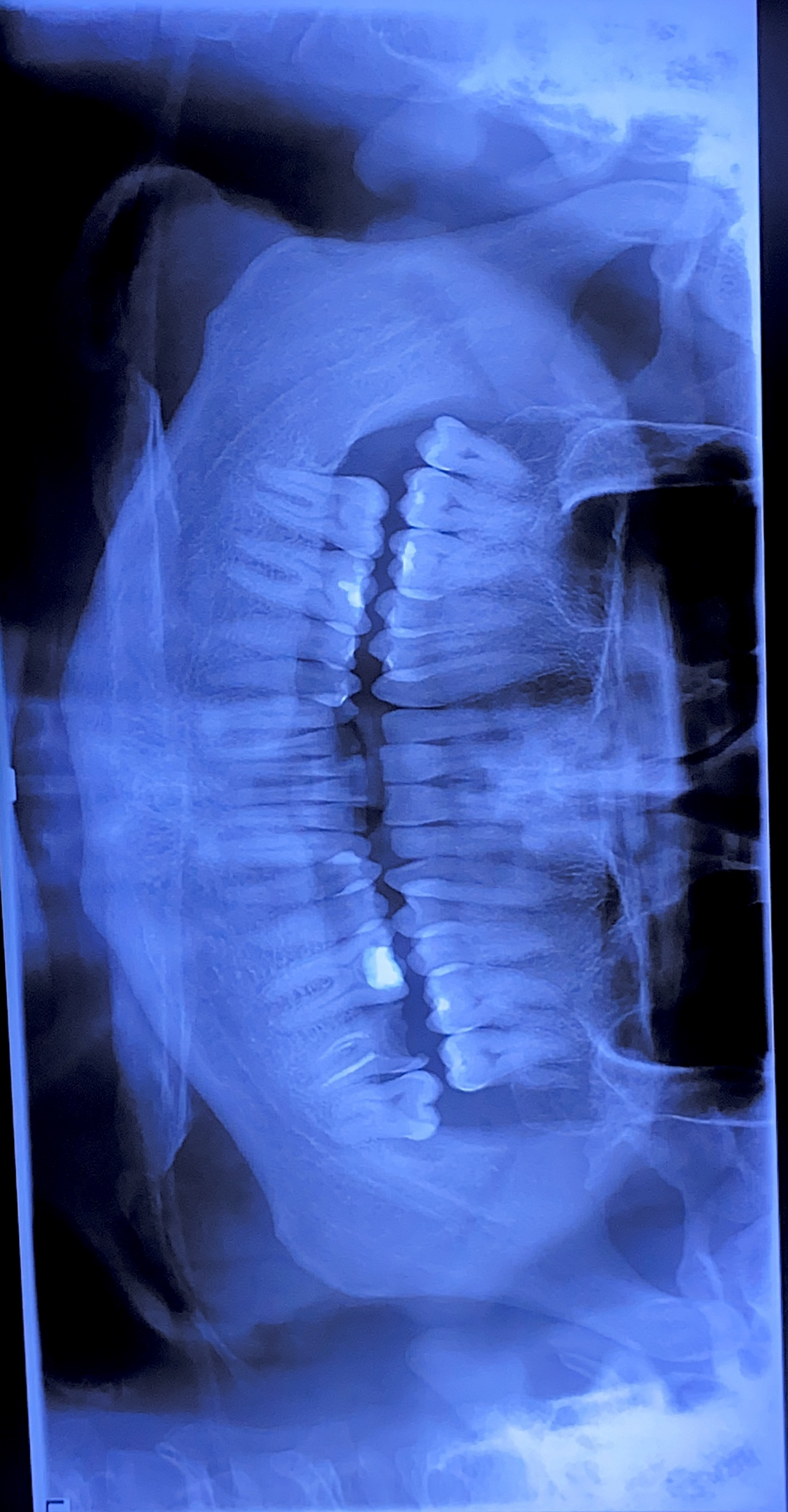

IMAGEM X RADIOLOGIA E TOMOGRAFIA ODONTOLÓGICA

Cefalometria computadorizada

Análise de McNamara

Paciente: Erickson Schechtel Roma

Idade: 36 anos e 8 meses

Sexo: Masculino

Doutor(a): Pró Risos Odontologia

Data: 17/03/2022

Fatores	Valor Obtido	Norma/Classif.	Desvios
Maxila x Base do Crânio			
1 A-N Perpendicular	1.53 mm	1.10 ± 2.70	
2 Prn.(Sn-Ls)	86.52 gr	104.40 ± 12.50	-
Maxila x Mandíbula			
3 Co-Gn	122.50 mm	105 - 108	-
4 Co-A	84.69 mm	99.80 ± 6.00	--
5 Diferença Mx - Md	37.82	34.50 ± 4.00	
6 Ena-Me	66.66 mm	60 - 62	-
7 (Po-Or).(Go-Me)	22.69 gr	21.30 ± 3.90	
8 (Ba-N).(Ptm-Gn)	0.01 gr	0.50 ± 3.50	
Mandíbula x Base do Crânio			
9 Pog-N Perpendicular	8.67 mm	-0.30 ± 3.80	++
Dentes			
10 Sfl/-A Perpendicular	5.57 mm	5.30 ± 2.00	
11 Iii-(A-Pog)	0.60 mm	2.30 ± 2.40	
Vias Aéreas			
12 Nfa-Nfp	19.49 mm	17.40 ± 4.30	
13 Bfa-Bfp	13.70 mm	13.50 ± 4.30	

Diagnóstico Sumário

A-N Perpendicular: Retrusão maxilar

Prn.(Sn-Ls): Naso-labial fechado

Pog-N Perpendicular: Protrusão mandibular

Sfl/-A Perpendicular: Bom posicionamento

Iii-(A-Pog): Bom posicionamento

IMAGEM X RADIOLOGIA E TOMOGRAFIA ODONTOLÓGICA

Cefalometria computadorizada

Análise USP

Paciente: Erickson Schechtel Roma

Idade: 36 anos e 8 meses

Sexo: Masculino

Doutor(a): Pró Risos Odontologia

Data: 17/03/2022

	Fatores	Valor Obtido	Norma/Classif.	Desvios
1	(N-Pog).(Po-Orb)	85.58 gr	88.00 ± 1.00	--
2	N-A.Pog	-6.28 gr	0.00 ± 2.00	---
3	S-N.A	83.83 gr	82.00	
4	S-N.B	85.25 gr	80.00	
5	A-N.B	-1.42 gr	2.00	
6	S-N.D	82.83 gr	76.00	
7	S-N.Gn	65.15 gr	67.00	
8	S-N.Ocl	11.99 gr	14.00	
9	(S-N).(Go-Me)	30.33 gr	32.00	
10	(Go-Gn).Ocl	15.60 gr	18.00	
11	I//I	144.06 gr	131.00	
12	I//NS	109.32 gr	103.00	
13	/I-Orbita	12.34 mm	5.00	
14	I//NA	25.49 gr	22.00	
15	I/-NA	5.17 mm	4.00	
16	/I.NB	11.87 gr	25.00	
17	/I-NB	0.83 mm	4.00	
18	/I.NPog	-1.31 mm	0.00	
19	H.(N-B)	0.73 gr	10.50 ± 1.50	-----
20	H-Nariz	18.38 mm	10.00 ± 1.00	+++++++
21	Pog-NB	3.01 mm	0.00	
22	Eminência Mentoniana	11.21 mm	7.00 ± 1.00	++++
23	FMIA	81.02 gr	68.00	
24	FMA	22.69 gr	25.00	
25	IMPA	76.29 gr	87.00	
26	TPi	-6.80 mm	0.00	
27	/I-Linha I	-0.52 mm	0.00	

IMAGEM X RADIOLOGIA E TOMOGRAFIA ODONTOLÓGICA

Cefalometria computadorizada

Análise USP

Paciente: Erickson Schechtel Roma

Doutor(a): Pró Risos Odontologia

Idade: 36 anos e 8 meses

Data: 17/03/2022

Sexo: Masculino

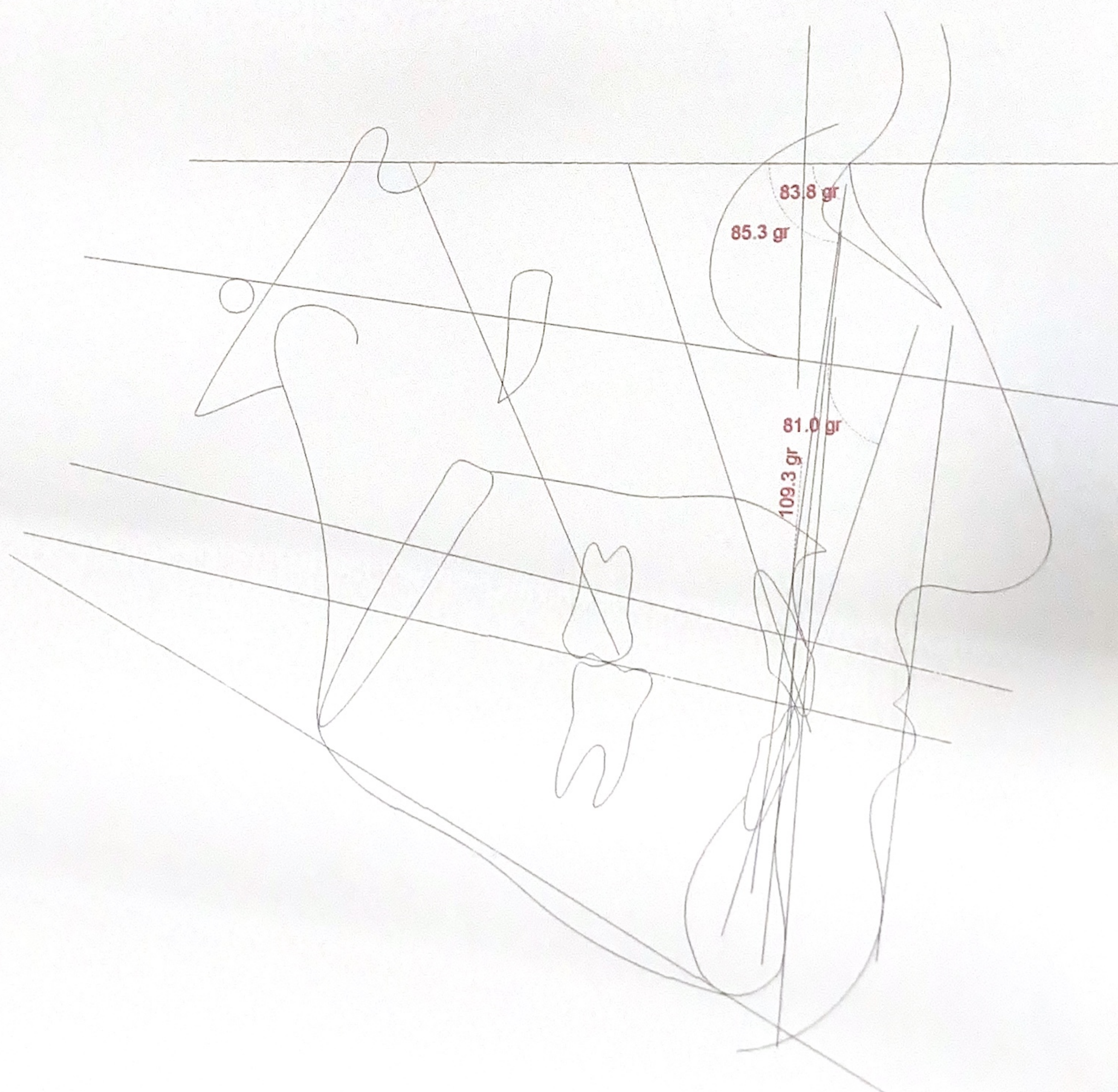

IMAGEM X RADIOLOGIA E TOMOGRAFIA ODONTOLÓGICA

Cefalometria computadorizada

Análise USP

Paciente: Erickson Schechtel Roma

Idade: 36 anos e 8 meses

Sexo: Masculino

Doutor(a): Pró Risos Odontologia

Data: 17/03/2022

28	(Go-Me).(V-T)	68.32 gr	72.00
29	F.(V-T)	88.99 gr	81.00
30	A-(V-T)	-1.12 mm	3.00
31	Iii-(V-T)	2.54 mm	6.00
32	H.(V-T)	3.17 gr	5.00
33	DC (Vigorito)	0.20 mm	0.00

Diagnóstico Sumário

N-A.Pog: Perfil côncavo

S-N.A: Bom posicionamento

S-N.B: Protusão mandibular

A-N.B: Cl III esquelética

I/.NA: Bom posicionamento

/I.NB: Inclinação Inferior

Código Beneficiário: 002.025.1214652.000029.01

Beneficiário: Erichson Benedito Roma

Titular:

Dentista: Sarah C. Honorato

CRO/UF: 20.827/SC

Dentição:	Permanente (X)	Mista ()	Decídua ()
Classificação de Angle:	Classe I (X)	Classe II ()	Divisão 1ª () Subdivisão Direita () Divisão 2ª () Subdivisão Esquerda ()
Relação Canina:	Direita I (X) II () III ()	Esquerda I (X) II () III ()	Classe III () Subdivisão Direita () Subdivisão Esquerda ()
Linha Média:	Coincidente (X)	Desvio Superior:	Direita () Esquerda ()
Relação Transversal:	Normal ()	Cruzada (X)	Região Anterior (X) Unilateral () Bilateral () Posterior () D-43
Overjet:	Normal (X)	Positivo () Negativo ()	Acentuado () Moderado () Leve ()
Inclinação Dentária:	Superior Inferior	Alta () Alta ()	Baixa () Baixa ()
Maxila:	Protruída (X)	Retruída ()	Bem Posicionada Mandíbula () Protruída (X) Retruída () Bem Posicionada ()
Apinhamento:	Sim (X) 18 17 16 15 14 13 12 11 21 22 23 24 25 26 27 28 Não () 48 47 46 45 44 43 42 41 31 32 33 34 35 36 37 38	Diastemas	Sim () 18 17 16 15 14 13 12 11 21 22 23 24 25 26 27 28 Não (X) 48 47 46 45 44 43 42 41 31 32 33 34 35 36 37 38
Reabsorção Óssea:	Sim (X) 18 17 16 15 14 13 12 11 21 22 23 24 25 26 27 28 Não () 48 47 46 45 44 43 42 41 31 32 33 34 35 36 37 38	Radicular:	Sim () 18 17 16 15 14 13 12 11 21 22 23 24 25 26 27 28 Não (X) 48 47 46 45 44 43 42 41 31 32 33 34 35 36 37 38
Discrepância de Modelos:	Superior (em mm) 1,80 mm	Inferior (em mm): 5,25 mm	
Dor ou Ruído Articular:	Direita () Esquerda ()	Dor Muscular Direita () Esquerda ()	
Necessidade de Tratamento Complementar:	Não (X) Sim () Fonoaudiologia () Otorrinolaringologia () Cirurgia Ortognática ()	Implantes () Pré Protéticas ()	

Queixa Principal do Paciente: Mulheras mordida e sorriso.

Plano de Tratamento: Preventiva () Interceptiva () Ortopédica () Corretiva (X)

Aparatologia: Ortopédica Funcional () Fixa (X) Ortopédica Extra Oral () Removível ()

Descrever Técnica: Alinhamento, nivelamento sup e inf, desgastes interdental inf, mecânica cl. III cl elásticos 5/16 + arcamas sup (mola).

Exodontias: 18 17 16 15 14 13 12 11 21 22 23 24 25 26 27 28
48 47 46 45 44 43 42 41 31 32 33 34 35 36 37 38

Desgaste Inter proximal: 18 17 16 15 14 13 12 11 21 22 23 24 25 26 27 28
48 47 46 45 44 43 42 41 31 32 33 34 35 36 37 38

Ancoragem Superior (tipo): Favorável (X) Desfavorável () Duvidoso ()

Prognóstico: Favorável (X) Desfavorável () Duvidoso ()

Tempo Previsto para Finalização do Tratamento (em meses): 36 meses.

Paciente Possui Aparelho Instalado Previamente? Não (X) Sim () Há quanto tempo?

Declaro conhecer e concordar com o tratamento proposto acima e autoriza a OdontoLife a realizar auditoria dos serviços executados sempre que julgar necessário.

Data da Consulta Inicial

Assinatura Beneficiário

Declaro que as informações descritas neste documento são verdadeiras e me responsabilizo integralmente por elas.

22/05/25
Data

Assinatura Profissional e Carimbo

Dra. Sarah C. Honorato
Cirurgiã Dentista
CRO-SC 28527